A Rare Case: Rubber Stuck in 10-Year-Old Girl's Nose for 3 Months! -Removed Endoscopically

સવારે ચા સાંજે અકિલા ન્યુઝ

૧૦ વર્ષની બાળકીના નાકમાંથી ત્રણ મહિનાથી દુર્ગંધ મારતું પ્રવાહી નિકળતું હતું

બાળકીના નાકમાં 3 મહિનાથી ફસાયેલ રબ્બરના ટૂકડા ગણતરીની મિનિટોમાં જ કાઢી આપતા ડો. હિમાંશુ ઠક્કર

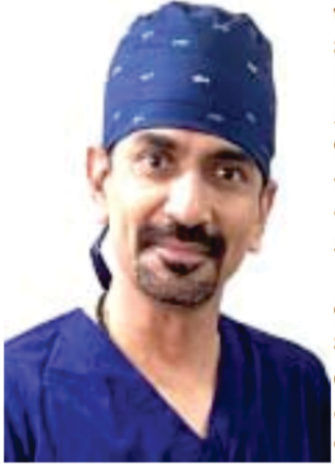

રાજકોટઃ ઈ એન્ટી સર્જન ડો. હિમાંશુ ઠકકર પાસે તાજેતરમાં એક અજીબ કિસ્સો નોંધાયો જેમાં એક બાળકી શિવાની ત્રિવેદી કે જેની ઉમર માત્ર ૧૦ વર્ષ હતી તેના પિતા મદનભાઈ મૂળ રાજસ્થાનના કાંકરોલીના વતની હાલમાં રાજકોટના રહેવાસીના જણાવ્યા મુજબ છેલ્લા ત્રણ મહિનાથી શિવાનીના નાક માંથી દુર્ગંધ મારતું પ્રવાહી નીકળતું અને નાકમાંથી લોહી પણ નીકળતું હતું અને નાકમાંથી શ્વાસ લેવામાં તકલીફ પડતી હતી.

શરદી માટે અનેક દવાઓ કરાવી પણ ફરક ન જણાતા અત્રે રાજકોટ ખાતે વિદ્યાનગર મેઈન રોડ પર આવેલી ડો.ઠકકરની દાંત તથા કાન નાક ગળાની હોસ્પિટલમાં સારવાર માટે લઈ જવામાં આવી હતી ત્યાં ડો. હિમાંશુ ઠકકર કે જેઓ છેલ્લા ૨૦ વર્ષ થી પણ વધારે સમયથી રાજકોટ ખાતે કાન- નાક -ગળાના સર્જન તરીકે પ્રેકિટસ કરી રહ્યા છે અને આવા અનેક કેસો સફળતા પૂર્વક પાર પાડનાર ડો. હિમાંશુ ઠકકર કોઈ પણ જાત ના વિલંબ કર્યા વિના બાળકીના નાકમાં દૂરબીન વડે તપાસ કરતા માલુમ પડયું કે નાક માં ઊંડે સુધી કાંઈક ફસાયેલ હતું દર્દીને તાત્કાલિક ઓપરેશન થિયેટરમાં લઈ નાકમાં દૂરબીન વડે નાકમાં અંદરની ચામડી સાથે ચોંટેલી વસ્તુ દૂરબીન વડે ગણતરીની મિનિટોમાં કાઢતા માલુમ પડયું કે તે રબરનો કટકો હતો બાળકીના માતા પિતા પણ ખૂબજ અચંબામાં પડી ગયા કે બાળકીએ કયારે આ રબર નાકમાં નાખી દીધું તે તેમને પણ જાણના હતી છેલ્લા ત્રણ મહિનાથી બાળકી ખૂબજ હેરાન હતી કે જે ડો. હિમાંશુ ઠકકરે દૂરબીનથી

ખૂબજ કુનેહ પૂર્વક બાળકીના નાકમાં ત્રણ મહિનાથી ફસાયેલા રબરના ટુકડા ગણતરીની મિનિટોમાં કાઢી આપી બાળકીને યાતના મુકત કરી તેબદલ બાળકીના પિતા મદનભાઈએ ડો. ઠકકરનો આભાર માન્યો હતો.

ડો. હિમાંશુ ઠકકરના જણાવ્યા મુજબ રબર કાઢતી વખતે પણ ખૂબજ ધ્યાન રાખવું પડે કેમ કે જો તે નાકના પાછલા ભાગ માં ઊંડે ઊતરી જાય તો ગાળામાં કે શ્વાસ નળીમાં પણ ફસાઈ જાય તો ગંભીર પરિસ્થિતિ સર્જાઈ શકે ઉપરાંત કોઈ પણ વસ્તુ ત્રણ મહિનાથી નાકમાં ફસાયેલ રહે ત્યારે નાકમાં અંદર ઈન્ફેકશન લોહી નીકળવું અને દુર્ગંધ આવતી વી તકલીફ પણ હોય તેવી વિપરીત પરિસ્થિતિમાં પણ તબીબે કોઈ પણ જાતની તકલીફ વગર નાકમાંથી ૩ મહિનાથી ફસાયેલ રબરનો ટુકડો કાઢી આપ્યો.

ડો.હિમાંશુ ઠકકરના જણાવ્યા મુજબ નાના બાળકો અવારનવાર રમતા રમતા આવી વસ્તુઓ કાન નાક અને ગળા માં નાખી દે છે અને કયારેક ગંભીર પરિસ્થિતિ ઉભી થાય છે તો વાલીઓ માટે આ એક ચેતવણી રૂપ કિસ્સો છે જેથી નાના બાળકોનું ખૂબ ધ્યાન રાખવું.

સરનામું ડો.ઠકકર હોસ્પિટલ, ૨૦૨ લાઈફ લાઈન બિલ્ડિંગ, વિદ્યાનગર રોડ રાજકોટ, મો.૭૯૯૦૧ ૫૩૭૯૩ (૩૦.૩)

A Rare Case: Rubber Stuck in 10-Year-Old Girl's Nose for 3 Months! -Removed Endoscopically

पत्रिका

पत्रिका patrika.com | सिटी CITY & SAURASHTRA-GUJRAT सौराष्ट्र-गुजरात | 05 | राजस्थान पत्रिका patrika.com

अहमदाबाद, शनिवार, 14 जनवरी 2023

अभिभावकों को चेतावनी... छोटे बच्चों का रखें विशेष ध्यान, तीन महीने से 1 सेमी लंबा टुकड़ा चमड़ी से चिपका था

राजकोट : कांकरोली की बच्ची की नाक से रबर निकाली

पत्रिका स्पॉटलाइट

ईएनटी सर्जन डॉ. ठक्कर ने किया ऑपरेशन

पत्रिका न्यूज नेटवर्क
patrika.com

डॉ. हिमांशु ठक्कर

शिवानी त्रिवेदी

रबर

राजकोट. छोटे बच्चों के अभिभावकों के लिए चेतावनी के समान एक किस्सा सामने आया है। राजस्थान के कांकरोली की मूल निवासी 10 साल की बच्ची की नाक में तीन महीने से 1 सेन्टीमीटर (सेमी) लंबा रबर का टुकड़ा फंस गया। चमड़ी से चिपककर फंसे रहने के बाद राजकोट के कान-नाक-गला (ईएनटी) सर्जन ने गुरुवार रात को दूरबीन से सर्जरी कर बाहर निकाला। राजस्थान के राजसमंद जिले के कांकरोली के मूल निवासी व वर्तमान में राजकोट में रहने वाले मदन त्रिवेदी की 10 साल की पुत्री शिवानी के नाक से तीन महीने से दुर्गंधयुक्त तरल पदार्थ के साथ खून निकल रहा था। बच्ची को नाक से सांस लेने में परेशानी भी हो रही थी। इस कारण बच्ची को साथ लेकर पिता मदन त्रिवेदी शहर के ईएनटी सर्जन डॉ. हिमांशु ठक्कर के अस्पताल पहुंचे।

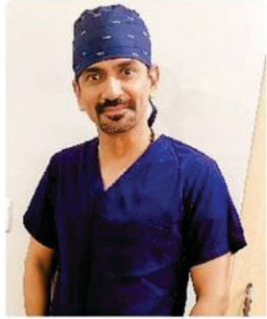

दूरबीन से बच्ची की नाक की जांच करने पर पता चला कि नाक में कुछ वस्तु गहराई तक फंसी थी। बच्ची को तुरंत ऑपरेशन थियेटर में ले जाया गया। दूरबीन से सर्जरी करने के बाद कुछ ही मिनटों में उस वस्तु को बाहर निकालने पर डॉ. ठक्कर को पता चला कि वह रबर का टुकड़ा है। बच्ची के माता-पिता भी काफी हैरान थे कि उन्हें पता ही नहीं चला कि बच्ची ने नाक में रबर कब डाल दिया।

सर्जरी के दौरान गले या सांस की नली में फंसने का था डर

डॉ. ठक्कर ने बताया कि इस प्रकार की सर्जरी के दौरान काफी सावधानी बरतने की जरूरत होती है। नाक में चमड़ी से चिपकी वस्तु पिछले हिस्से में गहराई तक जाने पर गले या सांस की नली में फंसने का डर था, उस समय गंभीर स्थिति पैदा हो सकती थी। तीन महीने में नाक के अंदर संक्रमण के कारण खून बहने के साथ दुर्गंध आने लगती है। उन्होंने कहा कि बिना किसी समस्या या जटिलता के उन्होंने सर्जरी कर बच्ची की नाक में 3 महीने से फंसा रबर का टुकड़ा निकाल दिया। माता-पिता के लिए यह एक चेतावनी समान और सतर्कता बरतने वाली कहानी है इसलिए छोटे बच्चों का विशेष ध्यान रखना चाहिए।

तीन महीने से परेशान थी बच्ची

बच्ची के पिता मदन त्रिवेदी के अनुसार उनकी पुत्री पिछले तीन महीने से काफी परेशान थी। डॉ. ठक्कर ने दूरबीन से देखकर नाक में फंसे रबर के टुकड़े को बाहर निकालकर बच्ची की जान बचाई, इसलिए डॉ. ठक्कर का आभार।

14/01/2023 | Ahmedabad | Page : 5
Source : https://epaper.patrika.com/

A Rare Case: Rubber Stuck in 10-Year-Old Girl's Nose for 3 Months! -Removed Endoscopically

સોરઠ ટાઈમ્સ

દસ વર્ષની બાળકીના નાકમાં ત્રણ મહિનાથી રહેલ રબળનો ટુકડો કાઢ્યો

રાજકોટના તબીબે સફળ ઓપરેશન કરી આપ્યું હોવાથી પરિવારમાં આનંદની લાગણી

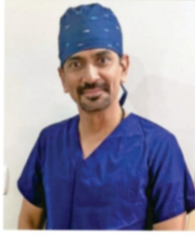

સોરઠ ટાઈમ્સ રાજકોટ

રાજકોટ ખાતે ઈ એન્ટી સર્જન ડોક્ટર હિમાંશુ ઠક્કરને ત્યાં તાજેતરમાં એક બાળકી શિવાની ત્રિવેદી કે જેની ઉંમર માત્ર દસ વર્ષ છે, તેના પિતા મદનભાઈ મૂળ રાજસ્થાનના કાંકરોલી ના વતની, હાલમાં રાજકોટના રહેવાસીની પુત્રી છેલ્લા ત્રણ મહિનાથી શિવાનીના નાક માંથી દુર્ગંધ મારતું પ્રવાહી નીકળતું અને નાક માંથી લોહી પણ નીકળતું હતું. રાજકોટ ખાતે વિદ્યાનગર મેઈન રોડ પર આવેલી ડો ઠક્કરની દાંત તથા કાન નાક ગળાની હોસ્પિટલમાં સારવાર માટે લઈ જવામાં આવી હતી ત્યાં ડો હિમાંશુ ઠક્કરે વિલંબ કર્યા વિના બાળકીના નાકમાં દૂરબીન વડે તપાસ કરતા માલુમ પડયું કે નાકમાં ઊંડે સુધી કાંઈક ફસાયેલ હતું. દર્દીને તાત્કાલિક ઓપરેશન થિયેટરમાં લઈ દૂરબીન વડે નાકમાં અંદરની ચામડી સાથે ચોંટેલી વસ્તુ દૂરબીન વડે ગણતરીની મિનિટોમાં કાઢી હતી. આ રબરનો કટકો હોવાથી સફળ સારવાર બાદ બાકીના માતા પિતાએ પણ તબિયતનો આભાર વ્યક્ત કર્યો હતો.

દિવ્ય ભાસ્કર

નાકમાંથી લોહી અને પરું નીકળવા લાગ્યું, આખરે ઈએનટી સર્જન પાસે લઈ જતા સાચુ દર્દ બહાર આવ્યું

નાકમાં ફસાયો હતો રબરનો ટુકડો, માતા-પિતાએ ત્રણ મહિના સુધી બાળાને શરદીની જ દવા દીધી

હેલ્થ રિપોર્ટર | રાજકોટ

નાના બાળકો રમત રમતમાં નાક, કાન, મોઢામાં નાની નાની વસ્તુ નાખી દે છે

અને તે ફસાઈ જતા સમસ્યા સર્જાય છે. સૌથી ગંભીર મામલો એ આવે કે આ વસ્તુ ફસાઈ હોય અને લાંબો સમય સુધી કાઢવામાં ન આવે તો આંતરિક અંગોને નુકસાન કરે છે અને આવું જ એક 10 વર્ષની બાળાના કિસ્સામાં થયું જેના નાકમાં 3 મહિના સુધી રબરનો ટુકડો ફસાયેલો હતો પણ માતા-પિતા શરદીની જ દવા લેતા હતા.

મૂળ રાજસ્થાન પણ હાલ રાજકોટ રહેતા મદન ત્રિવેદીની 10 વર્ષની દીકરીને છેલ્લા 3 મહિનાથી નાકમાં તકલીફ હતી. નાકમાં સતત દુર્ગંધ મારતું પરુ જેવુ પ્રવાહી નીકળતું હતું. આટલા સમય સુધી શરદીની દવા લીધી હતી પણ ફરક ન પડ્યો. શિવાનીને શ્વાસ લેવાની તકલીફ થઈ અને લોહી પણ નીકળવા લાગતા આખરે તેને ઈએનટી સર્જન ડો. હિમાંશુ ઠક્કર પાસે લઈ જવાઈ હતી. ત્યાં દુરબીનથી તપાસ કરાતા નાકમાં ઊંડે કોઈ વસ્તુ ફસાઈને ચામડી સાથે ચોંટી ગઈ હોવાનું દેખાયું હતું. તેમણે ઓપરેશન થિએટરમાં બાળાને લઈ જઈ દુરબીનથી ગણતરીની મિનિટોમાં તે વસ્તુ બહાર કાઢતા રબરનો નાનો ટુકડો હોવાની ખબર પડી હતી. બાળકી કે તેના માતા-પિતાને પણ ખબર ન હતી કે આ ટુકડો નાકમાં કઈ રીતે ઘૂસી ગયો હતો. શિવાની 3 મહિનાથી દર્દથી કણસતી હતી પણ જેવો ટુકડો નીકળ્યો એટલે તુરંત જ રાહત થઈ ગઈ હતી.

ડો. હિમાંશુ ઠક્કરના જણાવ્યા મુજબ નાના બાળકો અવારનવાર રમતા રમતા આવી વસ્તુઓ કાન નાક અને ગળામાં નાખી દે છે અને ક્યારેક ગંભીર પરિસ્થિતિ ઊભી થાય છે. વાલીઓ માટે આ એક ચેતવણીરૂપ કિસ્સો છે જેથી નાના બાળકોનું ખૂબ ધ્યાન રાખવું જોઈએ.

Scan to Watch the Video

A Rare Case: Rubber Stuck in 10-Year-Old Girl's Nose for 3 Months! -Removed Endoscopically

અબતક
સાંધ્ય દૈનિક

19/01/2023

13/01/2023

ગુજરાતની નવી પેઢીનું
સૌપ્રથમ ડિજિટલ અખબાર
KHAAS KHABAR (RAJKOT)
ખાસ-ખબર
Dt. 13/01/2023 | FRIDAY 17
Follow us KhasKhabarRajkot

જટિલ સર્જરી: બાળકીના નાકમાંથી રબ્બરના ટુકડાં કાઢતા ENT સર્જન ડૉ.હિમાંશુ ઠક્કર

મદનભાઈ ત્રિવેદીની 10 વર્ષની પુત્રી સુહાનીના નાકમાં ત્રણ મહિના પહેલા રબરનો ટુકડો ફસાયો હતો

■ તબીબે દૂરબીનથી ગણતરીની મિનિટમાં કાઢ્યો રબરનો ટુકડો

ખાસ-ખબર સંવાદદાતા

મૂળ રાજસ્થાનના મદનભાઈ ત્રિવેદી પરિવાર સાથે ઘણા વર્ષોથી રાજકોટમાં રહે છે. તેની ૧૦ વર્ષની પુત્રી સુહાનીએ ત્રણ મહિના પહેલા નાકમાં રબરનો ટુકડો નાખ્યો હતો. જે ઊંડે જઈને ફસાઈ ગયો હતો. બાદમાં બાળકીના નાકમાંથી દુર્ગંધ મારતું પ્રવાહી અને લોહી નીકળવા લાગ્યું હતું. તેમજ સતત શરદી અને નાક બંધ થઈ જવાની તકલીફ ઊભી થઈ હતી. આવું છેલ્લા ત્રણ

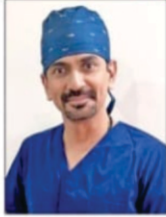

મહિના સુધી ચાલ્યું. માતા-પિતાએ અનેક જગ્યાએથી દવા લીધા પણ બાળકીને કોઈ ફેર જણાતો નહોતો. આથી માતા-પિતા પણ દીકરીને થતી પીડાને લઈને પરેશાન બન્યા હતા. અંતે રાજકોટના ઈયર, નોઝ એન્ડ થ્રોટ (ENT)ના સર્જન પાસે પુત્રીને લઈને આવ્યા હતા. ડોક્ટરે દૂરબીન વડે સુહાનીના નાકમાંથી એક ઈંચ જેટલા રબરના ટુકડાને બહાર કાઢ્યો હતો. બાદમાં દીકરીને રાહત થતા માતા-પિતાએ હાશકારો અનુભવ્યો હતો.

ENT સર્જન ડૉ.હિમાંશુ ઠક્કરે જણાવ્યું હતું કે, નાના બાળકો રમતાં રમતાં કાન કે નાકમાં અમુક વસ્તુઓ નાખી દેતા હોય છે. જેનાથી કેવી ગંભીર પરિસ્થિતિ ઉદભવે તેવો જ એક કિસ્સો અમારી હોસ્પિટલમાં તાજેતરમાં નોંધાયો હતો. સુહાની ત્રિવેદીને ત્રણ મહિનાથી જમણી બાજુના નાકમાંથી દુર્ગંધ મારતું પ્રવાહી અને લોહી આવતું હતું. તેમજ નાક બંધ રહેવાની ફરિયાદ સાથે તેના માતા-પિતા મારી પાસે લઈ આવ્યા હતા. પ્રાથમિક અમે દૂરબીન વડે જોયું તો એવું લાગ્યું કે નાકમાં કઈક પીળા કલરનું છે જે રસી જેવું લાગતું હતું. સુહાનીના માતા-પિતાએ જણાવ્યું હતું કે, વારંવાર સુહાનીને શરદી થઈ જતી હતી. આથી અમે અનેક જગ્યાએથી દવા લીધી હતી.

બાળકીના નાકમાં 3 મહિનાથી ફસાયેલા રબ્બરને ગણતરીની સેકન્ડમાંજ કાઢી આપતા ડો.હિમાંશુ ઠક્કર

ત્રણ મહિનાની પીડાથી ત્રસ્ત દશવર્ષની બાળકી માટે ઈએન્ડટી સર્જન બન્યા દેવદુત

અબતક,રાજકોટ

રાજકોટના જાણીતા ઈએન્ડટી સર્જન ડો. હિમાંશુ ઠકકરે દશ વર્ષની બાળકીની નાકમાં ત્રણ મહિનાથી ફસાયેલ રબરના ટુકડાને ગણત્રીની સેકન્ડોમાંજ કાઢી બાળકીને દુઃખ અને પરિવારને ચિંતામુકત કર્યા હતા.

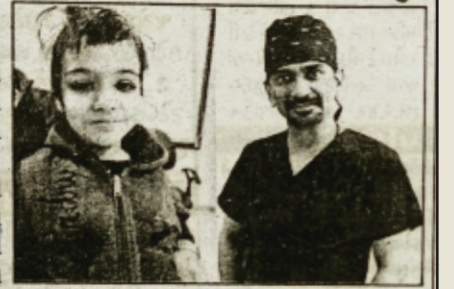

હિમાંશુ ઠક્કર પાસે બાળકી શિવાની ત્રિવેદી કે જેની ઉંમર માત્ર ૧૦ વર્ષ હતી તેના પિતા મદન ભાઈ મૂળ રાજસ્થાન ના કાંકરોલી ના વતની હાલ માં રાજકોટ ના રહેવાસી ના જણાવ્યા મુજબ છેલ્લા ત્રણ મહિના થી શિવાની ના નાક માંથી દુર્ગંધ મારતું પ્રવાહી નીકળતું અને નાક માંથી લોહી પણ નીકળતું હતું અને નાક માંથી સ્વાસ લેવામાં તકલીફ પડતી હતી શરદી માટે અનેક દવાઓ કરાવી પણ ફરક ન જણાતા અત્રે રાજકોટ ખાતે વિદ્યાનગર મેઈન રોડ પર આવેલી ડો ઠક્કર ની દાંત તથા કાન નાક ગળા ની હોસ્પિટલમાં સારવાર માટે લઈ જવામાં આવી હતી ત્યાં ડો હિમાંશુ ઠક્કર કે જેઓ છેલ્લા ૨૦ વર્ષ થી પણ વધારે સમય થી રાજકોટ ખાતે કાન નાક ગળા ના સર્જન તરીકે પ્રેક્ટિસ કરી રહ્યા છે અને આવા અનેક કેસો સફળતા પૂર્વક પાર પાડનાર ડો હિમાંશુ ઠક્કર સાહેબે કોઈ પણ જાત ના વિલંબ કર્યા વિના બાળકી ના નાક માં દૂરબીન વડે તપાસ કરતા માલુમ પડયું કે નાક માં ઊંડે સુધી કાંઈક ફસાયેલ હતું દર્દી ને તાત્કાલિક ઓપરેશન થિયેટર માં લઈ નાક માં દૂરબીન વડે નાક માં અંદર ની ચામડી સાથે ચોંટેલી વસ્તુ દૂરબીન વડે ગણતરી ની મિનિટોમાં કાઢતા માલુમ પડયું કે તે રબર નો કટકો હતો બાળકી ના માતા પિતા પણ ખૂબજ અચંબામાં પડી ગયા કે બાળકી એ ક્યારે આ રબર નાક માં નાખી દીધું તે તેમને પણ જાણ ના હતી છેલ્લા ત્રણ મહિનાથી બાળકી ખૂબજ હેરાન હતી કે જે ડો હિમાંશુ ઠક્કરે દૂરબીન થી ખૂબજ કુનેહ પૂર્વક બાળકી ના નાક માં ત્રણ મહિનાથી ફસાયેલા રબર ના ટુકડા ગણતરી ની મિનિટોમાં કાઢી આપી બાળકી ને યાતના મુકત કરી તે બદલ બાળકી ના પિતા મદન ભાઈ એ ડો હિમાંશુ ઠક્કર નો હૃદય પૂર્વક આભાર માન્યો હતો ડો હિમાંશુ ઠક્કર ના જણાવ્યા મુજબ રબર કાઢતી વખતે પણ ખૂબજ ધ્યાન રાખવું પડે કેમ કે જો તે નાક ના પાછલા ભાગ માં ઊંડે ઊતરી જાય તો ગાળા માં કે સ્વાસ નળી માં પણ ફસાઈ જાય તો ગંભીર પરિસ્થિતિ સર્જાઈ શકે ઉપરાંત કોઈ પણ વસ્તુ ત્રણ મહિનાથી નાક માં ફસાયેલ રહે ત્યારે નાક માં અંદર ઈન્ફેક્શન લોહી નીકળવું અને દુર્ગંધ આવતી વી તકલીફ પણ હોય તેવી વિપરીત પરિસ્થિતિ માં પણ ડો હિમાંશુ ઠક્કરે કોઈ પણ જાતની તકલીફ વગર નાક માંથી ૩ મહિનાથી ફસાયેલ રબર નો ટુકડો કાઢી આપ્યો ડો ઠક્કર હોસ્પિટલ ૨૦૨ લાઈફ લાઈન બિલ્ડિંગ વિદ્યાનગર રોડ રાજકોટ મો ૭૯૯૦૧૫૩૭૯૩.

A Rare Case: Rubber Stuck in 10-Year-Old Girl's Nose for 3 Months! -Removed Endoscopically

સાંધ્ય દૈનિક

આઝાદ સંદેશ
FOLLOW US:

DT:13-01-2023
AZADSANDESH.COM

બાળકીના નાકમાં ત્રણ મહિનાથી ફસાયેલા રબરના ટૂકડાને કાઢી આપતા ઈએનટી સર્જન ડો. હિમાંશુ ઠક્કર

ગણતરીની જ મિનિટોમાં જટિલ સર્જરી સફળતાપૂર્વક ડો. હિમાંશુ ઠક્કરે પાર પાડી

(આઝાદ સંદેશ), રાજકોટ : રાજકોટ ખાતે ઈ એન્ટી સર્જન ડોકટર હિમાંશુ ઠક્કર પાસે તાજેતરમાં એક અજીબ કિસ્સો નોંધાયો જેમાં એક બાળકી શિવાની ત્રિવેદી કે જેની (ઉ.વ.૧૦) વર્ષ હતી તેના પિતા મદનભાઈ મૂળ રાજસ્થાનનાં કાંકરોલીના વતની હાલમાં રાજકોટના રહેવાસીના જણાવ્યા મુજબ છેલ્લા ત્રણ મહિનાથી શિવાનીના નાકમાંથી દુર્ગંધ મારતું પ્રવાહી નીકળતું અને નાકમાંથી લોહી પણ નીકળતું હતું અને નાકમાંથી શ્વાસ લેવામાં તકલીફ પડતી હતી શરદી માટે અનેક દવાઓ કરાવી પણ ફરક ન જણાતા અત્રે રાજકોટ ખાતે વિદ્યાનગર મેઈન રોડ પર આવેલી ડો. ઠક્કરની દાંત તથા કાન-નાક-ગળાની હોસ્પિટલમાં સારવાર માટે લઈ જવામાં આવી હતી ત્યાં ડો હિમાંશુ ઠક્કર કે જેઓ છેલ્લા ૨૦ વર્ષથી પણ વધારે સમયથી રાજકોટ ખાતે કાન-નાક-ગળાના સર્જન તરીકે પ્રેક્ટિસ કરી રહ્યા છે અને આવા અનેક કેસો સફળતા પૂર્વક પાર પાડનાર ડો હિમાંશુ ઠક્કર કોઈ પણ જાતના વિલંબ કર્યા વિના બાળકીના નાકમાં દૂરબીન વડે તપાસ કરતા માલુમ પડયું કે નાકમાં ઊંડે સુધી કાંઈક ફસાયેલ હતું દર્દીને તાત્કાલિક ઓપરેશન થિયેટરમાં લઈ નાકમાં દૂરબીન વડે નાકમાં અંદરની ચામડી સાથે ચોંટેલી વસ્તુ દૂરબીન વડે ગણતરીની મિનિટોમાં કાઢતા માલુમ પડયું કે તે રબરનો કટકો

હતો બાળકીના માતા-પિતા પણ ખૂબજ અચંબામાં પડી ગયા કે બાળકી એ ક્યારે આ રબર નાકમાં નાખી દીધું તે તેમને પણ જાણ ના હતી છેલ્લા ત્રણ મહિનાથી બાળકી ખૂબજ હેરાન હતી કે જે ડો. હિમાંશુ ઠક્કરે દૂરબીનથી ખૂબજ કુનેહપૂર્વક બાળકીના નાકમાં ત્રણ મહિનાથી ફસાયેલા રબરના ટુકડા ગણતરીની મિનિટોમાં કાઢી આપી બાળકી ને યાતના મુકત કરી તે બદલ બાળકીના પિતા મદનભાઈએ ડો હિમાંશુ ઠક્કરનો હૃદયપૂર્વક આભાર માન્યો હતો. ડો ઠક્કર હોસ્પિટલમાં કાન-નાક-ગળા અને દાંતના તમામ રોગો માટે નિદાન અને સારવાર માટે અત્યાધુનિક સાધનો અને સુવિધા ઉપલબ્ધ છે. વધુ જાણકારી માટે ડો. ઠક્કર હોસ્પિટલ ૨૦૨ લાઈફ લાઈન બિલ્ડિંગ, વિદ્યાનગર રોડ રાજકોટ (મો-૭૯૯૦૧૫૩૭૯૩) સંપર્ક કરવો.

Scan to Watch the Video

A Rare Case: Rubber Stuck in 10-Year-Old Girl's Nose for 3 Months! -Removed Endoscopically

04 ...જકોટ
...-જાન્યુઆરી, ૨૦૨૩
રાજકોટ સીટી
વોઈસ ઓફ ડે
EVERY SUNDAY

રાજકોટના ENT સર્જન ડો.હિમાંશુ ઠક્કરની વધુ એક સિધ્ધી

બાળકીના નાકમા ત્રણ મહિનાથી ફસાયેલા રબરના ટુકડાને ગણતરીની મિનિટોમાં કાઢી નાખ્યો

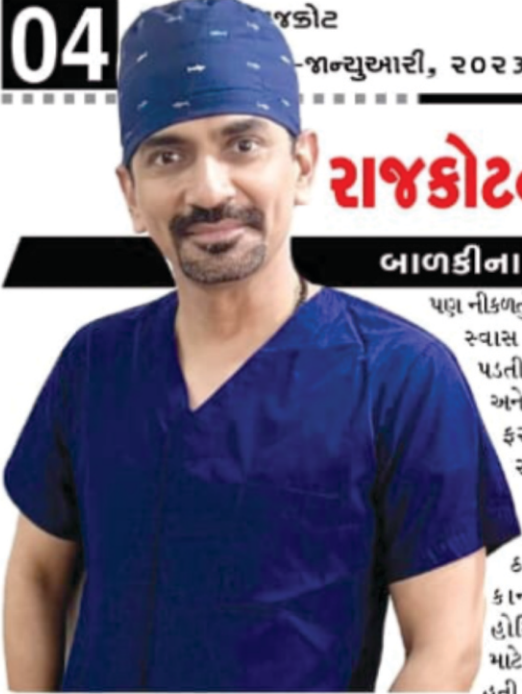

રાજકોટઃ રાજકોટ ખાતે ઈ એન્ટી સર્જન ડોક્ટર હિમાંશુ ઠક્કર પાસે તાજેતરમાં એક અજીબ કિસ્સો નોંધાયો જેમાં એક બાળકી શિવાની ત્રિવેદી કે જેની ઉંમર માત્ર ૧૦ વર્ષ હતી તેના પિતા મદન ભાઈ મૂળ રાજસ્થાન ના કાંકરોલી ના વતની હાલ માં રાજકોટ ના રહેવાસી ના જણાવ્યા મુજબ છેલ્લા ત્રણ મહિના થી શિવાની ના નાક માંથી દુર્ગંધ મારતું પ્રવાહી નીકળતું અને નાક માંથી લોહી પણ નીકળતું હતું અને નાક માંથી સ્વાસ લેવામાં તકલીફ પડતી હતી શરદી માટે અનેક દવાઓ કરાવી પણ ફરક ન જણાતા અત્રે રાજકોટ ખાતે વિદ્યાનગર મેઈન રોડ પર આવેલી ડો ઠક્કર ની દાંત તથા કાન નાક ગળા ની હોસ્પિટલમાં સારવાર માટે લઈ જવામાં આવી હતી.

ડો હિમાંશુ ઠક્કર કે જેઓ છેલ્લા ૨૦ વર્ષ થી પણ વધારે સમય થી રાજકોટ ખાતે કાન નાક ગળા ના સર્જન તરીકે પ્રેક્ટિસ કરી રહ્યા છે, અ,આવા અનેક કેસો સફળતા પૂર્વક પાર પાડનાર ડો હિમાંશુ ઠક્કરે કોઈ પણ જાત ના વિલંબ કર્યા વિના બાળકી ના નાક માં દૂરબીન વડે તપાસ કરતા માલુમ પડયું કે નાક માં ઊંડે સુધી કાંઈક ફસાયેલ હતું દર્દી ને તાત્કાલિક ઓપરેશન થિયેટર માં લઈ

નાક માં દૂરબીન વડે નાક માં અંદર ની ચામડી સાથે ચોંટેલી વસ્તુ દૂરબીન વડે ગણતરી ની મિનિટોમાં કાઢતા માલુમ પડયું કે તે રબર નો કટકો હતો.

બાળકી ના માતા પિતા પણ ખૂબજ અચંબામાં પડી ગયા કે બાળકી એ ક્યારે આ રબર નાક માં નાખી દીધું તે તેમને પણ જાણ ના હતી છેલ્લા ત્રણ મહિનાથી બાળકી ખૂબજ હેરાન હતી કે જે ડો હિમાંશુ ઠક્કરે દૂરબીન થી ખૂબજ કુનેહ પૂર્વક બાળકીના નાકમાં ત્રણ મહિનાથી ફસાયેલા રબર ના ટુકડા ગણતરીની મિનિટોમાં કાઢી આપી બાળકીને યાતના મુક્ત કરી તે બદલ બાળકી ના પિતા મદનભાઈએ ડો. હિમાંશુ ઠક્કરનો હૃદય પૂર્વક આભાર માન્યો હતો.

ડો હિમાંશુ ઠક્કર ના જણાવ્યા મુજબ રબર કાઢતી વખતે પણ ખૂબજ ધ્યાન રાખવું પડે કેમ કે જો તે નાક ના પાછલા ભાગમાં ઊંડે ઊતરી જાય તો ગળામાં કે સ્વાસ નળીમાં પણ ફસાઈ જાય તો ગંભીર પરિસ્થિતિ સર્જાઈ શકે ઉપરાંત કોઈ પણ વસ્તુ ત્રણ મહિનાથી નાકમાં ફસાયેલ રહે ત્યારે નાકમાં અંદર ઈન્ફેકશન લોહી નીકળવું અને દુર્ગંધ આવતી વી. તકલીફ પણ હોય તેવી વિપરીત પરિસ્થિતિમાં પણ ડો. હિમાંશુ ઠક્કરે કોઈ પણ જાતની તકલીફ વગર નાકમાંથી ૩ મહિનાથી ફસાયેલ રબરનો ટુકડો કાઢી આપ્યો.

ડો હિમાંશુ ઠક્કર ના જણાવ્યા મુજબ નાના બાળકો અવારનવાર રમતા રમતા આવી વસ્તુઓ કાન નાક અને ગળા માં નાખી દે છે અને ક્યારેક ગંભીર પરિસ્થિતિ ઉભી થાય છે તો વાલીઓ માટે આ એક ચેતવણી રૂપ કિસ્સો છે જેથી નાના બાળકો

નું ખૂબ ધ્યાન રાખવું ડો ઠક્કર હોસ્પિટલમાં કાન નાક ગળા અને દાંત ના તમામ રોગો માટે નિદાન અને સારવાર માટે અત્યાધુનિક સાધનો અને સુવિધા ડો ઠક્કર હોસ્પિટલ ૨૦૨ લાઈફ લાઈન બિલ્ડિંગ વિદ્યાનગર રોડ રાજકોટ મો ૭૯૯૦૧૫૩૭ ખાતે ઉપલબ્ધ છે

Crayons Trapped for 3.5 Years! 9-Year-Old Girl's Nose Blockage Finally Cleared

18/05/2022

સાંજ સમાચાર

નવ વર્ષની બાળકીના નાકમાં ફસાયેલા ક્રેયોનના બે ટુકડા ગણતરીની મિનીટોમાં કાઢી આપતા ઈએનટી સર્જન ડો. હિમાંશુ ઠક્કર

તબીબી જગતનો અનોખો કિસ્સોઃ બાળકી છેલ્લા સાડાત્રણ વર્ષથી પરેશાન હતી

રાજકોટ,તા.૧૮

રાજકોટ વિદ્યાનગર રોડ પર આવેલી ડો. હિમાંશુ ઠક્કર ની હોસ્પિટલ ખાતે એક અનોખો કિસ્સો નોંધાયો જેમાં અરિફા રહીમભાઈ સૈયદ ઉમર ૯ વર્ષ રાજકોટ ના રહેવાસી છે દર્દી ના માતા શબાના બેન ના જણાવ્યા મુજબ તેમની દીકરી છેલ્લા સાડા ત્રણ વર્ષ થી ખુબજ હેરાન પરેશાન થઈ ગઈ હતી કેમકે તેના જમણી બાજુના નાક માંથી રસી લોહી અને દુર્ગંધ મારતું પ્રવાહી નીકળતું હતું હવે તેઓ એ અનેક જગ્યા એ દવાઓ કરવી એક્સ રે કરાવ્યા પરંતુ કોઇજ ફરક ના પડતા તેઓ આરિફા ને ડો.હિમાંશુ ઠક્કર ની હોસ્પિટલ ખાતે સારવાર માટે લઇ આવ્યા.

ત્યાં ડો.હિમાંશુ ઠક્કર દ્વારા દૂરબીન વડે તપાસ કરતા માલુમ પડ્યું હતું કે તેની જમણી બાજુ નાક માં કંઇક ઊંડે ફસાયેલ છે ત્યાર બાદ તાત્કાલિક ધોરણે સારવાર શરૂ થઇ હતી અને બાળકી ને ઓપરેશન થિયેટરમાં લઇ દૂરબીન વડે નાક માં ફસાયેલ વસ્તુ ગણત્રીની મિનિટો માજ કાઢી આપી હતી અને તપાસ કરતા માલુમ થયું કે તે વસ્તુ ક્રેયોન એટલે કે મીનીયા કલર ના બે ટુકડા હતા કે જે સાડા ત્રણ વર્ષ થી નાક માં ફસાયેલ હતા અને તેના લીધે જ વારંવાર આરીફા ને ઇન્ફેક્શન થતું હતું અને કોઈ દવા ની અસર થતી નહતી આ કેસ ની વિકટ પરિસ્થિતિ એ હતી કે નાની ઉંમર નાક નું કાણું ખુબજ નાનું અને સાંકડું અને તે કલર ના ટુકડા જે સાડા ત્રણ વર્ષ થી નાકમાં ફસાયેલ હતા તે નાકની અંદર ની ચામડી સાથે ચોંટી ગયા હતા.

આવા વિકટ સંજગોમાં ડો હિમાંશુ ઠક્કર દ્વારા ખુબજ કુનેહપૂર્વક દૂરબીન થી આ ફોરેન બોડી ગણત્રી ની મિનિટો માં જ કોઈ પણ જાત ની તકલીફ વગર દૂરબીન વડે કાઢી આપી બાળકી ને યાતના મૂક્ત કરી હતી અને આરીફાં ના માતા પિતા એ ડો ઠક્કર સાહેબ નો હૃદય પૂર્વક આભાર માન્યો હતો કદાચ મેડિકલ ફિલ્ડ નો આ એક ખુબજ અનોખો અને એક માત્ર કિસ્સો હોઈ શકે છે કે જેમાં કોઈ વસ્તુ આટલા નાના બાળક ના નાક માં એટલો લાંબો સમય સુધી રહી.

આ કેસ ના અન્ય વિકટ સજોગો એ હતા કે દૂરબીન થી કાઢતી વખતે જો તે કલર ના ટુકડા નાક માં પાછળ જ તા રહે અને શ્વાસનળી માં ફસાઈ જાય તો ગંભીર પરિસ્થિતિ સર્જાય પરંતુ આવા અનેક ઓપરેશન સફળતા પૂર્વક પાર પાડવામાં માહિર એવા ડો હિમાંશુ ઠક્કર સાહેબે આરિફાં કે જે છેલ્લા સાડા ત્રણ વર્ષ થી હેરાન થતી હતી તેને યાતના મૂક્ત કરી ડો ઠક્કર હોસ્પિટલ ખાતે દાંત તથા કાન નાક ગળા ના તમામ રોગો નું અત્યાધુનિક સાધનો દ્વારા નિદાન અને સારવાર ની તમામ સુવિધાઓ ઉપલબ્ધ છે .સરનામું ડો.ઠક્કર હોસ્પિટલ ૨૦૨ લાઇફ લાઈન બિલ્ડીંગ, વિદ્યાનગર મેઈન રોડ, રાજકોટ. (૦૨૮૧ - ૨૪૮૩૪૩૪)

18/05/2022

આઝાદ સંદેશ

નવ વર્ષની બાળકીના નાકમાં સાડા ત્રણ વર્ષથી ફસાયેલા ક્રેયોનના ટુકડા સફળ રીતે કાઢતા ડો. હિમાંશુ ઠક્કર

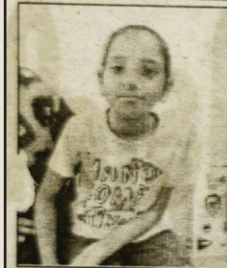

(આઝાદ સંદેશ), રાજકોટઃ રાજકોટ વિદ્યાનગર રોડ પર આવેલી ડો. હિમાંશુ ઠક્કરની હોસ્પિટલ ખાતે એક અનોખો કિસ્સો નોંધાયો. જેમાં અરિફા રહીમભાઈ સૈયદ ઉંમર ૯ વર્ષ રાજકોટના રહેવાસી છે. દર્દીના માતા શબાનાબેનના જણાવ્યા મુજબ તેમની દીકરી છેલ્લા સાડા ત્રણ વર્ષથી ખુબ જ હેરાન પરેશાન થઈ ગઈ હતી કેમકે તેના જમણી બાજુના નાકમાંથી રસી લોહી અને દુર્ગંધ મારતું પ્રવાહી નીકળતું હવે તેઓએ અનેક જગ્યાએ દવાઓ કરવી એક્સ રે કરાવ્યા પરંતુ કોઈજ ફરક ના પડતા તેઓ આરિફાને ડો.હિમાંશુ ઠક્કરની હોસ્પિટલ ખાતે સારવાર માટે લઈ આવ્યા ત્યાં ડો.હિમાંશુ ઠક્કર દ્વારા દુરબીન વડે તપાસ કરતા માલુમ પડયું હતું કે તેની જમણી બાજુ નાકમાં કંઈક ઉંડે ફસાયેલ છે. ત્યારબાદ તાત્કાલિક ધોરણે સારવાર શરૂ થઈ હતી અને બાળકીને ઓપરેશન થિયેટરમાં લઈ દુરબીન વડે નાકમાં ફસાયેલ વસ્તુ ગણતરીની મીનીટોમાં જ કાઢી આપી હતી અને તપાસ કરતા માલુમ થયું કે તે વસ્તુ ક્રેયોન એટલે કે મીણિયા કલરના બે ટુકઠા હતા કે જે સાડા ત્રણ વર્ષથી નાકમાં ફસાયેલ હતા અને તેના લીધે જ વારંવાર આરીફાને ઈન્ફેકશન થતું હતું અને કોઈ દવાની અસર થતી નહતી આ કેસની વિકટ પરિસ્થિતિ એ હતી કે નાની ઉંમર નાકનું કાણું ખુબ જ નાનું અને સાંકડું અને તે કલરના ટુકડા જે સાડા ત્રણ વર્ષથી નાકમાં ફસાયેલ હતા તે નાકની અંદર ચામડી સાથે ચોટી ગયા હતા. આવા વિકટ સંજોગોમાં ડો.હિમાંશુ ઠક્કર દ્વારા ખુબ જ કુનેહપુર્વક દુરબીનથી આ ફોરેન બોડી ગણતરીની મીનીટોમાં કોઈપણ જાતની તકલીફ વગર દૂરબીન વડે કાઢી આપી બાળકીને યાતના મુક્ત કરી હતી. ડો.ઠક્કર હોસ્પિટલ ખાતે દાંત તથા કાન, નાક, ગળાના તમામ રોગોનું અત્યાધુનિક સાધનો દ્વારા નિદાન અને સારવારની તમામ સુવિધાઓ ઉપલબ્ધ છે. તેઓંનું સરનામું ડો.ઠક્કર હોસ્પિટલ, ૨૦૨ લાઈફ લાઈન બિલ્ડીંગ, વિધાનગર મેઈન રોડ, રાજકોટ, ફોન નં.૦૨૮૧-૨૪૮૩૪૩૪ છે.

અબતક
18/05/2022

૯ વર્ષની બાળકીના નાકમાં સાડા ત્રણ વર્ષથી ફસાયેલા બે ક્રેયોનના ટુકડા ઓપરેશન કરી કઢાયા

ડો.હિમાંશુ ઠક્કરે કુનેહપૂર્વક દુરબીનથી મિણીયા કલરના બે ટુકડા બહાર કાઢી નાખ્યા

અબતક,રાજકોટ

શહેરના વિદ્યાનગર રોડ પર આવેલી ડો હિમાંશુ ઠક્કર ની હોસ્પિટલ ખાતે એક અનોખો કિસ્સો નોંધાયો જેમાં અરિફા રહીમભાઈ સૈયદ ઉમર ૯ વર્ષ નામના દર્દી ના માતા શબાના બેન ના જણાવ્યા મુજબ તેમની દીકરી છેલ્લા સાડા ત્રણ વર્ષ થી ખુબજ હેરાન પરેશાન થઈ ગઈ હતી કેમકે તેના જમણી બાજુ ના નાક માંથી રસી લોહી અને દુર્ગંધ મારતું પ્રવાહી નીકળતું હતું હવે તેઓ એ અનેક જગ્યા એ દવાઓ કરવી એક્સ રે કરાવ્યા પરંતુ કોઈજ ફરક ના પડતા તેઓ આરિફા ને ડો હિમાંશુ ઠક્કર ની હોસ્પિટલ ખાતે સારવાર માટે લઈ આવ્યા ત્યાં ડો હિમાંશુ ઠક્કર દ્વારા દૂરબીન વડ તપાસ કરતા માલુમ પડ્યું હતું કે તેની જમણી બાજુ નાક માં કંઈક ઊંડે ફસાયેલ છે ત્યાર બાદ તાત્કાલિક ધોરણે સારવાર શરૂ થઈ હતી અને બાળકી ને ઓપરેશન થિયેટરમાં લઈ

(અનુ. આઠમા પાને)

પરિવર્તનનું પ્રતિબિંબ ગુજરાત મિરર SUDARSHAN ગ્રુપનું સાંધ્ય દૈનિક

૯ વર્ષની બાળાના નાકમાંથી ૩ વર્ષથી ફસાયેલ ક્રેયોનની સફળ સર્જરી

- ડો. હિમાંશુ ઠક્કરે ગણતરીની મિનિટોમાં બે ટુકડા કાઢી આપ્યા

ગુજરાત મિરર, રાજકોટ તા. ૧૮

શહેરના વિદ્યાનગર રોડ સ્થિત ડો. હિમાંશુ ઠક્કરની હોસ્પિટલમાં અરીફા રહીમભાઈ સૈયદ નામની નવ વર્ષની બાળકીના નાકમાંથી સાડા ત્રણ વર્ષથી ફસાયેલી ક્રેયોનને બે કટકા કરી ઈએમટી સર્જન ડો. હેમાંશુ ઠક્કરે અધતન તબીબી પધ્ધતિથી કાઢી આપી અરીફાને તકલીફમાંથી મુક્તિ અપાવી હતી.

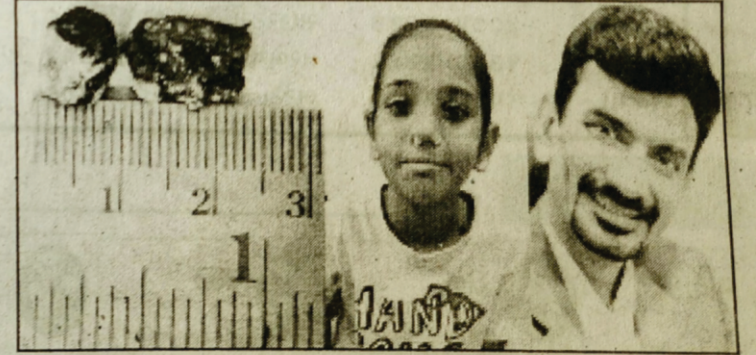

હિમાંશુ ઠક્કરના જણાવ્યા મુજબ આ કેસમાં મારા હાથમાં આવતા મે દૂરબીન વડે તપાસ કરી આ ક્રોયોન જમણીબાજુ નાકમાં કઈ જગ્યાએ છે તેના જાણ થતા તાકિદના ધોરણે સારવાર શરૂ કરવામાં આવી હતી.

અને ફસાવેલી ક્રેયામના બે કટકા કરી અરિફાના નાકમાંથી કાઢી આપવામાં આવી હતી. સફળતા પૂર્વક આ સારવાર કરવા બદલ સૈયદ પરિવારે તબીબનો આભાર વ્યક્ત કર્યો હતો.

ડો. ઠક્કરની હોસ્પિટલમાં દાત, કાન, નાક, ગળાના તમામ દર્દમાં આધુનિક પધ્ધતિથી લોકોને સારવાર અપાય છે.

સવારે યા સાંજે અકિલા ન્યુઝ .કોમ

18/05/2022

તબીબી જગતનો અનોખો કિસ્સો

૯ વર્ષની બાળકીના નાકમાં ૩ાા વર્ષથી ફસાયેલ ક્રેયોનના બે ટુકડા ગણતરીની મિનીટોમાં જ કાઢી આપતા ડો. હિમાંશુ ઠક્કર

રાજકોટ: શહેરના વિદ્યાનગર રોડ પર આવેલી ડો. હિમાંશુ ઠકકરની હોસ્પિટલ ખાતે એક અનોખો કિસ્સો નોંધાયો જેમાં અરિફા રહીમભાઈ સૈયદ ઉમર ૯ વર્ષ રાજકોટના રહેવાસી છે. દર્દીના માતા શબાના બેનના જણાવ્યા મુજબ તેમની દીકરી છેલ્લા સાડા ત્રણવર્ષથી ખુબજ હેરાન પરેશાન થઈ ગઈ હતી કેમકે તેના જમણી બાજુના નાકમાંથી રસી લોહી અને દુર્ગંધ મારતું પ્રવાહી નીકળતું હતું હવે તેઓએ અનેક જગ્યા એ દવાઓ કરવી એકસ-રે કરાવ્યા પરંતુ કોઈજ ફરકના પડતા તેઓ આરિફાને ડો. હિમાંશુ ઠકકરની હોસ્પિટલ ખાતે સારવાર માટે લઈ આવ્યા જયાં ડો. હિમાંશુ ઠકકર દ્વારા દૂરબીન વડે તપાસ કરતા માલુમ પડયું હતું કે તેની જમણી બાજુ નાકમાં કંઈક ઊડે ફસાયેલ છે. ત્યાર બાદ તાત્કાલિક ધોરણે સારવાર શરૂ થઈ હતી અને બાળકીને ઓપરેશન થિયેટરમાં લઈ દૂરબીન વડે નાકમાં ફસાયેલ વસ્તુ ગણત્રીની મિનિટો માજ કાઢી આપી હતી અને તપાસ કરતા માલુમ થયું કે તે વસ્તુ ક્રેયોન એટલે કે મીણીયા કલરના બે ટુકડા હતા કે જે સાડા ત્રણ વર્ષથી નાકમાં ફસાયેલ હતા અને તેના લીધે જ વારંવાર આરીફાને ઈન્ફેકશન થતું હતું અને કોઈ દવાની અસર થતી ન હતી.

આ કેસની વિકટ પરિસ્થિતિએ હતી કે નાની ઉંમર નાકનું કાણું ખુબજ નાનું અને સાંકડું અને તે કલરના ટુકડા જે સાડા ત્રણ વર્ષથી નાકમાં ફસાયેલ હતા તે નાકની અંદરની ચામડી સાથે ચોંટી ગયા હતા આવા વિકટ સંજોગોમાં ડો. હિમાંશુ ઠકકર દ્વારા ખુબજ કુનેહપૂર્વક દૂરબીનથી આ ફોરેન બોડી ગણત્રીની મિનિટોમાં જ કોઈ પણ જાતની તકલીફ વગર દૂરબીન વડે કાઢી આપી બાળકીને યાતના મૂકત કરી હતી અને આરીફાંના માતા પિતાએ ડો.ઠકકરનો આભાર માન્યો હતો.

કદાચ મેડિકલ ફિલ્ડનો આ એક ખુબજ અનોખો અને એક માત્ર કિસ્સો હોઈ શકે છે કે જેમાં કોઈ વસ્તુ આટલા નાના બાળકના નાકમાં એટલો લાંબો સમય સુધી રહી આ કેસના અન્ય વિકટ સંજોગોએ હતા કે દૂરબીનથી કાઢતી વખતે જો તે કલરના ટુકડા નાકમાં પાછળ જ તા રહે અને શ્વાસનળીમાં ફસાઈ જાય તો ગંભીર પરિસ્થિતિ સર્જાય પરંતુ આવા અનેક ઓપરેશન સફળતા પૂર્વક પાર પાડવામાં માહિર એવા ડો. હિમાંશુ ઠકકરે આરિફાં કે જે છેલ્લા સાડા ત્રણ વર્ષથી હેરાન થતી હતી તેને યાતના મૂકત કરી. આ હોસ્પિટલ ખાતે દાંત તથા કાન નાક ગળાના તમામ રોગોનું અત્યાધુનિક સાધનો દ્વારા નિદાન અને સારવારની તમામ સુવિધાઓ ઉપલબ્ધ છે.

સરનામું ડો.ઠકકર હોસ્પિટલ, ૨૦૨ - લાઈફ લાઈન બિલ્ડીગ, વિદ્યાનગર મેઈન રોડ, રાજકોટ. ૦૨૮૧ - ૨૪૮૩૪૩૪(૩૦.૩)

દેશ-પરદેશની આજકાલ

10/05/2022

તબીબી જગતને અચંબિત કરે તેવો ગજબ કિસ્સો

૯ વર્ષની બાળકીના નાકમાંથી ક્રેયોનના બે ટૂકડા નીકળ્યા

સાડા ત્રણ વર્ષથી નાકમાં ફસાયેલા હતા પણ પરિવાર અજાણઃ ઈન્ફેકશન, રસી, લોહી નીકળતા સારવાર ચાલતી હતી, અંતે ડો.હિમાંશુ ઠક્કરે ગણતરીની મિનિટમાં ટૂકડા કાઢી નવજીવન સાથે યાતનામુકત કરી

આજકાલ કાર્યાલય

રાજકોટ

તબીબી જગતને અચંબિત કરી એવો કિસ્સો રાજકોટના એક પરિવારની બાલકી સાથે બન્યો હતો. સાડા ત્રણ વર્ષથી ૯ વર્ષની બાળકીના નાકમાં ક્રેયોનના બે ટૂકડા ફસાયેલા હતા પણ સમગ્ર ઘટનાથી અજાણ પરિવાર વારંવાર પુત્રીને ઈન્ફેકશન થતું હોવાથી દવા કરાવતું હતું. અંતે ડો.હિમાંશુ ઠક્કરને બતાવતા માલુમ પડયું કે નાકમાં કંઈક ફસાયેલું છે. ત્યારબાદ સારવાર કરતાં બે ટૂકડા કાઢી બાળકીને નવજીવન મળ્યું.

અત્રે પ્રાપ્ત માહિતી મુજબ રાજકોટ વિદ્યાનગરે રોડ પર આવેલી ડો હિમાંશુ ઠક્કરની હોસ્પિટલ ખાતે એક અનોખો કિસ્સો નોંધાયો જેમાં અરિફા રહીમભાઈ સૈયદ ઉંમર ૯ વર્ષ રાજકોટ ના રહેવાસી છે ઈર્દી ના માતા શબાના બેન ના જણાવ્યા મુજબ તેમની દીકરી છેલ્લા સાડા ત્રણ વર્ષ થી ખુબજ હેરાન પરેશાન

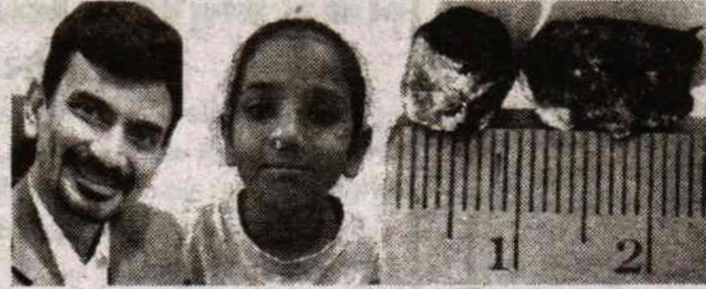

થઈ ગઈ હતી કેમકે તેના જમણી બાજુ ના નાક માંથી રસી લોહી અને દુર્ગંધ મારતું પ્રવાહી નીકળતું હતું હવે તેઓ એ અનેક જગ્યા એ દવાઓ કરવી એક્સ રે કરાવ્યા પરંતુ કોઈજ ફરક ના પડતા તેઓ આરિફા ને ડો હિમાંશુ ઠક્કર ની હોસ્પિટલ ખાતે સારવાર માટે લઈ આવ્યા ત્યાં ડો હિમાંશુ ઠક્કર દ્વારા દૂરબીન વડે તપાસ કરતા માલુમ પડ્યું હતું કે તેની જમણી બાજુ નાક માં કંઈક ઊંડે ફસાયેલ છે ત્યાર બાદ તાત્કાલિક ધોરણે સારવાર શરૂ થઈ હતી અને બાળકી ને ઓપરેશન થિયેટરમાં લઈ દૂરબીન વડે નાક માં ફસાયેલ વસ્તુ ગણત્રી ની મિનિટો માજ કાઢી આપી હતી અને તપાસ કરતા માલુમ થયું કે તે વસ્તુ ક્રેયોન એટલે કે મીનીયા કલર ના બે ટુકડા હતા કે જે સાડા ત્રણ વર્ષ થી નાક માં ફસાયેલ હતા અને તેના લીધે જ વારંવાર આરીફા ને ઈન્ફેકશન થતું હતું અને કોઈ દવા ની અસર થતી નહતી આ કેસ ની વિકટ પરિસ્થિતિ એ હતી કે નાની ઉંમર નાક નું કાણું ખુબજ નાનું અને સાંકડું અને તે કલર ના ટુકડા જે સાડા ત્રણ વર્ષ થી નાક માં ફસાયેલ હતા તે નાક ની અંદર ની ચામડી સાથે ચોંટી ગયા હતા આવા વિકટ સંજગોમાં ડો હિમાંશુ ઠક્કર દ્વારા ખુબજ કુનેહપૂર્વક દૂરબીન થી આ ફોરેન બોડી ગણત્રીની મિનિટો માં જ કોઈ પણ જાત ની તકલીફ વગર દૂરબીન વડે કાઢી આપી બાળકી ને યાતના મૂકત કરી હતી અને આરીફાં ના માતા પિતા એ ડો ઠક્કર સાહેબ નો હ્રદ્ય પૂર્વક આભાર માન્યો હતો કદાચ મેડિકલ ફિલ્ડ નો આ એક ખુબજ અનોખો અને એક માત્ર કિસ્સો હોઈ શકે છે કે જેમાં કોઈ વસ્તુ આટલા નાના બાળક ના નાક માં એટલો લાંબો સમય સુધી રહી આ કેસ ના અન્ય વિકટ સજોગો એ હતા કે દૂરબીન થી કાઢતી વખતે જો તે કલર ના ટુકડા નાક માં પાછળ જ તા રહે અને શ્વાસનળી માં ફસાઈ જાય તો ગંભીર પરિસ્થિતિ સર્જાય પરંતુ આવા અનેક ઓપરેશન સફળતા પૂર્વક પાર પાડવા માં માહિર એવા ડો હિમાંશુ ઠક્કર સાહેબે આરિફાં કે જે છેલ્લા સાડા ત્રણ વર્ષ થી હેરાન થતી હતી તેને યાતના હતી.

A Groundnut's Deadly Grip: Stuck in 1.5-Year-Old's Windpipe for a Month! -Removed

19/05/2023

અસ્સલ કાઠિયાવાડી મિજાજ
સૌરાષ્ટ્ર આજતક
ટી નહીં, સત્ય. અફવા નહીં આધાર !
www.aaspassdaily.com
મી આર્કેડ, માલવીયા ચોક, રાજકોટ, ફોન : ૦૨૮૧-૨૨૪૧૨૩૪, ફેક્સ : ૦૨૮૧-૨૨૩૦૬૬૬
તા.૧૯-૦૫-૨૦૨૩ અંક : ૨૪૭ વર્ષ : ૨૦ e-mail : sauaajtak@gmail.com કિંમત રૂ. ૨-૫૦ પાના - ૮

રાજકોટ- સૌરાષ્ટ્રના જાણીતા ENT સર્જન ડો. હિમાંશુ ઠક્કરની સિધ્ધિ: દોઢ વર્ષના બાળકને નવજીવન બક્ષ્યું

શ્ર્વાસનળીમાં મહિનાથી ફસાયેલો શીંગ દાણો દુરબીન વડે કાઢી આપ્યો : બાળક સ્વસ્થ થયો

રાજકોટ, તા. ૧૫

નાના બાળકો અવારનવાર રમતા રમતા કાંઈક ને કંઈક મોં મા નાખી દેતા હોય છે અને ત્યારબાદ કેવી ગંભીર પરિસ્થિતિ સર્જાઈ છે તેવો જે એક કિસ્સો તાજેતરમાં રાજકોટ વિદ્યાનગર રોડ સ્થિત ડો હિમાંશુ ઠક્કરની હોસ્પિટલમાં નોંધાયો ધ્યાન આસોદરિયા નામનું બાળક જેની ઉમર માત્ર દોઢ વર્ષ હતી તેને છેલ્લા દસ બાર દિવસથી ઉધરસ અને કફ મટતો ન હતો અનેક ડોક્ટરો પાસે તપાસ અને રિપોર્ટ કરાવ્યાં પરંતુ કોઈ ફરક ન જણાતા ફેફસાં નો સિટી સ્કેન કરવા મા આવ્યો તેમાં માલુમ પડયું કે બાળક ની શ્વાસનળીમાં ડાબી બાજુ છેક ઊંડે ફેફસાં ની નજીક કાંઈક ફસાયેલ છે અને તેના ડાબા ફેફસાં મા બિલ્કુલ હવા જતી ના હતી અને ફેફસાં મા ચેપ પણ લાગી ગયો હતો બાળક ને શ્વાસ લેવામાં તકલીફ પડતી હતી અને તેને વેન્ટિલેટર સપોર્ટ અને ઑક્સિજન આપવામાં આવી રહ્યો હતો અને આઈસિયુમાં દાખલ કરવામાં આવ્યો હતો આવી ગંભીર પરિસ્થિતિમાં બાળક ના વાલીઓ ને પૂછતાં માલુમ પડયું કે તે શું ગળી ગયો છે આ કેસમાં બાળકોના ડોક્ટર તરીકે ડો. દિવ્યાંગ ભીમની એ સેવા આપી હતી હોસ્પિટલનું સરનામું ડો. હિમાંશુ ઠક્કર, ડો. ઠક્કર ઈએન્ટી ડેન્ટલ હોસ્પિટલ ૨૦૨ લાઇફ લાઇન બિલ્ડિંગ વિદ્યાનગર રોડ રાજકોટ(મો ૯૧૦૬૧૧૯૦૩૮) છે.

15/05/2023

સાંજના ગુજરાતી અખબારોમાં સૌથી વધુ નકલોનો ફેલાવો ધરાવતું...
સાંજ સમાચાર
વૈશાખ વદ-૧૧ | પાના : ૧૬ | રૂ. ૪.૦૦ સ્થાપક : બાબુભાઈ શાહ તા. ૧૫-૫-૨૦૨૩ - સોમવાર | રાજકોટ (સીટી)

સૌરાષ્ટ્રના જાણીતા ઈએનટી સર્જન ડો. હિમાંશુ ઠકકરની સિદ્ધિ

દોઢ વર્ષના માસુમ બાળકની શ્વાસનળીમાં મહિનાથી ફસાયેલો શીંગ દાણો દુરબીન વડે કાઢી આપી નવજીવન બક્ષ્યું

રાજકોટ, તા. ૧૫

નાના બાળકો અવારનવાર રમતા રમતા કાંઈક ને કંઈક મોં મા નાખી દેતા હોય છે અને ત્યારબાદ કેવી ગંભીર પરિસ્થિતિ સર્જાઈ છે તેવો જે એક કિસ્સો તાજેતરમાં રાજકોટ વિદ્યાનગર રોડ સ્થિત ડો હિમાંશુ ઠક્કરની હોસ્પિટલમાં નોંધાયો ધ્યાન આસોદરિયા નામનું બાળક જેની ઉંમર માત્ર દોઢ વર્ષ હતી તેને છેલ્લા દસ બાર દિવસથી ઉધરસ અને કફ મટતો ન હતો અનેક ડોક્ટરો પાસે તપાસ અને રિપોર્ટ કરાવ્યાં પરંતુ કોઈ ફરક ન જણાતા ફેફસાં નો સિટી સ્કેન કરવા મા આવ્યો તેમાં માલુમ પડયું કે બાળક ની શ્વાસનળીમાં ડાબી બાજુ છેક ઊંડે ફેફસાં ની નજીક કાંઈક ફસાયેલ છે અને તેના ડાબા ફેફસાં મા બિલ્કુલ હવા જતી ના હતી અને ફેફસાં મા ચેપ પણ લાગી ગયો હતો બાળક ને શ્વાસ લેવામાં તકલીફ પડતી હતી અને તેને વેન્ટિલેટર સપોર્ટ અને ઓક્સિજન આપવામાં આવી રહ્યો હતો અને આઈસિયુમાં દાખલ કરવામાં આવ્યો હતો આવી ગંભીર પરિસ્થિતિમાં બાળક ના વાલીઓ ને પૂછતાં માલુમ પડયું કે તે શું ગળી ગયો છે અને ક્યારે કઈ મોઢામાં નાખ્યું છે તેનો ખ્યાલ નથી આવી પરિસ્થિતિમાં બાળક ના વાલીઓ ને શ્વાસનળીમા દૂરબીનથી તપાસ કરવા માટે સમજાવી તુરંત ડો હિમાંશુ ઠક્કરે બાળક ને ઓપરેશનમાં લઈ શ્વાસનળી મો દૂરબીન વડે તપાસ કરી છેક ઊંડે ફસાયેલા ફોરેન બોડી શીંગ દાણાના ત્રણેક કટકા જે શ્વાસનળીની દિવાલ સાથે ચોંટી ગયા હતા અને આજુબાજુ કફ પણ હતો તે દૂરબીન વડે કાઢી આપી બાળક નો જીવ બચાવ્યો હતો આ કેસની વિકટ પરિસ્થિતિ એ હતી કે બાળકની નાની ઉંમર માત્ર દોઢ વર્ષ શું ગળી ગયો છે અને ક્યારે ગળી ગયો છે તે કોઈને ખ્યાલના હતો બાળકના પિતા દીક્ષિત ભાઈના જણાવ્યા મુજબ કદાચ એક મહીનાથી પણ વધારે સમય પહેલાં પ્રસાદની શીંગ બાળકે મોં મા નાખી હતો અને ત્યારે ઉધરસ આવી હતી અને ત્યારબાદ આવી ગંભીર પરિણામ આવશે તેવી તેમને કલ્પના પણ ન હતી ફસાયેલ વસ્તુ ખૂબજ ઊંડે શ્વાસનળીમાં છેક ફેફસાંની નજીક અને બાળકની હાલત અત્યંત ગંભીર હતી બાળકના જીવનું જોખમ હતું અને આવી જૂની ફસાયેલ વસ્તુ શ્વાસનળીની દિવાલ સાથે ચોંટી જાય અને કાઢતી વખતે પણ ખૂબજ ધ્યાન રાખવું પડે નહીં તો ફેફસાં અને શ્વાસનળી મોં ઈજા થઇ શકે તેમ હતી આવી વિકટ પરિસ્થિતિમાં પણ કોઈ પણ જાતના કોમ્પ્લીકેશન વગર આવા અનેક ઓપરેશન કુનેહ પૂર્વક પાર પાડવા મા માહિર એવા ડો હિમાંશુ ઠક્કરે તેમની ૨૨ વર્ષની કારકિર્દી મા અનેક સફળ ઓપરેશન કરી નાના નાના માસુમ બાળકોના જીવ બચાવ્યો છે ફરી એકવાર સફળ ઓપરેશન કરી એક માસુમ બાળકે ને નવજીવન આપ્યું હતું,

ડો હિમાંશુ ઠક્કરના જણાવ્યા મુજબ વાલીઓ માટે ખૂબજ ચેતવણી રૂપ કિસ્સો નાના બાળકો આવી કોઈ વસ્તુ મોંમાં ન નાખી દે તેનું ધ્યાન રાખવું અને બાળકના પિતા દીક્ષિત ભાઈએ હૃદયપૂર્વક ડો. હિમાંશુ ઠક્કરનો આભાર માન્યો હતો આ કેસમાં બાળકોના ડોક્ટર તરીકે ડો. દિવ્યાંગ ભીમની એ સેવા આપી હતી હોસ્પિટલનું સરનામું ડો. હિમાંશુ ઠક્કર, ડો. ઠક્કર ઈએન્ટી ડેન્ટલ હોસ્પિટલ ૨૦૨ લાઇફ લાઇન બિલ્ડિંગ વિદ્યાનગર રોડ રાજકોટ(મોં ૯૧૦૬૧૧૯૦૩૮) છે.

A Groundnut's Deadly Grip: Stuck in 1.5-Year-Old's Windpipe for a Month! -Removed

દેશ-પરદેશની
આજકાલ
aajkaaldaily.com
www.aajkaaldaily.com
Dt.15-05-2023

માતા-પિતા માટે ચેતવણીરૂપ બનાવ

બે મહિના સુધી દોઢ વર્ષના બાળકની શ્વાસનળીમાં સીંગદાણા ચોંટેલાં રહ્યા, જીવનું જોખમ ટળ્યું

ફેફસામાં ચેપ અને શ્વાસ લેવામાં મુશ્કેલી ઊભી થતાં ડો. હિમાંશુ ઠકકરે દુરબીનની મદદથી તાત્કાલીક જીવ બચાવ્યો

આજકાલ કાર્યાલય
રાજકોટ

નાના બાળકો અવારનવાર રમતા રમતા કાંઈક ને કંઈક મોં મા નાખી દેતા હોય છે અને ત્યારબાદ કેવી ગંભીર પરિસ્થિતિ સર્જાઈ છે તેવો જે એક કિસ્સો તાજેતરમાં રાજકોટ વિદ્યાનગર રોડ સ્થિત ડો હિમાંશુ ઠક્કર ની હોસ્પિટલમાં નોંધાયો ધ્યાન આસોદરિયા નામ નું બાળક જેની ઉંમર માત્ર દોઢ વર્ષ હતી તેને છેલ્લા દસ બાર દિવસ થી ઉધરસ અને કફ મટતો ન હતો અનેક ડોક્ટરો પાસે તપાસ અને રિપોર્ટ કરાવ્યાં પરંતુ કોઈ ફરક ન જણાતા ફેફસાં નો સિટી સ્કેન કરવા મા આવ્યો તેમાં માલુમ પડયું કે બાળક ની શ્વાસનળી મા ડાબી બાજુ છેક ઊંડે ફેફસાં ની નજીક કાંઈક

ફસાયેલ છે અને તેના ડાબા ફેફસાં મા બિલ્કુલ હવા જતી ના હતી અને ફેફસાં મા ચેપ પણ લાગી ગયો હતો બાળક ને શ્વાસ લેવામાં તકલીફ પડતી હતી અને તેને વેન્ટિલેટર સપોર્ટ અને ઑક્સિજન આપવામાં આવી રહ્યો હતો અને આઈસિયુ મા દાખલ કરવામાં આવ્યો હતો આવી ગંભીર પરિસ્થિતિમાં બાળક ના વાલીઓ ને પૂછતાં માલુમ પડયું કે તે શું ગળી ગયો છે અને ક્યારે કઈ મોઢા મા નાખ્યું છે તેનો ખ્યાલ નથી.

શ્વાસનળી મા દૂરબીન થી તપાસ કરવા માટે સમજાવી તુરંત ડો હિમાંશુ ઠક્કરે બાળક ને ઓપરેશન મા લઈ શ્વાસનળી મો દૂરબીન વડે તપાસ કરી છેક ઊંડે ફસાયેલા ફોરેન બોડી શીંગ દાણા ના ત્રણેક કટકા જે શ્વાસનળી ની દિવાલ સાથે ચોંટી ગયા હતા અને આજુબાજુ કફ પણ હતો તે દૂરબીન વડે કાઢી આપી બાળક નો જીવ બચાવીયો હતો.

આ કેસ ની વિકટ પરિસ્થિતિ એ હતી કે બાળક ની નાની ઉંમર માત્ર દોઢ વર્ષ શું ગળી ગયો છે અને ક્યારે ગળી ગયો છે તે કોઈ ને ખ્યાલ ના હતો બાળક ના પિતા દીક્ષિત ભાઈ ના જણાવ્યા મુજબ કદાચ એક મહીના થી પણ વધારે સમય પહેલાં પ્રસાદ ની શીંગ બાળકે મોં મા નાખી હતો અને ત્યારે ઉધરસ આવી હતી અને ત્યારબાદ આવી ગંભીર પરિણામ આવશે તેવી તેમને કલ્પના પણ ન હતી ફસાયેલ વસ્તુ ખૂબજ ઊંડે શ્વાસનળી મા છેક ફેફસાં ની નજીક અને બાળક ની હાલત અત્યંત ગંભીર હતી બાળક ના જીવ નું જોખમ હતું અને આવી જૂની ફસાયેલ વસ્તુ શ્વાસનળી ની દિવાલ સાથે ચોંટી જાય અને કાઢતી વખતે પણ ખૂબજ ધ્યાન રાખવું પડે. ડો હિમાંશુ ઠક્કર ના જણાવ્યા મુજબ વાલીઓ માટે ખૂબજ ચેતવણી રૂપ કિસ્સો નાના બાળકો આવી કોઈ વસ્તુ મોં મા ન નાખી દે તેનું ધ્યાન રાખવું. આ કેસમાં બાળકો ના ડોક્ટર તરીકે ડો દિવ્યાંગ ભીમની એ સેવા આપી હતી.

THE TIMES OF INDIA

Toddler who swallowed peanut gets new lease of life

Times News Network

The breathlessness of the toddler turned so serious that he had to be kept on life-support system in the intensive care unit (ICU) of a private hospital

Rajkot: Dikshit Asodariya and his family members were spending sleepless nights for a month as no medicine was curing the severe cough of their one-and-a-half-year-old son Dhyan.

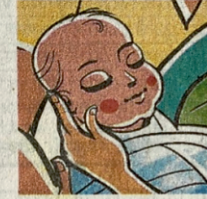

The breathlessness of the toddler turned so serious that he had to be kept on life-support system in the intensive care unit (ICU) of a private hospital.

But Dhyan is now breathing normally and so are his parents.

After performing the CT scan, doctors noticed some foreign pieces stuck deep in the windpipe, nearly up to the left lungs.

The object ultimately turned out to be the humble peanut, which the child had accidentally swallowed.

Doctors said the peanut was stuck for a long time resulting in infection in the lungs, which caused severe breathlessness.

Dr Himanshu Thakkar, an ENT specialist who performed the operation, said, "His parents were unaware of what he could have swallowed. We removed some pieces of peanuts stuck in the lungs. They got attached with a wind pipe and cough was deposited around that portion."

Dr Thakkar explained, "It was a complicated operation that had to be handled delicately as the patient was only 18 months old. A small mistake while removing the peanut pieces could have possibly caused serious injuries to the lungs and trachea."

"We suspect that Dhyan swallowed peanuts from the offering made to God a month ago. After that, he started coughing continuously and no medicine was helping. We are relieved that his life has been saved."

A Groundnut's Deadly Grip: Stuck in 1.5-Year-Old's Windpipe for a Month! -Removed

સમયની સાથે.. સત્યની સાથે.. સમય મિરર

દોઢ વર્ષના બાળકની શ્વાસનળીમાં ફસાયેલો સીંગદાણો કાઢી નવજીવન આપતા ડો.હિમાંશુ ઠક્કર

બાળકના ફેફસામાં ઈન્ફેકશન પણ ફેલાઈ ગયું હતું : બાળકને મળ્યું નવજીવન

સમય મિરર | રાજકોટ

નાના બાળકો અવારનવાર રમતા રમતા કાંઈક ને કંઈક મોં મા નાખી દેતા હોય છે અને ત્યારબાદ કેવી ગંભીર પરિસ્થિતિ સર્જાઈ છે તેવો જે એક કિસ્સો તાજેતરમાં રાજકોટ વિદ્યાનગર રોડ સ્થિત ડૉ.હિમાંશુ ઠક્કર ની હોસ્પિટલમાં નોંધાયો હતો. ધ્યાન આસોદરિયા નામનું બાળક જેની ઉમર માત્ર દોઢ વર્ષ હતી. તેને છેલ્લા દસ બાર દિવસ થી ઉધરસ અને કફ મટતો ન હતો અનેક ડૉક્ટરો પાસે તપાસ અને રિપોર્ટ કરાવ્યાં પરંતુ કોઈ ફરક ન જણાતા ફેફસાં નો સિટી સ્કેન કરવા મા આવ્યો તેમાં માલુમ પડયું કે બાળક ની શ્વાસનળી મા ડાબી બાજુ છેક ઊંડે ફેફસાં ની નજીક કાંઈક ફસાયેલુ છે અને તેના ડાબા ફેફસાં મા બિલ્કુલ હવા જતી ના હતી અને

ફેફસાં મા ચેપ પણ લાગી ગયો હતો.

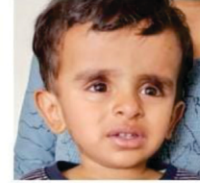

બાળક ને શ્વાસ લેવામાં તકલીફ પડતી હતી અને તેને વેન્ટિલેટર સપોર્ટ અને ઑક્સિજન આપવામાં આવી રહ્યો હતો તેથી આઈસિયુ મા દાખલ કરવામાં આવ્યો હતો આવી ગંભીર પરિસ્થિતિમાં બાળક ના વાલીઓ ને પૂછતાં માલુમ પડયું કે તે શું ગળી ગયો છે અને ક્યારે કઈ મોઢા માં નાખ્યું છે તેનો ખ્યાલ નથી આવી પરિસ્થિતિમાં બાળક ના વાલીઓ ને શ્વાસનળી મા દૂરબીન થી તપાસ કરવા માટે સમજાવી તુરંત ડૉ હિમાંશુ ઠક્કરે બાળક ને ઓપરેશન મા લઈ શ્વાસનળી મો દૂરબીન વડે તપાસ કરી છેક ઊંડે ફસાયેલા ફોરેન બોડી શીંગ દાણા ના ત્રણેક કટકા જે શ્વાસનળી ની દિવાલ સાથે ચોંટી ગયા હતા અને આજુબાજુ કફ પણ હતો તે દૂરબીન વડે કાઢી આપી બાળક નો જીવ બચાવાયો હતો આ કેસ ની વિકટ પરિસ્થિતિ એ હતી કે બાળક ની નાની ઉંમર માત્ર દોઢ વર્ષ શું ગળી ગયો છે અને ક્યારે ગળી ગયો છે તે કોઈ ને ખ્યાલ ન હતો.

બાળક ના પિતા દીક્ષિત ભાઈ ના જણાવ્યા મુજબ કદાચ એક મહીના થી પણ વધારે સમય પહેલાં પ્રસાદ ની શીંગ બાળકે મોં મા નાખી હતી અને ત્યારે ઉધરસ આવી હતી. ત્યારબાદ આવી ગંભીર પરિણામ આવશે તેવી તેમને કલ્પના પણ ન હતી ફસાયેલી વસ્તુ ખૂબજ ઊંડે શ્વાસનળી માં છેક ફેફસાં ની નજીક અને બાળક ની હાલત અત્યંત ગંભીર હતી. બાળક ના જીવ નું જોખમ હતું અને આવી જુની ફસાયેલી વસ્તુ શ્વાસનળી ની દિવાલ સાથે ચોંટી જાય અને કાઢતી વખતે પણ ખૂબજ ધ્યાન રાખવું પડે, નહીં તો ફેફસાં અને શ્વાસનળીમાં ઈજા થઇ શકે તેમ હતી આવી વિકટ પરિસ્થિતિ માં પણ કોઈ પણ જાતના કોમ્પ્લીકેશસ વગર આવા અનેક ઓપરેશન કુનેહ પૂર્વક પાર પાડવામાં માહિર ડૉ હિમાંશુ ઠક્કરે તેમની ૨૨ વર્ષ ની કારકિર્દીમાં અનેક સફળ ઓપરેશન કરી માસુમ બાળકોના જીવ બચાવ્યા છે. ફરી એકવાર સફળ ઓપરેશન કરી એક માસુમ બાળકને નવજીવન આપ્યું હતું, ડૉ.હિમાંશુ ઠક્કરના જણાવ્યા મુજબ વાલીઓ માટે ખૂબજ ચેતવણી રૂપ કિસ્સો નાના બાળકો આવી કોઈ વસ્તુ મોં મા ન નાખી દે તેનું ધ્યાન રાખવું અને બાળક ના પિતા દીક્ષિત ભાઈ એ હૃદય પૂર્વક ડૉ.હિમાંશુ ઠક્કરનો આભાર માન્યો હતો.

અબતક સાંધ્ય દૈનિક

દોઢ વર્ષના બાળકની શ્વાસ નળીમાં ફસાયેલો સીંગદાણો કાઢી ડો.હિમાશુ ઠકકરે આપ્યું નવજીવન

૨૨ વર્ષની કારકીર્દીમાં જોખમી ઓપરેશનોમાં વધુ અનેકનો ઉમેરો

અબતક, રાજકોટ

રાજકોટ વિદ્યાનગર રોડ સ્થિત ડો હિમાંશુ ઠક્કર ની હોસ્પિટલમાં નોંધાયો ધ્યાન આસોદરિયા નામ નું બાળક જેની ઉમર માત્ર દોઢ વર્ષ હતી તેને છેલ્લા દસ બાર દિવસ થી ઉધરસ અને કફ મટતો ન હતો અનેક ડોક્ટરો પાસે તપાસ અને રિપોર્ટ કરાવ્યાં પરંતુ કોઈ ફરક ન જણાતા ફેફસાં નો સિટી સ્કેન કરવા મા આવ્યો તેમાં માલુમ પડયું કે બાળક ની શ્વાસનળી મા ડાબી બાજુ છેક ઊંડે ફેફસાં ની નજીક કાંઈક ફસાયેલ છે અને તેના ડાબા ફેફસાં મા બિલ્કુલ હવા જતી ના હતી અને ફેફસાં મા ચેપ પણ લાગી ગયો

હતો બાળક ને શ્વાસ લેવામાં તકલીફ પડતી હતી અને તેને વેન્ટિલેટર સપોર્ટ અને ઑક્સિજન આપવામાં આવી રહ્યો હતો અને આઈસિયુ મા દાખલ કરવામાં આવ્યો હતો બાળક ના વાલીઓ ને તપાસ કરવા માટે સમજાવી તુરંત ડો હિમાંશુ ઠક્કરે બાળક ને ઓપરેશન મા લઈ શ્વાસનળી મો દૂરબીન વડે તપાસ કરી છેક ઊંડે ફસાયેલા શીંગ દાણા ના ત્રણેક કટકા જે શ્વાસનળી ની દિવાલ સાથે ચોંટી ગયા હતા અને આજુબાજુ કફ પણ હતો તે દૂરબીન વડે કાઢી આપી બાળક નો જીવ બચાવીયો હતો બાળકના પિતા દીક્ષિતભાઈના જણાવ્યા મુજબ કદાચ એક મહીના થી પણ વધારે સમય પહેલાં પ્રસાદ ની શીંગ બાળકે મોં મા નાખી હતો અને ત્યારે ઉધરસ આવી હતી વિકટ પરિસ્થિતિ મા પણ કોઈ પણ જાતના કોમ્પ્લીકિશન વગર આવા અનેક ઓપરેશન કુનેહ પૂર્વક પાર પાડવા મા માહિર એવા ડો હિમાંશુ ઠક્કરે તેમની ૨૨ વર્ષ ની કારકિર્દી મા અનેક સફળ ઓપરેશન કરી આ કેસમાં બાળકો ના ડોક્ટર તરીકે ડો દિવ્યાંગ ભીમની એ સેવા આપી હતી

Rajkot Edition
15 May, 2023 Page No. 9
Powered by : erelego.com

Scan to Watch the Video

A Stone in the Windpipe of 2.5-Year-Old boy's for 1.5 Months Before Rescue!

11/05/2024

पत्रिका

तकनीक — 3 मिमी की दूरबीन से निकाला बाहर, डेढ़ महीने से फंसा था

ढाई साल के बच्चे की सांस नली से चिपका पत्थर निकाला

पत्रिका न्यूज नेटवर्क
patrika.com

राजकोट. जिले के एक गांव निवासी ढाई साल के बच्चे की सांस नली की दीवार से चिपका पत्थर 3 मिमी की दूरबीन से बाहर निकालकर बच्चे की जान बचाई गई। खेरडी गांव निवासी ढाई साल के बच्चे माधव सरेसिया को पिता केतन ने राजकोट में कान-नाक-गला (ईएनटी) रोग के सर्जन डॉ. हिमांशु ठक्कर के अस्पताल पहुंचाया। बच्चे के पिता केतन के अनुसार बच्चे को पिछले डेढ़ महीने से खांसी और कफ की शिकायत थी। कई चिकित्सकों ने बच्चे की जांच की और रिपोर्ट करवाई लेकिन आराम नहीं हुआ।

डॉ. हिमांशु ठक्कर।

डॉ. ठक्कर बच्चे को ऑपरेशन के लिए ले गए और दूरबीन से सांस की नली की जांच की। डेढ़ महीने तक सांस नली में पत्थर फंसा रहा और सांस नली की दीवार पर चारों ओर कफ और सूजन भी थी। डॉ. ठक्कर ने करीब 8 मिलीमीटर के पत्थर को दूरबीन से निकाला और बच्चे की जान बचाई। डॉ. ठक्कर के अनुसार यह ऑपरेशन ब्रोंकोस्कोपी कहलाता है। छोटे बच्चों की सांस नली शरीर बहुत नाजुक हिस्सा होता है। 3 मिमी की दूरबीन से मिनटों में पत्थर को बड़ी सावधानी से निकाला गया। उन्होंने बताया कि छोटे बच्चों की सांस नली में फंसी ऐसी वस्तु को निकालने के लिए बड़ी चतुराई और कौशल की आवश्यकता होती है। इस मामले में गंभीर स्थिति यह थी कि बच्चा केवल ढाई साल का था। उनके अनुसार पत्थर जैसी कोई नुकीली वस्तु सांस नली की दीवार को नुकसान पहुंचा सकती है और इसे निकालते समय बहुत सावधानी बरतनी पड़ती है क्योंकि अगर पत्थर सांस नली की दीवार को खरोंच देता है, तो बच्चे का जीवन खतरे में पड़ सकता है।

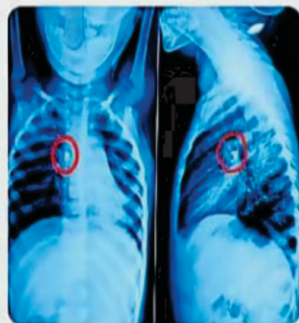

बच्चे को इस बात का अंदाजा नहीं था कि इतना गंभीर परिणाम होगा और जान जोखिम में पड़ सकती है। इतनी पुरानी फंसी हुई वस्तु सांस नली की दीवार से चिपक गई थी और उसे निकालते समय बहुत सावधानी बरतनी पड़ी अन्यथा फेफड़े और सांस नली के मुंह में खराबी आ सकती थी।

एक्सरे।

निमोनिया से भी पीड़ित था

डॉ. ठक्कर ने फेफड़ों का एक्स-रे करवाया। उसमें पाया गया कि बच्चे के सांस नली के दाहिने हिस्से में फेफड़ों के समीप बहुत गहराई तक कुछ फंसा हुआ था। बच्चे के दाहिने फेफड़े में हवा नहीं जाती थी, वह निमोनिया से भी पीड़ित था। बच्चे को सांस लेने में कठिनाई हो रही थी और ऑक्सीजन का स्तर केवल 70 फीसदी यानी बहुत कम था। ऐसी गंभीर स्थिति में बच्चे के माता-पिता से पूछकर पता लगाया गया कि उसने क्या और कब कुछ निगल लिया था। बच्चे के पिता केतन के मुताबिक करीब डेढ़ महीने पहले बच्चे ने एक पत्थर निगल लिया था।

माता-पिता के लिए चेतावनी सरीखा मामला

डॉ. ठक्कर ने कहा कि यह माता-पिता के लिए यह चेतावनी सरीखा और सावधान करने वाला मामला है। इस बात का ध्यान रखना चाहिए कि छोटे बच्चे ऐसी चीजें अपने मुंह में न डालें।

10/05/2024

ढाई साल के बच्चे की श्वास नली में फंसा पत्थर

राजकोट: ढाई साल के मासूम की श्वास नली में फंसा 8-9 mm का पत्थर, ऐसे बची जान

aajtak.in
Last Updated 19:21 IST, 10-May-2024
राजकोट

गुजरात के राजकोट में ढाई साल का मासूम बच्चा खेलते-खेलते पत्थर निगल गया. जिसके बाद उसकी हालत खराब हो गई. मासूम के पिता अपने बेटे को लेकर डॉक्टर के पास पहुंचे और X-ray से पता चला कि सांस की नली में एक 8-9 mm का पत्थर काफी अंदर फंसा हुआ है. जिसकी वजह से उनकी सांस की नली में सूजन आ गई थी और उसकी खांसी नहीं रुक रही थी. ENT सर्जन डॉक्टर हिमांशु ठक्कर ने बताया कि जब बच्चा उनके पास आया तो उसका ऑक्सीजन लेवल 70 प्रतीशत तक नीचे गिर चुका था.

X-ray से पता चला कि पत्थर काफी नीचे फंसा हुआ था इसके बाद ब्रोनकोस्कोपी ऑपरेशन से पत्थर को बाहर निकला गया. डॉक्टर हिमांशु ठक्कर ने बताया कि ऑपरेशन काफी मुश्किल था क्योंकि श्वास नली काफी नाजुक और छोटी होती है. ऐसे में फंसे पत्थर को निकालना काफी रिस्की था. लेकिन ऑपरेशन सफल हुआ और बच्चे की जान बच गई. जिसके बाद मासूम के माता-पिता ने राहत की सांस ली.

मासूम की श्वास नली में फंसा 8-9 mm का पत्थर

बच्चे के पिता केतन सरेसिया ने बताया कि करीब डेढ़ महीने से उनके मासूम बेटे की सांस की नली में पत्थर फंसा हुआ था. जिसका उन्हें पता नहीं चल पाया. बेटे को बार-बार खांसी आ रही थी और वह ठीक से सांस भी नहीं ले पा रहा था. जब उसकी हालत ज्यादा खराब हुई तो वो डॉक्टर हिमांशु ठक्कर के पास लेकर गए. जांच के बाद पता चला कि बेटे की सांस की नली में पत्थर फंसा हुआ है.

डॉक्टर ने सफल ऑपरेशन कर पत्थर बाहर निकाला

सफल ऑपरेशन के बाद बच्चे के माता-पिता ने डॉक्टर हिमांशु ठक्कर का शुक्रिया अदा किया और कहा कि उन्होंने उनके बच्चे की जान बचाई. डॉक्टर हिमांशु ठक्कर ने बच्चों के माता-पिता से अपील की है कि बच्चों के खेलते समय ध्यान रखें उसे ऐसी कोई चीज न दें जो उनके मुंह के अंदर चली जाए.

A Stone in the Windpipe of 2.5-Year-Old Boy for 1.5 Months Before Rescue!

Scan to Watch the Video

રાજકોટ

FRIDAY | 10/05/2024 | headlinerajkot@gmail.com

હેડલાઇન 09

ચમત્કારઃ પથ્થર શ્વાસ નળીમાં ફસાતા ઓક્સિજન લેવલ 70% થયુ રાજોટનાં ખ્યાતનામ તબીબ ડૉ.હિમાંશુ ઠક્કરે જટીલ સર્જરી કરી

બાળક પથ્થર ગળી ગયું, ભગવાન બન્યા ડૉકટર

■ અઢી વર્ષના બાળકની શ્વાસ નળીમાં 1.5 માસથી પથ્થર ફસાયો હતો

ડૉ.હિમાંશુ ઠક્કર

હેડલાઈન । રાજકોટ

નાના બાળકો અવારનવાર રમતા રમતા કઈકને કઈક વસ્તુ મોઢામાં નાખી દેતા હોય છે અને ત્યારબાદ કેવી ગંભીર પરિસ્થિતિ સર્જાય શકે તેવો જ એક કિસ્સો તાજેતરમાં રાજકોટમાં સામે આવ્યો છે. જેમાં દોઢ મહિના પહેલા અઢી વર્ષનો બાળક રમતા રમતા પથ્થર ગળી ગયો હતો અને શ્વાસનળીમાં ફસાય ગયો હતો. આ કારણે બાળકને દોઢ મહિનાથી કફ મટતો નહોતો. ધીમે-ધીમે ઓક્સિજન લેવલ ઘટવા લાગ્યું હતું. એક સમયે બાળકનું ઓક્સિજન લેવલ ૭૦ ટકા થઈ જતા માતા-પિતા ચિંતામાં મૂકાયા હતા અને તુરંત બાળકને રાજકોટ હોસ્પિટલ લાવ્યા હતા. રાજકોટની હોસ્પિટલમાં નિદાન કરતા પથ્થર શ્વાસનળીમાં ફસાયો હોવાનું માલુમ પડ્યું હતું. આથી ડોક્ટરે દૂરબીન વડે જટીલ સર્જરી કરી પથ્થર બહાર કાઢી બાળકને નવજીવન આપ્યું હતું. ૧૮ એપ્રિલે ઓપરેશન થયા પછી બાળકને હોસ્પિટલમાં જ રાખવામાં આવ્યો હતો. સંપૂર્ણ રીતે સ્વસ્થ થતાં ગઈકાલે ડિસ્ચાર્જ આપવામાં આવ્યો હતો.

બાળકને શ્વાસ લેવામાં તકલીફ પડતી હતી

રાજકોટના વિદ્યાનગર રોડ સ્થિત ડો. હિમાંશુ ઠક્કરની હોસ્પિટલમાં આ કેસ સામે આવ્યો હતો. જેમાં ખરેડીનાં કેતનભાઈ સરેસિયાનાં અઢી વર્ષના પુત્ર માધવને છેલ્લા દોઢ મહિનાથી ઉધરસ અને કફ મટતો નહોતો. અનેક ડોક્ટરો પાસે તપાસ કરાવી અને રિપોર્ટ કરાવ્યાં. પરંતુ કોઈ ફરક ન જણાતા ફેફસાંનો એક્સ-રે કરવામાં આવ્યો હતો. જેમાં માલુમ પડ્યું કે, બાળકની શ્વાસનળીમાં જમણી બાજુ છેક ઊંડે ફેફસાંની નજીક કંઈક ફસાયેલ છે અને તેના જમણા ફેફસાંમાં બિલકુલ હવા જતી નહોતી અને ફેફસાંમાં ચેપ પણ લાગી જતા બાળકને શ્વાસ લેવામાં તકલીફ પડતી હતી.

SPO2નું પ્રમાણ ખૂબ ઓછું થઈ ગયું હતું

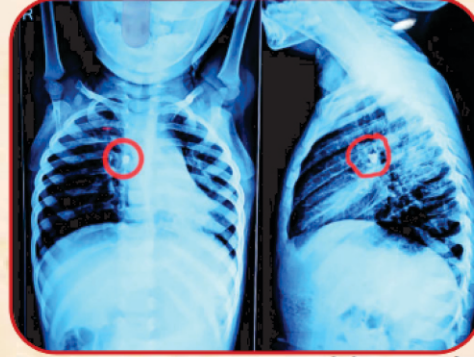

એટલું જ નહીં ઓક્સિજનનું લેવલ માત્ર ૭૦ ટકા થઈ જવાની સાથે જ જ્વરનું પ્રમાણ ખૂબ ઓછું થઈ ગયું હતું. આવી ગંભીર પરિસ્થિતિમાં બાળકનાં વાલીઓને પૂછતાં માલુમ પડ્યું કે, આશરે દોઢ મહિના પહેલા પથ્થર ગળી ગયો હોવાનું જાણવા મળ્યું હતું. બાળકનાં વાલીઓને શ્વાસનળીમાં દૂરબીનથી તપાસ કરવા માટે સમજાવ્યા હતા તુરંત ડોક્ટરે બાળકને ઓપરેશનમાં લઈ ગયા હતા. શ્વાસનળીમાં દૂરબીન વડે તપાસ કરતા જાણવા મળ્યું કે, પથ્થર શ્વાસનળીની દીવાલ સાથે ચોંટી ગયો છે અને આજુબાજુ કફ પણ છે. શ્વાસનળીની દીવાલ પર સોજો પણ આવી ગયો હતો. તુરંત જ દૂરબીન વડે પથ્થર અને કફ બહાર કાઢી બાળકનો જીવ બચાવ્યો હતો.

શ્વાસ નળીની દીવાલ ચીરી નાખત તો જીવનું જોખમ થાત

ડો. હિમાંશુ ઠક્કરનાં જણાવ્યા મુજબ, આ ઓપરેશનને બ્રોનકોસ્કોપી કહેવાય છે. નાના બાળકોની શ્વાસનળી ખૂબ જ નાજુક અને સાંકડી હોય છે. તેમાં માત્ર ૩ખખનું દૂરબીન ઉતારી ફસાયેલી વસ્તુ ગણતરીની મિનિટોમાં કાઢી આપવી એ ખૂબ જ કુનેહ અને નિપુણતા માગી લે છે. આ કેસની વિકટ પરિસ્થિતિ એ હતી કે, બાળકની ઉંમર માત્ર અઢી વર્ષની હતી, પથ્થર જેવી ધારદાર વસ્તુ જે શ્વાસનળીની દીવાલને નુકસાન કરે અને કાઢતી વખતે પણ ખૂબ જ ધ્યાન રાખવું પડે. કેમ કે, પથ્થર શ્વાસનળીની દીવાલ ચીરી નાખે તો જીવનું જોખમ થાય તેમ હતું.

બાળકની હાલત અત્યંત ગંભીર હતી

બાળકના પિતા કેતનભાઈના જણાવ્યા મુજબ, આવું ગંભીર પરિણામ આવશે તેવી અમને કલ્પના પણ નહોતી. ફસાયેલી વસ્તુ ખૂબ જ ઊંડે શ્વાસનળીમાં છેક ફેફસાંની નજીક હતી જેનાથી બાળકની હાલત અત્યંત ગંભીર હતી. બાળકના જીવનું જોખમ હતું. ડોક્ટરે સફળ ઓપરેશન કરી મારા પુત્રને નવજીવન આપ્યું છે, આ વાલીઓ માટે ખૂબ ચેતવણીરૂપ કિસ્સો છે. નાના બાળકો આવી કોઈ વસ્તુ મોંમાં ન નાખી દે તેનું ધ્યાન રાખવું જોઈએ.

A Stone in the Windpipe of 2.5-Year-Old Boy for 1.5 Months Before Rescue!

10/05/2024

સાંજ સમાચાર LATEST NEWS
SANJ SAMACHAR | Dt.10-05-2024 Friday | Rajkot
www.twitter.com/sanj_news www.instagram.com/sanjsamachar www.facebook.com/sanjsamachar www.sanjsamachar.in

અઢી વર્ષના માસુમ બાળકની શ્વાસનળીમાં દોઢ મહિનાથી ફસાયેલા પથ્થર દૂરબીન વડે કાઢી આપી બાળકને નવજીવન આપતા ઈએનટી સર્જન ડો. હિમાંશુ ઠક્કર

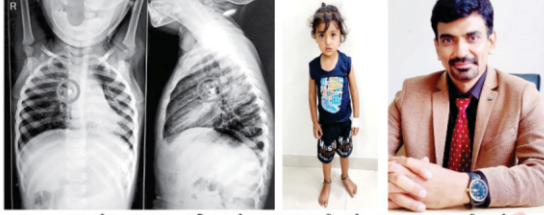

રાજકોટ, તા. ૧૦

નાના બાળકો અવારનવાર રમતા રમતા કાંઈક ને કંઈક મોંમાં નાખી દેતા હોય છે અને ત્યારબાદ કેવી ગંભીર પરિસ્થિતિ સર્જાઈ છે તેવો જે એક કિસ્સો તાજેતરમાં રાજકોટ વિદ્યાનગર રોડ સ્થિત ડો. હિમાંશુ ઠક્કરની હોસ્પિટલમાં નોંધાયો માધવ સરેસીયા નામનું બાળક જેની ઉમર અઢી વર્ષ હતી ગામ ખેરડી બાળકના પિતા કેતનભાઈના જણાવ્યા મુજબ તેને છેલ્લા દોઢ મહિનાથી ઉધરસ અને કફ મટતો ન હતો અનેક ડોક્ટરો પાસે તપાસ કરાવી અને રિપોર્ટ કરાવ્યાં પરંતુ કોઈ ફરક ન જણાતા ફેફસાંનો એક્સ-રે કરવામાં આવ્યો તેમાં માલુમ પડયું કે બાળકની શ્વાસનળીમાં જમણી બાજુ છેક ઊંડે ફેફસાંની નજીક કાંઈક ફસાયેલ છે અને તેના જમણા ફેફસાંમા બિલ્કુલ હવા જતી ના હતી અને ફેફસાંમા ચેપ પણ લાગી ગયો હતો બાળકને શ્વાસ લેવામાં તકલીફ પડતી હતી અને spo2 માત્ર ૭૦% થઈ ગયું હતું અને ઓક્સિજન નું પ્રમાણ ખુબજ ઓછું થઈ ગયું હતું આવી ગંભીર પરિસ્થિતિમાં બાળકના વાલીઓને પૂછતાં માલુમ પડયું કે તે શું ગળી ગયો છે અને ક્યારે કઈ મોઢામાં નાખ્યું છે તેનો પિતા કેતનભાઈના જણાવ્યા મુજબ તે આશરે દોઢ મહિના પહેલા પત્થર ગળી ગયો હતો આવી પરિસ્થિતિમાં બાળકના વાલીઓને શ્વાસનળીમાં દૂરબીનથી તપાસ કરવા માટે સમજાવી તુરંત ડો. હિમાંશુ ઠક્કરે બાળકને ઓપરેશન માટે લઇ શ્વાસનળીમાં દૂરબીન વડે તપાસ કરી છેક ઊંડે ફસાયેલા ફોરેન બોડી પત્થર જે દોઢ મહિનાથી ફસાયેલા હતો અને જે શ્વાસનળીની દિવાલ સાથે ચોંટી ગયો હતો અને આજુબાજુ કફ પણ હતો અને શ્વાસનળીની દિવાલ પર સોજો પણ આવી ગયો હતો તે દૂરબીન વડે કાઢી આપી બાળકનો જીવ બચાવ્યો હતો, આ ઓપરેશનને બ્રોનકોસ્કોપિ કહેવાય છે નાના બાળકોની શ્વાસનળી ખુબ જ નાજુક અને સાંકળી હોય છે તેમાં માત્ર 3MMનું દૂરબીન ઉતારી ફસાયેલા વસ્તુ ગણતરીની મિનિટોમાં કાઢી આપવી એ ખૂબજ કુનેહ અને નિપુણતા માગી લે છે, આ કેસની વિકટ પરિસ્થિતિ એ હતી કે બાળકની નાની ઉંમર માત્ર અઢી વર્ષ, અને પત્થર જેવી ધારદાર વસ્તુ જે શ્વાસનળીની દિવાલને નુકસાન કરે અને કાઢતી વખતે પણ ખૂબ જ ધ્યાન રાખવું પડે કેમ કે પત્થર શ્વાસનળીની દિવાલ ચીરી નાખે તો જીવનું જોખમ થાય બાળકના પિતા કેતનભાઈના જણાવ્યા મુજબ આવું ગંભીર પરિણામ આવશે તેવી તેમને કલ્પના પણ ન હતી ફસાયેલ વસ્તુ ખૂબ જ ઊંડે શ્વાસનળીમાં છેક ફેફસાંની નજીક અને બાળકની હાલત અત્યંત ગંભીર હતી બાળકના જીવનું જોખમ હતું અને આવી જૂની ફસાયેલ વસ્તુ શ્વાસનળીની દિવાલ સાથે ચોંટી જાય અને કાઢતી વખતે પણ ખૂબ જ ધ્યાન રાખવું પડે નહીં તો ફેફસાં અને શ્વાસનળી માં ઈજા થઇ શકે તેમ હતી આવી વિકટ પરિસ્થિતિમાં પણ કોઈ પણ જાતના કોમ્પ્લીકિશન વગર આવા અનેક ઓપરેશન કુનેહપૂર્વક પાર પાડવામાં માહિર એવા ડો. હિમાંશુ ઠક્કરે તેમની ૨૨ વર્ષની કારકિર્દીમાં અનેક સફળ ઓપરેશન કરી નાના નાના માસુમ બાળકોના જીવ બચાવ્યો છે ફરી એકવાર સફળ ઓપરેશન કરી એક માસુમ બાળકેને નવજીવન આપ્યું હતું, ડો. હિમાંશુ ઠક્કરના જણાવ્યા મુજબ વાલીઓ માટે ખૂબ જ ચેતવણી રૂપ કિસ્સો નાના બાળકો આવી કોઈ વસ્તુ મોંમાં ન નાખી દે તેનું ધ્યાન રાખવું અને બાળકના પિતા કેતનભાઈએ હૃદયપૂર્વક ડો. હિમાંશુ ઠક્કરનો આભાર માન્યો હતો, હોસ્પિટલનું સરનામું ડો. હિમાંશુ ઠક્કર, ડો. ઠક્કર ઈએનટી ડેન્ટલ હોસ્પિટલ, ૨૦૨-લાઇફ લાઇન બિલ્ડિંગ વિદ્યાનગર રોડ, રાજકોટ. મો. ૯૧૦૬૧૧૯૦૩૮.

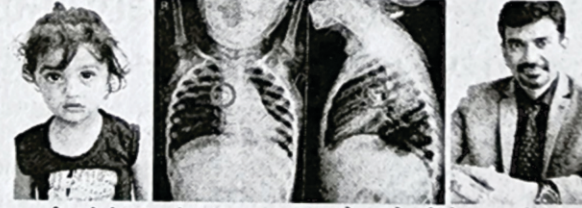

11/05/2024

દેશ-પરદેશની આજકાલ

અઢી વર્ષનાં બાળકની શ્વાસનળીમાં દોઢ મહિનાથી પથ્થર ફસાયો' તોઃ નવજીવન મળ્યું

આવા અનેક કેસને હલ કરનાર ડો. હિમાંશુ ઠક્કરે દૂરબીનથી પત્થર કાઢી આપી જિંદગી બચાવી

આજકાલ કાર્યાલય

રાજકોટ

અઢી વર્ષના માસુમ બાળકની શ્વાસનળીમા દોઢ મહીનાથી ફસાયેલા પથ્થર દૂરબીન વડે કાઢી આપી બાળકને નવજીવન આપતા ઈએન્ટી સર્જન ડો હિમાંશુ ઠક્કર આપ્યું હતું. નાના બાળકો અવારનવાર રમતા રમતા કાંઈક ને કંઈક મોં મા નાખી દેતા હોય છે અને ત્યારબાદ કેવી ગંભીર પરિસ્થિતિ સર્જાઈ છે તેવો જે એક કિસ્સો તાજેતરમાં માધવ સરેસીયા નામ નું બાળક જેની ઉમર અઢી વર્ષ હતી ગામ ખેરડી બાળકના પિતા કેતન ભાઈના જણાવ્યા મુજબ તેને છેલ્લા દોઢ મહિનાથીથી ઉધરસ અને કફ મટતો ન હતો અનેક ડોક્ટરો પાસે તપાસ કરાવી અને રિપોર્ટ કરાવ્યાં પરંતુ કોઈ ફરક ન જણાતા ફેફસાંનો એક્સ-રે કરવામા આવ્યો તેમાં માલુમ પડયું કે બાળકની શ્વાસનળીમા જમણી બાજુ છેક ઊંડે ફેફસાંની નજીક કાંઈક ફસાયેલ છે અને તેના જમણા ફેફસાંમા બિલ્કુલ હવા જતી ના હતી અને ફેફસાંમા ચેપ પણ લાગી ગયો હતો બાળકને શ્વાસ લેવામાં તકલીફ પડતી હતી અને ૨ ઓક્સિજન માત્ર ૭૦% થઈ ગયું હતું અને ઓક્સિજનનું પ્રમાણ ખુબજ ઓછું થઈ ગયું હતું તેનો પિતા કેતનભાઈના જણાવ્યા મુજબ તે આશરે દોઢ મહિના પહેલા પત્થર ગળી ગયો હતો આવી પરિસ્થિતિમાં બાળકના વાલીઓને શ્વાસનળીમા દૂરબીનથી તપાસ કરવા માટે સમજાવી તુંરંત ડો હિમાંશુ ઠક્કરે બાળકને ઓપરેશન માટે લઈ શ્વાસનળીમા દૂરબીન વડે તપાસ કરી છેક ઊંડે ફસાયેલા ફોરેન બોડી પત્થર જે દોઢ મહિનાથી ફસાયેલા હતો અને જે શ્વાસનળીની દિવાલ સાથે ચોંટી ગયો હતો આ ઓપરેશનને બ્રોનકોસ્કોપિ કેવાય છે નાના બાળકોની શ્વાસનળી ખુબજ નાજુક અને સાંકળી હોય છે તેમાં માત્ર ૩ નું દૂરબીન ઉતારી ફસાયેલા વસ્તુ ગણતરીની મિનિટોમાં મા કાઢી આપવીએ કુનેહ અને નિપુણતા માગી લે છે,આ કેસની વિકટ પરિસ્થિતિ એ હતી કે બાળકની નાની ઉંમર માત્ર અઢી વર્ષ, અને પત્થર જેવી ધારદાર વસ્તુ જે શ્વાસનળીની દિવાલને નુકસાન કરે અને કાઢતી વખતે પણ ખૂબજ ધ્યાન રાખવું પડે કેમ કે પત્થર શ્વાસનળીની દિવાલ ચીરી નાખે તો જીવનું જોખમ થાય બાળકના પિતા કેતન ભાઈ ના જણાવ્યા મુજબ આવું ગંભીર પરિણામ આવશે તેવી તેમને કલ્પના પણ ન હતી ફસાયેલ વસ્તુ ખૂબજ ઊંડે શ્વાસનળીમા છેક ફેફસાંની નજીક અને બાળકની હાલત અત્યંત ગંભીર હતી બાળકના જીવનું જોખમ હતું તો ફેફસાં અને શ્વાસનળી મોં ઈજા થઈ શકે તેમ હતી આવી વિકટ પરિસ્થિતિ મા પણ કોઈ પણ જાતના કોમ્પ્લીકિશન વગર આવા અનેક ઓપરેશન કુનેહ પૂર્વક પાર પાડવા મા માહિર એવા ડો હિમાંશુ ઠક્કરે તેમની ૨૨ વર્ષ ની કારકિર્દી મા અનેક સફળ ઓપરેશન કરી નાના નાના માસુમ બાળકો ના જીવ બચાવ્યો છે ફરી એકવાર સફળ ઓપરેશન કરી એક માસુમ બાળકે ને નવજીવન આપ્યું હતું, ડો હિમાંશુ ઠક્કરના જણાવ્યા મુજબ વાલીઓ માટે ખૂબજ ચેતવાણી રૂપ કિસ્સો નાના બાળકો આવી કોઈ વસ્તુ મોં મા ન નાખી દે તેનું ધ્યાન રાખવું

A Stone in the Windpipe of 2.5-Year-Old Boy for 1.5 Months Before Rescue!

સાચી વાત બેધડક

દિવ્ય ભાસ્કર

પાનાં 18 + 8 (બાળ ભાસ્કર) = 26

કિંમત ₹ 5.00, વર્ષ 20, અંક 84, મહાનગર

રાજકોટ, શનિવાર, 11 મે, 2024 | ગુજરાત | વૈશાખ સુદ - 4, વિક્રમ સંવત 2080

રાજકોટ ફ્રંટ પેજ

સચોટ નિદાન | બાળકની શ્વાસનળીમાં કફ ભરાઇ ગયો, એક ફેફસાંને ઓક્સિજન મળતું ન હતું

બાળકને સતત શરદી, ઓક્સિજન 70 ટકા જ રહ્યું, તપાસ કરી તો શ્વાસનળીમાં પથ્થર ફસાયેલો હતો!

ભાસ્કર ન્યૂઝ | રાજકોટ

નાના બાળકોને અવારનવાર શરદી થતી હોય છે જેને લોકો સામાન્ય ગણતા હોય છે. જોકે લાંબો સમય શરદી હોય તો તેનું ચોક્કસ નિદાન કરાવવું પડે નહિ તો ગંભીર સમસ્યાઓ આવી શકે છે. આવો જ બનાવ રાજકોટમાં બન્યો છે જેમાં શરદીની તપાસ કરાતા શ્વાસનળીમાં પથ્થર ખૂંચેલો મળ્યો હતો અને જીવલેણ સાબિત થવાનો હતો.

રાજકોટની ભાગોળે આવેલા ખેરડી ગામના કેતનભાઈ સરેસિયાના અઢી વર્ષના પુત્ર માધવને છેલ્લા દોઢ મહિનાથી શરદી રહેતી હતી. દવાઓ કરવા છતાં કફ જતો ન હતો અને બાળક હેરાન થતું હતું. લોહીના રિપોર્ટ કરાવ્યા સારવાર કરી તો પણ ફરક ન પડ્યો છેલ્લે ઓક્સિજન લેવલ 70 ટકા સુધી ઘટી ગયું. આ સ્થિતિ જીવલેણ બની શકે નહિ જેથી છાતીનો એક્સ રે કરાવવામાં આવ્યો. ત્યારે ખબર પડી કે માધવના ગળામાં કશુંક ફસાયેલું છે અને તેને કારણે ફેફસાંમાં હવા જતી જ ન હતી. પરિવાર તુરંત જ રાજકોટ આવ્યો હતો અને સારવાર કરાવી હતી. આ અંગે ઈએનટી સર્જન ડો.હિમાંશુ ઠક્કરે જણાવ્યું હતું કે, બાળકની શ્વાસનળીમાં નાનો પથ્થર ફસાઈ ગયો હતો. તેના પર કફ જામી ગયો હતો અને આ કારણે જમણા ફેફસાંમાં હવા જ પહોંચતી ન હતી. જેથી આ પથ્થર કાઢવો પડે તેમ હતો.

દૂરબીન વડે ખૂબ જ સાવચેતીપૂર્વક પથ્થર કાઢવામાં આવ્યો હતો કારણ કે, પથ્થરની કિનારીઓ શ્વાસનળીને ચીરી નાખે તેવો ડર હતો. જેથી બ્રોન્કોસ્કોપી મારફત માત્ર 3 મીમીના દૂરબીનથી આ પથ્થર કાઢવામાં આવ્યો હતો. પથ્થર નીકળતાં જ ઓક્સિજન લેવલ નોર્મલ થયું હતું અને શરદીમાંથી પણ મુક્તિ મળી હતી. તબીબે જણાવ્યું હતું કે, બાળકો અવારનવાર કોઈને કોઈ વસ્તુ મોઢા, નાક કે કાનમાં નાખી દેતા હોય છે તેથી ખાસ કાળજી રાખવી જોઈએ અને શરદી-ઉધરસ લાંબો સમય ચાલે તો નિષ્ણાત પાસે નિદાન કરાવવું જોઈએ.

સંદેશ ePaper

ખરેડીમાં રીક્ષાચાલકનો પુત્ર પથ્થર ગળી ગયો

અઢી વર્ષના બાળકની શ્વાસનળીમાં દોઢ માસથી પથ્થર : નવજીવન મળ્યું

| રાજકોટ |

નાના બાળકો રમત રમતમાં કેવી મુસીબત સર્જી દેતા હોય છે. ખરેડી ગામના રીક્ષાચાલકનો અઢી વર્ષનો પુત્ર પથ્થર ગળી જતાં શ્વાસનળીમાં ફસાયેલા પથ્થરના કારણે તેનું ઓક્સિજન લેવલ ક્રિટીકલ થઇ ગયું હતું.

પહેલા તો મા-બાપને ખબર ન્હોતી પડી, કફ-શરદીના ઈલાજો કર્યા પરંતુ એક્સ-રેમાં પથ્થર જેવો પદાર્થ દેખાતા રાજકોટમાં ડો.હિમાંશુ ઠક્કરે તેની બ્રોન્કોસ્કોપિ કરી હતી. બાળકનું ઓક્સિજન લેવલ ૭૦ થઇ ગયેલુ અને શ્વાસનળીમાં 3MMનું દૂરબીન ઉતારી પથ્થર કાઢવામાં જોખમ પણ હતું પરંતુ ખરેડીના બાળકને નવજીવન મળ્યું છે.

દેશ-પરદેશની
આજકાલ

શ્વાસનળીમાં ફસાયેલી ટાંકણી બહાર કાઢી ૧ વર્ષનાં બાળકની જિંદગી બચાવતા ડો.ઠક્કર

આજકાલ પ્રતિનિધિ

રાજકોટ

એક વર્ષના બાળક (સિધ્ધાર્થ ભટ્ટી)ને ખુબ જ જટિલ અને ગંભીર પરિસ્થિતિમાં હોસ્પિટલમાં લાવવામાં આવેલ હતો. આ બાળક રમતા રમતા ટાંકણીગળી ગયેલ હતો. હોસ્પિટલમાં તાત્કાલીક એક્સ-રે કરવામાં આવતાં બાળકની શ્વાસનળીમાં ટાંકણી ફસાઈ ગયેલ હોવાનું નિદાન થયેલ હતું.

આ પરિસ્થિતિ પારખી ઈએનટી સર્જન ડો.હિમાંશુ ઠક્કરે બિલકુલ

બાળકની શ્વાસનળીમાં દૂરબીન ઉતારી કોઈપણ જાતના ચેકા કે ટાંકા વગર ઓપરેશન કરી ખૂબ જ સફળતાપુર્વક ટાંકણી બહાર કાઢી બાળકની જીંદગી બચાવેલ હતી.

ડો.હિમાંશુ ઠક્કરે માત્ર ત્રણ જ મિનીટમાં ખુબ જ કાર્યદક્ષતાથી આ ઓપરેશન પાર પાડેલ હતું. ડો.ઠક્કરે માહિતી આપતાં જણાવેલ હતું કે એક્સ-રે દરમિયાન એવું જાણવા મળેલ હતું કે ટાંકણી બાળકની શ્વાસનળી ડાબા ભાગમાં ખુંચી ગઈ હતી. આ ટાંકણી દૂરબીન વડે

(અનુ. આઠમાં પાને)

ડો.ઠક્કર

(પાના નં. ૧૧ નું ચાલુ)

કાઢવામાં પણ અત્યંત સાવચેતી રાખવી પડે કારણ કે માત્ર એક વર્ષના બાળકની શ્વાસનળી ખુબ જ નાજુક અને સાંકળી હોય છે. આ કિસ્સામાં જો ટાંકણીની અણી જો ઘસાઈને નિકળે તો બાળકની શ્વાસનળીમાં કાણું પડી જાય અને તેના કારણે બાળકની સ્થિતિ ખુબ જ ગંભીર થવાની શક્યતાઓ રહે. દુરબીન વડે આ સર્જરી કરવામાં ન આવે તો આ ખુંચી ગયેલ ટાંકણી કાઢવા માટે ખુબ જ જટિલ એવી ઓપન સર્જરી કરવી પડે જેમાં બાળકને ખુબ જ જોખમી રીતે હોસ્પિટલમાં લાંબુ રોકાણ કરવું પડે અને કદાચ અનેક જટિલ સમસ્યાઓ પણ ઉદ્ભવે પરંતુ દુરબીન વડે શ્વાસનળીમાંથી કઢાયેલે ટાંકણીનું ઓપરેશન તબીબી ક્ષેત્રે અદ્ભૂત જટિલ અને અસામાન્ય ગણી શકાય તે પ્રકારનું આ ઓપરેશન હતું.

બાળકની શ્વાસનળીમાં ખુબ જ વિચિત્ર રીતે ફસાયેલ ટાંકણી બહાર કાઢવાની આ પ્રોસીજર વખથે એન.એમ.વિરાણી વોકહાર્ટ હોસ્પિટલનાં ઓપરેશન થિયેટરનો સ્ટાફ, એનેસ્થેશિયન ડો.ધવલ બાળરોગ નિષ્ણાત ડો.તૃપ્તિબેન વેશ્નાની વગેરે સાથે રહેલ હતાં.

વિરાણી વોકહાર્ટ હોસ્પિટલમાં એક વર્ષના બાળકની શ્વાસનળીમાંથી ટાંકણી બહાર કાઢી

ઈ. એન. ટી. સર્જન ડો. હિમાંશુ ઠક્કરની સફળતા

રાજકોટ, બુધવાર

તાજેતરમાં એન.એમ. વિરાણી વોકહાર્ટ હોસ્પીટલ ખાતે એક વર્ષના એક બાળકને સિધ્ધાર્થ ભટ્ટી ખુબજ જટીલ અને ગંભીર પરિસ્થિતિમાં હોસ્પીટલમાં લાવવામાં આવેલ હતો. આ બાળક રમતા રમતા ટાંકણી ગળી ગયેલ હતો. હોસ્પીટલમાં તાત્કાલીક એક્સ-રે કરવામાં આવતા બાળકની શ્વાસનળીમાં ટાંકણી ફસાઈ ગયેલ હોવાનું નિદાન થયેલ હતું.

માત્ર એક વર્ષના ફુલ જેવા બાળકની શ્વાસનળીમાં ટાંકણી ફસાઈ જવી એ કલ્પના માત્ર ખુબજ ગંભીર પરિસ્થિતિ ઉભી કરે છે પરંતુ આ પરિસ્થિતિ પારખી ઈએનટી સર્જન ડો. હિંમાશુ ઠક્કરે મો. નં. ૯૮૯૮૮૦ ૨૪૧૫૦ બિલકુલ સમય વ્યતીત વગર બાળકની શ્વાસનળીમાં દૂરબીન ઉતારી કોઈ પણ જાતના ચેકા કે ટાંકા વગર ઓપરેશન કરી ખુબજ સફળતા પૂર્વક ટાંકણી બહાર કાઢી બાળકની જીંદગી બચાવેલ હતી.

આ પ્રકારના અને ઓપરેશનો દુરબીન વડે સફળતા પૂર્વક પાડનાર ડો. હિંમાશુ ઠક્કરે માત્ર ત્રણ જ મીનીટમાં ખુબજ કાર્યદક્ષતાથી આ ઓપરેશન પાર પાડેલ હતુ. ડો. હિંમાશુ ઠક્કરના અનુભવ અને કાર્યદક્ષતાને કારણે આ બાળકને ગંભીર પરિસ્થિતિમાં બચીવી શકાયુ હતું. ડો. હિંમાશુ ઠક્કરના અનુભવ અને કાર્યદક્ષતાને કારણે આ બાળકને ગંભીર પરિસ્થિતિમાં બચાવી શકાયુ હતું. ડો. ઠક્કરે માહિતી આપતા જણાવેલ હતું કે, એકસરે દરમ્યાન એવું જાણવા મળેલ હતું કે, ટાંકણી બાળકની શ્વાસનળીમાં ડાબા ભાગમાં ખુંચી ગઈ હતી. આ ટાંકણી દૂરબીન વડે કાઢવામાં પણ અત્યંત સાવચેતી રાખવી પડે કારણ કે માત્ર એક વર્ષના બાળકની શ્વાસનળી ખુબજ નાકુ અને સાંકળી હોય છે.

બાળકની શ્વાસનળીમાં ખુબજ વિચિત્ર રીતે ફસાયેલ ટાંકણી કાઢવાની પ્રોસીજર વખતે એન.એમ. વિરાણી વોકહાર્ટ હોસ્પીટલના ઓપરેશન થિયેટરો સ્ટાફ અનેસ્થેશિયન ડો.ધવલ બાળરોગ નિષ્ણાંત ડો. તૃસીબેન વેશ્નાની વગેરે સાથે રહ્યા હતાં.

Hidden foreign body betel nut stucked in 9 yerar old child's airway since 3 months

दिव्य भास्कर

બાળકની શ્વાસનળીમાં ફસાયેલા સોપારીનો કટકો દૂરબીનથી બહાર કઢાયો

૯ વર્ષના બાળક પર ડો. ઠક્કરની સફળ સર્જરી

ભાસ્કર ન્યૂઝ. રાજકોટ

મોરબી તાલુકાના વાંકડા ગામના એક ૯ વર્ષના બાળકની શ્વાસનળીમાં ત્રણ મહિનાથી ફસાયેલા સોપારીના કટકાને રાજકોટના ઈ. એન. ટી. સર્જન અને એન્ડોસ્કોપિસ્ટ ડો. હિમાંશુ ઠક્કરે ગણતરીની મિનિટોમાં દૂરબીનથી બહાર કાઢી એ બાળકને યાતનામુક્ત કર્યો હતો.

વાંકડા ગામના હરજીવનભાઈ વાડલિયાના ૯ વર્ષના પુત્રને ત્રણ મહિના પહેલા અચાનક ઉધરસ શરૂ થઈ. વાલીઓએ સામાન્ય ઉધરસ ગણીને દવા કરાવી. પણ, જ્યારે ઉધરસ આવે ત્યારે બાળકનો શ્વાસ રૂંધાવા લાગતો. એક દિવસ અચાનક શ્વાસ રૂંધાવા લાગતા તેને ગંભીર સ્થિતિમાં મોરબી લઈ જવાયો. ત્યાં, ત્રણ દી' ની સારવાર બાદ થોડું સારું થયું. ત્યારબાદ, ફરી એક વખત એવી જ સ્થિતિ નિર્માણ પામી. ફરી હોસ્પિટલમાં દાખલ કરાયો. એક્સ-રે લેવાયો તેમાં કફ દેખાતા તેની સારવાર કરાઈ. પણ, વારંવાર તકલીફ વધવા જ લાગી.

અંતે, એ બાળકને ડો. ઠક્કરની હોસ્પિટલે લાવવામાં આવ્યો. ડો. ઠક્કરે દૂરબીન વડે તપાસ કરતા ડાબી બાજુના ફેફસા તરફ જતી શ્વાસનળીમાં કંઈક કડક વસ્તુ ચોંટેલી જણાઈ. તેની આસપાસ કફ જામી ગયો હતો. તેને સાફ કરી ડો. ઠક્કરે ગણતરીની મિનિટોમાં જ સોપારીનો કટકો કાઢી આપીને એ બાળકને નવજીવન બક્ષ્યું.

આવા કેસમાં બેદરકારી ન પાલવે : ડો. ઠક્કર

ડો. ઠક્કરે જણાવ્યું હતું કે, આવા કેસમાં સત્વરે નિષ્ણાત તબીબને દેખાડવું જોઇએ. આ કેસમાં જ બાળક કે તેના વાલીઓને સોપારીનો કટકો ફસાઇ ગયો હોવાની ખબર નહોતી. બાળકની શ્વાસનળી સાંકડી અને નાજૂક હોય છે. આટલો બધો સમય કોઇ વસ્તુ અંદર રહે તો, ઇન્ફેક્શન થઇ જાય. આ સર્જરી પણ જટિલ હોય છે. સર્જરી વેળા શ્વાસનળીમાં કાણું પડી જાય અથવા લોહી નીકળવા લાગે તો, ગંભીર સ્થિતિ ઉદ્દભવી શકે છે. એ સંજોગોમાં નિષ્ણાત તબીબની જ સારવાર લેવી જોઇએ.

રાજકોટમાં શ્વાસનળીનું દુર્લભ ઓપરેશન

ડો. ઠકકરે ત્રણ મહિનાથી શ્વાસનળીમાં ફસાયેલ સોપારીનો કટકો દૂર કર્યો

રાજકોટ, બુધવાર

'રાજકોટના ડો. ઠકકર ઇ.એન.ટી. સર્જીકલ એન્ડ ડેન્ટલ હોસ્પિટલના ડો. હીમાંશુ ઠકકરે તાજેતરમાંજ એક બાળકની શ્વાસનળીમાં ૩ મહિનાથી ફસાયેલ સોપારીના કટકાને દુરબીનથી કાઢી સફળ સર્જરી કરી હતી.

રાજકોટના વિદ્યાનગર મેઈન રોડ ઉપર હોસ્પિટલના ડો. હીમાંશુ ઠકકર આ કેસ વિશે વિગતે માહિતી આપતા જણાવે છે કે મોરબીના વાંકડા ગામના વતની હરજીવનભાઈ વાડોલિયાના નવ વર્ષના પુત્ર બ્રિજેશને આશરે ૩ મહીના પહેલા અચાનક ઉધરશ આવવાની શરૂઆત થઇ એટલે તેમના વાલીએ સામાન્ય ઉધરસ ગણીને તેની દવા કરાવવી પરંતુ આ દવાથી તેને કશો ફેર પડયો નહીં અને તેને શ્વાસ લેવામાં તકલીફ પડવા લાગી. અચાનકજ બ્રીજેશનો શ્વાસ રૂંધાય ગયો અને મોરબી તાત્કાલિક સારવાર માટે લઇ જવાયે! ત્યાંની સારવાર બાદ થોડુ સારુ થયું વળી થોડા દિવસ બાદ આવીજ પરિસ્થિતિ ઉદભવી ફરીથી હોસ્પિટલમાં દાખલ કરવામાં આવ્યો. એકક્ષેરમાં કફ આવ્યો અને તેની સારવાર કરવામાં આવી.

હવે બ્રીજેશના માતા-પિતાની ધીરજ ખુટી હતી આથી તેઓ ડો. ઠકકરની હોસ્પિટલમાં રાજકોટ તેના પુત્રને લાવ્યા. ડો. હીમાંશુએ બાળકને દુરબીન વડે તપાસ્યે! દુરબીન વડે તપાસતા શ્વાસનળીમાં દુરબીન ઉતારતા તેના ડાબી બાજુના ફેફસા તરફ જતી શ્વાસ નળીમાં કંઈક કડક ચોટેલી વસ્તુ જોવા મળી હતી તેની આજુબાજુ કફ જામેલો હતો તે સાફ કરી માત્ર ગણતરીની મીનીટમાંજ બે-ત્રણ મહિનાથી ફસાયેલો સોપારીનો કટકો કાઢી બાળકને નવુ જીવન આપ્યું હતું.

આના જોખમ વિશે જણાવતા ડોકટર કહે છે કે, એકતો દર્દીના વાલીને પણ ખ્યાલ નોતો કે બાળક સોપારી ગળી ગયો છે. ત્રણ મહીનાથી વસ્તુ શ્વાસનળીમાં અંદર રહે એટલે ઈન્ફેકશન થઇ જાય તથા બાળકની શ્વાસનળી નાજુક હોય છે. આવી પરિસ્થિતિમાં જો સોપારીનો કટકો કાઢતી વખતે શ્વાસ નળીમાં કાણુ પડી જાય અથવા લોહી નીકળવા લાગે તો ગંભીર પરિસ્થિતિ ઉદભવી શકે. પરંતુ ડો. ઠકકરે આ સર્જરી ગણતરીની મીનીટોમાંજ આ સર્જરી ખૂબંજ કુનેહપૂર્વક પાર પાડી છે. તેઓની હોસ્પિટલમાં દાંત, કાન, નાક, ગળાના રોગો માટે અત્યંત આધુનિક સાધનોની સગવડ ઉપલબ્ધ છે.

The Hidden Threat: Betel Nut Lodged in 9-Year-Old's Airway for 3 Months-Removed

28/09/2011

સાંજ સમાચાર

બાળકની શ્વાસનળીમાં ૩ મહિનાથી ફસાયેલો સોપારીનો કટકો કાઢી આપતાં ડો. હિમાંશુ ઠક્કર

રાજકોટ, તા. ૨૮

શ્વાસનળી માનવ શરીરનું ખૂબ જ નાજુક અને સંવેદનાશીલ અંગ છે. એમાં પણ કયારેક આપણે ખાતા-ખાતા ઓતરાઈ જઈએ અને ખૂબ જ ઉધરસ આવવા લાગે છે અને કયારેક શ્વાસ રૂંધાવા લાગે તેવું પણ બને છે. હવે જયારે આપણે કલ્પના કરીએ કે કોઈ શ્વાસનળીમાં ફસાઈ જાય તો શું થાય ? અને તે પણ એક દિવસ બે દિવસ માટે નહિ પરંતુ ૩ મહિના સુધી શ્વાસનળીમાં વસ્તુ ફસાયેલ રહે ત્યારે શું થાય ? તે વિચાર માત્ર જ ચિંતા ઉભી કરે છે.

તાજેતરમાં ડો. ઠક્કરની વિદ્યાનગર મેઈન રોડ સ્થિત કાન-નાક-ગળાની હોસ્પીટલ આવો જ એક કિસ્સો નોંધાયો જે કદાચ તબીબી જગતમાં પણ ખૂબ જ ભાગ્યે જ જોવા મળતો હોય છે.

વાંકડા ગામ (તા. મોરબી)ના હરજીવનભાઈ વાડલીયા ધંધો : ખેતીનો પુત્ર બ્રિજેશ (ઉ.વ.આ. ૯) આશરે ૩ મહિના પહેલા એકદમ સ્વસ્થ અને નિરોગી અને રમતો ખેલતો હતો. તેને ઉધરસની શરૂઆત થઈ એટલે સામાન્ય ઉધરસ ગણીને તેના વાલીઓએ દવા કરાવવાની શરૂઆત કરી. પરંતુ ઉધરસમાં ફરક પડતો ન હતો અને જયારે ખૂબ જ ઉધરસ આવે ત્યારે તેને શ્વાસ લેવામાં તકલીફ પડવા લાગતી હતી. એક દિવસ અચાનક જ બ્રિજેશનો શ્વાસ રૂંધાઈ ગયો અને તેને તાત્કાલીક મોરબી સારવાર માટે લઈ જવાયો ત્યાં તેની સ્થિતિ ખૂબ જ ગંભીર થઈ ગઈ હતી અને ત્રણેક દિવસની સારવાર બાદ તેને થોડું સારૂ થયું હતું. ફરી થોડા દિવસો બાદ ફરીથી આવી જ પરિસ્થિતિ ઉદ્ભવી. ફરીથી હોસ્પીટલમાં દાખલ કરવામાં આવ્યો એકસ-રે લેવામાં આવ્યો તેમાં કફ થઈ ગયેલ હતો તેની સારવાર કરવામાં આવી.આવું છેલ્લા ત્રણ મહિનાથી પણ વધારે સમયથી ચાલતું હતું. બ્રિજેશના માતા-પિતાની પણ ધીરજ ખૂટી પોતાના વ્હાલસોયા દિકરાને કોઈપણ દવાઓ લાગુ પડતી ન હતી. ખૂબ જ હતાશા અને નિરાશા સાથે ચિંતાતુર થયેલા મા-બાપ તેને રાજકોટ લઈ આવ્યા. બ્રિજેશને અહીંના પ્રખ્યાત ડો. ઠક્કરની કાન-નાક-ગળાની હોસ્પીટલ, વિદ્યાનગર મેઈન રોડ ખાતે લાવવામાં આવ્યો.

ડો. હિમાંશુભાઈ ઠક્કરે બાળકને તપાસી દર્દીને વહેલી તકે દૂરબીન વડે તપાસ કરવાની જરૂર જણાતા ઓપરેશન માટે તૈયારી કરવામાં આવી.શ્વાસનળીમાં દૂરબીન ઉતારતા તેના ડાબી બાજુના ફેફસા તરફ જતી શ્વાસનળીમાં કંઈક કડક ચોટેલી વસ્તુ જોવા મળી તેની આજુબાજુ ખૂબ જ કફ જામેલો હતો તે સાફ કરી ડો. ઠક્કરે ગણતરીની મિનિટોમાં જ બાળકની શ્વાસનળીમાંથી ૩ મહિનાથી ફસાયેલ સોપારીનો મોટો કટકો કાઢી બાળકને નવજીવન આપ્યું હતું.આ કેઈસ બાબતે ડો. હિમાંશુભાઈના જણાવ્યા મુજબ વિકટ પરિસ્થિતિઓએ હતી કે- બાળકની શ્વાસનળી સાંકડી તથા નાજુક હોય છે. ૩ મહિનાથી કોઈપણ વસ્તુ અંદર રહે એટલે ઈન્ફેકશન થઈ જાય છે. સોપારીનો કટકો શ્વાસનળીની દિવાલ સાથે ચોંટી ગયો હતો. દર્દીના વાલીઓને પણ ખ્યાલ ન હતો કે બાળક સોપારી ગળી ગયો છે. આવી વિકટ પરિસ્થિતિમાં જો સોપારીનો કટકો કાઢતી વખતે શ્વાસનળીમાં કાણુ પડી જાય અથવા તો લોહી નીકળવા લાગે તો અત્યંત ગંભીર પરિસ્થિતિ ઉદ્ભવી શકે છે. પરંતુ આવા અનેક જટીલ ઓપરેશનો માત્ર ગણતરીની મિનિટોમાં પાર પાડનાર ડો. ઠક્કરે ફરીથી એકવાર તબીબી ક્ષેત્રની આ જટીલ સર્જરી ખૂબ જ કુનેહપૂર્વક પાર પાડી હતી.

28/09/2011

દેશ-પરદેશની આજકાલ

બાળકની શ્વાસનળીમાં ૩ મહિનાથી ફસાયેલી સોપારીનો કટકો કાઢી આપતાં ડો.હિમાંશુ ઠક્કર

રાજકોટ

તાજેતરમાં ડો.ઠક્કરની વિદ્યાનગર મેઈન રોડ સ્થિત કાન-નાક-ગળાની હોસ્પિટલ એક કિસ્સો નોંધાયો જે તબીબી જગતમાં ભાગ્યે જ જોવાં મળતો હોય છે.

વાંકડા ગામ (તા.મોરબી)ના હરજીવનભાઈ વાડલીયા ધંદો ખેતીનો પુત્ર બ્રિજેશ (ઉ.વ.૯) આશરે ૩ મહિના પહેલા એકદમ સ્વસ્થ અને નિરોગી અને રમતો ખેલતો હતો તેન ઉધરસની શરૂઆત થઈ એટલે સામાન્ય ઉધરસ ગણીને તેના વાલીઓએ દવા કરાવવાની શરૂઆત કરી પરંતુ ઉધરસમાં ફરક પડતો ન હતો અને જયારે ખુબ જ ઉધરસ આવે ત્યારે તેને શ્વાસ લેવામાં તકલીફ પડવા લાગી હતી. એક દિવસ અચાનક જ બ્રિજેશનો શ્વાસ રૂંધાઈ ગયો અને તેને તાત્કાલીક મોરબી સારવાર માટે લઈ જવાયો ત્યાં તેની સ્થિતિ ખુબ જ ગંભીર થઈ ગઈ હતી અને ત્રણેક દિવસની સારવાર બાદ તેને થોડુ સારૂ થયું હતું. ફરી થોડા દિવસો બાદ ફરીથી આવી જ પરિસ્થિતિ ઉદ્ભવી. ફરીથી હોસ્પિટલમાં દાખલ કરવામાં આવ્યો એકસ-રે લેવામાં આવ્યો તેમાં કફ થઈ ગયેલ હતો તેની સારવાર કરવામાં આવી. આવું છેલ્લા ત્રણ મહિનાથી પણ વધારે સમયથી ચાલતુ હતું. બ્રિજેશને અહીના પ્રખ્યાત ડો.ઠક્કરની કાન-નાક-ગળાની હોસ્પિટલ, વિદ્યાનગર મેઈન રોડ ખાતે લાવવામાં આવ્યો. ડો.હિમાંશુભાઈ ઠક્કરે બાળકને તપાસી દર્દીને વહેલી તકે દૂરબીન વડે તપાસ કરવાની જરૂર જણાતાં ઓપરેશન માટે તૈયારી કરવામાં આવી. શ્વાસનળીમાં દૂરબીન ઉતારતા તેના ડાબી બાજુના ફેફસા તરફ જતી શ્વાસનળીમાં કંઈક કડક ચોટેલી વસ્તુ જોવા મળી તેની આજુબાજુ ખુબ જ કફ જામેલો હતો તે સાફ કરી ડો.ઠક્કરે ગણતરીની મીનીટોમાં જ બાળકની શ્વાસનળીમાંથી ૩ મહિનાથી ફસાયેલ સોપારીનો મોટો કટકો કાઢી બાળકને નવજીવન આપ્યું હતું

Large Betel Nut Piece Stuck in 26-Year-Old's Airway for 20 Days-Removed

સંદેશ ePaper

યુવતીની શ્વાસનળીમાંથી સલવાઈ ગયેલો સોપારીનો કટકો નીકળ્યો

પોરબંદરના ફટાણા ગામની યુવતીને દર્દમુક્ત કરતાં રાજકોટના ડોક્ટર

રાજકોટ તા.૧૧

નાના બાળકોને ગળામાં કશું ફસાઈ જાય તે સમજી શકાય તેવી બાબત છે. પરંતુ યુવતીના ગળામાં સોપારીનો કટકો ફસાઈ જતાં એક ડોક્ટરે ઓપરેશન કરીને સફળતાપૂર્વક સોપારીનો કટકો બહાર કાઢીને યુવતીને યાતનામુક્ત કરી હતી.

વાત એવી છે કે પોરબંદર તાલુકાના ફટાણા ગામના જયાબેન હરીશભાઈ જોષી ઘરકામ કરતી વખતે સોપારીનો મોટો કટકો ખાધો હતો. બરાબર ત્યારે જ ઉધરસ આવતાં સોપારી શ્વાસનળીમાં ફસાઈ ગઈ હતી. બાદમાં તેણીએ ડોક્ટરને બતાવ્યું, દવા લીધી, ઈંજેકશન લીધા પણ ગળામાં કંઈ ફસાયું નથી તેવું આશ્વાસન મળતા તેઓ ફરી કામે વળગી ગયા હતાં.

પરંતુ ઉધરસ મટતી ન હતી. જેથી ફરી ડોકટરો પાસે જતાં તેમણે રાજકોટ જવા સલાહ આપી હતી.

રાજકોટમાં તેમણે ડો. હિમાંશુનો બતાવતાં તેમણે એક્સ-રે કાઢયો હતો. જેમાં મેટલ જેવું નજરે પડયું હતું. જેથી સીટી સ્કેન કરાવતાં કંઈક અટકતું હોય તેમ જણાયું હતું. બાદમાં તેમણે દૂરબીન વડે બે સે.મી.થી મોટો સોપારીનો કટકો કાઢી આપતાં યુવતી દર્દમુક્ત થઈ હતી.

સૌરાષ્ટ્ર આજતક

ખાધી, ફસાણી અને કાઢી મહિલાના ગળામાં ૮દી સોપારી રહીં !

રાજકોટ, શનિવાર

સોપારી ખાવાનું વ્યસન ફકત ભાઈઓને જ હોય છે તેવુ હવે નથી સહ્યું ગુટકા, પાનમસાલા અને ફાકીના આક્રમણ વચ્ચે બહેનોને પણ હવે મોટી સંખ્યામાં સોપારીટેવ પડી છે આજ ફટેવની આડ અસર તો વ્યાપક છે જે પણ સ.પારીનો ટૂકડો ખાતી વખતે ધ્યાન ન રખાઇ તો કેવી મુશ્કેલી સર્જાઇ તેનો જીવંત દાખલો પોરબંદરના ફટાણા ગામના જયા બેન છે. વાત આવાજ એક રસપ્રદ કિસ્સાની છે કે જેમાં એક ૨૬ વર્ષની યુવતિની શ્વાસનળીમાં સોપારી ફસાઇ જતા પંદર વીસ દિવસ ભારે યાતના ભોગવ્યા બાદ આખરે ગળામાં ફસાઇ ગયેલી સોપારીનો મોટો કટકો ડોકટરની જહેમત બાદ બહાર બહાર નીકળતા આ યુવતિ અને તેના પરિવારે રાહતનો શ્વાસ ખેંચ્યો હતો. તથા વિપ્ર યુવતિ જયાબેન તથા પરિવારે આસુભરી આંખે આનંદ સાથે આભારની અભિવ્યક્તિ કરી હતી. પોરબંદર તાલુકાના ફટાણા ગામમાં રહેતા જયાબેન હરીશભાઇ જોશી ઉવ. ૨૬ પોતાને ઘેર, ઘરકામ કરતી વખતે મુખસારૂ કરવાના આશયથી સોપારીનો મોટો કટકો મોઢામાં

પોરબંદરનો કિસ્સો: રાજકોટના ડોકટરની સારવાર કામિયાબ

નાખ્યો અને આજ સમય અચાનક ઉધરસ આવતા એ સોપારી શ્વાસનળીમાં ફસાઇ ગઇ જયાબેન અસ્વસ્થ બની ગયા પોરબંદર જઇ ડોકટરને બતાવયું દવા, ઇન્જેકશન લીધા પણ ગળામાં કંઇ નથી ફસાયું તેવી સાંત્વના મળતા ફરી પોતાના કામમાં લાગી ગયા પરંતુ ઉધરસ મટતી ન હોય, ફરી ડોકટર પાસે ગયા, શ્વાસ લેવામાં તકલિફ હોય જયાબેનને રાજકોટ લઇ જવા જણાવાયું. શ્વાસનળીમાં ફસાયેલી વસ્તુઓ કાઢી આપવામાં અનેક કિસ્સાઓમાં સફળતા પ્રાપ્ત કરનાર ડો. હિમાંશુ ઠકકર પાસે આ કેસ આવ્યો એકસ-રેમા ગળામા ફસાયેલી મેટલ જ દેખાય તેથી જયાબેનનું સીટીસ્કેન કરાવાતા ગળામાં કંઇક અટકતું હોય તેવું લાગ્યું બસ આ નાનકડા સ્કલૂ ઉપરથી ડો. હિમાંશુ ઠકકરે દૂરબીન વડે જયાબેનની શ્વાસનળીમાં ફસાયેલ આશરે ૨ સે.મી. થી મોટી સોપારીનો કટકો કાઢી આપતા આ વિપ્ર યુવતિની યાતનાનો અંત આવતા તેમના પરિવારજનોએ, ભારે અભિભૂત બની રાહતની લાગણી અનુભવી હતી.

Silent Danger: Coconut Piece Trapped in 2.5-Year-Old's Airway for 1.5 Months-Removed

દેશ-પરદેશની
આજકાલ

અઢી વર્ષના બાળકની શ્વાસનળીમાં ફસાયેલો ટોપરાંનો કટકો કાઢી આપતાં ડો.હિમાંશુ ઠક્કર

આજકાલ પ્રતિનિધિ

રાજકોટ

મીરાજ ભાવેશભાઈ પડારીયા (ઉ.અઢી વર્ષ) ગામ સોરઠા, તા.કાલાવડ આશરે દોઢેક મહિનાથી મીરાજને ઉધરસ, કફ, શ્વાસ લેવામાં તકલીફ અને વારંવાર તાવ એવી તકલીફથી બાળક અને તેના માતા-પિતા પરેશાન હતાં. ખુબ જ દવાઓ કરાવી છતાં કંઈ જ ફરત પડતો ન હતો અને બાળકને તકલીફ વધવા લાગી હતી. તેઓએ કાન-નાક-ગળાના સર્જન ડો.હિમાંશુભાઈને બતાવ્યું.

ડો.ઠક્કરે બાળકની તપાસ કરતાં માલુમ પડયું કે તેના ડાબા ફેફસામાં બિલકુલ હવા જતી ન હતી અને તેને શ્વાસ લેવામાં તકલીફ પડતી હતી અને ખુબ જ ઉધરસ આવતી

હતી. વિગતવાર તપાસ કરતા માલુંમ પડયું કે બાળક આશરેં દોઢેક મહિના પહેલા પ્રસાદીનું ટોપરૂ ખાતા-ખાતા ઓતરાઈ ગયો હતો અને તે પછી જ આ બધી તકલીફ શરૂ થઈ હતી. તાત્કાલીક ડો.ઠક્કરે બાળકની

શ્વાસનળીમાં દુરબીન ઉતારી આશરે દોઢેક મહિનાથી શ્વાસનળીમાં ફસાયેલ ટોપરાનો મોટો કટકો કાઢી આપ્યો હતો. દોઢ મહિનાથી શ્વાસનળીમાં ફસાયેલ ટોપરાનો કટકો ફૂલીને શ્વાસનળીની દિવાલ સાથે ચોટી ગયેલ હતો. ઉપરાંત શ્વાસનળીમાં રસી થઈ ગયેલ હતું. ઉપરાંત ફેફસામાં ન્યુમોનનિયાની અસરને લીધે પરિસ્થિતિ વિકટ હતી પરંતુ આવા અનેક જટીલ ઓપરેશનો કુનેહપૂર્વક પાર પાડવામાં માહિર એવા ડો.ઠક્કરે ખરી એકવાર એક નાના બાળકને નવજીવન બક્ષ્યું હતું.

સાંજ સમાચાર

ડો. હિમાંશુ ઠક્કર દ્વારા દૂરબીન વડે

માસુમ બાળકની શ્વાસનળીમાંથી ટોપરાનો કટકો કાઢી અપાયો

રાજકોટ, તા. ૧૬

નાના બાળકોમાં ફોરેન બોડીની સમસ્યા અવાર-નવાર જોવા મળે છે પરંતુ તેની ખૂબ જ ગંભીરતા હોય છે તેવો જ એક કિસ્સો તાજેતરમાં અત્રે રાજકોટની વિદ્યાનગર મેઈન રોડ સ્થિત ડો. ઠક્કરની ઈએનટી એન્ડ ડેન્ટલ હોસ્પીટલ ખાતે નોંધાયો.

મીરાજ ભાવેશભાઈ પડારીયા(ઉ. અઢી વર્ષ) ગામ : સોરઠા, તા. કાલાવડ. આશરે દોઢેક મહિનાથી મીરાજને ઉધરસ, કફ, શ્વાસ લેવામાં તકલીફ અને વારંવાર તાવ એવી તકલીફથી બાળક અને તેના માતા-પિતા પરેશાન હતાં. ખૂબ જ દવાઓ કરાવી છતાં કંઈ જ ફરક પડતો ન હતો અને બાળકને તકલીફ વધવા લાગી હતી. તેઓએ અત્રે રાજકોટ ખાતે કાન-નાક-ગળાના સર્જન ડો. હિમાંશુભાઈને બતાવ્યું અને તેનો એકસ-રે કરાવતા માલુમ પડયુ હતું કે તેનું ડાબી બાજુનું ફેફસુ ફુલી ગયું હતું અને તેમાં ન્યુમોનીયાની અસર થઈ ગઈ હતી.

ડો. ઠક્કર એ બાળકની તપાસ કરતા માલુમ પડયું કે તેના ડાબા ફેફસામાં બિલકુલ હવા જતી ન હતી અને તેને શ્વાસ લેવામાં તકલીફ પડતી હતી અને ખૂબ જ ઉધરસ આવતી હતી. વિગતવાર તપાસ કરતા માલુમ પડયું કે બાળક આશરે દોઢેક મહિના પહેલા પ્રસાદીનું ટોપરુ ખાતા-ખાતા ઓતરાઈ ગયો હતો અને તે પછી જ આ બધી તકલીફ શરૂ થઈ હતી.

બાળકને શ્વાસનળીમાં દૂરબીન ઉતારી તપાસ કરવાની જરૂર જણાતા તાત્કાલીક ડો. ઠક્કરે બાળકની શ્વાસનળીમાં દૂરબીન ઉતારી આશરે દોઢેક મહિનાથી શ્વાસનળીમાં ફસાયેલ ટોપરાનો મોટો કટકો કાઢી આપ્યો હતો.

બાળકની નાની ઉંમર માત્ર (અઢી વર્ષ) દોઢ મહિનાથી શ્વાસનળીમાં ફસાયેલ ટોપરાનો કટકો ફુલીને શ્વાસનળીની દિવાલ સાથે ચોટી ગયેલ હતો. ઉપરાંત શ્વાસનળીમાં રસી થઈ ગયેલ હતી તેમજ ફેફસામાં ન્યુમોનીયાની અસરને લીધે પરિસ્થિતિ ખૂબ જ વિકટ હતી પરંતુ આવા અનેક જટીલ ઓપરેશનો ખૂબ જ સફળતાથી કુનેહપૂર્વક પાર પાડવામાં માહિર એવા ડો. હિમાંશુ ઠક્કરે ફરી એકવાર એક નાના બાળકને નવજીવન બક્ષ્યું હતું. દર્દીના પિતા ભાવેશભાઈએ ખૂબ જ ભાવુક થઈને ડો. ઠક્કરનો આભાર માન્યો હતો.

અબતક

ડૉ. હિમાંશુ ઠક્કરની વધુ એક સફળતા સાત વર્ષના બાળકના ગળામાંથી લોહચુંબક કાઢી નવજીવન બક્ષ્યું

રાજકોટ, શનિવાર

નાના બાળકોને લોહચુંબક અથવા મોઢામાં નાખે તેવી વસ્તુઓ રમવા આપતા પહેલાં થોડું ધ્યાન રાખજો! કયાંક એવું ન બને કે બાળક રમતા રમતા આવી વસ્તુ મોઢામાં નાંખી દે અને શ્વાસનળીમાં કે અન્નનળીમાં ફસાઈ જાય! નહીંતર બાળકને જાનનું જોખમ તો ખરું જ, પણ સાથો સાથ મા-બાપની ઉંઘ હરામ થઈ જશે, તેમાં કોઈ શક નથી ખરું ને!

નાના બાળકોની શ્વાસનળી-અન્નનળી ખૂબ નાજુક અને નાની હોય છે. તેમાં ફસાઈ ગયેલી વસ્તુ કાઢવી એ ઘણી જોખમી પ્રક્રિયા હોય છે. પરંતુ આવા કેસોમાં અનેક વખત સફળતા પ્રાપ્ત કરનાર ડૉ. હિમાંશુ ઠક્કરએ ફરી એક વખત આવા જ એક કિસ્સામાં રાજકોટના એક માસુમ બાળકની અન્નનળીમાં ફસાયેલ લોહચુંબકનો બે (૨) સે.મી. જેવડો ટુકડો દુરબીન વડે શસ્ત્રક્રિયા કરી કાઢી આપી તેની જિંદગી બચાવી લેતા હર્ષની લાગણી પ્રસરી છે.

આ અંગેની જાણવા મળતી વિગત એવી છે કે, અત્રેના મેઘમાયા નગરમાં રહેતા વિરેન્દ્રભાઈ ચાવડાનો ૭ વર્ષનો પુત્ર સાહિલ રમત રમતમાં લોહચુંબકનો ટુકડો ગળી જતાં ગળામાં દુખાવો તથા ઉલટી શરૂ થઈ જતાં અત્રેના વિદ્યાનગર સ્થિત ડૉ. હિમાંશું ઠક્કરની હોસ્પિટલને લઈ જવાયો તો. જયાં ડૉ. ઠક્કરે તેનું નિદાન કરી અન્નળીના ઉપરના ભાગમાં ફસાઈ ગયેલ લોહચુંબકનો કટકો હોવાનું જાણી તાત્કાલિક દુરબીન વડે શસ્ત્રક્રિયા કરી સફળતા પૂર્વક લોહચુંબક બહાર કાઢી આપી સાહિલને બચાવી લીધો હતો. આ સરાહનીય કામગીરીથી સાહિલના માતા-પિતાએ રાહત સાથે આનંદ અનુભવી, આભારની લાગણી વ્યકત કરી હતી.

દેશ-પરદેશની આજકાલ

સાત વર્ષના બાળકના ગળામાંથી લોહચૂંબક કાઢી ડૉ. હિમાંશુ ઠક્કરે જિંદગી બચાવી

આજકાલ કાર્યાલય

રાજકોટ

સાત વર્ષના બાળકે રમત રમતા લોહચૂંબકનો ટુકડો ગળી જતાં ડૉ. હિમાંશુ ઠક્કરે જહેમત બાદ ગળામાંથી લોહચૂંબકનો ટુકડો કાઢી આ માસૂમ બાળકની જિંદગી બચાવી હતી. આ અંગેની વિગત મુજબ મેઘમાયા નગરમાં રહેતા વીરેન્દ્રભાઈ ચાવડાનો ૭ વર્ષનો પુત્ર સાહિલ લોહચૂંબકનો ટુકડો ગળી જતાં ડૉ. ઠક્કરે તેનું નિદાન કરી અન્નનળીના ઉપરના ભાગમાં ફસાઈ ગયેલ બે સે.મી.નો લોહચૂંબકનો કટકો તાત્કાલિક દૂરબિન વડે શસ્ત્રક્રિયા કરી સફળતાપૂર્વક કાઢી આપી સાહિલને બચાવી લીધો હતો.

ડૉ. ઠક્કર દ્વારા દુરબીન વડે કરાયેલ સફળ ઓપરેશન

Metal Horror: 'Ghughari' Lodged in 7-Month-Old Boy's Food Pipe Successfully Removed

ફૂલછાબ

દોશી હોસ્પિટલમાં બાળકની શ્વાસનળીમાં ફસાયેલ મેટલ ઘુઘરી સફળતાપૂર્વક બહાર કઢાઇ

રાજકોટઃ એચ.જે. દોશી હોસ્પિટલના ઇ. એન. ટી. સર્જન ડો. હિમાંશુ ઠક્કરે દુરબીન વડે માત્ર સાત મહિનાના બાળકની અન્નનળીમાં ફસાયેલ મેટલની ત્રણ ઘુઘરી કાઢી આપી બાળકને નવજીવન આપ્યુ હતુ. એક બાળક રમતા રમતા સ્ટીલની ઘુઘરીનો ગુચ્છ જેમાં ત્રણ ઘુઘરી હતી તે ગળી ગયું તે મેટલ ફોરેન બોડી તેની અન્નનળીમાં ફસાઇ ગયું. બાળકને એચ. જે. દોશી હોસ્પિટલમાં તાત્કાલીક સારવાર વિભાગમાં લાવવામાં આવ્યું હતું. ત્યાં ફરજ પરના ઇ.એન.ટી. સર્જન ડો. હિમાંશુ ઠકકરે દુરબીન વડે મેટલની ત્રણ ઘુઘરી જે અન્નનળીમાં ફસાયેલ હતી તે કાઢી આપી હતી. માત્ર સાત મહિનાના બાળકની અન્નનળી ખૂબ જ સાંકડી હોવાથી અને ફોરેન બોડી મેટલનું હોવાથી અન્નનળીને ઇજા કરી શકે તેમ હતું. પરંતુ ડો. હિમાંશુ ઠકકરે દુરબીન વડે ખૂબ જ કુનેહપૂર્વક અને સફળતાથી ઘુઘરી કાઢી સાત મહિનાના બાળકને નવજીવન આપ્યું હતું.

દિવ્ય ભાસ્કર

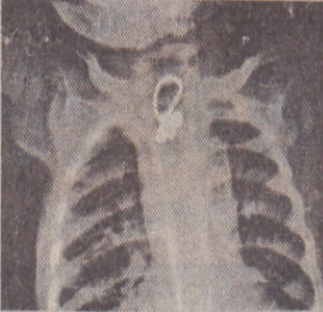

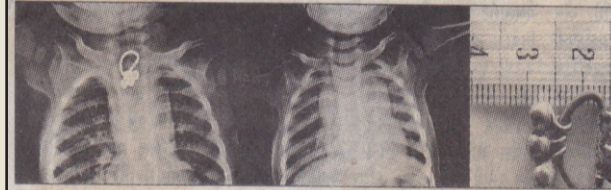

ઓપરેશન પહેલાં અન્નનળીમાં દેખાતી ઘૂઘરી, ઓપરેશન પછીનો એક્સ-રે તથા બહાર કઢાયેલી ઘૂઘરી

અન્નનળીમાં ફસાયેલી સ્ટીલની ઘૂઘરી દૂરબીન વડે બહાર કઢાઈ

દોશી હોસ્પિટલમાં સાત માસના બાળકને નવજીવન મળ્યું

ભાસ્કર ન્યૂઝ. રાજકોટ
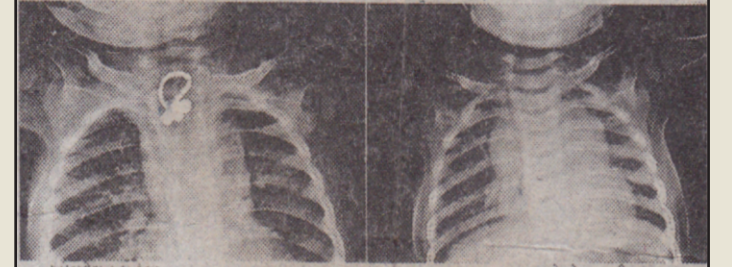

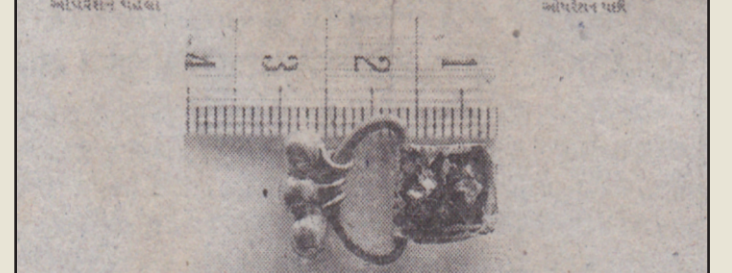

તબીબી ક્ષેત્રે થયેલી અત્યંત આધુનિક શોધખોળો આશિર્વાદરૂપ સાબિત થઈ રહી છે. સમયસર યોગ્ય સારવાર મળે તો મહામુલી જીંદગી બચાવી શકાય છે. આવા જ એક કિસ્સામાં અન્નનળીમાં ફસાઈ ગયેલી સ્ટીલની ઘૂઘરી સાથે આવેલા એક સાત માસના બાળકની એચ.જય. દોશી હોસ્પિટલમાં સર્જરી કરી જીંદગી બચાવી લેવાઈ હતી.

રાજકોટનો શ્રેય મેઘાણી નામનો સાત માસનો બાળક રમતા રમતાં ત્રણ ઝૂમખાવાળી સ્ટીલની ઘૂઘરી ગળી ગયો. ઘૂઘરી તેની અન્નનળીમાં ફસાઈ ગઈ. એચ.જય.દોશી હોસ્પિટલના ઈએનટી સર્જન ડો. હિમાંશુ ઠક્કરે આવા કિસ્સાઓમાં અગાઉ સફળ ઓપરેશન કર્યા હતા. એ જાણતાં આ બાળકના વાલીઓ સીધા જ એચ.જય. દોશી હોસ્પિટલે દોડી ગયા હતા.

ડો. ઠક્કરે ત્વરિત નિર્ણય લીધો માસુમ બાળકની અન્નનળીમાંથી ઘૂઘરી કાઢવા માટેની તૈયારી હાથ ધરી અને થોડી જ મિનિટોમાં કુશળતાપૂર્વક દુરબીન વડે ઘૂઘરી બહાર કાઢી અને બાળકને નવજીવન આપ્યું. ઓપરેશન થિયેટર બહાર ચિંતાતુર વદને એકત્ર થયેલા બાળકના પરિવારજનોને જ્યારે આ શુભ સમાચાર મળ્યા ત્યારે હાંશકારાનો દમ ખેંચી બધા ખુશીથી નાચી ઊઠ્યા હતા.

ડો. ઠક્કરે જણાવ્યું કે, આ અતિ નાજુક ઓપરેશન હતું. જો ઓપન સર્જરી દ્વારા ઘૂઘરી કાઢવી પડી હોત તો બાળકની નાની ઉંમર જોતા એ ઓપરેશન જોખમી પૂરવાર થવાની સંભાવના હતી. કોઈપણ વસ્તુ ગળી જવાના કિસ્સામાં યોગ્ય સારવાર અને યોગ્ય માર્ગ અપનાવવામાં આવે તો દરદીની જિંદગી બચાવી શકાય છે એવું તેમણે ઉમેર્યું હતું.

સંદેશ ePaper

તસ્વીર -એ - સમાચાર

ઓપરેશન પહેલા / ઓપરેશન પછી

સાત મહિનાનું એક બાળક રમતા-રમતા સ્ટીલની ત્રણ ઘુઘરીનો ગુચ્છો ગળી જતા મેટલ ફોરેન બોડી તેની અન્નનળીમાં ફસાઈ ગયું હતુ. બાળકને એમ. જે. દોશી હોસ્પિટલના ઈમરજન્સી સારવાર વિભાગમાં લાવવામાં આવ્યું. ત્યાં ફરજ પરના ઈ.એન.ટી. સર્જન ડો. હિમાશુ ઠક્કરે દુરબીન વડે અન્નનળીમાં ફસાયેલી મેટલની ત્રણ ઘુઘરીઓને કાઢી આપતા બાળકને નવજીવન મળ્યું હતુ. તસ્વીરમાં ઓપરેશન પહેલા અન્નનળીમાં ફસાયેલા ઘુઘરીની તથા ઓપરેશન બાદની અકેસ-રે તસ્વીર તથા અન્ય તસ્વીરમાં ઘુઘરી નજરે પડે છે.

Betel Nut Blocks Airway of 1.5-Year-Old for 10 Days—A Race Against Time!

સાંજ સમાચાર

દોઢ વર્ષના બાળકની શ્વાસનળીમાં ફસાયેલ સોપારીનો કટકો દૂરબીનની દૂર કરતા ડો. ઠક્કર

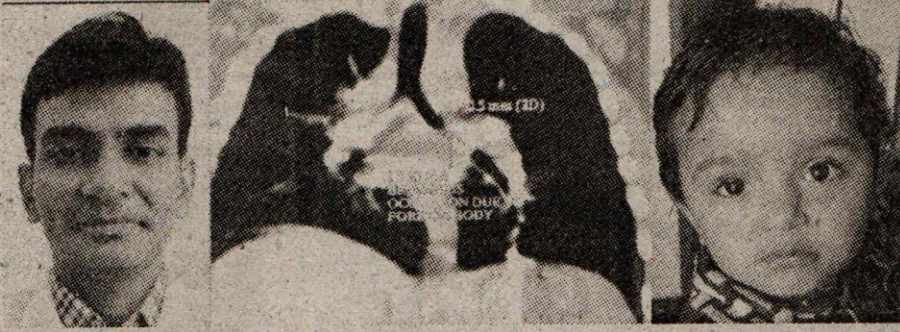

રાજકોટ,તા.૮: સૌરાષ્ટ્રના જાણીતા ENT સર્જનં ડો.હિમાશુ ઠક્કરે ફરી એકવારે દોઢ વર્ષના બાળકની શ્વાસનળીમાં ફસાયેલ સોપારીનો કટકો સફળતાપૂર્વક કાઢી આપેલ.

કાન નાક ગળા ના સર્જન ડો હિમાંશુ ઠક્કરની સિદ્ધિમાં વધારો થયો છે. દોઢ વર્ષ ના માસુમ બાળક ની શ્વાસનળીમાં ૧૦ દિવસ થી ફસાયેલ સોપારી નો કટકો દુરબીન થી કાઢી બાળકને નવજીવન આપ્યું પ્રાપ્ત માહિતી મુજબ ધ્રોલ તાલુકા નું જલિયા માનંસર ગામ ના ગોપાલ ભાઈ ગમારાનો પુત્ર ધ્રુપલ ઉમર દોઢ વર્ષ ૧૦ દિવસ થી ઉધરસ કફ શ્વાસ લેવામાં તકલીફ વી થી પરેશાન હતો અંતે રાજકોટ સ્થિત કાન નાક ગળા ના સર્જન ડો હિમાંશુ ભાઈ ઠક્કર ને બતાવી સિટી સ્કેન કરાવતા માલુમ પડ્યું કે શ્વાસનળી માં કંઈક ફસાઈ ગયુ છે. બાળકના ડાબા ફેફસા માં બિલકુલ હવા જતી ન હતી આવી પરિસ્થિતિમાં ડો. હિમાંશુ ઠક્કરે ખુબજ કુનેહ થી ૧૦ દિવસ થી ફસાયેલ ૧ સેન્ટિમીટર નો સોપારી નો કટકો કે જે શ્વાસનળી ની દીવાલ સાથે ચોંટેલો હતો અને ફેફસા માં ઈન્ફેકશન પણ થઈ ગયું હતું અને સોપારી કે જે ખુબજ ધારદાર હોય અને નાના બાળક ની શ્વાસનળી ખુબજ સાંકડી અને નાજુક હોય ઓપરેશન અત્યંત જોખમી હોવા છતાં આવી વિકટ પરિસ્થિતિ માં ડો ઠક્કરે કુનેહ થી દુરબીન વડે સોપારી નો કટકો ગણતરીની મિનિટો માંજ કાઢી આપી બાળક નો જીવ બચાવ્યો હતો.

આવા સંજોગો માં ડો ની સમયસૂચકતા અનુભવ અને કુનેહ ખુબજ જરૂરી હોય છે આ તબકે ગોપાલભાઈ એ ડો ઠકકર નો હૃદય પૂર્વક આભાર માન્યો હતો. મો-૯૪૨૮૦૦૩૮૪૮(૩૦.૪)

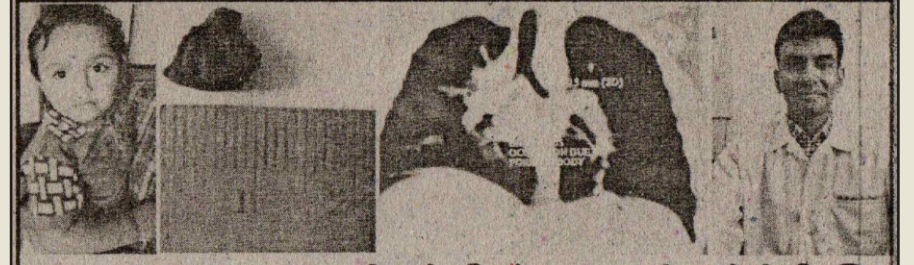

કાન, નાક, ગળાના સર્જન ડો.હિમાંશુ ઠક્કરની અનેરી સિધ્ધિ
દોઢ વર્ષના માસુમ બાળકની શ્વાસનળીમાં ૧૦ દિવસથી ફસાયેલ સોપારીનો કટકો દૂરબીનથી કાઢી નવજીવન બક્ષ્યું

રાજકોટ તા.૮

અત્રે પ્રાપ્ત માહિતી મુજબ ધ્રોલ તાલુકા નું જલિયા માનસર ગામ ના ગોપાલ ભાઈ ગામરા નો પુત્ર ધ્રુપલ ઉમર દોઢ વર્ષ ૧૦ દિવસ થી ઉધરસ કફ શ્વાસ લેવામાં તકલીફ વી થી પરેશાન હતો.

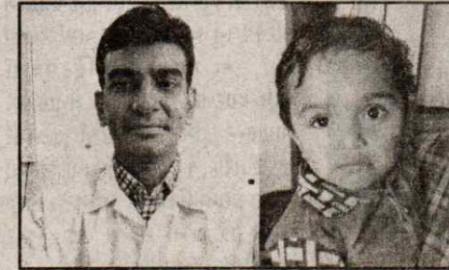

અંતે રાજકોટ સ્થિત કાન નાક ગળા ના સર્જન ડો.હિમાંશુ ભાઈ ઠક્કર ને બતાવી સિટી સ્કેન કરાવતા માલુમ પડ્યું કે શ્વાસનળી માં કંઈક ફસાઈ ગયુ છે. બાળક ના ડાબા ફેફસા માં બિલકુલ હવા જતી ન હતી આવી પરિસ્થિતિમાં ડો હિમાંશુ ઠક્કરે ખુબજ કુનેહ થી ૧૦ દિવસ થી ફસાયેલ ૧ સેન્ટિમીટર નો સોપારી નો કટકો કે જે શ્વાસનળી ની દીવાલ સાથે ચોંટેલો હતો અને ફેફસા માં ઈન્ફેક્શન પણ થઈ ગયું હતું અને સોપારી કે જે ખુબજ ધારદાર હોય અને નાના બાળક ની શ્વાસનળી ખુબજ સાંકડી અને નાજુક હોય ઓપરેશન અત્યંત જોખમી હોવા છતાં આવી વિકટ પરિસ્થિતિ માં ડો ઠક્કરે કુનેહ થી દુરબીન વડે સોપારી નો કટકો ગણતરી ની મિનિટો માંજ કાઢી આપી બાળક નો જીવ બચાવ્યો હતો. આવા સંજોગો માં ડો ની સમયસૂચકતા અનુભવ અને કુનેહ ખુબજ જરૂરી હોય છે. આ તબકે ગોપાલભાઈ એ ડો ઠક્કર નો હૃદય પૂર્વક આભાર માન્યો હતો.

ડો.હિમાંશુ ઠક્કરની હોસ્પિટલ વિદ્યાનગર મેઈન રોડ, રાજકોટ ખાતે આવેલ છે. તેમનો મો.નં.૯૪૨૮૦ ૦૩૮૪૮ છે.

Betel Nut Blocks Airway of 1.5-Year-Old for 10 Days—A Race Against Time!

पत्रिका

09/12/2018

डेढ़ वर्ष के बालक की श्वासनली में...

10 दिन से फंसा सुपारी का टुकड़ा दूरबीन से निकाला

फैफडों में हुआ संक्रमण भी

राजकोट. जामनगर जिले के डेढ़ वर्षीय बालक की श्वासनली में 10 दिन से फंसा सुपारी का टुकड़ा राजकोट के नाक, कान, गला (ईएनटी) सर्जन डॉ. हिमांशु ठक्कर ने दूरबीन से निकालकर बालक को नया जीवन दिया।

डॉ. ठक्कर के अनुसार जामनगर

जिले की ध्रोल तहसील के जलिया मानसर गांव निवासी गोपाल गामरा के पुत्र ध्रुपल (डेढ़ वर्ष) को 10 दिन से खांसी, कफ व श्वास लेने में परेशानी के कारण राजकोट में उनसे

सम्पर्क किया गया।

उन्होंने सिटी स्केन करवाया तब पता लगा कि श्वासनली में कुछ फंसा हुआ है। बालक के बाएं फैफड़े में हवा बिलकुल ना जाने के कारण वह काफी परेशान था। श्वासनली में फंसकर दीवार से 10 दिन से चिपके सुपारी के टुकड़े के कारण बालक के फैफड़ों में संक्रमण भी हो गया।

सुपारी का टुकड़ा काफी नुकीला व छोटे बालक की श्वासनली काफी संकड़ी और नाजुक होने के कारण ऑपरेशन अत्यंत जोखिमपूर्ण होने के चलते उन्होंने काफी सावचेती से दूरबीन से सुपारी का टुकड़ा निकालकर बालक को नया जीवन दिया।

દેશ-પરદેશની આજકાલ

08/12/2018

દોઢ વર્ષના બાળકની શ્વાસનળીમાં ફસાયેલો સોપારીનો કટકો કાઢતાં ડો.ઠક્કર

આજકાલ કાર્યાલય

રાજકોટ

કાન નાક ગળા ના સર્જન ડો હિમાંશુ ઠક્કરની દોઢ વર્ષના માસુમ બાળકની શ્વાસનળી માં ૧૦ દિવસ થી ફસાયેલ સોપારી નો કટકો દુરબીન થી કાઢી બાળક ને આપ્યું ધ્રોલ તાલુકા નું જલિયા માનસર ગામ ના ગોપાલ ભાઈ ગામરા નો પુત્ર ધ્રુપલ ઉમર દોઢ વર્ષ ૧૦ દિવસ થી ઉધરસ કફ શ્વાસ લેવામાં તકલીફ વી થી પરેશાન હતો અંતે રાજકોટ સ્થિત કાન નાક ગળા ના સર્જન ડો હિમાંશુ ભાઈ ઠક્કર ને બતાવી સિટી સ્કેન કરાવતા

ગયુ છે. બાળક ના ડાબા ફેફસા માં બિલકુલ હવા જતી ન હતી આવી પરિસ્થિતિમાં ડો હિમાંશુ ઠક્કરે ખુબજ કુનેહ થી ૧૦ દિવસ થી ફસાયેલ ૧ સેન્ટિમીટર નો સોપારી નો કટકો કે જે શ્વાસનળી ની દીવાલ સાથે ચોંટેલો હતો અને ફેફસા માં ઈન્ફેક્શન પણ થઈ ગયું હતું અને સોપારી કે જે ખુબજ ધારદાર હોય અને નાના બાળક ની શ્વાસનળી ખુબજ સાંકડી અને નાજુક હોય ઓપરેશન અત્યંત જોખમી હોવા છતાં આવી વિકટ પરિસ્થિતિ માં ડો ઠક્કરે કુનેહ થી દુરબીન વડે સોપારી નો કટકો ગણતરી ની મિનિટો માંજ કાઢી આપી બાળક નો જીવ બચાવ્યો હતો.

Chikoo Seed in airway: 5-Year-Old Girl's Windpipe Blocked and Cleared Just in Time!

સવારે ચા સાંજે
અકિલા ન્યુઝ

૫ વર્ષની બાળકીની શ્વાસનળીમાં ચીકુનું બી ફસાયુ : ડો. હિમાંશુ ઠક્કરની સફળ સારવાર

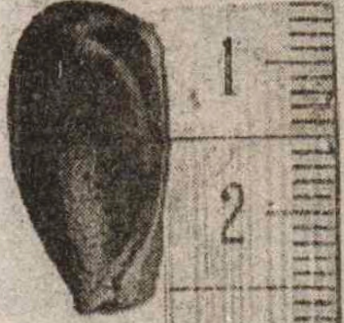

રાજકોટ તા. ૨ : એક પાંચ વર્ષની બાળકી ચીકુ ખાતા ખાતા આખુ બી ગળી જતા કોઇ કારણસર શ્વાસનળીમાં ચડી જતા પરિવારજનો મુશ્કેલીમાં મુકાય ગયા હતા. બાળાને શ્વાસ લેવામાં પણ તકલીફ શરૂ થઇ જતાં તુરંત રાજકોટની એચ.જે. દોશી હોસ્પિટલના ઇમજન્સી વિભાગમાં ખસેડવામાં આવી હતી. જયાં ઇ.એન.ટી. સર્જન ડો. હિમાંશુ ઠક્કરે ત્વરીત સારવાર આપી દુરબીનની મદદથી ચીકુનું બી કુનેહપૂર્વક કાઢી આપતા સૌએ રાહતનો દમ લીધો હતો. જો વધુ સમય લાગ્યો હોત તો બાળાનો શ્વાસ રૂંધાવાથી જીવ જોખમાવાની પુરી શકયતા જોવાય રહી હતી ત્યારે ડો. હિમાંશુ ઠક્કરે કાળજીપૂર્વકની સારવાર આપી બાળકોનો જીવ બચાવી લીધો હતો. ઉલ્લેખનીય છે કે, ડો. ઠક્કરે આ પહેલા પણ બાળકોની શ્વાસનળીમાં ફસાયેલ દાંત, સ્ક્રુ, પ્લાસ્ટીકની સીસોટી અને સીંગદાણા દૂરબીન વડે સફળતા પૂર્વક કાઢી આપ્યાના અનેક કેસ નોંધાયેલા છે. ત્યારે બે ઇંચનું ચીકુનું બી કાઢી આપી વધુ એક સિધ્ધી દર્શાવી છે.

ડો. હિમાંશુ ઠકકરની સફળ સારવારથી રાજકોટના તબીબ જગતે નવો કિર્તીમાન સ્થાપ્યો છે. ડો. હિમાંશુ ઠક્કર (મો. ૯૮૯૮૦ ૨૪૧૫૦) પર અભિનંદન વર્ષા થઇ રહી છે.(૨૧.૪૬)

લોકસમર્થન

રાજકોટની દોશી હોસ્પિટલ ઇએનટી સર્જન હિમાંશુ ઠકકરની સિદ્ધિ

રાજકોટ, તા. ૩

પાંચ વર્ષની બાળકીની શ્વાસ નળીમાંથી ચીકુનું આખું 'બી' દૂરબીન વડે કાઢી આપ્યું. અહીંની એચ.જે. દોશી હોસ્પિટલના ઇએનટી સર્જન ડૉ. હિમાંશુ ઠકકરે પાંચ વર્ષની બાળકી શ્વાસનળીમાં ફસાયેલ ચીકુનું આખું 'બી' કાઢી આપી બાળકીનો જીવ બચાવ્યો છે.

એક પાંચ વર્ષની બાળકીને એચ.જે. દોશી હોસ્પિટલનાં ઇમરજન્સી વિભાગમાં શ્વાસમાં તકલીફ સાથે લાવવામાં આવેલ તે બાળકી ચીકુ ખાતા આખું 'બી' ગળી ગઇ હતી અને તેને શ્વાસમાં તકલીફ પડવા લાગી તેને અહીં ફરજ પરના ઇએનટી સર્જન ડૉ. હિમાંશુ ઠકકરે તાત્કાલિક ઓપરેશન માટે લઇ દૂરબીન વડે ચીકુનું આખું 'બી' કુનેહપૂર્વક કાઢી આપી તે બાળકીનો જીવ બચાવ્યો હતો.

આ અગાઉ પણ ડૉ. હિમાંશુ ઠકકરે જુદા-જુદા કેસમાં નાના બાળકોની શ્વાસનળીમાંથી દાંત, સ્ક્રુ, પ્લાસ્ટીકની સિસોટી, સિંગદાણા વિગેરેને સફળતાપૂર્વક દૂરબીન વડે શ્વાસનળિમાંથી કાઢી આપી અનેક બાળકોને નવજીવન આપ્યું છે.

Five Months of Struggle: Betel Nut Lodged in 1.5-Year-Old's Airway for 5 months Removed at Last!

સવારે યા સાંજે અકિલા ન્યુઝ

દેશ-પરદેશની આજકાલ

દોઢ વર્ષની બાળાની શ્વાસનળીમાં ફસાયેલ સોપારીના ટૂકડા કાઢી નવજીવન બક્ષતા ડો. હિમાંશુ ઠક્કર

પાંચ પાંચ માસથી પરેશાન કાલાવડની તાહિરૂનની તકલીફ અંતે દૂર થઇ

રાજકોટ, તા.૨૭ : નાના માસુમ ભુલકાઓ તથા બાળકોની શ્વાસનળી ખૂબ જ સાંકડી હોય છે. વળી રમતા-રમતા કોઈ પણ વસ્તુ મોઢામાં નાંખવી એ બાળસહજ પ્રકૃતિ હોય, કેટલીક વખત શ્વાસનળીમાં કોઈ વસ્તુ ફસાઈ જાય ત્યારે માતા-પિતા અને પરિવારજનોનાં શ્વાસ અધ્ધર થઈ જતા હોય છે. આવા કિસ્સાઓમાં, જોખમી પરિણામો આવતા હોય છે. જો કે, સમયસરનું નિદાન અને સારવાર મળી જાય તો સંભવિત ખતરો ટળી શકે છે.

આવા જ એક કિસ્સામાં દોઢ વર્ષની એક માસુમ બાળાની શ્વાસનળીમાં ફસાઈ ગયેલ સોપારીનાં કટકા કાઢી આતી, જાણીતા ઈ.એન.ટી. સર્જન અને અગાઉ આવા અનેક કિસ્સાઓમાં સફળતા પ્રાપ્ત કરનાર ડો. હિમાંશુ ઠક્કરે ફરી એક વખત સિધ્ધિ પ્રાપ્ત કરી છે. આ અંગેની વિગતો એવી છે કે, કાલાવડમાં મજૂરી કરતા બસીરભાઈ લોદીની દોઢ વર્ષની પુત્રી તાહિરૂનને છેલ્લા ચાર-પાંચ મહિનાથી શરદી ઉધરસ અને તાવ રહેતો હોઈ, તેને વિદ્યાનગર રોડ સ્થિત ડો. ઠક્કરની હોસ્પિટલે લાવવામાં આવી હતી. જયાં તાહિરૂનનો એક્સ-રે લેવાયો હતો.

ડો.ઠક્કરે પોતાનાં અનુભવનાં આધારે ચકાસણી શરૂ કરી હતી. જો શ્વાસનળીમાં કાંઈ ફસાઈ ગયું હોય તો તેનાં એકબાજુનાં ફેફસાને ઓછી હવા મળે છે. જે તરફની શ્વાસનળીમાં કોઈ પદાર્થ ફસાયેલો હોય તે તરફનાં ફેફસાને હવા મળવી દુષ્કળ બનતી હોય છે. રાજકોટમાં વિદ્યાનગર મેઈન રોડ, ઉપર લાઈફલાઈન બિલ્ડીંગમાં કાન-નાક-ગળાની હોસ્પિટલ ધરાવતા ડો.ઠક્કર તાહીરૂનના કિસ્સામાં ચીવટભરી કાળજી દાખવી દુરબીન વડે આ બાળાની શ્વાસનળીમા ફસાયેલ સોપીરનાં બે ટુકડા કાઢી આપી માસુમ બાળાની જિંદગી બચાવી લેતા આ બાળાના ગરીબ ગ્રામ્ય પરિવારની ભારે સરાહના પ્રાપ્ત કરી હતી.(૯.૯)

ડો. હિમાંશુ ઠક્કરની સિધ્ધી; દોઢ વર્ષની બાળાની શ્વાસનળીમાંથી સોપારીના ટુકડા કાઢયા

આજકાલ કાર્યાલય

રાજકોટ

ડૉ. ઠક્કર દ્વારા દુરબીન વડે કરાયેલ સફળ ઓપરેશન

દોઢ વર્ષની બાળકીની શ્વાસનળી માંથી નીકળેલ સોપારીના બે કટકા

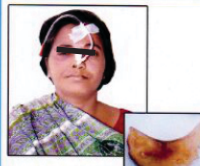

તાજેતરમાં દોઢ વર્ષની એક માસુમ બાળાની શ્વાસનળીમાં ફસાઈ ગયેલ સોપારીના કટકા કાઢી આપી ઈએનટી સર્જન ડો. હિમાંશુ ઠક્કરે ફરી એક વખત સિધ્ધિ પ્રાપ્ત કરી છે.

આ અંગેની વિગત મુજબ કાલાવડમાં મજુરી કરતા બસીરભાઈ લોદીની દોઢ વર્ષની પુત્રી તાહીરૂનને છેલ્લા ચાર પાંચ મહીનાથી સરદી ઉધરસ અને તાવ રહેતો હોઈ તેનું નિદાન કરતા ડો. ઠક્કરે શ્વાસનળીમાં કંઈ ફસાઈ ગયું હોવાનું નિદાન કરી તાહીરૂનના કેસમાં પણ ડો. ઠક્કરે દુરબીન વડે આ બાળાની શ્વાસનળીમાં ફસાયેલ સોપારીના બે ટુકડા કાઢી આપી બાળાની જીંદગી બચાવી લીધી હતી.

Plastic Danger: Ballpen Cap Stuck in 13-Year-Old's Airway for 12 Days!

સવારે ચા સાંજે અકિલા ન્યૂઝ

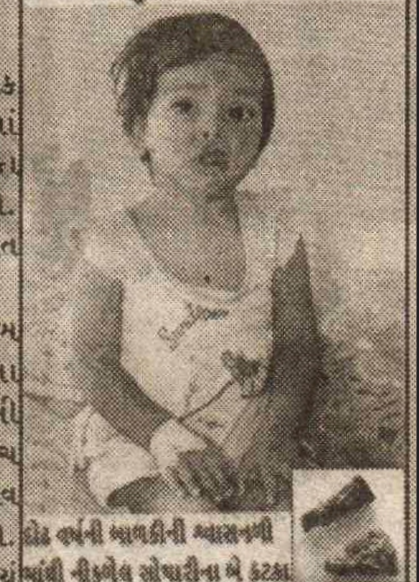

યુવાન સર્જન ડો. હિમાંશુ ઠક્કરની અનેરી સિદ્ધી

બાળકની શ્વાસનળીમાં ૧૨ દિવસથી ફસાયેલ બોલપેનનું પ્લાસ્ટીક ઢાંકણું દુરબીનથી દૂર કરતા ડો. હિમાંશુ ઠક્કર

રાજકોટ તા. ૧૮ : માત્ર ૧૩ વર્ષના બાળકની શ્વાસનળીમાં ૧૨ દિવસની ફસાયેલ બોલપેનનું પ્લાસ્ટીકનું ઢોકણું દૂરબીન વડે સૌરાષ્ટ્રના પ્રથમ હરોળના સર્જન ડો. હિમાંશુ ઠક્કરે દૂર કર્યુ છે.

નાના બાળકોને રમતા-રમતા જે તે વસ્તુ મોંમાં નાખવાની આદત ક્યારેક ખૂબ જ ગંભીર પરિસ્થિતિ ઉભી કરે છે. તેવો જ એક કિસ્સો.

તાજેતરમાં ખાખરા ગામ, તા.ધ્રોલ, જી. જામનગરના મજબૂતસિંહના ૧૩ વર્ષનાં પુત્ર પૃથ્વીરાજ રમત-રમતમાં બોલપેનની ઉપરનું પ્લાસ્ટીકનું ઢાંકણુ ગળી ગયો, ત્યારે તેને થોડી શ્વાસ લેવામાં તકલીફ પડી પરંતુ પછી ઉધરસ અને વધારે તકલીફ પડતા એકસ-રે કઢાવવામાં આવ્યો જેનો રીપોર્ટ નોર્મલ આવ્યો હતો.

દવાઓ લેતા છતાં પણ દર્દીને ફરક ન જણાતા તેઓ અત્રેની સુપ્રસિધ્ધ ડો. ઠક્કરની કાન-નાક-ગળાની હોસ્પિટલ, વિદ્યાનગર મેઈન રોડ, ખાતે દર્દીને લાવવામાં આવ્યો. દર્દી આશરે ૧૨-૧૩ દિવસ પહેલા બોલપેનનું ઢાંકણું ગળી ગયેલ હતો.

દર્દીની તકલીફ અને ચિન્હો ઉપરથી ડો. હિમાંશુ ઠક્કરે દર્દીને શ્વાસનળીમાં દુરબીન ઉતારી તપાસ કરવાની જરૂર જણાતા બાળકને દુરબીન ઉતારી શ્વાસનળીમાં તપાસ કરતા જમણી બાજુ બ્લુ કલરનું પ્લાસ્ટીકનું ઢાંકણું ફસાયેલ હતું તે ખૂબ

રાજકોટ : સૌરાષ્ટ્રના યુવાન સર્જન ડો. હિમાંશુ ઠક્કરે એક બાળકની શ્વાસ નળીમાં ફસાયેલ બોલપેનના ઢાકણું દુરબીનથી દુર કર્યું હતું. પ્રસ્તુત તસ્વીરમાં દોઢ ઈંચનું પ્લાસ્ટીક ઢાંકણું અને દર્દી પૃથ્વીરાજ નજરે પડે છે. ઈન્સેટ તસ્વીરમાં ડો. હિમાંશુ ઠક્કર નજરે પડે છે.

જ કુનેહપૂર્વક અને સફળતાથી ગણત્રીની મીનીટોમાં કાઢી બાળકને નવજીવન બક્ષ્યું હતું.

નાના બાળકોની શ્વાસનળી ખૂબજ સાંકળી હોય છે આથી પરિસ્થિતિ ક્યારે કાંઈક શ્વાસનળીમાં ફસાયેલ હોય ત્યારે બાળકને બેભાન કરી શ્વાસનળીમાં દુરબીન ઉતારવું ખૂબ જ જોખમી થઈ જાય છે પરંતુ આવા અનેક જટીલ ઓપરેશનો સફળતાપૂર્વક પાર પાડનારા ડો. હિમાંશુ ઠક્કર સાહેબે ફરી એકવાર અત્યંત કપરૂ ઓપરેશન ખૂબ જ કુનેહપૂર્વક પાર પાડયું છે.

ડો. ઠક્કરના અનેક આર્ટીકલોની નોંધ ઈન્ટરનેશનલ જનરલ (એશીયન જનરલ ઓફ ઈએનટી)માં લેવાઈ છે.

આ ઉપરાંત ડો. ઠક્કરની ઈએનટી એન્ડ ડેન્ટલ હોસ્પિટલ ખાતે દાંત તથા કાન-નાક-ગળાનાં તમામ રોગો તથા મો, ગળાના કેન્સર વિગેરેનું નિદાન તથા સારવાર આધુનિક સાધનો વડે કરી આપવામાં આવે છે.

ડો. હિમાંશુ ઠક્કર હોસ્પિટલનું સરનામું

ડો. ઠક્કરની દાંત તથા કાન-નાક-ગળાની હોસ્પિટલ, વિદ્યાનગર મેઈન રોડ, લાઈફ લાઈન બિલ્ડીંગ, બીજે માળે, રાજકોટ. ફોન :(૦૨૮૧)૨૪૮૩૪૩૪, મો.૯૮૯૮૦ ૨૪૧[illegible]. (૨૧.૧૬)

Plastic Danger: Ballpen Cap Stuck in 13-Year-Old's Airway for 12 Days!

દેશ-પરદેશની આજકાલ

૧૩ વર્ષનાં બાળકની શ્વાસનળીમાં ફસાયેલું બોલપેનનું ઢાંકણું દૂરબીન વડે કઢાયું

આજકાલ કાર્યાલય

રાજકોટ

તાજેતરમાં ખાખરા ગામ, તા.ધ્રોલ, જી.જામનગરના મજબુતસિંહનાં ૧૩ વર્ષનાં પુત્ર પૃથ્વીરાજ રમત-રમતમાં બોલપેનની ઉપરનું પ્લાસ્ટીકનું ઢાંકણું ગળી ગયો, ત્યારે તેને થોડી શ્વાસ લેવામાં તકલીફ પડી પરંતુ પછી ઉધરસ અને વધારે તકલીફ પડતા એકસ-રે કઢાવવામાં આવ્યો જેનો રિપોર્ટ નોર્મલ આવ્યો હતો. દવાઓ લેવા છતાં પણ દર્દીને ફરક ન જણાતાં તેઓ ડો.ઠકકરની

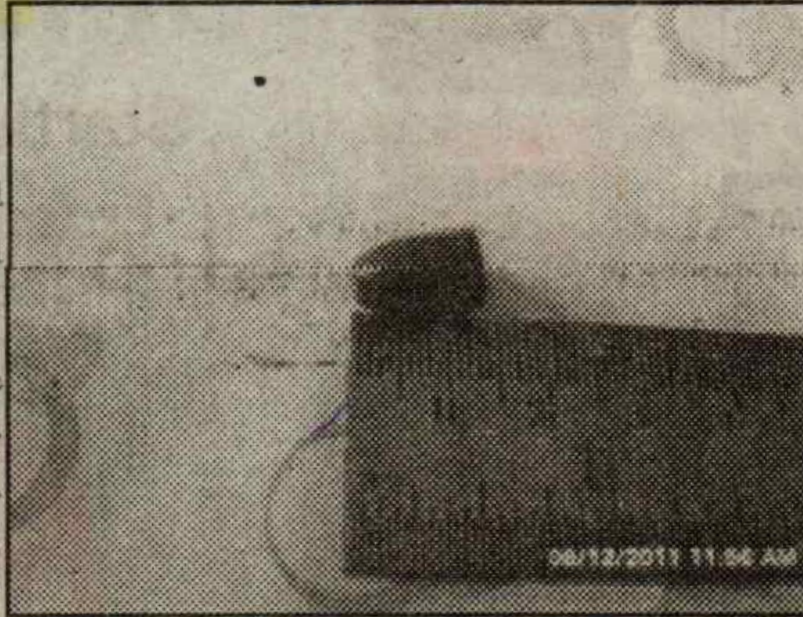

કાન, નાક, ગળાની હોસ્પિટલ, વિદ્યાનગર મેઈન રોડ, ખાતે દર્દીને લાવવામાં આવ્યો. દર્દી આશરે ૧૨-૧૩ દિવસ પહેલા બોલપેનનું ઢાંકણું ગળી ગયો હતો. ડૉ.હિમાંશુ ઠકકરે દર્દીને શ્વાસનળીમાં દુરબીન ઉતારી તપાસ કરવાની જરૂર જણાતાં બાળકને દૂરબીન ઉતારી શ્વાસનળીમાં તપાસ કરતાં જમણી બાજુ બ્લુ કલરનું પ્લાસ્ટીકનું ઢાંકણું ફસાયેલ હતું, તે ખુબ જ કુનેહપૂર્વક અને સફળતાથી ગણત્રીની મિનિટોમાં કાઢી બાળકને નવજીવન બક્ષ્યું હતું.

Ground Nut Blocks 2-Year-Old Boy's Airway for 10 Days—Finally Removed

સૌરાષ્ટ્ર આસપાસ

બે વર્ષનાં બાળકની શ્વાસનળીમાં ૧૦ દિવસથી સીંગદાણા ફસાતાં ગંભીર પણ અંતે બચ્યો

ડો.ઠકકરે જટીલ સર્જરી ગણતરીની મિનિટોમાં પૂર્ણ કરી બાળકને નવજીવન આપ્યું

રાજકોટ, બુધવાર

રોજબરોજની જીંદગીમાં બનતા કિસ્સાઓ કયારેક ખૂબજ ગંભીર પરીસ્થીતી ઉભી કરે છે. તેવોજ તાજેતરમાં એક કિસ્સો અત્રે રાજકોટ ખાતે વિધાનગર મેઈન રોડ સ્થીત ડો.હિમાંશુ ઠકકરની ઈ.એન.ડી. હોસ્પીટલ ખાતે નોંધાયો.

બાળકોને ઘણી વખત રમતા-રમતા ખાવાની ટેવ હોય છે. અથવા કયારેક ખાતા-ખાતા હસવાની અને રમત-રમતમાં ખાવાની ટેવ અને ઘણી વખતે જે-તે વસ્તુઓ મોમાં નાખવાની આદત બાળકોમાં જોવા મળે છે. જે ઘણીવાર જોખમી થઈ જાય છે રાજકોટના શૈલેષભાઈની પુત્રી હેત્વી (ઉ. ૨ વર્ષ) ૧૦ દિવસ પહેલા શીંગદાણા ખાતા ખાતા હસવા જતા ઓતરાઈ ગઈ હતી. ત્યાર બાદ ૨-૩ દિવસ પછી તેને સતત ઉધરસ અને શ્વાસ લેવામાં તકલીફ પડવા લાગી હતી. દર્દીનો એકસ-રે કરાવતા માલુમ પડયું હતું કે તેનું ડાબી બાજુનું ફેકસું ફુલી ગયું છે. ડો.હિમાંશુભાઈએ તાત્કાલીક નિર્ણય લઈ દર્દીની શ્વાસનળી દુરબીનથી તપાસ કરવાનું ઓપરેશન નકકી કર્યુ અને માત્ર ગણતરીની મીનીટોમાં જ ડાબા ફેફસા તરફ જતી શ્વાસનળીના ભાગમાં ઉંડે ફસાઈ ગયેલ શીંગદાણો કાઢી આપ્યો હતો. આવા કિસ્સાઓમાં સચોટ નિદાન તથા તાત્કાલી સારવાર દર્દીની મહામુલી જીંદગી બચાવવામાં ખૂબજ કારગત નિવડે છે. તેમ ડો.ઠકરરે ઉમેર્યુ હતું.

દેશ-પરદેશની આજકાલ

બે વર્ષની બાળકીની શ્વાસનળીમાં ફસાયેલો સિંગદાણો દૂરબીનથી કાઢતા ડો.હિમાંશુ ઠકકર

રાજકોટ

રોજબરોજની જિંદગીમાં બનતા કિસ્સાઓ કયારેક ખૂબ જ ગંભીર પરિસ્થિતિ ઉભી કરે છે. તેવો જ તાજેતરમાં એક કિસ્સો ડો.હિમાંશુ ઠકકરની ઈ.એન.ટી. હોસ્પિટલ ખાતે નોંધાયો જેમાં રાજકોટના શૈલેષભાઈની પુત્રી હેત્વી (ઉ.વ.૨) ૧૦ દિવસ પહેલા સિંગદાણા ખાતા ખાતા હસવા જતાં ઓતરાઈ ગઈ હતી. ત્યારબાદ ૨-૩ દિવસ પછી તેને સતત ઉધરસ અને શ્વાસ લેવામાં તકલીફ પડવા લાગી હતી. દર્દીનો એકસ-રે કરાવતા માલૂમ પડયું હતું કે તેનું ડાબી બાજુનું ફેફસું ફૂલી ગયું છે.

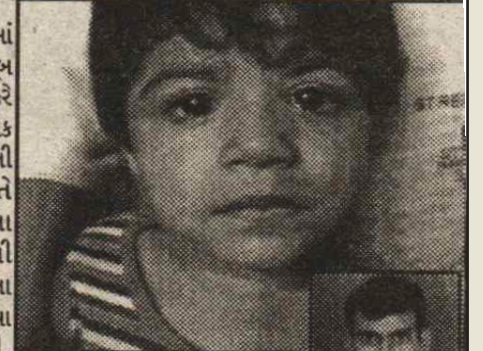

ડો.હિમાંશુભાઈએ તાત્કાલિક નિર્ણય લઈ દર્દીની શ્વાસનળીમાં દુરબીનથી તપાસ કરવાનું ઓપરેશન નકકી કર્યું અને માત્ર ગણતરીની મિનિટોમાં જ ડાબા ફેફસા તરફ જતી શ્વાસનળીના ભાગમાં ઉંડે ફસાઈ ગયેલ સિંગદાણો કાઢી આપ્યો હતો. નાના બાળકોની શ્વાસનળી ખૂબ જ નાજૂક અને સાંકડી હોય છે. તેમાં પણ જ્યારે બાળક કંઈક ગળી ગયું હોય ત્યારે આમ પણ શ્વાસ ઓછો લેવાતો હોય ત્યારે એથેસ્થેસીયા આપી માત્ર ૩ મી.મી. જેટલું નાનું દૂરબીન ઉતારી આવી ફસાઈ ગયેલ દાણો જે દસ દિવસથી અંદર ફૂલીને શ્વાસનળીએ ચોટી ગયો હોય તે કાઢી આપવો એ ખરેખર ખૂબ જ ચોકસાઈ અને નિપૂણતા માંગી લે છે.

Ground nut stucked in 2 yr old boy's airway since 10 days removed

સવારે યા સાંજે અકિલા ન્યુઝ.કોમ

માસુમ બાળકની શ્વાસનળીમાં ફસાયેલ સીંગદાણો દુરબીનથી કાઢતા ડો. હિમાંશુ ઠક્કર

જટીલ સર્જરી માત્ર ગણત્રીની મીનીટમાં પાર પાડી : અદ્‌ભૂત સિધ્ધી

રાજકોટ તા.૨ : રોજબરોજની જીંદગીમાં બનતા કિસ્સાઓ કયારેક ખુબ જ ગંભીર પરિસ્થિતિ ઉભી કરે છે. તેવો જ તાજેતરમાં એક કિસ્સો અત્રે રાજકોટ ખાતે વિદ્યાનગર મેઈન રોડ સ્થિત ડો.હિમાંશુ ઠક્કરની ઈ.એન.ટી હોસ્પિટલ ખાતે નોંધાયો.

બાળકોને ઘણી વખત રમતા રમતા ખાવાની ટેવ હોય છે. અથવા કયારેક ખાતા ખાતા હસવાની અને રમત રમતમાં ખાવાની ટેવ હોય અને ઘણી વખત જે તે વસ્તુઓ મોંમા નાખવાની આદત બાળકોમાં જોવા મળે છે. જે ઘણીવાર જોખમી થઇ જાય છે. રાજકોટના શૈલેષભાઈની પુત્રી હેત્વી (ઉ.૨) ૧૦ દિવસ પહેલા શીંગદાણા ખાતા ખાતા હસવા જતા ઓતરાઈ ગઈ હતી. ત્યારબાદ ૨-૩ દિવસ પછી તેને સતત ઉધરસ અને શ્વાસ લેવામાં તકલીફ પડવા લાગી હતી. દર્દીનો એકસ રે કરાવતા માલુમ પડયુ હતું કે તેની ડાબી બાજુનું ફેફસુ ફુલી ગયું છે.

ડો.હિમાંશુભાઈએ તાત્કાલીક નિર્ણય લઈ દર્દીની શ્વાસનળીમાં દરબીનથી તપાસ કરવાનું ઓપરેશન નકકી કર્યુ અને માત્ર ગણતરીની મીનીટો માંજ ડાબા ફેફસા તરફ જતી શ્વાસનળીના ભાગમાં ઉંડે ફસાઈ ગયેલ શીંગદાણો કાઢી આપ્યો હતો.

આવા કિસ્સાઓમાં સચોટ નિદાન તથા તાત્કાલીક સારવાર દર્દીની મહામુલી જીંદગી બચાવવામાં ખુબ જ કારગત નિવડે છે તેમ ડો.ઠક્કરે ઉમેર્યુ હતું.

નાના બાળકોની શ્વાસનળી ખુબ જ નાજુક અને સાંકડી હોય છે. તેમાં પણ જયારે બાળક કંઈક ગળી ગયુ હોય ત્યારે આમ પણ શ્વાસ ઓછો લેવાતો હોય ત્યારે એનેસ્થેસીયા આપી માત્ર ૩ મી.મી. જેટલુ નાનુ દુરબીન

ઉતારી આવી ફસાય ગયેલ દાણો જે દસ દિવસથી અંદર ફુલીને શ્વાસનળીમાં ચોંટી ગયો હોય તે કાઢી આપવો એ ખરેખર ખૂબ જ ચોકસાઈ અને નિપૂર્ણતા માંગી લે છે.

આવા અનેક ઓપરેશનોની આખી સીરીઝ છે. જેમાં માત્ર ૫ મહિનાના બાળકથી માંડીને ૨૨ વર્ષની ઉંમરના અનેક દર્દીઓને

ડો.હિમાંશુ ઠક્કર
જેમણે બે વર્ષના બાળકનું શ્વાસનળીમાં ફસાયેલ સીંગદાણો દુરબીનથી કાઢી જટીલ સર્જરી પાર પાડી.

શ્વાસનળીમાં ૧૦ દિવસથી સીંગદાણો ફસાયેલ હતો તે બાળકની તસ્વીર.

શ્વાસનળી તથા અન્નનળીમાં ફસાયેલ વસ્તુઓ (ફોરેન બોડી) ડો. હિમાંશુભાઈ ખૂબ જ ઝડપી અને કુનેહપૂર્વક દુરબીન વડે કાઢી આપી અનેક દર્દીઓના આશિર્વાદ મેળવ્યા છે.

આંતરરાષ્ટ્રીય કક્ષાની મેડીકલ ફિલ્ડની જરનલોમાં પણ ડો. ઠક્કરના અનેક ઓપરેશનોની નોંધ લેવાઈ છે.

શ્વાસનળીની સીરીઝના ભાગરૂપે

(૧) નવ મહીનાના બાળકની શ્વાસનળીમાંથી મેટલ સ્ક્રુ કાઢી આપ્યા.

(૨) ૧૧ મહીનાના બાળકની શ્વાસનળીમાંથી મેટલની સ્પ્રીંગ દુરબીન વડે કાઢી આપી.

(૩) માત્ર ૧ વર્ષના બાળકની શ્વાસનળીમાંથી મેટલની ટાંચણી કાઢી આપી.

(૪) બે વર્ષના બાળકની શ્વાસનળીમાંથી મેટલ કેપસીપ્ટ કાઢી આપ્યું.

અન્નનળીના ઓપરેશનોની સીરીઝમાંથી

(૧) નવ મહીનાના બાળકની અન્નનળીમાં ફસાયેલ મેટલની ઘુઘરી દુરબીન વડે કાઢી આપી. (૨) ત્રણ વર્ષના બાળકની અન્નનળીમાં ફસાયેલ વાંકી વળેલી ખિલ્લી દુરબીન વડે કાઢી આપી.

ડો. હિમાંશુભાઈના જણાવ્યા મુજબ (ખાસ ધ્યાન રાખવા જેવી બાબત)

નાના બાળકોને પુરતા દાંત ન આવે ત્યાં સુધી શીંગદાણા, દાળીયા, વિ. ચાવી ન શકાય તેવી વસ્તુઓ ન આપવી.

રમતા - રમતા ખવડાવવાની ટેવ ન પાડવી જેથી બાળક ઓતરાઈ ન જાય.

આ ઉપરાંત ડો.ઠક્કર હોસ્પિટલ ખાતે, અત્યાધુનીક દુરબીનની અગવડતા ઉપલબ્ધ છે. જેના વડે મોં તથા ગળા, શ્વાસપેટીના કેન્સર વિ. રોગોનું સચોટ નિદાન.

નાકના મસા તથા સાયનસ માટે દુરબીનથી નિદાન ઓપરેશન વગેરે દાંતની તમામ પ્રકારની સારવાર ખુબ જ ઝડપી અને આધુનિક સાધનો વડે કરી આપવામાં આવે છે.

હોસ્પિટલનું સરનામુ
ડો.ઠક્કરની દાંત તથા
કાન-નાક-ગળાની હોસ્પિટલ
વિદ્યાનગર મેઈન રોડ,
લાઈફ લાઈન બિલ્ડીંગ, બીજે માળે,
રાજકોટ ફોન નં.૦૨૮૧
૨૪૮૩૪૩૪,
મો.૯૪૨૮૦૦૩૮૪૮

સૌરાષ્ટ્ર આજતક

બે વર્ષનાં બાળકની શ્વાસનળીમાં ૧૦ દિવસથી સીંગદાણા ફસાતાં ગંભીર પણ અંતે બચ્યો

ડો.ઠક્કરે જટીલ સર્જરી ગણતરીની મિનિટોમાં પૂર્ણ કરી બાળકને નવજીવન આપ્યું...

રાજકોટ, મંગળવાર

રોજબરોજની જીંદગીમાં બનતા કિસ્સાઓ કયારેક ખૂબજ ગંભીર પરીસ્થીતી ઉભી કરે છે. તેવોજ તાજેતરમાં એક કિસ્સો અત્રે રાજકોટ ખાતે વિધાનગર મેઈન રોડ સ્થીત ડો.હિમાંશુ ઠક્કરની ઈ.એન.ડી. હોસ્પીટલ ખાતે નોંધાયો.

બાળકોને ઘણી વખત રમતા-રમતા ખાવાની ટેવ હોય છે. અથવા કયારેક ખાતા-ખાતા હસવાની અને રમત-રમતમાં ખાવાની ટેવ અને ઘણી વખતે જે-તે વસ્તુઓ મોમાં નાખવાની આદત બાળકોમાં જોવા મળે છે. જે ઘણીવાર જોખમી થઈ જાય છે રાજકોટના શૈલેષભાઈની પુત્રી હેત્વી (ઉ. ૨ વર્ષ) ૧૦ દિવસ પહેલા શીંગદાણા ખાતા ખાતા હસવા જતા ઓતરાઈ ગઈ હતી. ત્યાર બાદ ૨-૩ દિવસ પછી તેને સતત ઉધરસ અને શ્વાસ લેવામાં તકલીફ પડવા લાગી હતી. દર્દીનો એકસ-રે કરાવતા માલુમ પડયું હતું કે તેનું ડાબી બાજુનું ફેફસું ફુલી ગયું છે. ડો.હિમાંશુભાઈએ તાત્કાલીક નિર્ણય લઈ દર્દીની શ્વાસનળી દુરબીનથી તપાસ કરવાનું ઓપરેશન નકકી કર્યુ અને માત્ર ગણતરીની મીનીટોમાં જ ડાબા ફેફસા તરફ જતી શ્વાસનળીના ભાગમાં ઉંડે ફસાઈ ગયેલ શીંગદાણો કાઢી આપ્યો હતો. આવા કિસ્સાઓમાં સચોટ નિદાન તથા તાત્કાલી સારવાર દર્દીની મહામુલી જીંદગી બચાવવામાં ખૂબજ કારગત નિવડે છે. તેમ ડો.ઠક્કરે ઉમેર્યુ હતું.

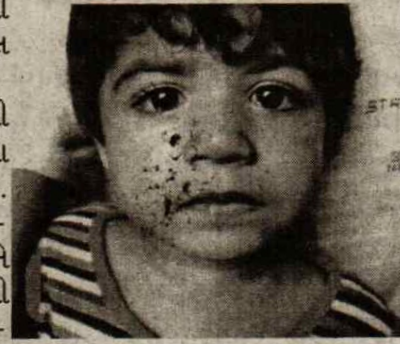

સૌરાષ્ટ્ર આજતક

બાળકની અન્નનળીમાં ફસાયેલા સિક્કાને કાઢવા સફળતાપૂર્વક ઓપરેશન પાર પડાયું

બાળકને નવજીવન : રાજકોટમાં માત્ર ૩ વર્ષની વયનો માસુમ બાળક એક રૂપિયાનો સિક્કો ગળી જતાં સિક્કો અન્ન નળીમાં ફસાઈ જવાથી જીવન-મરણ વચ્ચે જોલા ખાઈ રહ્યો હતો. પરંતુ સર્જન ડો. હિમાંશુ ઠક્કરે સફળતાપૂર્વક ઓપરેશન કરી સિક્કો બહાર કાઢીને માસુમને નવજીવન આપ્યું હતું.

રાજકોટ, ગુરૂવાર

બાળકો રમતા - રમતા કોઈ વસ્તુ મોં માં નાંખી ગળી જાય તેવી ઘટના અવાર - નવાર બનતી હોય છે આવી એક ઘટના ત્રણ વર્ષનો બાળક સિક્કો ગળી જતાં સિક્કો કાઢવા સફળતાપૂર્વક ઓપરેશન કરાયું હતું.

તાજેતરમાં શાપર (વેરાવળ)માં રહેતા ચંદુભાઈ સોલંકીનો ૩ વર્ષનો પુત્ર મેહુલ રમતા - રમતા એક રૂપિયાનો સિક્કો ગળી જતાં તેને રાજકોટ

ડો. હિમાંશ હિમાંશુ ઠક્કર

ખાતે વિદ્યાનગર રોડ પર આવેલ ડો. હિમાંશુ ઠક્કરની હોસ્પિટલે સારવાર માટે લાવવામાં આવેલ જયાં તેનું ડો. હિમાંશુ દ્વારા તાત્કાલીક ઓપરેશન કરી અન્નનળીમાં ઉપરના ભાગે ફસાયેલ સિકકાને ગણતરીની મિનીટોમાં દુરબીન વડે કાઢી આપ્યો હતો.

ડો. હિમાંશું ઠક્કરે આવા અનેક જટીલ ઓપરેશન સફળતાપૂર્વક પાર પાડી અનેક માસુમોને નવજીવન આપ્યું છે તેના સફળ ઓપરેશનના આર્ટીકલો એશીયન જનરલ ઓફ ઈ.એન.ટી.માં પણ પ્રસિધ્ધ થયેલ છે.

દેશ-પરદેશની આજકાલ

ડો.હિમાંશુ ઠકકરની સફળ જટિલ સર્જરી

૩ વર્ષના બાળકની અન્નનળીમાં ફસાયેલો સિક્કો ગણતરીની મિનિટમાં બહાર કાઢયો

આજકાલ પ્રતિનિધિ

રાજકોટ

ડો.હિમાંશુ ઠકકરએ ૩ વર્ષના બાળકની અન્નનળીમાં ફસાયેલ ૧ રૂપિયાનો સિક્કો દૂરબીન વડે ગણતરીની મિનિટોમાં કાઢી જટીલ સર્જરી કરી બાળકને નવજીવન આપ્યું હતું.

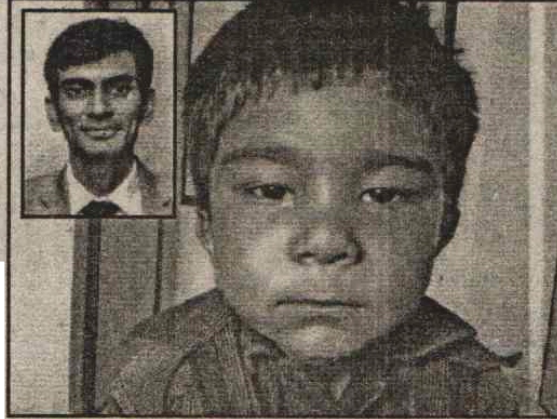

તાજેતરમાં જ ચંદુભાઈ સોલંકી, ગામ શાપર વેરાવળના પુત્ર મેહુલ રમતા-રમતા એક રૂપિયાનો સિક્કો ગળી ગયો હતો. તેને ગળામાં દુઃખાવો થવા લાગ્યો, ઉલટીની તકલીફ શરૂ થઈ અને પછી ગળા નીચે પાણી પણ ઉતરતું ન હતું. કંઈપણ ખવડાવવા જાય ત્યારે તેને ગળવામાં તકલીફ પડી અને મો માંથી સતત લાળ નીકળતી હતી. એકસ-રે તાત્કાલીક કઢાવવામાં આવ્યો. એક્સ-રેમાં આ એક રૂપિયાના સિકકો ગળાના ઉપરના ભાગમાં અન્નનળીમાં ફસાઈ ગયો હતો.

બાળકને વિદ્યાનગર મેઈન રોડ સ્થિત ડો.ઠકકરની દાંત તથા કાન, નાક, ગળાની હોસ્પિટલ ખાતે લાવવામાં આવ્યો હતો. ડો.ઠકકરે તાત્કાલીક ઓપરેશન માટે લઈ બાળકની અન્નનળીમાં ઉપરના ભાગે ફસાયેલ એક રૂપિયાના સિકકો માત્ર ગણતરીની મીનીટોમાં દુરબની વડે કાંઢી આપ્યો હતો.

સવારે ચા સાંજે અકિલા ન્યુઝ .કોમ

...ટકના યાદીમાં જણાવાયું છે. (૧૧.૩)

સવા વર્ષના બાળકની શ્વાસનળીમાં ફસાયેલ વસ્તુને સીફતપૂર્વક કાઢતા ડો. હિમાંશુ ઠક્કર

રાજકોટ, તા.૯ : સવા વર્ષના બાળકની શ્વાસનળીમાં ફસાયેલ ફોરેન બોડી દુરબીન વડે સફળતાપૂર્વક ઈએનટી સર્જન ડો. હિમાંશુ ઠક્કરે કાઢી આપ્યું છે.

અત્રે પ્રાપ્ત માહિતી મુજબ હસમુખભાઈ ફેફર (હીરપર) તા. મોરબીનો પુત્ર શિવમ (ઉ.વ.સવા વર્ષ) ને છેલ્લા પંદરેક દિવસથી ઉધરસ, કફ અને શ્વાસ લેવામાં તકલીફ તથા હાંફી જવાની તકલીફ પડી હતી સ્થાનિક દવાઓ લેવા છતાં ફરક ન જણાતા અને એકસ-રે કઢાવતા માલુમ પડયું હતું કે બાળકનું એક બાજુનું ફેકસુ ફુલી ગયું હતું વધારે નિદાન માટે સીટી સ્કેન કરાવતા માલુમ પડયુ હતુ કે, બાળકની શ્વાસનળીમાં ડાબી બાજુ કંઈક ફસાયેલ છે તેથી હસમુખભાઈ બાળકને રાજકોટ વિદ્યાનગર મેઈન રોડ સ્થિત ડો.ઠક્કરની ઈએન્ડટી એન્ડ ડેન્ટલ હોસ્પિટલ ખાતે લાવ્યા હતા.ત્યાં ઈએન્ડટી સર્જન ડો.હિમાંશુભાઈએ બાળકને તપાસતા માલુમ પડયુ હતુ કે, તેના ડાબી બાજુના ફેફસામાં ખુબજ ઓછી હવા જતી હતી આથી બાળકને દુરબીન વડે તપાસની સલાહ આપવામાં આવી. આ કેઈસમાં વિકટ પરિસ્થિતિઓ એ હતી કે બાળકની ઉંમર ખુબજ નાની માત્ર સવા વર્ષ, નાના બાળકોની શ્વાસનળી ખુબજ નાજુક અને સાંકડી હોય છે એવામાં જયારે શ્વાસનળીમાં કઈક વસ્તુ પંદરેક દિવસથી ફસાયેલ હોય તે કાઢવામાં મુશ્કેલી રહેલ હોય છે પરંતુ ડો.ઠક્કરે કોઈપણ જાતના કોમ્બીફેશન વગર દુરબીન વડે શ્વાસનળીમાં આશરે પંદરેક દિવસથી ફસાયેલ કાજુનો ટુકડો કાઢી આપી બાળકને નવજીવન આપ્યુ હતુ. આ તબક્કે બાળકના પિતા હસમુખભાઈએ ડો.હિમાંશુભાઈ ત્થા હોસ્પિટલનો હૃદયપુર્વક આભાર માન્યો હતો.(૯.૬)

સવારે ચા સાંજે અકિલા ન્યુઝ .કોમ

ENT સર્જન ડો. હિમાંશુ ઠક્કર દ્વારા બે વર્ષનાં બાળકની શ્વાસનળીમાંથી શીંગદાણો કાઢી નવજીવન આપ્યું

રાજકોટ તા. ૧ : શ્વાસનળી એ માનવ શરીરનું નાજુક અને સંવેદનશીલ અંગ છે હવે જયારે શ્વાસનળીમાં કંઈક ફસાઈ જાય અને શ્વાસ રૂંધાવા લાગે અને એ પણ જયારે બાળકની ઉંમર માત્ર બે વર્ષ જ હોય આ વિચારમાત્ર જ આપણને સ્થિતિની ગંભીરતાનો ખ્યાલ આપે છે.

તાજેતરમાં ખીરસરાના રાજેશભાઈનો પુત્ર રૂદ્ર (ઉંમર બે વર્ષ) શિંગદાણા ખાતા ખાતા ઓતરાઈ ગયો હતો. આ શિંગદાણો તેની શ્વાસનળીમાં ફસાઈ ગયો હતો. તેને શ્વાસ લેવામાં ખુબજ તકલીફ પાડવા લાગી અને ગળામાંથી અવાજ નિકળવાનો બંધ થઈ ગયો હતો. ઉધરસ અને કફ થઈ જતા તેના માતા-પિતા બાળકને અત્રેની ડો. ઠક્કરની કાન-નાક-ગળાની હોસ્પિટલ, વિદ્યાનગર મેઈન રોડ, ખાતે દર્દીને લાવ્યા બાળકને ડો. ઠક્કરે તાત્કાલીક તપાસી તેને શ્વાસ લેવામાં તકલીફ પડતી હોવાથી ત્વરિત નિર્ણય લઈ ગણતરીની મિનીટોમાંજ આ અત્યંત જોખમી ઓપરેશન સફળતા પૂર્વક પાર પાડી બાળકની શ્વાસનળીમાં વચ્ચે ફસાયેલ શીંગનો દાણો દૂરબીન વડે કાઢી આપી જીવ બચાવ્યો હતો. બે વર્ષના બાળકની શ્વાસનળી ખૂબજ નાજુક અને સાંકળી હોય છે, આવા કિસ્સામાં જયારે શ્વાસનળીમાં કંઈક ફસાયેલું હોય બાળકને બેહોશ કરી શ્વાસનળીમાં દૂરબીન ઉતારી કઈ પણ વસ્તુ કાઢી આપવી તે ખૂબ કુનેહ અને નિપુણતા માંગી લે છે.

આ ઓપરેશનને બ્રોકોસ્કોપી કહે છે. આવા કિસ્સાઓમાં ડોકટરની સમય ચકતા અને આગવી સૂઝ ખૂબ જ જરૂરી છે. ડો. ઠક્કરના જણાવ્યા મુજબ આવા કિસ્સ ઓમાં તાત્કાલીક સમયસર જો સારવાર કરવામાં આવે તો બચાવી શકાય છે. પરંતુ આવા અનેક ઓપરેશનો ખૂબ સફળતા પૂર્વક પાર પાડનારા ડો. ઠક્કરે ફરી એકવાર આ કહેવત 'રામ રાખે તેને કોણ ચાખે' તે યર્થાય ઠેરવી છે.

આ અગાઉ પણ ડો. ઠક્કરે નાના બાળકોની શ્વાનળીમાં ફસાયેલ વ્હિસલ, સ્ક્રૂ, દાંત, મેટલ કેપેસીટર, જેવી ચીજો કાઢી આપી સરાહના પ્રાપ્ત કરી છે. તેમના આર્ટિકલો ઈંડિયન જર્નલ ઓફ કિલનિકલ પ્રેકટીસ તથા એશિયન જર્નલ ઓફ ઈએનટીમાં સ્થાન પામ્યા છે. ડો. ઠક્કરની વિદ્યાનગર રોડ, ખાતેની હોસ્પિટલમાં કાન-નાક-ગળા તથા દાંતના રોગોનું અત્યાધુનીક સાધનો વડે નિદાન તથા સારવાર ઉપલબ્ધ છે. (ડો. ઠક્કરની દાંત તથા કાન-નાક-ગળાની હોસ્પીટલ, વિદ્યાનગર મેઈન રોડ, લાઈફ લાઈન બિલ્ડીંગ, બીજે માળે, રાજકોટ. ફોન નં. ૦૨૮૧-૨૪૮૩૪૩૪ અને મો. નં. ૯૮૯૮૦ ૨૪૧૫૦) (૭.૩૮)

Foreign Body Removal: A Life-Saving Paediatric Airway Rescue

દેશ-પરદેશની આજકાલ

સવા વર્ષની માસૂમ બાળાની શ્વાસનળીમાં ફસાયેલ સીંગનો દાણો કાઢી આપતાં ડો. હિમાંશુ ઠક્કર

આજકાલ કાર્યાલય

રાજકોટ

નાના બાળકોને અંગૂઠો કે અન્ય કોઈ પણ વસ્તુ તેના હાથમાં આવે એટલે મોઢામાં નાખવાની (કુ)ટેવ હોય છે. જે ઘણી વખત જોખમ ઉભા કરી શકે છે. કારણ કે બાળકોને શ્વાસનળી નાની અને સાંકડી હોય છે. તેથીતેમાં ફસાયેલી વસ્તુ કાઢવી એ ઘણું જોખમી કાર્ય ગણાવી શકાય ખરુને ? આવી જ એક ઘટના રાજકોટમાં રહેતા એક જમીન-મકાનના ધંધાર્થીની માસૂમ બાળા સાથે ઘટી હતી. જો કે સમયસરની સારવાર અને ડો.હિમાંશુ ઠકકરની કુનેહથી આ બાળબને બચાવી લેવાઈ છે.

સવા વર્ષનાં બાળકની શ્વાસનળી માંથી નીકળેલ શીંગદાણો

આ અંગેની વાત એવી છે કે સવા વર્ષની માસૂમ બાળા બિંદ્રાને તાવ તથા સતત ઉધરસને કારણે એક તરફનું ફેફસું પાગ ઓછું કામ કરતું હોય એક્સ-રે કરાવતાં તેની શ્વાસનળીમાં કંઈ ફસાયેલ જાણાતાં તેને ડો. હિમાંશુ ઠકકરની વિદ્યાનગર સ્થિત હોસ્પિટલે લાવવામાં આવી હતી. જ્યાં દૂરબિન વડે તપાસતા સીંગનો દાણો ફસાયેલો હોવાનું જાણાવ્યું હતું.

અત્રે એ ઉલ્લેખનીય છે કે અન્નનળીમાં કદાચ કોઈ વસ્તુ ફસાઈગઈ હોય તો ખોરાક સાથે નીચે ઉતરી જાય પરંતુ શ્વાસનળીમાં એવું થઈ શકતું નથી.

શ્વાસનળીમાં ફસાઈ ગયેલ વસ્તુ કાઢવી અને તેમાં પણ નાના બાળકના કેસમાં તેને શિશિ સુંઘાડવી કે શ્વાસનળી નાની હોય ઓપરેશન જોખમી બની જાય છે. ત્યારે ડો.ઠકકરે દૂરબિન દ્વારા માસૂમ બાળાના ગળામાં ફસાયેલ સીંગદાણો કાઢી આપતાં આ બાળાના પરિવારે રાહત સાથે હર્ષની લાગણી વ્યક્ત કરી હતી.

સવારે ચા સાંજે અકિલા ન્યુઝ.કોમ

પાંચ માસના ભૌતિકની શ્વાસનળીમાં શીંગદાણો ફસાયોઃ ડો. હિમાંશુ ઠક્કરની કારગત સારવાર

રાજકોટ તા.૧૯ : શ્વાસનળીએ માનવ શરીરનું ખુબ જ નાજુક અને સંવેદનશીલ અંગ છે. હવે જયારે આપણે કલ્પના કરીએ કે શ્વાસનળીમાં કંઈક ફસાઈ જાય અને શ્વાસ રૂંધાવા લાગે અને એ પણ જયારે બાળકની ઉંમર માત્ર ૫ મહિના જ હોય અને આવી પરિસ્થિતી સર્જાય તો શું થાય એ વિચાર જ થથરાવી નાખે.

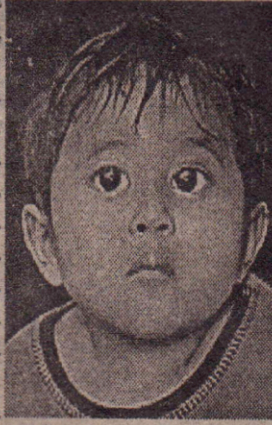

તાજેતરમાં આવો જ એક કિસ્સો વાસ્તવિકતામાં બન્યો. ઢાંઢણી ગામના રાયધનભાઈ (ધંધો-ખેતી)નો પુત્ર ભૌતિક (ઉ. ૫ મહિના) ઘરમાં બાળકો સાથે રમતો હતો ત્યારે તેમાંથી રમતા રમતા એક બાળકે શીંગદાણા રમુજમાં ભૌતિકના મોઢામાં મુકયા અને તે બાળકને દાંત ન હોવાથી આ દાણો તે ગળી ગયો હતો અને તેની શ્વાસનળીમાં ફસાઈ જતા તેનો શ્વાસ રૂંધાવા લાગ્યો હતો. આથી તેના માતા-પિતા તેને તાત્કાલિક વિદ્યાનગર મેઈનરોડ ખાતે આવેલી ડો.ઠક્કરની કાન-નાક ગળાની હોસ્પિટલે લઈ આવ્યા હતા. આવા શ્વાસનળીના અનેક ઓપરેશનો દુરબીન વડે સફળતાપૂર્વક પાર પાડવામાં માહીર એવા ડો.હિમાંશુ ઠક્કરે બાળકને તપાસી દુરબીન વડે તાત્કાલિક શ્વાસનળીમાંથી શીંગદાણા કાઢી આપી માત્ર પાંચ મહિનાના બાળકને નવજીવન આપ્યુ હતુ.

આ ઓપરેશન અતિ જોખમી ગણાય કારણ કે બાળકની ઉંમર માત્ર પાંચ મહિના તથા શ્વાસનળી ખુબ જ સાંકળી, તથા નાજુક હોય છે. તે ઉપરાંત શ્વાસનળીમાં ફસાયેલ (ફોરેન બોડી) શીંગદાણા શ્વાસનળીમાં અવરોધ ઉભો કરે છે પરંતુ ડો.હિમાંશુ ઠક્કરે પોતાની આગવી સૂઝ તથા કુનેહથી સફળતાપૂર્વક આ ઓપરેશન દુરબીન વડે પાર પાડી ખુબ જ સરાહના અને દર્દીના સગા-વહાલાઓના આશીર્વાદ મેળવ્યા છે.

ડો.ઠક્કર સાહેબની હોસ્પિટલમાં દાંત તથા કાન-નાક-ગળાના દર્દોની તપાસ, નિદાન તથા આધુનીક સાધનો દ્વારા સારવારની સંપૂર્ણ સગવડતા છે. વધુ માહિતી માટે ડો.ઠક્કરની દાંત તથા કાન-નાક-ગળાની હોસ્પિટલ એન્ડ એન્ડોસ્કોપી સેન્ટર લાઈફ લાઈન બિલ્ડીંગ, બીજે માળે, વિદ્યાનગર મેઈન રોડ, પટેલ બોર્ડીંગ સામે, રાજકોટ (મો.૯૪૨૮૦ ૦૩૮૪૮, ૯૮૯૮૦ ૨૪૧૫૦) ખાતે સંપર્ક કરી શકાય છે. (૧.૧૪)

સવારે ચા સાંજે અકિલા ન્યુઝ

માત્ર ૨ વર્ષના બાળકની શ્વાસનળીમાં ૧૭ દિ'થી સિંગદાણો ફસાઇ ગયેલ

દૂરબીનથી કાઢી નવજીવન બક્ષતા ડો. હિમાંશુ ઠક્કર

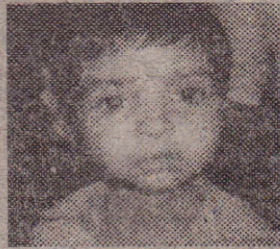

રાજકોટ તા. ૨૧ : નાના બાળકોને જે તે વસ્તુ મોં માં નાખવાની આદતને કારણે ક્યારેક ગંભીર પરિસ્થિતિ સર્જાય છે તેવો જ એક કિસ્સો બહાર આવ્યો છે. જેતપુર ગામનો ૨ વર્ષનો ઓમ અલ્પેશભાઈને આશરે ૧૫-૧૭ દિવસથી ઉધરસ અને કફ થઈ જતાં, વારંવાર દવાઓ લેવા છતાં પણ ફરક ન જણાતા, એક્સ-રે લેવામાં આવ્યો અને માલુમ પડયું કે જમણી બાજુના ફેફસામાં હવા બિલકુલ જતી ન હતી. દર્દીના માતા-પિતાને પણ ખ્યાલ ન હતો કે બાળક કંઈક ગળી ગયુ છે. આવા કિસ્સાઓમાં બાળક ઘણી વખત રમતા રમતા કંઈક મોઢામાં નાંખી દે છે ત્યારે પૂરતી માહિતી પણ નથી હોતી કે બાળક શું ગળી ગયું છે ? ત્યારે નિદાન ખૂબ જ અઘરૂ થઈ જાય છે. આ પછી બાળકને વિદ્યાનગર મેઈન રોડ સ્થિત ડો. ઠક્કરની દાંત તથા કાન-નાક-ગળાની હોસ્પિટલે લાવવામાં આવ્યું હતું.

ડો. હિમાંશુ ઠક્કરે તપાસ કરતા જણાયું કે, તેનું જમણું ફેફસુ બિલકુલ કામ કરતું ન હતું અને બાળકને સતત ઉધરસ અને શ્વાસ લેવામાં તકલીફ જણાતી હતી. બાળકની આ પરિસ્થિતિ જોતા બાળકની શ્વાસનળીમાં દુરબીન ઉતારી તપાસ કરવાનો તાત્કાલિક નિર્ણય લેવામાં આવ્યો.

નાના બાળકોની શ્વાસનળી ખૂબ જ સાંકડી હોય છે, આવી પરિસ્થિતિમાં જ્યારે કાંઈ શ્વાસનળીમાં ફસાયેલ હોય ત્યારે બાળકને બેભાન કરી શ્વાસનળીમાં દુરબીન ઉતારવું ખૂબ જ જોખમી થઈ જાય છે પરંતુ આવા અનેક ઓપરેશનો ખૂબજ કૂનેહપૂર્વક સફળતાથી પાર પાડનાર ડો. હિમાંશુ ઠક્કરે ફરી એકવાર ખૂબ જ જોખમી ઓપરેશન ગણતરીની મીનીટોમાં પાર પાડી આશરે ૧૭-૧૮ દિવસથી ફસાયેલ શીંગદાણો દુરબીન વડે કાઢી આપી બાળકને નવજીવન આપ્યું હતું.

ડો. ઠક્કરની ઈ.એન.ટી. એન્ડ ડેન્ટલ હોસ્પિટલ ખાતે, દાંત તથા કાન-નાક-ગળાના તમામ રોગો તથા મોં ગળાના કેન્સર વગેરેનું નિદાન તથા સારવાર અત્યાધુનિક સાધનો વડે કરી આપવામાં આવે છે. ડો. ઠક્કરની દાંત તથા કાન-નાક-ગળાની હોસ્પિટલ, વિદ્યાનગર મેઈન રોડ, લાઈફ લાઈન બિલ્ડીંગ, બીજે માળે, રાજકોટ. ફોન :(૦૨૮૧) ૨૪૮૩૪૩૪, મો. ૯૪૨૮૦૦૩૮૪૮.

સવારે ચા સાંજે અકિલા ન્યુઝ

હિમાંશુ ઠક્કરની સિદ્ધિઃ ૪ વર્ષની બાળકીની શ્વાસનળીમાંથી દુરબીન વડે આંબલીનું બી કાઢયું

અત્યંત જટીલ ઓપરેશન સફળતાપૂર્વક કરી બાળકીનો જીવ બચાવ્યો

રાજકોટ, તા. ૨૩ : શહેરના જાણીતા ડો. હિમાંશુ ઠક્કરે વધુ એક સિદ્ધિ નોંધાવી છે. ૪ વર્ષની બાળકીના શ્વાસનળીમાં ફસાયેલ ગોરસ આંબલીનું બી કાઢી આમ બાળકીનો જીવ બચાવ્યો છે.

પ્રાપ્ત માહિતી મુજબ સમઢીયાળા ગામના રણછોડભાઈ ઘોરીયાની ૪ વર્ષની દિકરી ગોરસ આંબલી ખાતા ખાતા ઉધરસ આવતા તેને 'બી' ગળી ગઈ હતી ત્યારબાદ તેને શ્વાસમાં તકલીફ પડતી હતી તથા ઉધરસ અને તાવ આવી જતા હતાં. તેઓ ડો. ઠક્કર પાસે દર્દીને લઈ જતા તેનું એક બાજુનું ફેફસુ બરાબર કામ કરતુ ન હતું અને તેમા શ્વાસ બરાબર જતો ન હોત તેવુ નિદાન થતાં ડો. હિમાંશુ ઠક્કરે તેને ઓપરેશનમાં લઈ દુરબીન વડે ગણત્રીની મીટીમાં જ શ્વાસનળીમાંથી 'બી' કાઢી આપ્યું હતું.

ડો. હિમાંશુભાઈએ આ ઉપરોકત આવા અનેક પ્રકારના જટીલ ઓપરેશન ખૂબજ કુનેહથી અને સફળતાપુર્વક પાર પાડી અનેક બાળકોના જીવ બચાવ્યા છે.

તેમના અનેક સફળ ઓપરેશનોની નોંધ અંતરરાષ્ટ્રીય જર્નલમાં લેવાઈ છે.

નાના બાળકોની શ્વાસનળી અત્યંત નાજુક અને સાંકળી હોય છે તેમાં પણ જયારે બાળક કાંઈ પણ વસ્તુ ગળી જાય અને તે શ્વાસનળીમાં સફાઈ જાય ત્યારે ઓપરેશન વધુ જટીલ બની જાય છે. ડો. ઠકકરે ખૂબ જ ચોકકસાઈથી અત્યંત જોખમી એવું આ ઓપરેશન દુરબીન વડે પાર પાડી બાળકીનો જીવ બચાવ્યો હતો.

ડો. ઠકકરની દાંત તથા કાન-નાક-ગળાની હોસ્પિટલ વિદ્યાનગર મેઈન રોડ, લાઈફ લાઈન બિલ્ડીંગ, બીજે માળે, પટેલ બોર્ડીંગ સામે, રાજકોટ (ફોન નં. ૦૨૮૧-૨૪૮૩૪૩૪)(મો. નં. ૯૮૯૮૦૨૪૧૫૦, ૯૪૨૮૦૦૩૮૪૮) ખાતે કાર્યરત છે. (૬.૧૪)

સવારે યા સાંજે અકિલા ન્યુઝ.કોમ

ડો. ઠક્કરની વધુ એક સિધ્ધી: ૪ વર્ષની બાળકીના શ્વાસનળીમાંથી સીશોટીનો ભાગ કાઢી આપ્યો

રાજકોટ, તા., ૨૦: ડો. ઠક્કર દ્વારા ફરીએક વાર સફળ ઓપરેશન દ્વારા માત્ર ૪ વર્ષની બાળકીની શ્વાસ નળીમાં છ માસથી ફસાઈ ગયેલ પ્લાસ્ટીકની શીશોટીનો ભાગ દુરબીન વડે કાઢી આપ્યો.

અત્રે વિદ્યાનગર મેઈન રોડ ઉપર આવેલ ડો. ઠક્કરની કાન, નાક, ગળાની સર્જીકલ હોસ્પીટલ ખાતે ધોરાજી તાલુકાના વાડોદર ગામની ચાર વર્ષની બાળકી શીતલ સંઘાણીને શ્વાસ નળીમાં શીશોટીનો એક પ્લાસ્ટીકનો ભાગ ફસાઈ ગયેલ છે. તેવી તકલીફ સાથે લાવવામાં આવી દર્દીના વાલીના કહેવા મુજબ તે બાળકીને છ મહીનાથી વારંવાર કફ, તાવ તથા ઉધરસની તકલીફ રહેતી હતી. દવાઓ લેવાથી બે-ત્રણ દિવસ રાહત થતી અને ફરી તકલીફ થઈ જથી. તેથી તેમણે આ તકલીફ માટે ડો. ઠક્કરનો સંપર્ક સાધ્યો હતો. વીગતવાર પુછતા તેમના વાલીએ જણાવેલ હતું કે છ માસ અગાઉ તે બાળકી રમતા રમતા શીશોટીનો એક ભાગ ગળી ગઈ હતી. અહી ઉલ્લેખનીય છે કે ડો. ઠક્કરે આવા અનેક ઓપરેશન સફળતા પુર્વક અને કુશળતા પુર્વક પાર પાડેલ છે.

તેમાનું આ એક ખુબ જ જોખમી ઓપરેશન જેમાં બાળકીની શ્વાસ નળીમાં છ માસથી ફસાયેલ શીશોટીનો એક ભાગ દુરબીન વડે કાઢી આપી બાળકીને નવજીવન આપ્યું હતું. સાથે ડો. મારકણાએ સેવા આપી હતી.

ડો. ઠક્કર કાન, નાક,ગળાની હોસ્પીટલ, વિદ્યાનગર મેઈન રોડ, લાઈફલાઈન બીલ્ડીંગ, બીજા માળે પટેલ બોર્ડીંગની સામે, રાજકોટ (ફોન નં. ૨૪૮૩૪૩૪) મો. ૯૮૯૮૦ ૨૪૧૫૦. મો. ૯૪૨૮૦૦૩૮૪૮નો સંપર્ક

૪ વર્ષની બાળકીની શ્વાસનળીમાંથી કાઢેલ પ્લાસ્ટીકની સીસોટીનો ભાગ

દેશ-પરદેશની આજકાલ

ત્રણ વર્ષની બાળકીની શ્વાસનળીમાં ફસાયેલ સોપારીનો કટકો કાઢતાં ડો.ઠક્કર

આજકાલ કાર્યાલય

રાજકોટ

ત્રણ વર્ષની માસુમ બાળકીની શ્વાસનળીમાંથી દુરબીન વડે ૨૦ દિવસથી ફસાયેલ સોપારીનો કટકો ડો.હિમાંશુ ઠક્કરે કાઢી આપેલ. હરિપર ખારી ગામ (તા.પડધરી)ના વતની મુકેશભાઈ ડોબરીયા (ધંધો-ખેતી) તેમની ત્રણ વર્ષની બાળકી પુનમને પંદર-વીસ દિવસથી તાવ, ઉધરસ તથા શ્વાસ લેવામાં તકલીફ પડતી હતી. ઘણી જ દવાઓ તથા સારવાર કરવામાં આવી છતાં ફેર પડયો ન હતો. શ્વાસમાં વધારે તકલીફ પડતા એકસ-રે કરવામાં આવ્યો હતો તેમાં જાણવા મળ્યું હતું કે એક બાજુના ફેફસામાં હવા પુરતી ન જતાં તે ઓછું કામ કરતું હતું અને તેમાં ચેપ પણ લાગ્યો હતો. ડો.હિમાંશુ ઠકકરે તાત્કાલીક ધોરણે નિદાન કરી બાળકીને શ્વાસનળીમાં દુરબીન ઉતારી તપાસ કરવાની જરૂરીયાત જણાતા તે ઓપરેશન કરવામાં આવ્યું હતું.

The Times of India 28/12/2024

Doctor removes rare 'ectopic tooth' from woman's nostril

Nimesh.Khakhariya
@timesofindia.com

Rajkot: For over a decade, 38-year-old Meena Savaliya (name changed) endured frequent nasal blockages and recurring headaches, attributing them to allergies triggering common cold symptoms. However, a recent medical investigation revealed a rare and unusual condition: an ectopic tooth lodged in her nostril.

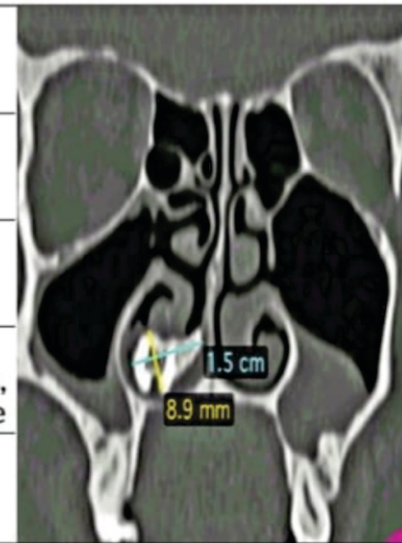

Savaliya underwent successful surgery performed by city-based ENT surgeon Dr Himanshu Thakkar, who explained that finding a tooth in the nostril, especially in an adult, is exceptionally rare. "This condition is typically diagnosed in paediatric patients," he said. In addition to nasal blockage, Savaliya suffered from foul-smelling discharge from her right nostril. Despite being treated for a common cold, her condition progressively worsened. "A CT scan revealed a tooth-like structure in her right nostril, surrounded by granulation tissue and secretions. This was identified as an ectopic tooth, where a tooth erupts in an abnormal location. Such cases are extremely rare, with very few documented in medical literature," explained Dr Thakkar.

During an endoscopic procedure, the surgeon removed a large, stone-like structure embedded with the tooth from her nostril. The tooth erupted from the inferior turbinate, a small curved bone inside the nose. The tooth was lodged for nearly a decade, and calcium carbonate deposits formed around it, creating a structure known as a rhinolith. Following the procedure, Savaliya is now in good health.

WHAT IS ECTOPIC TOOTH?

- An ectopic tooth is a rare condition where a tooth erupts in an unusual location
- This condition is extremely rare, with very few cases reported worldwide in medical literature
- Ectopic teeth are more commonly diagnosed in children but rarely in adults
- The condition can result from congenital defects, trauma, infections, genetic predispositions, or cleft palate
- Symptoms often include nasal obstruction, foul-smelling nasal discharge, headaches, or swelling

Bizarre Discovery: Rare Ectopic Tooth Found in the Nostril of a 38-Year-Old Woman!

સવારે ચા, સાંજે...અકિલા | ૩ | શુક્રવાર તા. ૨૭-૧૨-૨૦૨૪

નાકમાં દાંત ઉગ્યોઃ ડો. હિમાંશુ ઠક્કર દ્વારા સફળ સર્જરી

રાજકોટના મહિલા ૧૦ વર્ષથી નાકમાં અવરોધ, દુર્ગંધ અને દુઃખાવાની સમસ્યાથી પીડાતા હતાઃ ડો. હિમાંશુ ઠક્કરે એન્ડોસ્કોપી કરતા ''એકટોપીક ટુથ'' હોવાનું નિદાન થયેલઃ સફળ સર્જરી કરી દર્દીને દર્દમાંથી અપાઇ મુકિત

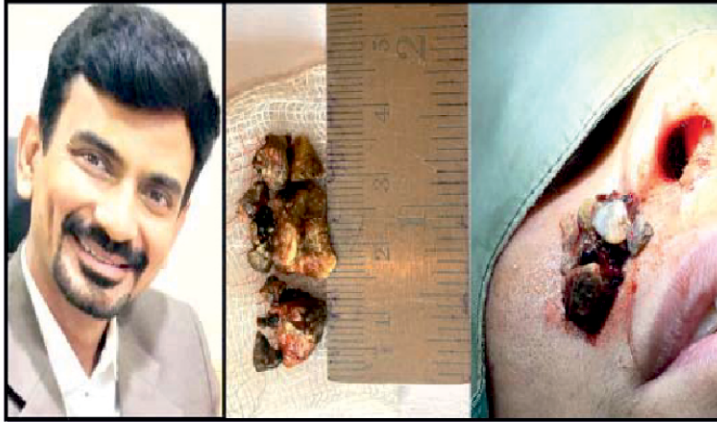

રાજકોટ તા.૨૭ઃ નાકમાં દાંતનો દુર્લભ કેસ (**Rarest of Rare Case**) માં ડો. હિમાંશુ ઠક્કરે સફળતાપૂર્વક સર્જરી કરી છે. રાજકોટની ૩૮ વર્ષીય મહિલા મીનાક્ષી બેન (નામ બદલાવેલ છે.) છેલ્લા ૧૦ વર્ષથી જમણા નાકમાં અવરોધ, દુર્ગંધ મારતું પ્રવાહી, ગંભીર માથાનાં દુખાવા અને વારંવાર થતી શરદી ની સમસ્યાથી પીડાતા હતા. સ્થાનિક દવાઓથી રાહત ન મળતાં તેઓએ રાજકોટના અનુભવી ઈએનટી સર્જન ડો. હિમાંશુ ઠક્કરનો સંપર્ક કર્યો, જેઓ ૨૨ વર્ષથી પ્રેક્ટિસ કરી રહ્યા છે.

ડો. ઠક્કરે નાકની એન્ડોસ્કોપી અને સીટી સ્કેન કર્યું, જેમાં જમણા નાકમાં દાંત જેવી રચના જોવા મળી, જે ગ્રેન્યુલેશન ટિશ્યુ અને પ્રવાહી થી ઘેરાયેલી હતી. આને "એક્ટોપિક ટૂથ" તરીકે ઓળખવામાં આવે છે, જે દાંત ખોટી જગ્યાએ ઉગે ત્યારે થાય છે. આ એક અતિ દુર્લભ સ્થિતિ છે, જેની ઘટનાઓ માત્ર ૦.૧% થી ૧% કેસમાં થાય છે અને સાહિત્ય અનુસાર વિશ્વભરમાં ૫૦ થી પણ ઓછા કેસ નોંધાયેલા છે.

ડો. ઠક્કરે દર્દીને એન્ડોસ્કોપિક સર્જરીની સલાહ આપી. ઓપરેશન દરમિયાન મોટી પથ્થર જેવી રચના.જેને **rhinolith** કહેવાય છે તે બહાર કાઢવામાં આવી, જેમાં દાંત સમાયેલું હતું. આ દાંત જમણા નાકના અંદરના ભાગ (ઈન્ફિરિયર ટર્બિનેટ) માંથી ઉગ્યો હતો. સર્જરી પૂરી રીતે સફળ રહી અને દર્દીને કોઈ પણ જાતની તકલીફો વિના હોસ્પિટલમાંથી ડિસ્ચાર્જ કરવામાં આવ્યા.

હવે મીનાક્ષી બેન સંપૂર્ણ રીતે તંદુરસ્ત છે. તેમનું માથાનું દુખવું દૂર થઈ ગયું છે અને તેઓ સરળતાથી શ્વાસ લઈ શકે છે. દર્દીએ ડો. હિમાંશુ ઠક્કરનો હૃદયપૂર્વક આભાર માન્યો, જેમણે તેમની લાંબા સમયથી ચાલી આવેલી સમસ્યાનું નિરાકરણ લાવ્યું.

હોસ્પિટલ એડ્રેસ ડો. ઠક્કર હોસ્પિટલ ૨૦૨ લાઈફ લાઈન બિલ્ડિંગ વિદ્યાનગર રોડ રાજકોટ મો ૯૧૦૬૧ ૧૯૦૩૮. ૦૨૮૧ ૨૪૮૩૪૩૪.(૩૬.૪)

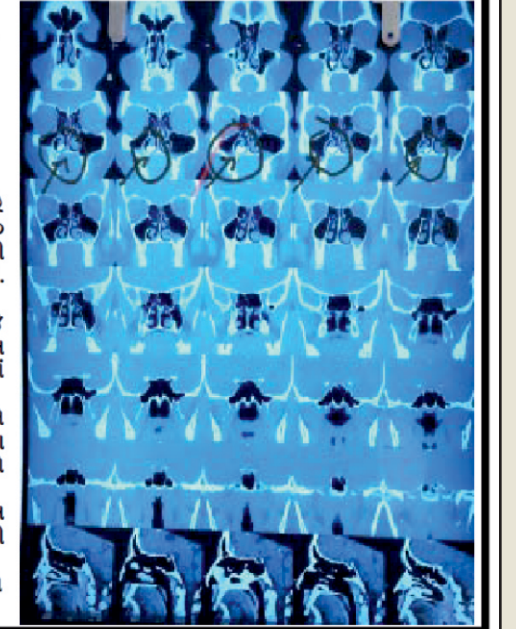

Bizarre Discovery: Rare Ectopic Tooth Found in the Nostril of a 38-Year-Old Woman!

पत्रिका

10 वर्षों से थी पीड़ित | **विश्वभर में ऐसे 50 से भी कम मामले : डॉ. ठक्कर**

महिला की नाक में था दांत, एंडोस्कोपिक सर्जरी से दिलाई राहत

पत्रिका न्यूज नेटवर्क
patrika.com

राजकोट. शहर की एक महिला के नाक में दांत के दुर्लभ मामले में एंडोस्कोपिक सर्जरी कर राहत दिलाई गई।शहर की 38 साल की महिला मीनाक्षीन (नाम बदला गया है) पिछले 10 वर्षों से दाईं नाक में रुकावट, दुर्गंधयुक्त स्राव, गंभीर सिरदर्द और बार-बार जुकाम की समस्या से पीड़ित थीं।

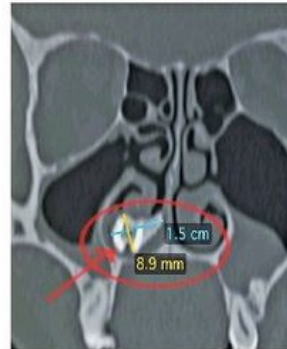

स्थानीय दवाइयों से राहत न मिलने पर उन्होंने राजकोट के कान-नाक-गला (ईएनटी) सर्जन डॉ. हिमांशु ठक्कर से संपर्क किया। 22 वर्षों से प्रैक्टिस कर रहे डॉ. ठक्कर ने महिला नाक की एंडोस्कोपी और सीटी स्कैन किया, जिससे दाईं नाक में दांत जैसी संरचना पाई गई, जो ग्रैनुलेशन टिश्यू और स्राव से घिरी हुई थी। यह एक "एक्टोपिक टूथ" था, जो गलत जगह पर उगने वाले दांत को कहते हैं।

अब तक ऐसे 50 से भी कम मामले दर्ज हुए

डॉ. ठक्कर के मुताबिक, यह एक अत्यंत दुर्लभ स्थिति है, ऐसी घटनाएं केवल 0.1 से 1 फीसदी होती हैं, साहित्य के अनुसार विश्वभर में अब तक ऐसे 50 से भी कम मामले दर्ज हुए हैं। डॉ. ठक्कर ने महिला को एंडोस्कोपिक सर्जरी की सलाह दी। ऑपरेशन के दौरान उन्होंने बड़ी पत्थर जैसी संरचना निकाली, जिसमें दांत धंसा हुआ था। यह दांत दाईं नाक के अंदरूनी हिस्से (इंफीरियर टरबिनेट) से उग रहा था। सर्जरी पूरी तरह सफल रही और महिला को बिना किसी जटिलता के अस्पताल से छुट्टी दे दी गई। अब महिला पूरी तरह स्वस्थ हैं। उनका सिरदर्द खत्म हो गया है और वे आसानी से सांस ले पा रही हैं।

STATE MIRROR हिंदी
StateMirror.com

महिला के नाक में जन्मा दांत! डॉक्टर भी हुए परेशान, घंटों सर्जरी कर निकाला बाहर

Gujarat News: 38 वर्षीय महिला के नाक में दांत आने की खबर ने डॉक्टरों को परेशान कर दिया. दुनिया भर में ऐसे केस 50 से भी कम देखे जाते हैं. इसलिए इसे 'रेयरेस्ट ऑफ द रेयर' का नाम दिया गया है. वह इसे लेकर पिछले 10 सालों से परेशान थी.;

गुजरात के राजकोट (Rajkot) से एक अजब-गजब केस सामने आया है. यूं तो आपने जगह से थोड़ा अलग या ऊबड़ खाबड़ दांत उगने की खबर और उससे जूड़े ऑपरेशन खूब सुने होंगे, लेकिन आज का केस इससे थोड़ा अलग है. राजकोट की एक 38 वर्षीय महिला के नाक में दांत आने की खबर ने डॉक्टरों समेत सुनने वाले लोग भी हैरान हो गए.

न्यूज पेपर भास्कर की रिपोर्ट के मुताबिक, महिला के नाक के दाहिनी ओर से सांस लेने में परेशानी आ रही थी और दुर्गंध के साथ स्त्राव भी हो रहा था. इस तकलीफ के कारण सिरदर्द के साथ सर्दी-जुकाम का सामना भी करना पड़ रहा था. वह इसे लेकर पिछले 10 सालों से परेशान थी. हालांकि, डॉक्टरों ने कड़ी मशक्कत के बाद इसे बाहर निकाल दिया. इस सर्जरी कमें डॉक्टरों को दूरबीन का सहारा भी लेना पड़ा. 10 सालों से परेशान थी महिला ENT सर्जन डॉ हिमांशु ठक्कर ने बताया कि महिला को ये समस्या पिछले 10 साल से थी. वो इसे लेकर परेशान थी. उन्हें इसके कारण अन्य बीमारियों का भी सामना करना पड़ रहा था. जब किसी भी दवा और इलाज से महिला को राहत नहीं मिली तो उन्होंने डॉ हिमांशु से कनेक्ट किया. तब जब जांच की गई तो उनकी नाम की एंडोस्कोपी और सीटी स्कैन से नाक के दाहिनी ओर दानेदार उत्तक और तरह पदार्थ से घिरी एक दांत का पता चला.

'एक्टोपिक दांत' के बराबर है ये केस बता दें डॉक्टर इस संरचना को 'एक्टोपिक दांत' कहते हैं, ऐसा तब कहा जाता है, जब दांत अपने स्थान को छोड़कर दूसरे जगह जन्म ले लेता है. डॉ हिमांशु ने बताया कि यह एक 'रेयरेस्ट ऑफ द रेयर' केस है, जो केवल 0.1 से 1 % मामले होते हैं. मीडिया रिपोर्ट के मुताबिक, ऐसे मामले दुनिया भर में मुश्किल से 50 से भी कम होते हैं.

Bizarre Discovery: Rare Ectopic Tooth Found in the Nostril of a 38-Year-Old Woman!

દેશ-પરદેશની **આજકાલ**

નાકમાં ઉગ્યો દાંત! તબીબ દ્વારા સફળ સર્જરી

એક્ટોપિક ટૂથની ઘટનાઓનું પ્રમાણ માત્ર ૦.૧થી ૧ ટકા, વિશ્વભરમાં ૫૦થી પણ ઓછા કેસઃ ડો.હિમાંશુ

આજકાલ કાર્યાલય
રાજકોટ

તાજેતરમાં મેડિકલ ફિલ્ડનો ખૂબ જ અનોખો કિસ્સો સામે આવ્યો હતો. આ કેસમાં દર્દીના નાકમાં દાંત ઉગ્યો હતો. જેનું દૂરબીન વડે સફળ ઓપરેશન ડો.હિમાંશુ ઠક્કરે કર્યું હતું અને અનોખી સિધ્ધિ મેળવી હતી.

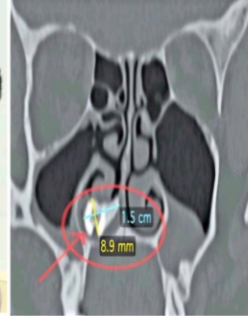

નાકમાં દાંત ઉગવાના આ અતિ દુર્લભ કેસ વિશે માહિતી આપતા ડો.હિમાંશુ ઠક્કરે જણાવ્યું હતું કે, રાજકોટની ૩૮ વર્ષિય મહિલા છેલ્લા ૧૦ વર્ષથી જમણા નાકમાં અવરોધ, દુર્ગંધ મારતું પ્રવાહી, ગંભીર માથાનાં દુખાવા અને વારંવાર થતી શરદીની સમસ્યાથી પીડાતા હતા. સ્થાનિક દવાઓથી રાહત ન મળતાં તેઓએ રાજકોટના અનુભવી ઈએનટી સર્જન ડો. હિમાંશુ ઠક્કરનો સંપર્ક કર્યો, જેઓ ૨૨ વર્ષથી પ્રેક્ટિસ કરી રહ્યા છે.

ડો. ઠક્કરે નાકની એન્ડોસ્કોપી અને સીટી સ્કેન કર્યું, જેમાં જમણા નાકમાં દાંત જેવી રચના મળી, જે ગ્રેન્યુલેશન ટિશ્યુ અને પ્રવાહી થી ઘેરાયેલી હતી. આને એક્ટોપિક ટૂથ તરીકે ઓળખવામાં આવે છે, જે દાંત ખોટી જગ્યાએ ઉગે ત્યારે થાય છે. આ એક અતિ દુર્લભ સ્થિતિ છે, જેની ઘટનાઓ માત્ર ૦.૧% થી ૧% કેસમાં થાય છે અને સાહિત્ય અનુસાર વિશ્વભરમાં ૫૦ થી પણ ઓછા કેસ નોંધાયેલા છે.એક્ટોપિક ટૂથ થવાનું કોઈ ચોક્કસ કારણ જાણી શકાયું નથી પણ મેડિકલ સાહિત્ય મુજબ તે જન્મ જાત, જીનેટીક, ડેવલોપમેન્ટ ડિફેક્ટ જેવા કારણોથી થઈ શકે છે.

ડો. ઠક્કરે દર્દીને એન્ડોસ્કોપિક સર્જરીની સલાહ આપી. ઓપરેશન દરમિયાન મોટી પથ્થર જેવી રચના.રિનોલીથ જેને કહેવાય છે તે બહાર કાઢવામાં આવી, જેમાં દાંત સમાયેલું હતું. આ દાંત જમણા નાકના અંદરના ભાગ (ઈન્ફિરિયર ટર્બિનેટ) માંથી ઉગ્યો હતો. સર્જરી પૂરી રીતે સફળ રહી અને દર્દીને કોઈ પણ જાતની તકલીફો વિના હોસ્પિટલમાંથી ડિસ્ચાર્જ કરવામાં આવ્યા.ડો હિમાંશુ ઠક્કરના જણાવ્યા મુજબ શરદી અને સાઈનસના રોગોને અવગણવા ના જોઈએ અને તકલીફ જણાય તો નિષ્ણાંત તબીબ ની સલાહ લેવી જોઈએ. હવે આ મહિલા સંપૂર્ણ રીતે તંદુરસ્ત થતાં ડો. હિમાંશુ ઠક્કરનો આભાર માન્યો.

હાલમાં આ મહિલા સંપૂર્ણ રીતે તંદુરસ્ત છે તથા તેમનો માથાનો દુઃખાવો દૂર થઈ ગયો છે. અને તેઓ સરળતાથી શ્વાસ લઈ શકે છે. માટે મહિલા દર્દીએ ડો.હિમાંશુ ઠક્કરનો તેમની લાંબા સમયથી ચાલી આવેલી સમસ્યાનું નિરાકરણ લાવવા બદલ આભાર વ્યકત કર્યો હતો.

આ બાબતે ડો.હિમાંશુ ઠક્કરે માર્ગદર્શન આપતા જણાવ્યું હતું કે, શરદી અને સાઈનસના રોગોને અવગણવા ન જોઈએ અને તકલીફ જણાય તો નિષ્ણાત તબીબની સલાહ લેવી જોઈએ.

આઝાદ સંદેશ

મેડિકલ ફિલ્ડનો ખુબજ અનોખો કિસ્સો, દર્દીના નાકમાં દાંત ઉગ્યો ! દૂરબીન વડે સફળ ઓપરેશન ડો. હિમાંશુ ઠક્કરની અનોખી સિદ્ધિ

(આઝાદ સંદેશ), રાજકોટ : રાજકોટની ૩૮ વર્ષીય મહિલા મિનાક્ષીબેન (નામ બદલાવેલ) છે. છેલ્લા ૧૦ વર્ષથી જમણા નાકમાં અવરોધ, દુર્ગંધ મારતું પ્રવાહી, ગંભીર માથાનાં દુઃખાવા અને વારંવાર થતી શરદીની સમસ્યાથી પીડાતા હતા. સ્થાનિક દવાઓથી રાહત ન મળતાં તેઓએ રાજકોટના અનુભવી ઈએનટી સર્જન ડો. હિમાંશુ ઠક્કરનો સંપર્ક કર્યો, જેઓ ૨૨ વર્ષથી પ્રેક્ટિસ કરી રહ્યા છે. ડો. ઠક્કરે નાકની એન્ડોસ્કોપી અને સિટી સ્કેન કર્યું, જેમાં જમણા નાકમાં દાંત જેવી રચના મળી, જે ગ્રેન્યુલેશન ટિશ્યુ અને પ્રવાહીથી ઘેરાયેલી હતી. આને 'એક્ટોપિક ટૂથ' તરીકે ઓળખવામાં આવે છે, જે દાંત ખોટી જગ્યાએ ઉગે ત્યારે થાય છે. આ એક અતિ દુર્લભ સ્થિતિ છે, જેની ઘટનાઓ માત્ર ૦.૧% થી ૧% કેસમાં થાય છે અને સાહિત્ય અનુસાર વિશ્વભરમાં ૫૦ થી પણ ઓછા કેસ નોંધાયેલા છે. ડો. ઠક્કરે દર્દીને એન્ડોસ્કોપિક સર્જરીની સલાહ આપી. ઓપરેશન દરમિયાન

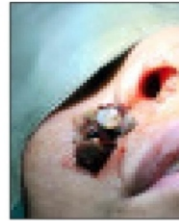

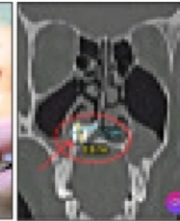

નાકમાં દાંતના દુર્લભ કેસની ડો. હિમાંશુ ઠક્કરે સફળતાપૂર્વક સર્જરી કરી

મોટી પથ્થર જેવી રચના.જેને rhinolith કહેવાય છે તે બહાર કાઢવામાં આવી, જેમાં દાંત સમાયેલું હતું. આ દાંત જમણા નાકના અંદરના ભાગ (ઈન્ફિરિયર ટર્બિનેટ) માંથી ઉગ્યો હતો. સર્જરી પૂરી રીતે સફળ રહી અને દર્દીને કોઈ પણ જાતની તકલીફો વિના હોસ્પિટલમાંથી ડિસ્ચાર્જ કરવામાં આવ્યા. હવે મીનાક્ષી બેન સંપૂર્ણ રીતે તંદુરસ્ત છે. તેમનું માથાનું દુખવું દૂર થઈ ગયું છે અને તેઓ સરળતાથી શ્વાસ લઈ શકે છે. દર્દીએ ડો. હિમાંશુ ઠક્કરનો હૃદયપૂર્વક આભાર માન્યો, જેમણે તેમની લાંબા સમયથી ચાલી આવેલી સમસ્યાનું નિરાકરણ લાવ્યું. હોસ્પિટલ એડ્રેસ ડો ઠક્કર હોસ્પિટલ ૨૦૨ લાઈફ લાઈન બિલ્ડિંગ વિદ્યાનગર રોડ રાજકોટ મો ૯૧૦૬૧ ૧૯૦૩૮. ૦૨૮૧ ૨૪૮૩૪૩૪.

Scan to Watch the Video

Bizarre Discovery: Rare Ectopic Tooth Found in the Nostril of a 38-Year-Old Woman!

27/12/2024

સાંજ સમાચાર LATEST NEWS
SANJ SAMACHAR | Dt.27-12-2024 Friday | Rajkot
www.twitter.com/sanj_news www.instagram.com/sanjsamachar www.facebook.com/sanjsamachar www.sanjsamachar.in

રાજકોટમાં સામે આવ્યો સૌથી દુર્લભ કેસ

મહિલાને નાકમાં દાંત આવ્યો - વિશ્વમાં માત્ર ૫૦ કેસ નોંધાયા છે

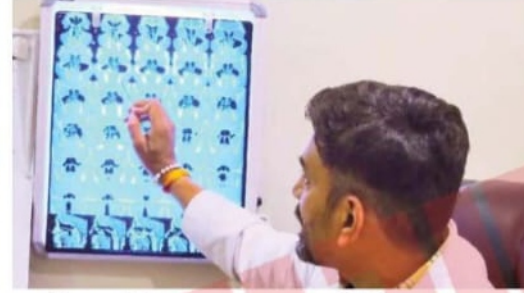

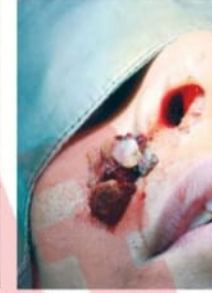

રાજકોટના ENT સર્જન ડો.હિમાંશુ ઠક્કરે કરી સફળ સર્જરી, ૧૦ વર્ષથી મહિલા માથાના દુઃખાવા, દુર્ગંધ મારતું પ્રવાહી જેવી સમસ્યાઓથી પીડાતી હતી

રાજકોટ , તા.૨૭ નાકમાં દાંતનો દુર્લભ કેસ (Rarest of Rare Case) રાજકોટમાં સામે આવ્યો છે જેને ડો. હિમાંશુ ઠક્કરે સફળતાપૂર્વક સર્જરી કરી છે. રાજકોટની ૩૮ વર્ષીય મહિલા મીનાક્ષીબેન (નામ બદલાવેલ) છે, તેને છેલ્લા ૧૦ વર્ષથી જમણા નાકમાં અવરોધ, દુર્ગંધ મારતું પ્રવાહી, ગંભીર માથાનાં દુખાવા અને વારંવાર થતી શરદની સમસ્યાથી પીડાતા હતા. સ્થાનિક દવાઓથી રાહત ન મળતાં તેઓએ રાજકોટના અનુભવી ઈએનટી સર્જન ડો. હિમાંશુ ઠક્કરનો સંપર્ક કર્યો, જેઓ ૨૨ વર્ષથી પ્રેક્ટિસ કરી રહ્યા છે.

ડો.હિમાંશુ ઠક્કરે નાકની એન્ડોસ્કોપી અને સીટી સ્કેન કર્યું, જેમાં જમણા નાકમાં દાંત જેવી પથ્થરની રચના મળી, જે ગ્રેન્યુલેશન ટિશ્યુ અને પ્રવાહીથી ઘેરાયેલી હતી. આને ''એક્ટોપિક ટૂથ'' તરીકે ઓળખવામાં આવે છે, જે દાંત ખોટી એટલે વિપરીત જગ્યાએ ઉગે ત્યારે થાય છે. આ એક અતિ દુર્લભ સ્થિતિ છે, જેની ઘટનાઓ માત્ર ૦.૧% થી ૧% કેસમાં થાય છે અને સાહિત્ય અનુસાર વિશ્વભરમાં ૫૦ થી પણ ઓછા કેસ નોંધાયેલા છે.

ડો.હિમાંશુ ઠક્કરે દર્દીને એન્ડોસ્કોપિક સર્જરીની સલાહ આપી. ઓપરેશન દરમિયાન મોટી પથ્થર જેવી રચના.જેને rhinolith (રાઈનો લીથ) કહેવાય છે તે બહાર કાઢવામાં આવી, જેમાં દાંત સમાયેલું હતું. આ દાંત જમણા નાકના અંદરના ભાગ (ઇન્ફિરિયર ટર્બિનેટ) માંથી ઉગ્યો હતો. સર્જરી પૂરી રીતે સફળ રહી અને દર્દીને કોઈ પણ જાતની તકલીફો વિના હોસ્પિટલમાંથી ડિસ્ચાર્જ કરવામાં આવ્યા.

હાલ મીનાક્ષીબેન સંપૂર્ણ રીતે તંદુરસ્ત છે. તેમનું માથાનું દુખવું દૂર થઈ ગયું છે અને તેઓ સરળતાથી શ્વાસ લઈ શકે છે.

દર્દીએ ડો. હિમાંશુ ઠક્કરનો હૃદયપૂર્વક આભાર માન્યો, જેમણે તેમની લાંબા સમયથી ચાલી આવેલી સમસ્યાનું નિરાકરણ લાવ્યું. વધુ માહિતી માટે ડો. હિમાંશુ ઠક્કર હોસ્પિટલ, ૨૦૨ લાઈફ લાઇન બિલ્ડિંગ વિદ્યાનગર રોડ, રાજકોટ મો. ૯૧૦૬૧ ૧૯૦૩૮ પર સંપર્ક કરવો.

Bizarre Discovery: Rare Ectopic Tooth Found in the Nostril of a 38-Year-Old Woman!

સંદેશ ePaper
27/12/2024
પરિવર્તનનું પ્રતિબિંબ ગુજરાત મિરર SUDARSHAN ગ્રૂપનું સાંધ્ય દૈનિક

નાકમાં દાંત: રાજકોટમાં દુર્લભ તબીબી કેસ નોંધાયો

| રાજકોટ |

વિશ્વભરમાં રેરેસ્ટ ઓફ ધ રેર જોવા મળતા કેસમાં રાજકોટના તબીબે સફળ સર્જરી કરીને દર્દીને અનેક બિમારીઓમાંથી છૂટકારો આપ્યો હતો.

રાજકોટના ENT સ્પેશ્યલીસ્ટ ડો. હિમાંશુ ઠક્કર દ્વારા એક અનોખી અને સફળ સર્જરી કરવામાં આવી છે. જેમાં એક ૩૮ વર્ષીય મહિલા છેલ્લા ૧૦ વર્ષથી જમણા નાકમાં અવરોધ, દુર્ગંધ મારતું પ્રવાહી, ગંભીર માથાનાં દુખાવા અને વારંવાર થતી શરદીની સમસ્યાથી પીડાતા હતા. સ્થાનિક દવાઓથી રાહત ન મળતાં તબીબની સલાહ લીધી હતી. ત્યારે ડોક્ટરે તેમની એન્ડોસ્કોપી અને સીટી સ્કેન કરતા જમણા નાકમાં દાંત જેવી રચના મળી જેને મેડીકલ ભાષામાં "એક્ટોપિક ટૂથ" તરીકે ઓળખય છે. આ એક અતિ દુર્લભ સ્થિતિ છે, જેની ઘટનાઓ માત્ર ૦.૧થી ૧ ટકા કેસમાં થાય છે અને સાહિત્ય અનુસાર વિશ્વભરમાં ૫૦થી પણ ઓછા કેસ નોંધાયેલા છે. તબીબે દર્દીને એન્ડોસ્કોપી સર્જરીની સલાહ આપી સફળ સર્જરી કરીને રેર ઓફ રેર કેસમાં મહિલાને રાહત આપી હતી.

મહિલાને નાકમાં દાંત ઉગ્યો, ડો. હિમાંશુ ઠક્કરે વિચિત્ર પીડામાંથી અપાવી મુક્તિ

દુર્લભ બીમારીનું રાજકોટમાં સફળ ઓપરેશન

ગુજરાત મિરર, રાજકોટ તા. ૨૭

રાજકોટની ૩૮ વર્ષીય મહિલા મીનાક્ષી બેન નામ બદલાવેલ છે. છેલ્લા ૧૦ વર્ષથી જમણા નાકમાં અવરોધ, દુર્ગંધ મારતું પ્રવાહી, ગંભીર માથાનાં દુખાવા અને વારંવાર થતી શરદી ની સમસ્યાથી પીડાતા હતા. સ્થાનિક દવાઓથી રાહત ન મળતાં તેઓએ રાજકોટના અનુભવી ઈએનટી સર્જન ડો. હિમાંશુ ઠક્કરનો સંપર્ક કર્યો હતો.

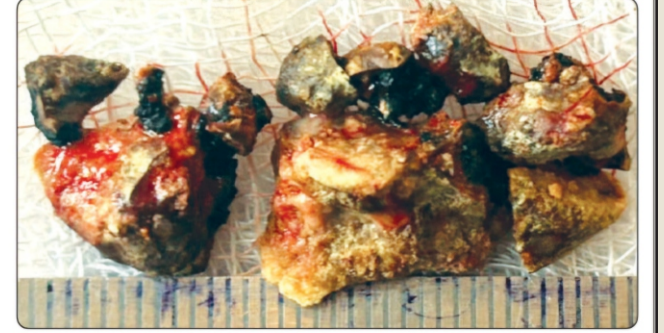

ડો. ઠક્કરે નાકની એન્ડોસ્કોપી અને સીટી સ્કેન કર્યું, જેમાં જમણા નાકમાં દાંત જેવી રચના મળી, જે ગ્રેન્યુલેશન ટિશ્યુ અને પ્રવાહી થી ઘેરાયેલી હતી. આને એક્ટોપિક ટૂથ તરીકે ઓળખવામાં આવે છે, જે દાંત ખોટી જગ્યાએ ઉગે ત્યારે થાય છે. આ એક અતિ દુર્લભ સ્થિતિ છે, જેની ઘટનાઓ માત્ર ૦.૧% થી ૧% કેસમાં થાય છે અને સાહિત્ય અનુસાર વિશ્વભરમાં ૫૦ થી પણ ઓછા કેસ નોંધાયેલા છે.એક્ટોપિક ટૂથ થવાનું કોઈ ચોક્કસ કારણ જાણી શકાયું નથી પણ મેડિકલ સાહિત્ય મુજબ તે જન્મ જાત, જીનેટીક,ડેવલોપમેન્ટ ડિફેક્ટ, વિગેરે કારણો થી થઈ શકે છે.

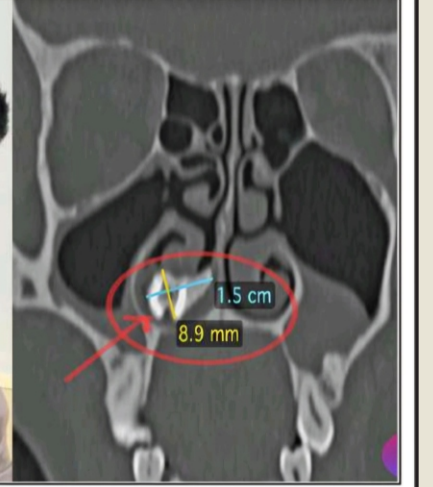

ડો. ઠક્કરે દર્દીને એન્ડોસ્કોપિક સર્જરીની સલાહ આપી. ઓપરેશન દરમિયાન મોટી પથ્થર જેવી રચના.જેને વિશક્ષજ્ઞહશવિં કહેવાય છે તે બહાર કાઢવામાં આવી, જેમાં દાંત સમાયેલું હતું. આ દાંત જમણા નાકના અંદરના ભાગ (ઈન્ફિરિયર ટર્બિનેટ) માંથી ઉગ્યો હતો. સર્જરી પૂરી રીતે સફળ રહી અને દર્દીને કોઈ પણ જાતની તકલીફો વિના હોસ્પિટલમાંથી ડિસ્ચાર્જ કરવામાં આવ્યા.ડો હિમાંશુ ઠક્કર ના જણાવ્યા મુજબ શરદી અને સાઈનસ ના રોગો ને અવગણવા ના જોઈએ અને તકલીફ જણાય તો નિષ્ણાંત તબીબ ની સલાહ લેવી જોઈએ. હવે મીનાક્ષી બેન સંપૂર્ણ રીતે તંદુરસ્ત છે. તેમનું માથાનું દુખવું દૂર થઈ ગયું છે અને તેઓ સરળતાથી શ્વાસ લઈ શકે છે.

Bizarre Discovery: Rare Ectopic Tooth Found in the Nostril of a 38-Year-Old Woman!

રાજકોટમાં વિચિત્ર કિસ્સો : મહિલાના નાકમાં ઉગ્યો દાંત, ડોક્ટરે દૂરબીનથી કર્યો દૂર

રાજકોટની 38 વર્ષીય મહિલાને 10 વર્ષથી નાકમાં જમણી બાજુ અવરોધ હતો

રાજકોટમાં એક વિચિત્ર કિસ્સો સામે આવ્યો હે. જેમાં એક મહિલાના નાકમાં દાંત ઉગ્યો હતો.. નાકમાં જમણી બાજુથી અવરોધ સાથે દુર્ગંધ મારતું પ્રવાહી નીકળતું હતું. એટલું જ નહીં, ગંભીર માથાનો દુ:ખાવો અને વારંવાર થતી શરદીની સમસ્યાથી આ મહિલા પરેશાન થતાં હતાં. છેલ્લાં 10 વર્ષથી તેઓ આ સમસ્યાથી પીડાતાં હતાં. જોકે ખાનગી હોસ્પિટલના ડોક્ટરે દૂરબીન વડે 38 વર્ષીય મહિલાની સફળ સર્જરી કરી હતી અને તેઓ હાલ સંપૂર્ણપણે સ્વસ્થ છે.

ઈએનટી સર્જન ડો. હિમાંશુ ઠક્કરના જણાવ્યા મુજબ રાજકોટની 38 વર્ષીય મહિલાને 10 વર્ષથી નાકમાં જમણી બાજુ અવરોધ હતો અને દુર્ગંધ મારતું પ્રવાહી તેમજ માથામાં ગંભીર દુ:ખાવો અને વારંવાર થતી શરદીની સમસ્યા હતી. સ્થાનિક દવાઓથી રાહત ન મળતાં તેમણે મારો સંપર્ક કર્યો હતો. અહીં તેમના નાકની એન્ડોસ્કોપી અને સીટી સ્કેન કરતાં નાકમાં જમણી બાજુ દાંત જેવી રચના મળી હતી અને તે ગ્રેન્યુલેશન ટિસ્યૂ અને પ્રવાહીથી ઘેરાયેલી હતી. આને 'એક્ટોપિક ટૂથ' તરીકે ઓળખવામાં આવે છે, જે દાંત ખોટી જગ્યાએ ઊગે ત્યારે થાય છે.

તેમણે વધુમાં જણાવ્યું હતું કે આ એક અતિદુર્લભ સ્થિતિ છે, જેની ગણતરી માત્ર 0.1થી 1 ટકા કેસમાં થાય છે. સાહિત્ય અનુસાર વિશ્વભરમાં 50થી પણ ઓછા કેસ નોંધાયેલા છે. આ અંગે જાણકારી આપી મહિલાને એન્ડોસ્કોપિક સર્જરીની સલાહ આપી હતી. ઓપરેશન દરમિયાન મોટી પથ્થર જેવી રચના જેને rhinolith કહેવાય છે. એ બહાર કાઢવામાં આવી હતી, જેમાં દાંત સમાયેલો હતો. આ દાંત નાકમાં જમણી બાજુ અંદરના ભાગ (ઇન્ફિરિયર ટર્બિનેટ)માં ઊગ્યો હતો.સર્જરી પૂરી રીતે સફળ રહી હતી અને દર્દીને કોઇપણ જાતની તકલીફ વિના હોસ્પિટલમાંથી ડિસ્ચાર્જ કરી દેવામાં આવ્યા છે.

હાલ તેઓ સંપૂર્ણ રીતે તંદુરસ્ત છે. તેમના માથાનો દુ:ખાવો દૂર થઈ ગયો છે. તેઓ સરળતાથી શ્વાસ લઈ શકે છે. વર્ષો જૂની સમસ્યાનું યોગ્ય નિદાન કરી સફળ સારવાર કરવા બદલ દર્દીએ હૃદયપૂર્વક આભાર માન્યો હતો અને તેમની લાંબા સમયથી ચાલી આવતી સમસ્યાનું નિરાકરણ આવતાં પરિવારજનોએ પણ રાહત અનુભવી છે.

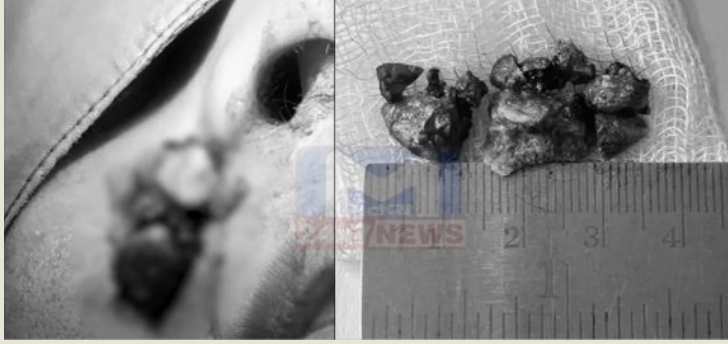

વોઈસ ઓફ ડે

રાજકોટમાં બહેનને નાકમાં દાંત ઉગ્યો... મેડીકલ ફિલ્ડમાં જવલ્લે જ બનતો કિસ્સો

વોઈસ ઓફ ડે । રાજકોટ

મેડીકલ ફિલ્ડમાં જવલ્લે જ બનતા એક કિસ્સામાં રાજકોટના એક બહેનને નાકમાં દાંત ઉગ્યો હતો અને ડોકટરે સર્જરી કરીને આ દાંત દુર કર્યો છે.

રાજકોટની ૩૮ વર્ષીય મહિલા મીનાક્ષીબેન (નામ બદલાવેલ છે)છેલ્લા ૧૦ વર્ષથી જમણા નાકમાં અવરોધ, દુર્ગંધ મારતું પ્રવાહી, ગંભીર માથાનાં દુખાવા અને વારંવાર થતી શરદી ની સમસ્યાથી પીડાતા હતા. સ્થાનિક દવાઓથી રાહત ન મળતાં તેઓએ રાજકોટના ઈએનટી સર્જન ડૉ. હિમાંશુ ઠક્કરનો સંપર્ક કર્યો હતો.

ડૉ. ઠક્કરે નાકની એન્ડોસ્કોપી અને સીટી સ્કેન કર્યું, જેમાં જમણા નાકમાં દાંત જેવી રચના મળી, જે ગ્રેન્યુલેશન ટિશ્યુ અને પ્રવાહી થી ઘેરાયેલી હતી. આને ''એક્ટોપિક ટૂથ'' તરીકે ઓળખવામાં આવે છે, જે દાંત ખોટી જગ્યાએ ઉગે ત્યારે થાય છે. આ એક અતિ દુર્લભ સ્થિતિ છે, જેની ઘટનાઓ માત્ર ૦.૧% થી ૧% કેસમાં થાય છે અને સાહિત્ય અનુસાર વિશ્વભરમાં ૫૦ થી પણ ઓછા કેસ નોંધાયેલા છે. ડૉ. ઠક્કરે દર્દીને એન્ડોસ્કોપિક સર્જરીની સલાહ આપી. ઓપરેશન દરમિયાન મોટી પથ્થર જેવી રચના.જેને rhinolith કહેવાય છે તે બહાર કાઢવામાં આવી, જેમાં દાંત સમાયેલું હતું. આ દાંત જમણા નાકના અંદરના ભાગ (ઈન્ફિરિયર ટર્બિનેટ) માંથી ઉગ્યો હતો. સર્જરી પૂરી રીતે સફળ રહી અને દર્દીને કોઈ પણ જાતની તકલીફો વિના હોસ્પિટલમાંથી ડિસ્ચાર્જ કરવામાં આવ્યા.

હવે મીનાક્ષી બેન સંપૂર્ણ રીતે તંદુરસ્ત છે. માથાનો દુખાવો પણ મટી ગયો છે અને તેઓ સરળતાથી શ્વાસ લઈ શકે છે. દર્દીએ વિદ્યાનગર મેઈન રોડ ઉપર હોસ્પિટલ ધરાવતા ડૉ. હિમાંશુ ઠક્કરનો હૃદયપૂર્વક આભાર માન્યો હતો.

દૂરબીન વડે સફળ ઓપરેશન કરનાર ડૉ હિમાંશુ ઠક્કરે દાંત દુર કરી સફળ સર્જરી કરી

Bizarre Discovery: Rare Ectopic Tooth Found in the Nostril of a 38-Year-Old Woman!

28/12/2024

ગુજરાતમિત્ર
તથા ગુજરાતદર્પણ સ્થાપના:૧૮૬૩

નાકમાં દાંતનો દુર્લભ કેસ (Rarest of Rare Case)- ડૉ. હિમાંશુ ઠક્કરે સફળતાપૂર્વક સર્જરી કરી

મેડિકલ ફીલ્ડનો ખૂબજ અનોખો કિસ્સો દર્દીના નાકમાં દાંત ઉગ્યો

(પ્રતિનિધિ) વડોદરા તા.28

રાજકોટની 38 વર્ષીય મહિલા મીનાક્ષીબેન (નામ બદલ્યું છે). છેલ્લા 10 વર્ષથી જમણા નાકમાં અવરોધ, દુર્ગંધ મારતું પ્રવાહી, ગંભીર માથાનાં દુખાવા અને વારંવાર થતી શરદી ની સમસ્યાથી પીડાતા હતા. સ્થાનિક દવાઓથી રાહત ન મળતાં તેઓએ રાજકોટના અનુભવી ઈએનટી સર્જન ડૉ. હિમાંશુ ઠક્કરનો સંપર્ક કર્યો, જેઓ 22 વર્ષથી પ્રેક્ટિસ કરી રહ્યા છે.ડૉ. ઠક્કરે નાકની એન્ડોસ્કોપી અને સીટી સ્કેન કર્યું, જેમાં જમણા નાકમાં દાંત જેવી રચના મળી, જે ગ્રેન્યુલેશન ટિશ્યુ અને પ્રવાહી થી ઘેરાયેલી હતી. આને "એક્ટોપિક ટૂથ" તરીકે ઓળખવામાં આવે છે, જે દાંત ખોટી જગ્યાએ ઉગે ત્યારે થાય છે. આ એક અતિ દુર્લભ સ્થિતિ છે, જેની ઘટનાઓ માત્ર 0.1% થી 1% કેસમાં થાય છે અને સાહિત્ય

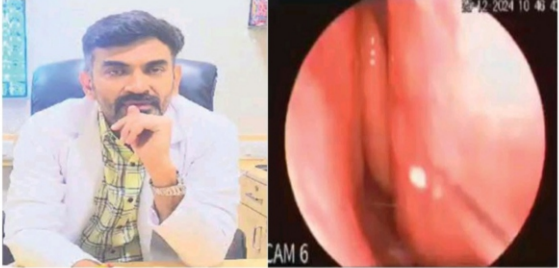

અનુસાર વિશ્વભરમાં 50 થી પણ ઓછા કેસ નોંધાયેલા છે.

ડૉ. ઠક્કરે દર્દીને એન્ડોસ્કોપિક સર્જરીની સલાહ આપી. ઓપરેશન દરમિયાન મોટી પથ્થર જેવી રચના. જેને rhinolith કહેવાય છે તે બહાર કાઢવામાં આવી, જેમાં દાંત સમાયેલું હતું. આ દાંત જમણા નાકના અંદરના ભાગ (ઇન્ફિરિયર ટર્બિનેટ) માંથી ઉગ્યો હતો. સર્જરી પૂરી રીતે સફળ રહી અને દર્દીને કોઈ પણ જાતની તકલીફો વિના હોસ્પિટલમાંથી ડિસ્ચાર્જ કરવામાં આવ્યા.

હવે મીનાક્ષી બેન સંપૂર્ણ રીતે તંદુરસ્ત છે. તેમનું માથાનું દુખવું દૂર થઈ ગયું છે અને તેઓ સરળતાથી શ્વાસ લઈ શકે છે. દર્દીએ ડૉ. હિમાંશુ ઠક્કરનો હૃદયપૂર્વક આભાર માન્યો, જેમણે તેમની લાંબા સમયથી ચાલી આવેલી સમસ્યાનું નિરાકરણ લાવ્યું.

30/12/2024

JANMABHOOMI GROUP
પત્ર નહીં મિત્ર
કચ્છમિત્ર
સૌરાષ્ટ્ર ટ્રસ્ટ પ્રકાશન
ભુજ - સોમવાર, તા. ૩૦-૧૨-૨૦૨૪
૧૩

રાજકોટનાં મહિલાને નાકમાં ઉગ્યો દાંત; ઓપરેશનથી કરાયો દૂર

રાજકોટ, તા. ૨૯ : રાજકોટની ૩૮ વર્ષીય મહિલા 'મીનાક્ષીબેન' (નામ બદલાવેલ છે) છેલ્લા ૧૦ વર્ષથી જમણા નાકમાં અવરોધ, દુર્ગંધી પ્રવાહી, માથાનાં દુ:ખાવા અને વારંવાર થતી શરદીની સમસ્યાથી પીડાતા હતા. સ્થાનિક દવાઓથી રાહત ન મળતાં તેઓએ રાજકોટના ઈએનટી સર્જન ડૉ. હિમાંશુ ઠક્કરનો સંપર્ક કર્યો, જેઓ ૨૨ વર્ષથી પ્રેક્ટિસ કરી રહ્યા છે.

ડૉ. ઠક્કરે નાકની એન્ડોસ્કોપી અને સીટી સ્કેન કર્યું, જેમાં જમણા નાકમાં દાંત જેવી રચના મળી, જે

તબીબી ક્ષેત્રનો અલભ્ય કિસ્સો : ઇએનટી સર્જન ડો. હિમાંશુ ઠક્કરે કરી એન્ડોસ્કોપી સર્જરી

ગ્રેન્યુલેશન ટિશ્યુ અને પ્રવાહીથી ઘેરાયેલી હતી. આને 'એક્ટોપિક ટૂથ' તરીકે ઓળખવામાં આવે છે, જે દાંત ખોટી જગ્યાએ ઊગે ત્યારે થાય છે. આ એક અતિ દુર્લભ સ્થિતિ છે, જેની ઘટનાઓ માત્ર ૦.૧ ટકાથી ૧ ટકા કેસમાં થાય છે અને વિશ્વભરમાં ૫૦થી પણ ઓછા કેસ નોંધાયેલા છે.

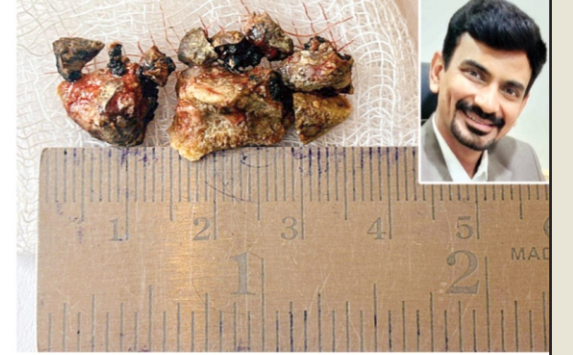

રાજકોટનાં મહિલા દર્દીનાં નાક્માંથી ઓપરેશનથી દૂર કરાયેલી દાંત જેવી રચના, ઇન્સેટમાં ઓપરેશન કરનારા ડો. હિમાંશુ ઠક્કર

ડૉ. ઠક્કરે દર્દીને એન્ડોસ્કોપિક સર્જરીની સલાહ આપી. ઓપરેશન દરમિયાન મોટી પથ્થર જેવી રચના, જેને 'રહીનોલીથ' કહેવાય છે તે બહાર કાઢવામાં આવી હતી. આ દાંત જમણા નાક્ના અંદરના ભાગમાંથી ઉગ્યો હતો. ઓપરેશન સફળ રહ્યું હતું. હવે 'મીનાક્ષીબેન' સંપૂર્ણ રીતે તંદુરસ્ત છે. તેમનું માથાનું દુ:ખવું દૂર થઈ ગયું છે અને તેઓ સરળતાથી શ્વાસ લઈ શકે છે. દર્દીએ ડૉ. હિમાંશુ ઠક્કરનો આભાર માન્યો હતો.

Scan to Watch the Video

Bizarre Discovery: Rare Ectopic Tooth Found in the Nostril of a 38-Year-Old Woman!

28/12/2024

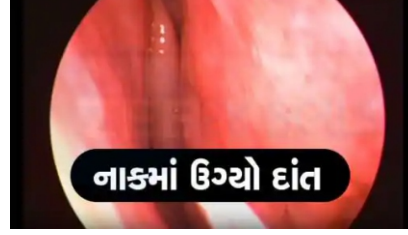

ZEE 24 કલાક

રેરેસ્ટ ઓફ ધ રેર કહેવાય તેવો કેસ! મહિલાના જમણા નાકમાં ઉગી નીકળ્યો દાંત

આજકાલ લોકોને વિચિત્ર અને દુર્લભ બીમારીઓ થઈ રહી છે. પરંતુ રાજકોટની એક મહિલા દુર્લભ થઈ શકાય તેવી બીમારી થઈ. કદી તમે સાંભળ્યું છે કે દાંત મોઢાની જગ્યાએ શરીરના અન્ય કોઈ ભાગમાં ઉગી નીકળ્યા હોય. પરંતું એક મહિલા સાથે એવું થયું. રાજકોટની મહિલાઓને જડબાની સાથે નાકમાં દાંત ઉગી નીકળ્યો હતો. ત્યારે રાજકોટના ENT સર્જન ડૉ. હિમાંશુ ઠક્કર દ્વારા દૂરબીનની મદદથી નાકમાં રહેલા દાંતને દૂરબીન સર્જરીની મદદથી સફળતાપૂર્વક દૂર કરાયો હતો.

પ્રાપ્ત માહિતી અનુસાર, રાજકોટના 38 વર્ષીય મહિલાને છેલ્લાં 10 વર્ષથી નાકમાં તકલીફ થઈ રહી હતી. તેમને જમણા નાકમાં અવરોધ, દુર્ગંધ મારતું પ્રવાહીની તકલીફ રહેતી હતી. આ ઉપરાંત તેમના માથામાં દુખાવો અને વારંવાર શરદીની સમસ્યા પણ રહેતી હતી. તેમણે આ સમસ્યા માટે ડોક્ટરનો સંપર્ક કર્યો હતો, જેમાં જાણવા મળ્યુ કે, મહિલાના જમણા નાકમાં દાંત ઉગી નીકળ્યો હતો.

મેડિકલ ભાષામાં આ સમસ્યાને એક્ટોપિક ટુથ કહેવાય છે. દાંત ખોટી જગ્યાએ ઉગી નીકળે ત્યારે આ સમસ્યા સર્જાય છે. મેડિકલ ક્ષેત્રમાં આ એક દુર્લભ પ્રકારની સમસ્યા છે, જેને રેરેસ્ટ ઓફ ધ રેર કેસ કહેવાય છે. તેથી મહિલા દર્દીના આ વધારાને દાંતને એન્ડોસ્કોપિક સર્જરીની મદદથી દૂર કરવામાં આવ્યો હતો.

ડો. હિમાંશુ ઠક્કરે એન્ડોસ્કોપિક સર્જરીની મદદથી નાકમાં રહેલા પથ્થર જેવા દાંતની રચના અલગ કર્યો હતો. સર્જરી સફળતાપૂર્વક પૂર્ણ થઈ હતી, અને મહિલાને પીડામાંથી મુક્તિ મળી હતી. એટલું જ નહિ, મહિલાની શ્વાસ લેવાની સમસ્યા પણ દૂર થઈ ગઈ છે. હાલ તેઓ એકદમ સ્વસ્થ છે.

આ સમગ્ર સર્જરીનો વીડિયો સામે આવ્યો છે. જેમાં જોઈ શકાય છે કે, કેવી રીતે દુરબીનની મદદથી આ સર્જરી કરવામાં આવી હતી.

27/12/2024

નવગુજરાત સમય
ગુજરાતનું પ્રીમિયમ અખબાર

December 27, 2024

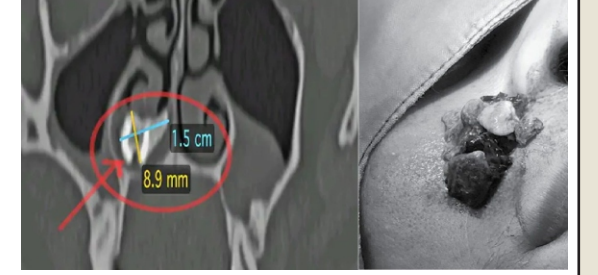

OMG! રાજકોટમાં મહિલાના નાકમાં દાંત ઉગ્યો, ડોક્ટરે કરી સફળ સર્જરી

મેડિકલની ભાષામાં આ સમસ્યાને એક્ટોપિક ટૂથ તરીકે ઓળખવામાં આવે છે

રાજકોટમાં એક મહિલાને નાકમાં દાંત ઉગ્યાનો આશ્ચર્યજનક કિસ્સો સામે આવ્યો છે. 38 વર્ષીય મહિલાને નાકમાં કંઈક નડતર હોવાનું લાગતું હોવાથી ઈએનટી સર્જન ડો. હિમાંશુ ઠક્કરને મળ્યા અને સમસ્યા જણાવી હતી. એન્ડોસ્કોપી અને સીટી સ્કેન કરતા શોકિંગ વસ્તુ સામે આવી કે નાકમાં દાંત ઉગ્યો છે. મેડિકલની ભાષામાં આ સમસ્યાને એક્ટોપિક ટૂથ તરીકે ઓળખવામાં આવે છે, જે દાંત ખોટી જગ્યાએ ઉગે ત્યારે થાય છે.

મહિલાની તકલીફ જાણ્યા બાદ એન્ડોસ્કોપિક સર્જરી કરવાનો નિર્ણય લેવામાં આવ્યો હતો. ઓપરેશન દરમિયાન મોટી પથ્થર જેવી રચના બહાર કાઢવામાં આવી, જેમાં દાંત પણ હતો. આ દાંત જમણા નાકના અંદરના ભાગ (ઇન્ફિરિયર ટર્બિનેટ) માંથી ઉગ્યો હતો. સર્જરી પૂરી રીતે સફળ રહી અને દર્દીને કોઈ પણ જાતની તકલીફો વિના હોસ્પિટલમાંથી ડિસ્ચાર્જ કરવામાં આવ્યા હતા.

ડૉ. ઠક્કરના જણાવ્યા પ્રમાણે આ એક અતિ દુર્લભ સ્થિતિ છે, જેની ઘટનાઓ માત્ર 0.1%થી 1% કેસમાં થાય છે. મેડિકલ લિટરેચર પ્રમાણે વિશ્વભરમાં 50થી પણ ઓછા કેસ નોંધાયેલા છે. એક્ટોપિક ટૂથ થવાનું કોઈ ચોક્કસ કારણ જાણી શકાયું નથી પરંતુ મેડિકલ સાહિત્ય મુજબ તે જન્મજાત, જિનેટીક, ડેવલોપમેન્ટ ડિફેક્ટ વિગેરે કારણોથી થઈ શકે છે.

ડોક્ટરના જણાવ્યા મુજબ મહિલા હવે સંપૂર્ણ રીતે તંદુરસ્ત છે. તેમના માથાનો દુ:ખાવો દૂર થઈ ગયો છે અને હવે તેઓ સરળતાથી શ્વાસ પણ લઈ શકે છે. તેમણે ભારપૂર્વક જણાવ્યું હતું કે, શરદી અને સાઈનસના રોગો ને અવગણવા ના જોઈએ.

Bizarre Discovery: Rare Ectopic Tooth Found in the Nostril of a 38-Year-Old Woman!

Bhaskar English

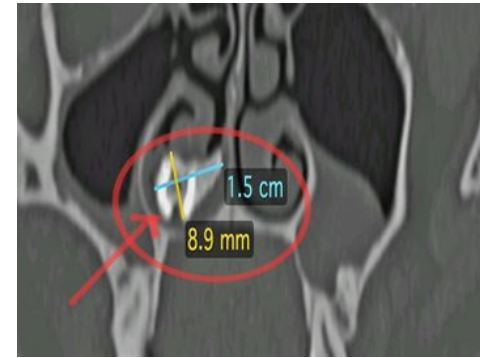

Tooth grows in Rajkot woman's nose:Doctors remove it with a telescope, fewer than 50 cases worldwide; successful surgery for rare condition

A unique medical case has come to light in Rajkot city. A patient was found to have a tooth growing in her nose. She had been suffering from this for the last 10 years. There was blockage in the right nostril along with foul-smelling discharge.

Not only that, she was troubled by severe headaches and frequent cold problems. However, a doctor at a private hospital successfully performed endoscopic surgery on the 38-year-old woman. As a result, the woman is now completely healthy.

Tooth found in young woman's right nose According to ENT surgeon Dr. Himanshu Thakkar, a 38-year-old woman from Rajkot had a blockage in her right nose for 10 years and had foul-smelling discharge, severe headaches, and recurring cold problems. When local medications provided no relief, she contacted me.

Here, when her nasal endoscopy and CT scan were done, a tooth-like structure was found in the right nose. And it was surrounded by granulation tissue and fluid. This is known as 'Ectopic Tooth'. This happens when a tooth grows in the wrong place.

Less than 50 cases worldwide Furthermore, they explained that this is an extremely rare condition. It occurs in only 0.1 to 1 percent of cases. According to the literature, less than 50 cases have been recorded worldwide.

After providing this information, the woman was advised to undergo endoscopic surgery. During the operation, a large stone-like formation called rhinolith was removed. It contained a tooth. This tooth had grown in the inner part of the right nose (inferior turbinate).

The patient's surgery was successful The surgery was completely successful and the patient was discharged from the hospital without any complications. Currently, they are completely healthy. Their headache has gone away. They can breathe easily. The patient heartily thanked for the proper diagnosis and successful treatment of their years-old problem, and family members also felt relieved as their long-standing problem was resolved.

સાંજ સમાચાર

ઈએનટી સર્જન ડો. હિમાંશુ ઠક્કરની સિદ્ધિ : નાકસુરનું વિકટ અને કોમ્પ્લીકેટેડ ગણાતું ઓપરેશન કુનેહથી પાર પાડ્યું

રાજકોટ, તા. ૭

તાજેતરમાં વિદ્યાનગર રોડ પર આવેલ દાંત તથા કાન, નાક, ગળાની ડો. ઠકકરની અદ્યતન સર્જીકલ હોસ્પિટલમાં જાણીતા ઈએનટી સર્જન ડો. હિમાંશુ ઠકકરે દુરબીન વડે નાકસુરનું સફળતાપૂર્વક ઓપરેશન કર્યુ છે.

પ્રાપ્ત માહિતી મુજબ વર્ષાબેન ધકાણ(ઉ.વ. ૬૨, રહે. રાજકોટ) તેમના પુત્ર ચિરાગભાઈના જણાવ્યા મુજબ તેમને છેલ્લા ૫–૭ દિવસથી ડાબી બાજુની આંખની આસપાસ સખત સોજો, દુખાવો તથા તાવ આવી ગયો હતો અને અસહ્ય દુઃખાવો થતા તેમણે રાજકોટ સ્થિત વિદ્યાનગર મેઈન રોડ ઉપર આવેલી ડો. ઠકકરની દાંત તથા કાન, નાક, ગળાની હોસ્પિટલ ખાતે ડો. હિમાંશુ ઠકકરનો સંપર્ક કરેલ ત્યાં ડો. ઠકકરે દુરબીન વડે તપાસ કરતા માલુમ પડયું હતું કે તેમની અશ્રુગ્રંથીની નળીમાં રસી થઈ ગયા હતા અને ખુબ જ ઈન્ફેકશન વધી ગયું હતું આ ઉપરાંત તેમને ડાયાબીટીસ પણ ખુબ જ વધી ગયેલ હતું. ડાયાબીટીસ અને રસીને લીધે આંખને પણ જોખમી થઈ શકે તેમ હતું. ડો. હિમાંશુભાઈના જણાવ્યા મુજબ આ એક કોમ્પ્લીકેટેડ અને વિકટ કેઈસ હતો જેને ખુબ જ કુનેહથી પાર પડાયો હતો. દુરબીન વડે નાક વાટે એક પણ ટાકા વગર ઓપરેશન પાર પાડવામાં આવ્યું હતું અને ગણતરીના કલાકોમાં જ દર્દીને હોસ્પિટલમાંથી રજા અપાઈ હતી અને રસી અને ઈન્ફેકશન કાબુમાં આવી જતા દર્દીની હાલત ખુબ જ સારી થઈ ગઈ હતી. ચિરાગભાઈએ ડો. હિમાંશુ ઠકકર તથા સમગ્ર હોસ્પિટલનો હૃદયપૂર્વક આભાર માન્યો હતો. ડો. ઠકકર હોસ્પિટલનો ફોન નં. (૦૨૮૧) ૨૪૮૩૪૩૪ છે.

અકિલા

ડો. હિમાંશુ ઠક્કર દ્વારા દૂરબીન વડે નાકસુરનું જટીલ ઓપરેશન સફળ

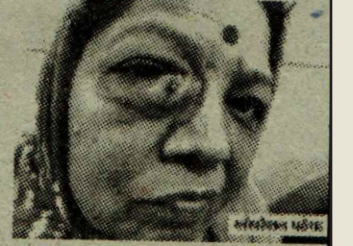

રાજકોટ તા. ૮ : સૌરાષ્ટ્રના જાણીતા કાન, નાક અને ગળાના સર્જન ડો. હિમાંશુ ઠક્કરે નાકસરનું સફળ ઓપેરશન કર્યુ હતું. અત્રે પ્રાપ્ત માહિતી મુજબ વર્ષાબેન ધકાણ ઉ.વર્ષ ૬૨ વર્ષ રહે. રાજકોટ તેમના પુત્ર ચિરાગભાઈના જણાવ્યા મુજબ તેમને છેલ્લા ૫-૭ દિવસથી ડાબી બાજુની આંખની આસ-પાસ સખત, સોજો, દુખાવો તથા તાવ આવી ગયો હતો અને અસહ્ય દુખાવો થતા તેમણે અત્રે રાજકોટ સ્થિત વિદ્યાનગર મેઈન રોડ ઉપર આવેલી છે. ઠક્કરની દાંત તથા કાન-નાક-ગળાની હોસ્પિટલ ખાતે ડો. હિમાંશુ ઠક્કરનો સંપર્ક કરેલ ત્યાં ડો. ઠક્કરે દુરબીન વડે તપાસ કરતા માલુમ પડયું હતું કે તેમની અશ્રુગ્રંથીની નળીમાં રસી થઈ ગયા હતા અને ખુબ જ ઈન્ફેકશન વધી ગયું હતું. આ ઉપરાંત તેમને ડાયાબીટીસ પણ ખુબ જ વધી ગયેલ હતું. ડાયાબીટીસ અને રસીને લીધે આંખને પણ જોખમ થઈ શકે તેમ હતું ડો. હિમાંશુભાઈના જણાવ્યા મુજબ આ એક કોમ્લીકેટેડ અને વિકટ કેઈસ હતો. જેને ખુબ જ કુનેહથી પાર પડાયો હતો. દુરબીન વડે નાક વારે એકા, ટાંકા વગર આ ઓપરેશન પાર પાડવામાં આવ્યું હતું અને ગણત્રીના કલાકોમાં જ દર્દીને હોસ્પીટલમાંથી રજા અપાઈ હતી અને રસ્તા અને ઈન્ફેકશન કાબુમાં આવી જતા દર્દીની હાલત ખુબ જ સારી થઈ ગઈ હતી. ડો. હિમાંશુભાઈ તથા સમગ્ર હોસ્પિટલનો અને સંપૂર્ણ રીકવરી થઈ ગઈ હતી. હૃદયપૂર્વક આભાર માન્યો હતો.(૯.૮)

Giant Nasal Polyp—8 cm big Nasal polyp Removed from a 55-Year-Old Patient!

Published in Limca book of records 2025 "LARGEST NASAL POLYP REMOVED"

THE TIMES OF INDIA 19/09/2023

It was feared that the polyp in the nose could damage 55-year-old Lalit Vaghela's eyes and brain who was suffering from cold as well as sneezing for past six months

Large nasal polyp removed from 55-yr-old

Rajkot: An 8cm-long antrochoanal polyp or nasal polyp was removed from a 55-year-old patient in Rajkot.

The endoscopic procedure was conducted on Lalit Vaghela as it was feared that the polyp in the nose could damage his eyes and brain.

Vaghela has been suffering from cold for the past six months.

Despite several treatments, he did not find a cure.

Dr Himanshu Thakkar, an ENT specialist, after examination, found a large nasal polyp inside his nose. A CT scan revealed that the polyp was spread deep inside the nose and covered the entire nasal cavity.

The polyp was removed from the nostril using endoscopy on September 16.

The size of the polyp was 8cm which is considered a large one.

"The polyp had reached near the patient's eye and there was a fear of it spreading into the eye and brain and damaging them," said Dr Thakkar.

"This is kind of a unique case because of the size of the polyp and the complication involved in the operation. There is a risk of damage to the eye and brain during the operation. The inside skin of the eye and nose both are connected so we had to be very careful while removing it. If this polyp was not removed there were chances it would spread to the eye and result in loss of vision."

Scan to Watch the Video

पत्रिका 19/09/2023

दूरबीन व विशेष मशीन माइक्रोदेबराईडर से ऑपरेशन

55 साल के प्रौढ़ की नाक से निकाला 8 सेमी लंबा मस्सा

राजकोट @ पत्रिका. शहर के मूल निवासी 55 साल के प्रौढ़ की नाक से 8 सेमी लंबा मस्सा निकालकर उसे छह महीने की पीड़ा से मुक्ति दिलाई गई है।

कान-नाक-गला (ईएनटी) सर्जन डॉ. हिमांशु ठक्कर ने दूरबीन व विशेष मशीन माइक्रोदेबराईडर से ऑपरेशन कर प्रौढ़ की नाक से 8 सेमी लंबा मस्सा हटाया।

डॉ. ठक्कर के अनुसार शहर के मूल निवासी ललित वाघेला पिछले छह महीने से सर्दी और नाक बंद होने से पीड़ित थे। जब अस्पताल में वाघेला पहुंचे तब सीटी स्केन से जांच करवाने पर निदान हुआ कि मरीज की नाक की दाहिनी ओर गहराई में एक मस्सा था।

वह मस्सा नाक के अगले छिद्र से होते हुए नाक के पिछले हिस्से तक चला गया। वह मस्सा मरीज की पूरी नाक की दाहिनी ओर व साइनस तक फैल गया। डॉ. ठक्कर के अनुसार उन्होंने मरीज को ऑपरेशन के बारे में समझाया और दूरबीन व विशेष मशीन माइक्रोदेबराईडर से ऑपरेशन किया। 8 सेमी लंबा मस्सा बिना

ललित वाघेला

किसी प्रकार के टांके के हटा कर निकाल दिया। उन्होंने बताया कि यह एक अनोखा मामला था क्योंकि इतना बड़ा मस्सा आंख और मस्तिष्क तक फैल सकता था और निकालने के दौरान भी बहुत सावधान रहना पड़ा।

जटिलता होने की आशंका के चलते बरतनी पड़ी बहुत सावधानी

मस्से को नाक में एक छोटे से छेद के माध्यम से दूरबीन व विशेष मशीन से निकालते समय जटिलता होने की आशंका के चलते बहुत सावधानी बरतनी पड़ी। उनके अनुसार ऑपरेशन बिना किसी जटिलता के किया गया और मरीज को अस्पताल से छुट्टी दे दी गई। डॉ. ठक्कर के मुताबिक सर्दी-खांसी जैसी समस्याओं को नजरअंदाज नहीं करना चाहिए और यथाशीघ्र विशेषज्ञ चिकित्सक से जांच करवानी चाहिए।

Giant Nasal Polyp—8 cm big Nasal polyp Removed from a 55-Year-Old Patient!

Published in Limca book of records 2025 “LARGEST NASAL POLYP REMOVED”

19/09/2023

વટથી પ્રસિદ્ધ થતું દૈનિક

કાઠિયાવાડ પોસ્ટ

SOCIAL MEDIA EDITION

મુદ્રક-પ્રકાશકઃ મયુરસિંહ એ. જાડેજા | તંત્રીઃ નીરજ એચ. વ્યાસ e-mail: kathiawadpost@gmail.com

નાકની દૂરબીન વડે તપાસ કરતાં માલૂમ પડયું કે દર્દી ના જમણા નાકમાં છેક ઊંડે સુધી એક મસો હતો

દર્દીનાં નાકમાંથી ૮ સેન્ટિમીટર જેટલા મોટા મસાની સફળ સર્જરી કરતા ડો. હિમાંશુ ઠક્કર

રાજકોટ,તા.૧૯

અત્રે પ્રાપ્ત માહિતી મુજબ રાજકોટ ના વતની લલિત ભાઈ વાઘેલા છેલ્લા ચાર છ મહિના થી શરદી નાક બંધ થઈ જવું વિ તકલીફ થી પીડાતા હતા ત્યારે તેઓ એ અત્રે રાજકોટ વિદ્યાનગર રોડ સ્થિત ઈ એન્ટી સર્જન ડો હિમાંશુ ઠક્કર ની ઠક્કર હોસ્પિટલ ખાતે નિદાન કરાવવા જતા ડો હિમાંશુ ઠક્કરે નાક ની દૂરબીન વડે તપાસ કરતાં માલૂમ પડયું કે દર્દી ના જમણા નાક માં છેક ઊંડે સુધી એક મસો હતો અને તે આગળ નાક ના છિદ્ર થી શરૂ થઈ છેક નાક ની પાછળ તળવા સુધી પહોંચી ગયો હતો સિટી સ્કેન કરાવતા માલૂમ પડયું કે તે મસો જમણી બાજુએ સાયનસ અને આખી નાક ની જગ્યા મા પ્રસરી ગયેલ છે. ડો હિમાંશુ ઠક્કરે દર્દી ની ઓપરેશન માટે સમજાવી દૂરબીન Endoscope અને કેમેરા વડે સ્પેશિયલ મશિન

માઈક્રોદેબરાઈ ડર વડે અને ખૂબજ કુનેહ પૂર્વક કોઈ પણ જાત નો ચેકા ટાંકા વગર ૮ સેન્ટિમીટર જેટલો મોટો મસો કાઢી આપી દર્દી ને યાતના મુક્ત કર્યા હતા આ તબક્કે દર્દી અને તેના સગા સંબંધીઓ એ ડો હિમાંશુ ઠક્કર નો હૃદય પૂર્વક આભાર માન્યો હતો ડો ઠક્કર ના જણાવ્યા મુજબ આ એક અનોખો કેસ હતો કેમ કે આટલો મોટો મ સો આંખ અને મગજ સુધી પ્રસરી શકે અને કાઢતી વખતે પણ ખૂબજ ધ્યાન રાખવું પડે કેમ કે નાક ના નાના છિદ્ર માંથી દૂરબીન વડે કાઢતી વખતે ભજ્ઞળાહશભફશિંજ્ઞક્ષત થવાની શક્યતા રહેલી હોય છે પરંતુ કોઈ પણ જાત ની તકલીફ વગર ઓપરેશન પાર પાડવા મા અવેલા છે અને દર્દી ને હોસ્પિટલ માંથી રજા પણ આપી દેવાઇ છે ડો ઠક્કર ના જણાવ્યા મુજબ શરદી કફ જેવી સમસ્યાઓ ને અવગણવી ન જોઈએ અને વહેલી તકે નિષ્ણાત ડોક્ટર પાસે તપાસ કરાવવી જોઇએ.

સવારે ચા, સાંજે અકિલા

Date :- 19-09-2023

સોશ્યલ મીડિયા આવૃત્તિ

akilanews.com VISHESH

દર્દીના નાકમાંથી ૮ સેન્ટી મોટો મસો દૂરબીન વડે કાઢી આપ્યોઃ સફળ પ્રોસીજર

શરદી, કફ જેવી સમસ્યાને ન અવગણો, તુરંત ડોકટરની સલાહ લેવી જોઈએ

રાજકોટઃ અત્રે પ્રાપ્ત માહિતી મુજબ રાજકોટના વતની લલિતભાઈ વાઘેલા છેલ્લા ચાર છ મહિના થી શરદી નાક બંધ થઈ જવું વિ તકલીફ થી પીડાતા હતા ત્યારે તેઓએ અત્રે રાજકોટ વિદ્યાનગર રોડ સ્થિત ઈ એન્ટી સર્જન ડો.હિમાંશુ ઠકકરની ઠકકર હોસ્પિટલ ખાતે નિદાન કરાવવા જતા ડો.હિમાંશુ ઠકકરે નાકની દૂરબીન વડે તપાસ કરતાં માલૂમ પડયું કે દર્દી ના જમણા નાકમાં છેક ઊંડે સુધી એક મસો હતો અને તે આગળ નાકના છિદ્ર થી શરૂ થઈ છેક નાકની પાછળ તળવા સુધી પહોંચી ગયો હતો સિટી સ્કેન કરાવતા માલૂમ પડયું કે તે મસો જમણી બાજુએ સાયનસ અને આખી નાકની જગ્યામા પ્રસરી ગયેલ છે.

ડો.હિમાંશુ ઠકકરે દર્દીની ઓપરેશન માટે સમજાવી દૂરબીન **Endoscope** અને કેમેરા વડે સ્પેશિયલ મશિન માઈક્રોદેબરાઈ ડર વડે અને ખૂબજ કુનેહ પૂર્વક કોઈ પણ જાત નો ચેકા ટાંકા વગર ૮ સેન્ટિમીટર જેટલો મોટો મસો કાઢી આપી દર્દીને યાતના મુક્ત કર્યા હતા આ તબકકે દર્દી અને તેના સગા સંબંધીઓએ ડો.હિમાંશુ ઠકકરનો આભાર માન્યો હતો ડો.ઠકકરના જણાવ્યા મુજબ આ એક અનોખો કેસ હતો કેમ કે આટલો મોટો મસો આંખ અને મગજ સુધી પ્રસરી શકે અને કાઢતી વખતે પણ ખૂબજ ધ્યાન રાખવું પડે કેમ કે નાક ના નાના છિદ્રમાંથી દૂરબીન વડે કાઢતી વખતે **coplicótions** થવાની શકયતા રહેલી હોય છે પરંતુ કોઈ પણ જાતની તકલીફ વગર ઓપરેશન પાર પાડવામા આવેલા છે અને દર્દીને હોસ્પિટલમાંથી રજા પણ આપી દેવાઈ છે.

ડો.ઠકકરના જણાવ્યા મુજબ શરદી કફ જેવી સમસ્યાઓને અવગ ણવી ન જોઈએ અને વહેલી તકે નિષ્ણાત ડોકટર પાસે તપાસ કરાવવી જોઈએ.હોસ્પિટલ નું સરનામું ડો.ઠકકર હોસ્પિટલ ૨૦૨ લાઈફ લાઈન બિલ્ડિંગ વિદ્યાનગર રોડ રાજકોટ મો.૯૧૦૬૧ ૧૯૦૩૮.

Giant Nasal Polyp—8 cm big Nasal polyp Removed from a 55-Year-Old Patient!

Published in Limca book of records 2025 “LARGEST NASAL POLYP REMOVED”

આઝાદ સંદેશ

દર્દીના નાકમાંથી ૮ સેન્ટી મોટો મસો દૂરબીન વડે કાઢી આપતા જાણીતા ઈ એન્ટી સર્જન ડો. હિમાંશુ ઠક્કર

(આઝાદ સંદેશ) રાજકોટ : રાજકોટના વતની લલિતભાઈ વાઘેલા છેલ્લા ચાર-છ મહિનાથી શરદી, નાક બંધ થઈ જવું વિ. તકલીફથી પીડાતા હતા ત્યારે તેઓ એ અત્રે રાજકોટ વિદ્યાનગર રોડ સ્થિત ઈ એન્ટી સર્જન ડો હિમાંશુ ઠક્કરની ઠક્કર હોસ્પિટલ ખાતે નિદાન કરાવવા જતા ડો હિમાંશુ ઠક્કરે નાકની દૂરબીન વડે તપાસ કરતાં માલૂમ પડયું કે દર્દીના જમણા નાકમાં છેક ઊંડે સુધી એક મસો હતો અને તે આગળ નાકના છિદ્ર થી શરૂ થઈ છેક નાકની પાછળ તળવા સુધી પહોંચી ગયો હતો સિટી સ્કેન કરાવતા માલૂમ પડયું કે તે મસો જમણી બાજુએ સાયનસ અને આખી નાકની જગ્યામા પ્રસરી ગયેલ છે. ડો હિમાંશુ ઠક્કરે દર્દીની ઓપરેશન માટે સમજાવી દૂરબીન Endoscope અને કેમેરા વડે સ્પેશિયલ મશિન માઈક્રોડેબરાઈડર વડે અને ખૂબજ કુનેહ પૂર્વક કોઈ પણ જાતનો ચેકા ટાંકા વગર ૮ સેન્ટિમીટર જેટલો મોટો મસો કાઢી આપી દર્દીને યાતના મુક્ત કર્યા હતા. આ તબક્કે દર્દી અને તેના સગા સંબંધીઓએ ડો હિમાંશુ ઠક્કરનો હૃદય પૂર્વક આભાર માન્યો હતો. ડો ઠક્કરના જણાવ્યા મુજબ આ એક અનોખો કેસ હતો કેમ કે આટલો મોટો મસો આંખ અને મગજ સુધી પ્રસરી શકે અને કાઢતી વખતે પણ ખૂબજ ધ્યાન રાખવું પડે કેમ કે નાકના નાના છિદ્રમાંથી દૂરબીન વડે કાઢતી વખતે complications થવાની શક્યતા રહેલી હોય છે પરંતુ કોઈ પણ જાતની તકલીફ વગર ઓપરેશન પાર પાડવામા અવેલા છે અને દર્દીને હોસ્પિટલમાંથી રજા પણ આપી દેવાઈ છે. ડો ઠક્કરના જણાવ્યા મુજબ શરદી કફ જેવી સમસ્યાઓને અવગણવી ન જોઈએ અને વહેલી તકે નિષ્ણાત ડોક્ટર પાસે તપાસ કરાવવી જોઈએ. વધુ માહિતી માટે ડો. ઠક્કર હોસ્પિટલ ૨૦૨ લાઈફ લાઈન બિલ્ડિંગ, વિદ્યાનગર રોડ, રાજકોટ(મો.૯૧૦૬૧૧૯૦૩૮)નો સંપર્ક સાધી શકાશે.

અબતક

દર્દીના નાકમાંથી આઠ સે.મી. મોટો મસો દુરબીનથી દુર કરાયો

જાણીતા ઈ.એન.ટી. સર્જન ડો.હિમાંશુ ઠક્કરની અનોખી સિધ્ધી

અબતક, રાજકોટ

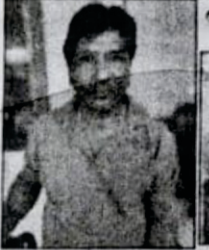

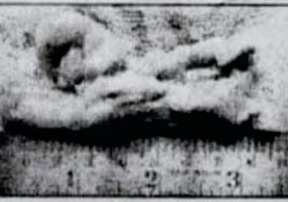

રાજકોટ ના વતની લલિત ભાઈ વાઘેલા છેલ્લા ચાર છ મહિના થી શરદી નાક બંધ થઈ જવું વિ તકલીફ થી પીડાતા હતા ત્યારે તેઓ એ રાજકોટ વિદ્યાનગર રોડ સ્થિત ઈ એન્ટી સર્જન ડો હિમાંશુ ઠક્કરની ઠક્કર હોસ્પિટલ ખાતે નિદાન કરાવવા જતા ડો હિમાંશુ ઠક્કરે નાકની દૂરબીન વડે તપાસ કરતાં માલૂમ પડયું કે દર્દીના જમણા નાકમાં છેક ઊંડે સુધી એક મસો હતો અને તે આગળ નાકના છિદ્રથી શરૂ થઈ છેક નાકની પાછળ તળવા સુધી પહોંચી ગયો હતો સિટી સ્કેન કરાવતા માલૂમ પડયું કે તે મસો જમણી બાજુએ સાયનસ અને આખી નાક ની જગ્યા મા પ્રસરી ગયેલ છે. ડો હિમાંશુ ઠક્કરે દર્દી ની ઓપરેશન માટે સમજાવી દૂરબીન Endo-scope અને કેમેરા વડે સ્પેશિયલ મશિન માઈક્રોડેબરાઈડર વડે અને ખૂબજ કુનેહ પૂર્વક કોઈ પણ જાત નો ચેકા ટાંકા વગર ૮ સેન્ટિમીટર જેટલો મોટો મસો કાઢી આપી દર્દી ને યાતના મુક્ત કર્યા હતા આ તબક્કે દર્દી અને તેના સગા સંબંધીઓ એ ડો હિમાંશુ ઠક્કર નો હૃદય પૂર્વક આભાર માન્યો હતો ડો ઠક્કર ના જણાવ્યા મુજબ આ એક અનોખો કેસ હતો કેમ કે આટલો મોટો મ સો આંખ અને મગજ સુધી પ્રસરી શકે અને કાઢતી વખતે પણ ખૂબજ ધ્યાન રાખવું પડે કેમ કે નાક ના નાના છિદ્ર માંથી દૂરબીન વડે કાઢતી વખતે complications થવાની શક્યતા રહેલી હોય છે પરંતુ કોઈ પણ જાત ની તકલીફ વગર ઓપરેશન પાર પાડવા મા અવેલા અને દર્દી ને હોસ્પિટલ માંથી રજા પણ આપી દેવાઈ છે ડો ઠક્કર ના જણાવ્યા મુજબ શરદી કફ જેવી સમસ્યાઓ ને અવગણવી ન જોઈએ અને વહેલી તકે નિષ્ણાત ડોક્ટર પાસે તપાસ કરાવવી જોઈએ.

An Unusual Obstruction: Large Mango Pickle Removed from Oesophagus of 80-Year-Old Patient!

સાંજ સમાચાર

૮૦ વર્ષના દર્દીની અન્નનળીમાંથી દુરબીન વડે ફોરેન બોડી કાઢી આપતા ઈએનટી સર્જન ડો. હિમાંશુ ઠક્કર

રાજકોટ તા.૨૩

નાના બાળકો અવાર–નવાર મોઢામાં કંઈક નાખી દે અને ગળામાં ફસાઈ જાય તેવા કિસ્સાઓ અવાર–નવાર જોવા મળે છે. તાજેતરમાં વિદ્યાનગર રોડ સ્થિત ડો. ઠક્કરની ઈ.એન.ટી. હોસ્પિટલ, ૨૦૨ લાઈફ લાઈન બિલ્ડિંગ ખાતે દૂધીબેન તારપરાને (ઉ.૮૦ વર્ષ) (પાતામેઘપર, તા.કાલાવડ) ઈમરજન્સીમાં લાવવામાં આવ્યા ત્યારે તેમને ગળા નીચે પાણી પણ ઉતરતું ન હતું તથા ગળામાં દુખાવો થતો હતા.

દર્દીના સગાનાં જણાવ્યા મુજબ બપોરે જમતી વખતે તેમને ગળામાં કંઈક ફસાઈ ગયું હતું પછી ઉપરોકત તકલીફો શરૂ થઈ હતી. ડો. હિમાંશુ ઠક્કરે દર્દીને તાત્કાલીક

ઓપરેશન થીયેટરમાં લઈ દુરબીન વડે તપાસતા તેમની અન્નનળીના ઉપરના ભાગમાં કેરીનાં અથાણાંનો મોટો ટુકડો ફસાઈ ગયો હતો અને અન્નનળીની દિવાલ સાથે ચોટી ગયો હતો. અને અન્નનળી સાવ બંધ થઈ ગઈ હતી. ડો. ઠક્કરે ખૂબ જ નિપુણતાથી અન્નનળીમાં ફસાયેલ ફોરેન બોડી કાઢી આપી દર્દીને યાતનામાંથી કર્યા હતા. આ કિસ્સામાં ઓપરેશન એટલા માટે જોખમી હતુ કે દર્દીની ઉ.૮૦ વર્ષ, દર્દીને ડાયાબીટીસ પણ હતું તથા લકવાની અસર પણ હતી, તથા અન્નનળીનો ઉપરનો ભાગ ખૂબ જ સંકોચાયેલો હતો આવા સંજોગોમાં અન્નનળીને ઈજા પણ થઈ શકે છે. તથા અન્નનળીમાં કાણું પણ પડી શકે છે. પરંતુ આવા અનેક ઓપરેશનો કુનેહ પુર્વક પાર પાડવામાં માહિર એવા ડો. ઠક્કરે કોઈપણ જાતના કોપ્લિકેશન વગર ગણતરીની મિનિટોમાં દુરબીન વડે ઓપરેશન પાર પાડેલ. ફોરેન બોડી એટલે કોઈપણ વસ્તુ કે જે શરીર માટે ગ્રાહય નથી. ઓપરેશન પછી દર્દીને ગણતરીના કલાકારોમાં જ રજા

અબતક

૮૦ વર્ષનાં દર્દીની અન્નનળીમાંથી દૂરબીન વડે ફોરેન બોડી કાઢી આપતા ડો. હિમાંશુ ઠક્કર

<u>રાજકોટ,મંગળવાર</u>

તાજેતરમાં વિદ્યાનગર રોડ સ્થિત ડો. ઠક્કરની ઈ.એન.ટી. હોસ્પિટલ ૨૦૨ લાઈફ લાઈન બિલ્ડીંગ ખાતે દૂધીબેન તારપરાને ઉ.૮૦ વર્ષ પાતામેઘપર, તા. કાલાવડ ઈમરજન્સીમાં લાવવામા આવ્યા ત્યારે તેમને ગળા નીચે પાણી પણ ઉતરતુ ન હતુ તથા ગળામાં દુખાવો થતો હતો દર્દીના સગાનાં જણાવ્યા મુજબ બપોરે જમતી વખતે તેમને ગળામાં કંઈક ફસાઈ ગયું હતુ પછી તકલીફો શરૂ થઈ હતી ડો.હિમાંશુ ઠક્કરે દર્દીને તાત્કાલીક ઓપરેન થીયેટરમાં લઈ દૂરબીન વડે

તપાસતા તેમની અન્નનળીના ઉપરનાં ભાગમાં કેરીના અથાણાનો મોટો ટુકડો ફસાઈ ગયો હતો અને અન્નનળીની દિવાલ સાથે ચોટી ગયો હતો અને અન્નનળી સાવ બંધ થઈ ગઈ હતી ડો. ઠક્કરે ખૂબજ નિપુણતાથી અન્નનળીમા ફસાયેલ ફોરેન બોડી કાઢી આપી દર્દીને યાત્ના મૂક્ત ક્ર્યા હતા આ કિસ્સામાં ઓપરેન એટલા માટે જોખમી હતુ કે દર્દીની ઉ. ૮૦ વર્ષ, દર્દીને ડાયાબીટીસ પણ હતુ તથા લકવાની અસર પણ હતી તથા અન્નનળીનાં ઉપરનોભાગ ખૂબજ સંકોચાયેલો હતો આવા સંજોગોમકાં અન્નનળીને ઈજા પણ થઈ શકે છે. તથા અન્નનળીમાં કાણુ પણ પડી શકે છે. પરંતુ આવા અનેક ઓપરેશનો કુનેહ પૂર્વ પાર પાડવામાં માહિર એવા ડો. ઠક્કરે કોઈપણ જાતનાં કોપ્લિકેશન વગર ગણતરીની મીનીટોમાં દૂરબીન વડે ઓપરેશન પાર પાડેલ.

An Unusual Obstruction: Large Mango Pickle Removed from Oesophagus of 80-Year-Old Patient!

સવારે ચા સાંજે અકિલા ન્યૂઝ.કોમ

૮૦ વર્ષના દર્દીની અન્નનળીમાંથી દુરબીન વડે ફોરેન બોડી કાઢતા ડો. હિમાંશુ ઠક્કર

રાજકોટ : તા. ૨૩, નાના બાળકો અવાર - નવાર મોઢામાં કંઈક નાખી દે અને ગળામાં ફસાઈ જાય તેવા કિસ્સાઓ અવાર-નવાર જોવા મળે છે. તાજેતરમાં વિદ્યાનગર રોડ સ્થિત ડો. હિમાંશુ ઠક્કરની ઈ.એન.ટી. હૉસ્પિટલ, ૨૦૨ લાઈફ લાઈન બિલ્ડિંગ ખાતે દૂધીબેન તારપરાને ઉ. ૮૦ વર્ષ (પાતામેઘપર, તા. કાલાવડ) ઈમરજન્સીમાં લાવવામાં આવ્યા ત્યારે તેમને ગળા નીચે પાણી પણ ઉતરતું ન હતું તથા ગળામાં દુખાવો થતો હતો. દર્દીના સગાનાં જણાવ્યા મુજબ બપોરે જમતી વખતે તેમન ગળામાં કંઈક ફસાઈ ગયું હતું હતું પછી ઉપરોક્ત તકલીફો શરૂ થઈ હતી. ડો. હિમાંશુ ઠક્કરે દર્દીને તાત્કાલિક ઓપરેશન થીએટરમાં લઈ દૂરબીન વડે તપાસતા તેમની અન્નનળીની દિવાલ સાથે ચોંટી ગયો હતો અને અન્નનળી સાવ બંધ થઈ ગઈ હતી.

ડો.હિમાંશુ ઠક્કર ખૂબ જ નિપુણતાથી અન્નનળીમાં ફસાયેલ ફોરેન બોડી કાઢી આપી દર્દીને યાત્ના મુક્ત કર્યા હતા. આ કિસ્સામાં ઓપરેશન એટલા માટે જોખમી હતું કે દર્દીની(ઉ.૮૦) વર્ષ, દર્દીને ડાયાબીટીસ પણ હતું તથા લકવાની અસર પણ હતી, તથા અન્નનળીમાં કાણું પણ પડી શકે છે. પરંતુ આવા અનેક ઓપરેશનો કુનેહ પૂર્વક પાર પાડવામાં માહિર ડો. ઠક્કરે કોઈપણ જાતના કૉમ્પ્લિકેશન વગર ગણતરીની મિનિટોમાં દુરબીન વડે ઓપરેશન પાર પાડેલ. ફોરેન બોડી એટલે કોઈપણ વસ્તુ કે જે શરીર માટે ગ્રાહ્ય નથી. ઓપરેશન પછી દર્દીને ગણતરીના કલાકોમાં રજા આપી દેવામાં આવેલ.

ફૂલછાબ

વૃદ્ધાની અન્નનળીમાં ફસાયેલ કેરીનો કટકો ઓપરેશન વિના કાઢી આપતા ડો. ઠક્કર

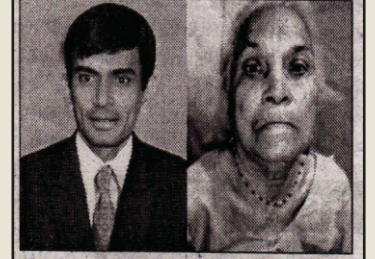

રાજકોટ, તા.૨૩ઃ કાન, નાક ગળાના સર્જન ડો. હિમાંશુ ઠક્કરે કાલાવડ તાલુકાના પાતામેઘપર ગામના વૃદ્ધા દૂધીબેનની અન્નનળીમાં ફસાયેલ કેરીના ટુકડાને ગણતરીની મિનીટોમાં કાઢી આપી તેમને યાતના મુક્ત કર્યા હતા. દૂધીબેન (ઉ.૮૦)ને ઇમરજન્સીમાં લાવવામાં આવ્યા ત્યારે તેમને ગળા નીચે પાણી પણ ઉતરતું ન હતું ગળામાં દુઃખાવો થતો હતો. દર્દીના સગાનાં જણાવ્યા મુજબ બપોરે જમતી વખતે તેમને ગળામાં કંઇક ફસાઇ ગયું હતું. ડો. હિમાંશુ ઠક્કરે દર્દીને દૂરબીન વડે તપાસતા તેમની અન્નનળીના ઉપરના ભાગમાં કેરીનાં અથાણાનો મોટો ટુકડો ફસાઇ ગયો હતો. તે અન્નનળીની દીવાલ સાથે ચોંટી ગયો હતો. તેથી અન્નનળી બંધ થઇ ગઇ હતી. ડો. ઠક્કરે નિપુણતાથી અન્નનળીમાં ફસાયેલ ટુકડો કાઢી આપી દર્દીને યાતના મુક્ત કર્યા હતા. દર્દીની મોટી ઉંમર તેમજ ડાયાબીટીસ તથા લકવાની અસર પણ હતી. અન્નનળીનો ઉપરનો ભાગ ખૂબ જ સંકોચાયેલો હતો આવા સંજોગોમાં અન્નનળીને ઇજા થઇ શકે કે અન્નનળીમાં કાણું પણ પડી શકે.

RNI Reg No. GUJGUJ/2015/66036

સાંધ્ય દૈનિક

આઝાદ સંદેશ

DL : 27-12-2023 • Year : 09 Issue : 93 • Page : 10 • Price : 3

દર્દીના નાક અને સાયનસમાં પ્રસરી ગયેલ રસી અને ઈન્ફેક્શનની દૂરબીન વડે સફળ સારવાર કરી દર્દીને યાતના મુક્ત કરતા ડો.હિમાંશુ ઠક્કર

શિયાળામાં શરદી અને સાયનસના રોગોને અવગણશો નહી : નિદાન અને તકેદારી વિશે માહિતી આપતા ઈ એન્ટી સર્જન ડો.હિમાંશુ ઠક્કર

(આઝાદ સંદેશ), રાજકોટ : તાજેતરમાં રાજકોટ વિદ્યાનગર રોડ સ્થિત ડો.હિમાંશુ ઠક્કરની હોસ્પિટલમાં એક કિસ્સો નોંધાયો જેમાં મહેન્દ્ર સોની (ઉ.વ.૪૬) રાજકોટના રહેવાસી છેલ્લા છ મહિનાથી શરદી અને કફની સમસ્યાથી પરેશાન હતા અનેક સામાન્ય દવાઓ કરાવી છેલ્લા એક મહિનાથી તો એવી પરિસ્થિતિ સર્જાઈ કે તેઓને માથામાં સખત દુઃખાવો શરૂ થઈ ગયો જે માથામાં અને ચહેરા પર જમણી બાજુ પ્રસરવા લાગ્યો અને એટલી હદે દુઃખાવો થતો હતો કે દર્દી એ દર બે ચાર કલાકે દુઃખાવાની દવાઓ લેવી પડતી. અંતે તેઓએ ડો.હિમાંશુ ઠક્કર ઈ એન્ટી સર્જનનો સંપર્ક કર્યો ડો.હિમાંશુ ઠક્કરે નાકની દૂરબીન વડે તપાસ કરી તો માલુમ પડ્યું કે દર્દીના નાક અને સાયનસમાં રસી ફેલાઈ ગયેલ MRI કરતા માલુમ પડ્યું હતું કે, જમણી બાજુએ બધા સાયનસ રસીથી ભરાઈ ગયા હતા અને ઈન્ફેક્શન આંખ અને મગજ સુધી પહોંચી શકે તેમ હતું. ડો ઠક્કરે તાત્કાલીક દૂરબીન વડે ઓપરેશન કરી જેને FESS Operation કહેવાય છે નાક અને સાયનસમાં પ્રસરી ગયેલા રસી અને ઈન્ફેક્શન દુર કરી દર્દીને નવજીવન આપ્યું હતું અને દર્દીને ઓપરેશન પછી દુઃખાવો થતો બંધ થઈ ગયો અને રાહત મળી. દર્દી અને તેમના પરિવારજનો એ હૃદયપૂર્વક ડો.હિમાંશુ ઠક્કરનો આભાર માન્યો હતો. ડો.હિમાંશુ ઠક્કરના જણાવ્યા મુજબ શરદી અને સાયનસના રોગોને અવગણવા ના જોઈએ કેમકે આવા કિસ્સામાં ક્યારેક ઈન્ફેક્શન આંખ અને મગજ સુધી પ્રસરી શકે અને ખૂબ જ જોખમી પુરવાર થાય છે. ડો.હિમાંશુ ઠક્કરના જણાવ્યા મુજબ તકેદારી ખૂબજ જરૂરી છે સામાન્ય સમસ્યા સમજી શરદી અવગણવી ના જોઈએ અને નિષ્ણાંત તબીબની સલાહ લેવી જોઈએ શિયાળામા ઠંડીને લીધે સાયનસની તકલીફ ખૂબજ વધી જાય છે.બહાર જતી વખતે નાક-મોને વ્યવસ્થિત રીતે કવર કરવું જોઈએ ગરમ પાણીની વરાળની નાસ લેવી ઠંડા પવનથી બચવું. ભારે શરદી, કફ, માથાનો દુઃખાવો,આંખની પાછળ દુઃખાવો, નાક બંધ રહેવું, તાવ, નાકમાંથી ઘટ્ટ કફ, લોહી આવવુ વિગેરે તકલીફ જણાય તો કાન-નાક-ગળાના નિષ્ણાંત તબીબની સલાહ લેવી જેથી વધારે તકલીફ થી બચી શકાય. વધુ માહિતી માટે ડો.હિમાંશુ ઠક્કર હોસ્પિટલ, ૨૦૨ લાઈફ લાઈન બિલ્ડિંગ, વિદ્યાનગર રોડ રાજકોટ. મો .૯૧૦૬૧૧૯૦૩૮નો સંપર્ક સાધવા યાદીમાં જણાવાયું છે.

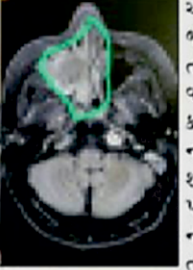

THE TIMES OF INDIA

Man suffering from common cold treated endoscopically

Nimesh.Khakhariya
@timesgroup.com

Rajkot: A 46-year-old man who was suffering from common cold, nose block and headache for the last six months has been treated endoscopically after he was diagnosed with mucopus in his nose.

The treating doctor believed that the man could lose his vision because of the severity of the problem he was facing.

Mahendra Soni had to take multiple painkillers as he was being treated for a common cold. He recently approached ENT specialist Dr Himanshu Thakkar after he started facial pain in the right side.

"When we performed his nasal endoscopy, it showed plenty of mucopus in the right side of nose. Further, an MRI suggested that all sinuses on the right side were full of pus and if he had not been operated upon, he might have lost his vision," said Dr Thakkar.

Soni was then operated upon endoscopically, a procedure that cleared all the infection and pus from the sinuses. He soon got relief from pain as well as cold.

"We should not neglect common cold issues because during winter the sinus problem gets worse and if the symptoms of nasal obstruction, headache, fascial pain and orbital pain last for a longer duration, it is advised to consult an ENT specialist," said Dr Thakkar.

Docs advise: Don't ignore cold, nose block, headache

According to the doctor, one should cover his face and nose to avoid exposure to cold air while driving a two-wheeler in the winter.

"If you believe that there is no need to treat the common cold, that is wrong. The persistent common cold could lead to a severe sinus," he says.

A Complex Victory: Successful Sinus Surgery That Defied the Odds!

અસ્સલ કાઠિયાવાડી મિજાજ

સૌરાષ્ટ્ર આજતક

ી નહીં, સત્ય. અફવા નહીં આધાર !

www.aaspassdaily.com

ી આર્કેડ, માલવીયા ચોક, રાજકોટ, ફોન : ૦૨૮૧-૨૨૪૧૨૩૪, ફેક્સ : ૦૨૮૧-૨૨૩૦૬૬૬

૨૮-૧૨-૨૦૨૩ અંક : ૧૧૧ વર્ષ : ૨૧ e-mail : sauaajtak@gmail.com કિંમત રૂ. ૨-૫૦ પાન

ઉમેદવારો રાજકોટ મહાનગરપાલિક

દર્દીના નાક અને સાયનસમા પ્રસરી ગયેલ રસી અને ઈન્ફેક્શનની દૂરબીન વડે સફળ સારવાર

દર્દી યાતના મુક્ત નિદાન અને તકેદારી વિશે માહિતી આપતા ઈ એન્ટી સર્જન ડૉ હિમાંશુ ઠક્કર

રાજકોટ

તાજેતરમાં રાજકોટ વિદ્યાનગર રોડ સ્થિત ડૉ હિમાંશુ ઠક્કર ની હોસ્પિટલમાં એક કિસ્સો નોંધાયો જેમાં મહેન્દ્ર સોની ઉ.વર્ષ ૪૬ રાજકોટ ના રહેવાસી છેલ્લા છ મહિના થી શરદી અને કફ ની સમસ્યા થી પરેશાન હતા અનેક સામાન્ય દવાઓ કરાવી છેલ્લા એક મહિનાથી તો એવી પરિસ્થિતિ સર્જાઈ કે તે ઓ ને માથામાં સખત દુખાવો શરૂ થઈ ગયો જે માથામાં અને ચહેરા પર જમણી બાજુ પ્રસરવા લાગ્યો અને એટલી હદે દુખાવો થતો હતો કે દર્દી એ દર બે ચાર કલાકે દુખાવા ની દવાઓ લેવી પડતી.અંતે તેઓ એ ડૉ હિમાંશુ ઠક્કર ઈ એન્ટી સર્જન નો સંપર્ક કર્યો ડૉ હિમાંશુ ઠક્કરે નાક ની દૂરબીન વડે તપાસ કરી તો માલુમ પડયું કે

દર્દી ના નાક અને સાયનસ મા રસી ફેલાઈ ગયેલ MRI કરતા માલુમ પડયું હતું કે જમણી બાજુએ બધા સાયનસ રસી થી ભરાઈ ગયા હતા અને ઈન્ફેક્શન આંખ અને મગજ સુધી પહોંચી શકે તેમ હતું. ડૉ ઠક્કરે તાત્કાલીક દૂરબીન વડે ઓપરેશન કરી જેને FESS Operation કહેવાય છે નાક અને સાયનસ મા પ્રસરી ગયેલા રસી અને ઈન્ફેક્શન દુર કરી દર્દી ને નવજીવન આપ્યું હતું અને દર્દી ને ઓપરેશન પછી દુખાવો થતો બંધ થઈ ગયો અને રાહત મળી. દર્દી અને તેમના પરિવારજનો એ હૃદય પૂર્વક ડૉ હિમાંશુ ઠક્કર નો આભાર માન્યો હતો. ડૉ ઠક્કર ના જણાવ્યા મુજબ શરદી અને સાયનસ ના રોગો ને અવગણવા ના જોઈએ કેમકે આવા કિસ્સામાં ક્યારેક ઈન્ફેક્શન આંખ અને મગજ સુધી પ્રસરી શકે અને ખૂબ જ જોખમી પુરવાર થાય છે. ડૉ ઠક્કર ના જણાવ્યા મુજબ તકેદારી ખૂબજ જરૂરી છે સામાન્ય સમસ્યા સમજી શરદી અવગણવી ના જોઈએ અને નિષ્ણાંત તબીબ ની સલાહ લેવી જોઈએ શિયાળા મા ઠંડી ને લીધે સાયનસ ની તકલીફ ખૂબજ વધી જાય છે.બહાર જતી વખતે નાક મો ને વ્યવસ્થિત રીતે કવર કરવું જોઈએ ગરમ પાણી ની વરાળ ની નાસ લેવી ઠંડા પવન થી બચવું.ભારે શરદી,કફ,માથું દુખાવો,આંખ ની પાછળ દુખાવો, નાક બંધ રહેવું, તાવ, નાક માંથી ઘટ્ટ કફ, લોહી આવવુ વી તકલીફ જણાય તો કાન નાક ગળા ના નિષ્ણાત તબીબ ની સલાહ લેવી જેથી વધારે તકલીફ થી બચી શકાય. હોસ્પિટલ નું સરનામું ડૉ ઠક્કર હોસ્પિટલ ૨૦૨લાઈફ લાઈન બિલ્ડિંગ વિદ્યાનગર રોડ રાજકોટ

દેશ-પરદેશની

રાજકોટ, જામનગર, ભાવનગર, પોરબંદર અને અમદાવાદથી એક સાથે પ્રગટ થતું એક માત્ર દૈનિક

Dhanraj Group

આજકાલ

શહેર આવૃતિ પાના-૧૪ બુધવાર-રાજકોટ Dt. 27.12.2023

સામાન્ય શરદી સમજી પણ યુવાનના નાક-સાઈનસના રસીથી ખદબદતાં હતા

રાજકોટના જાણીતા ઈએનટી સર્જન ડો. હિમાંશુ ઠક્કરે દૂરબીન વડે ઓપરેશન કરી આ જટિલ સારવાર સાથે દર્દીને પીડા મુક્ત કરી નવજીવન આપ્યું

આજકાલ પ્રતિનિધિ

રાજકોટ

સામાન્ય શરદી અને માથાનો દુખાવો સમજીને દવા લઈ રાહત મેળવનાર દર્દીને મગજ રસી પહોંચી ગયું હતું. હજુ પણ આ સારવાર નિદાનમાં વિલંબ થાત તો દર્દીની આંખ અને મગજ બંનેને નુકસાન પહોંચ્યો હોત ત્યારે આ જટિલ કેસમાં જાણીતા ડો. ઠક્કરે તેમની સૂઝથી તાત્કાલિક ધોરણે દૂરબીન થી આ સમસ્યા દૂર કરી દર્દીને પીડામુક્ત કર્યો છે.

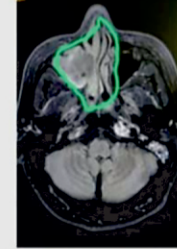

તાજેતરમાં રાજકોટ વિદ્યાનગર રોડ સ્થિત ડો હિમાંશુ ઠક્કર ની હોસ્પિટલમાં એક કિસ્સો નોંધાયો હતો. જેમાં મહેન્દ્ર સોની ઉ.વર્ષ ૪૬ રાજકોટ ના રહેવાસી છેલ્લા છ મહિના થી શરદી અને કફ ની સમસ્યા થી પરેશાન હતા અનેક સામાન્ય દવાઓ કરાવી છેલ્લા એક મહિનાથી તો એવી પરિસ્થિતિ સર્જાઈ કે તેઓ ને માથામાં સખત દુખાવો શરૂ થઈ ગયો, જે માથામાં અને ચહેરા પર જમણી બાજુ પ્રસરવા લાગ્યો અને એટલી હદે દુખાવો થતો હતો કે દર્દી એ દર બે ચાર કલાકે દુખાવા ની દવાઓ લેવી પડતી.અંતે તેઓ એ ડો હિમાંશુ ઠક્કર ઈ એન્ટી સર્જન નો સંપર્ક કર્યો, ડો

હિમાંશુ ઠક્કરે નાક ની દૂરબીન વડે તપાસ કરી તો માલુમ પડયું કે દર્દી ના નાક અને સાયનસ મા રસી ફેલાઈ ગયેલ ,એમ આર આઈ કરતા માલુમ પડયું હતું કે જમણી બાજુએ બધા સાયનસ રસી થી ભરાઈ ગયા હતા અને ઈન્ફેકશન આંખ અને મગજ સુધી પહોંચી શકે તેમ હતું. ડો ઠક્કરે તાત્કાલીક દૂરબીન વડે ઓપરેશન કરી જેને કહેવાય છે નાક અને સાયનસ મા પ્રસરી ગયેલા રસી અને ઈન્ફેકશન દુર કરી દર્દી ને નવજીવન આપ્યું હતું અને દર્દી ને ઓપરેશન પછી દુખાવો થતો બંધ થઈ ગયો અને રાહત મળી.

ડો ઠક્કર ના જણાવ્યા મુજબ શરદી અને સાયનસના રોગો ને અવગણવા ના જોઈએ કેમકે આવા કિસ્સામાં ક્યારેક ઈન્ફેકશન આંખ અને મગજ સુધી પ્રસરી શકે અને ખૂબ જ જોખમી પુરવાર થાય છે. ડો ઠક્કર ના જણાવ્યા મુજબ તકેદારી ખૂબજ જરૂરી છે સામાન્ય સમસ્યા સમજી શરદી અવગણવી ના જોઈએ અને નિષ્ણાંત તબીબ ની સલાહ લેવી જોઈએ, ઠંડી ને લીધે સાયનસ ની તકલીફ ખૂબજ વધી જાય છે.બહાર જતી વખતે નાક મો ને વ્યવસ્થિત રીતે કવર કરવું જોઈએ ગરમ પાણી ની વરાળ ની નાસ લેવી ઠંડા પવન થી બચવું.ભારે શરદી,કફ,માથું દુખાવો,આંખ ની પાછળ દુખાવો, નાક બંધ રહેવું, તાવ, નાક માંથી ઘટ્ટ કફ, લોહી આવવુ વી તકલીફ જણાય તો કાન નાક ગળા ના નિષ્ણાત તબીબ ની સલાહ લેવી જેથી વધારે તકલીફ થી બચી શકાય.

CMYK

A Complex Victory: Successful Sinus Surgery That Defied the Odds!

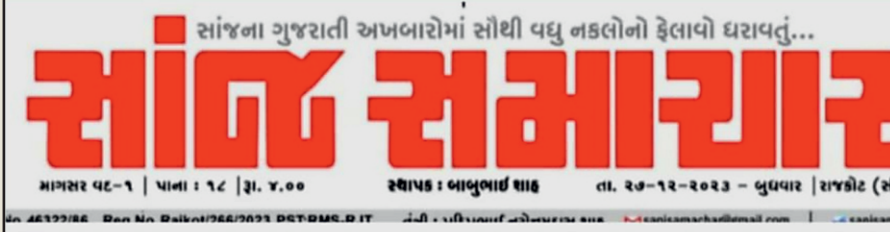

સાંજના ગુજરાતી અખબારોમાં સૌથી વધુ નકલોનો ફેલાવો ધરાવતું...
સાંજ સમાચાર
માગસર વદ-૧ | પાના : ૧૮ | રૂા. ૪.૦૦ સ્થાપક : બાબુભાઈ શાહ તા. ૨૭-૧૨-૨૦૨૩ - બુધવાર | રાજકોટ

સૌરાષ્ટ્રના જાણીતા ઈએનટી સર્જન ડો. હિમાંશુ ઠકકરની હિમાયત

શિયાળામાં શરદી-સાયનસના રોગોને અવગણશો નહીં

દર્દીના નાક અને સાયનસમાં પ્રસરી ગયેલ રસી અને ઈન્ફેકશનની સારવાર કરવી જરૂરી : છ મહિનાથી શરદી-કફની સમસ્યાથી પીડાતા દર્દીની સફળ સારવાર કરાઇ

રાજકોટ, તા. ૨૭

તાજેતરમાં રાજકોટ વિદ્યાનગર રોડ સ્થિત ડો. હિમાંશુ ઠક્કરની હોસ્પિટલમાં એક કિસ્સો નોંધાયો જેમાં મહેન્દ્ર સોની ઉ.વર્ષ ૪૬ રાજકોટના રહેવાસી છેક્ષા છ મહિનાથી શરદી અને કફ ની સમસ્યાથી પરેશાન હતા અનેક સામાન્ય દવાઓ કરાવી છેક્ષા એક મહિનાથી તો એવી પરિસ્થિતિ સર્જાઈ કે તેઓને માથામાં સખત દુખાવો શરૂ થઈ ગયો જે માથામાં અને ચહેરા પર જમણી બાજુ પ્રસરવા લાગ્યો અને એટલી હદે દુખાવો થતો હતો કે દર્દી એ દર બે ચાર કલાકે દુખાવાની દવાઓ લેવી પડતી. અંતે તેઓ એ ડો હિમાંશુ ઠક્કર ઈએનટી સર્જનનો સંપર્ક કર્યો.

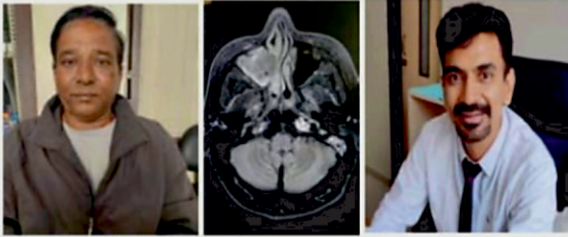

ડો. હિમાંશુ ઠક્કરે નાકની દૂરબીન વડે તપાસ કરી તો માલુમ પડયું કે દર્દી ના નાક અને સાયનસ મા રસી ફેલાઈ ગયેલ ખર્છ઼ી કરતા માલુમ પડયું હતું કે જમણી બાજુએ બધા સાયનસ રસી થી ભરાઈ ગયા હતા અને ઇન્ફેકશન આંખ અને મગજ સુધી પહોંચી શકે તેમ હતું. ડો ઠક્કરે તાત્કાલીક દૂરબીન વડે ઓપરેશન કરી જેને FESS Operation કહેવાય છે નાક અને સાયનસ મા પ્રસરી ગયેલા રસી અને ઇન્ફેકશન દુર કરી દર્દી ને નવજીવન આપ્યું હતું અને દર્દી ને ઓપરેશન પછી દુખાવો થતો બંધ થઈ ગયો અને રાહત મળી. દર્દી અને તેમના પરિવારજનો એ હૃદય પૂર્વક ડો. હિમાંશુ ઠક્કરનો આભાર માન્યો હતો. ડો. ઠક્કરના જણાવ્યા મુજબ શરદી અને સાયનસના રોગોને અવગણવાના જોઈએ કેમકે આવા કિસ્સામાં ક્યારેક ઇન્ફેકશન આંખ અને મગજ સુધી પ્રસરી શકે અને ખૂબ જ જોખમી પુરવાર થાય છે. ડો ઠક્કર ના જણાવ્યા મુજબ તકેદારી ખૂબજ જરૂરી છે સામાન્ય સમસ્યા સમજી શરદી અવગણવી ના જોઈએ અને નિષ્ણાંત તબીબની સલાહ લેવી જોઈએ શિયાળા મા ઠંડીને લીધે સાયનસ ની તકલીફ ખૂબજ વધી જાય છે.બહાર જતી વખતે નાક મોને વ્યવસ્થિત રીતે કવર કરવું જોઈએ ગરમ પાણી ની વરાળ ની નાસ લેવી ઠંડા પવન થી બચવું.ભારે શરદી, કફ, માથું દુખાવો, આંખની પાછળ દુખાવો, નાક બંધ રહેવું, તાવ, નાકમાંથી ઘટ્ટ કફ, લોહી આવવુ જેવી તકલીફ જણાય તો કાન નાક ગળા ના નિષ્ણાત તબીબ ની સલાહ લેવી જેથી વધારે તકલીફ થી બચી શકાય. હોસ્પિટલનું સરનામું ડો. ઠક્કર હોસ્પિટલ, ૨૦૨ લાઇફ લાઇન બિલ્ડિંગ, વિદ્યાનગર રોડ, રાજકોટ. મો. ૯૧૦૬૧૧૯૦૩૮ છે.

એક કદમ આગળ
અગ્ર ગુજરાત
AgraGujaratNews.com
5349 YEAR-01 ■ ISSUE-171 ■ DATE 27-12-2023 ■ WEDNESDAY ■ PAGE-18 ■ PRICE ₹ 3.00

દર્દીના નાક અને સાયનસમાં પ્રસરી ગયેલા રસી અને ઇન્ફેક્શનને દૂરબીનથી દુર કરાયું

શિયાળામાં શરદી અને સાયનસના રોગોને અવગણશો નહી : નિદાન અને તકેદારી વિશે માહિતી આપતા ઈ એન્ટી સર્જન ડો. હિમાંશુ ઠક્કર

ડો. હિમાંશુ ઠક્કર

દર્દી મહેન્દ્ર સોની

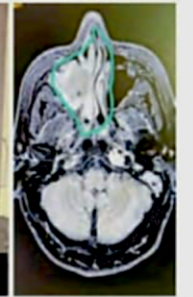

અગ્ર ગુજરાત, રાજકોટ

રાજકોટના વતની મહેન્દ્ર સોની છેલ્લા 6 મહિનાથી શરદી અને કફની તકલીફથી પીડાતા હતા અને સામાન્ય દવાઓ કરાવી તેમ છતાં એક મહિનાથી સતત માથામાં દુખાવો શરૂ થતાં તેમણે બે ચાર કલાકે દવાઓ લેવી પડતી હતી. ત્યારે તેઓએ રાજકોટ વિદ્યાનગર રોડ સ્થિત ઇ એન્ટી સર્જન ડો. હિમાંશુ ઠક્કરની હોસ્પિટલ ખાતે નિદાન કરાવવા જતાં ડો. હિમાંશુ ઠક્કરે નાકની દૂરબીન વડે તપાસ કરતાં માલૂમ પડ્યું કે દર્દીના નાક અને સાયનસમાં રસી ફેલાઇ ગયેલ છે અને MRI કરતાં માલૂમ પડ્યું હતું કે જમણી બાજુએ બધા સાયનસ રસીથી ભરાઈ ગયા હતા અને આંખ અને મગજ સુધી ઇફેકશન પહોંચી શકે તેમ હતું. ડો. હિમાંશુ ઠક્કરે દૂરબીન વડે (FESS Operation) ઓપરેશન કરી નાક અને સાયનસમાં પ્રસરી ગયેલા રસી અને ઇફેકશનને દૂર કરી દર્દીને યાતનામુક્ત કાર્ય હતા. આ તકે દર્દી અને તેના પરિવારે ડો. હિમાંશુ ઠક્કરનો હૃદયપૂર્વક આભાર માણ્યો હતો.

ડો. ઠક્કરના જણાવ્યા મુજબ શરદી અને સાયનસના રોગોને અવગણવા ના જોઈએ. કેમકે આવા કિસ્સામાં ક્યારેક ઇફેકશન આંખ અને મગજ સુધી શકે અને ખૂબ જોખમી પુરવાર થાય છે. સામાન્ય સમસ્યા સમજી શરદી અવગણવીના જોઈએ અને નિષ્ણાંત તબીબ ની સલાહ લેવી જોઈએ શિયાળામા ઠંડીને લીધે સાયનસની તકલીફ ખૂબજ વધી જાય છે.બહાર જતી વખતે નાક મો ને વ્યવસ્થિત રીતે કવર કરવું જોઈએ ગરમ પાણીની વરાળની નાસ લેવી ઠંડા પવન થી બચવું.ભારે શરદી, કફ, માથું દુખાવો, આંખની પાછળ દુખાવો, નાક બંધ રહેવું, તાવ, નાક માંથી ઘટ્ટ કફ, લોહી આવવુ જેવી તકલીફ જણાય તો કાન નાક ગળાના નિષ્ણાત તબીબની સલાહ લેવી જેથી વધારે તકલીફથી બચી શકાય. હોસ્પિટલનું સરનામું ડો ઠક્કરની દાંત તથા કાન નાક ગળાની હોસ્પિટલ ૨૦૨ લાઈફ લાઈન બિલ્ડીંગ, વિદ્યાનગર મેઈન રોડ, રાજકોટ. મો. 9106119038 છે.

A Complex Victory: Successful Sinus Surgery That Defied the Odds!

સવારે ચા સાંજે અકિલા ન્યુઝ.કોમ

શિયાળામાં શરદી અને સાયનસના રોગોને અવગણશો નહી

રાજકોટ : તાજેતરમાં રાજકોટ વિદ્યાનગર રોડ સ્થિત ડો. હિમાંશુ ઠક્કરની હોસ્પિટલમાં એક કિસ્સો નોંધાયો. જેમાં મહેન્દ્ર સોની (ઉ.વર્ષ ૪૬) રાજકોટના રહેવાસી છેલ્લા છ મહિનાથી શરદી અને કફની સમસ્યાથી પરેશાન હતા અનેક સામાન્ય દવાઓ કરાવી છેલ્લા એક મહિનાથી તો એવી પરિસ્થિતિ સર્જાઈ કે તે ઓને માથામાં સખત દુખાવો શરૂ થઈ ગયો જે માથામાં અને ચહેરા પર જમણી બાજુ પ્રસરવા લાગ્યો અને એટલી હદે દુખાવો થતો હતો કે દર્દી એ દર બે ચાર કલાકે દુખાવાની દવાઓ લેવી પડતી.

દર્દીને ઓપરેશન પછી દુખાવો થતો બંધ થઈ ગયો અને રાહત મળી. દર્દી અને તેમના પરિવારજનોએ ડો. હિમાંશુ ઠક્કરનો આભાર માન્યો હતો.

ડો. ઠક્કરના જણાવ્યા મુજબ શરદી અને સાયનસના રોગોને અવગણવા ના જોઈએ કેમકે આવા કિસ્સામાં ક્યારેક ઈન્ફેક્શન આંખ અને મગજ સુધી પ્રસરી શકે અને ખૂબ જ જોખમી પુરવાર થાય છે. ડો. ઠક્કરના જણાવ્યા મુજબ તકેદારી ખૂબજ જરૂરી છે. સામાન્ય સમસ્યા

દર્દીના નાક અને સાયનસમાં પ્રસરી ગયેલ રસી અને ઇન્ફેક્શનની દૂરબીન વડે સફળ સારવાર : દર્દી યાતના મુક્ત

સમજી શરદી અવગણવી ના જોઈએ અને નિષ્ણાંત તબીબની સલાહ લેવી જોઈએ શિયાળામાં ઠંડીને લીધે સાયનસની તકલીફ ખૂબજ વધી જાય છે. બહાર જતી

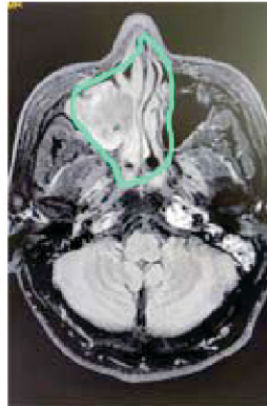

અંતે તેઓએ ડો. હિમાંશુ ઠક્કર ઈ એન્ટી સર્જનનો સંપર્ક કર્યો ડો. હિમાંશુ ઠક્કરે નાકની દૂરબીન વડે તપાસ કરી તો માલુમ પડયું કે દર્દીના નાક અને સાયનસમાં રસી ફેલાઈ ગયેલ એમઆરઆઈ કરતા માલુમ પડયું હતું કે જમણી બાજુએ બધા સાયનસ રસીથી ભરાઈ ગયા હતા અને ઈન્ફેક્શન આંખ અને મગજ સુધી પહોંચી શકે તેમ હતું. ડો. ઠક્કરે તાત્કાલીક દૂરબીન વડે ઓપરેશન કરી જેને FESS Operation કહેવાય છે નાક અને સાયનસ મા પ્રસરી ગયેલા રસી અને ઈન્ફેક્શન દુર કરી દર્દીને નવજીવન આપ્યું હતું અને

નિદાન અને તકેદારી વિશે માહિતી આપતા ઇ એન્ટી સર્જન ડો. હિમાંશુ ઠક્કર

વખતે નાક - મોંને વ્યવસ્થિત રીતે કવર કરવું જોઈએ, ગરમ પાણીની વરાળની નાસ લેવી, ઠંડા પવનથી બચવું. ભારે શરદી, કફ, માથું દુખાવો, આંખની પાછળ દુખાવો, નાક બંધ રહેવું, તાવ, નાકમાંથી ઘટ્ટ કફ, લોહી આવવુ વિગેરે તકલીફ જણાય તો કાન નાક ગળાના નિષ્ણાંત તબીબની સલાહ લેવી જેથી વધારે તકલીફથી બચી શકાય.

: હોસ્પિટલનું સરનામુ :

ડો. ઠક્કર હોસ્પિટલ, ૨૦૨-લાઈફ લાઈન બિલ્ડીંગ, વિદ્યાનગર રોડ, રાજકોટ. મો. ૯૧૦૬૧ ૧૯૦૩૮

છોડે નહીં કોઈ કસર
સાંધ્ય દૈનિક
ખાસ-ખબર
RNI No. GUJGUJ/2021/82910
Follow us KhasKhabarRajkot

શિયાળામાં શરદી અને સાયનસના રોગોને અવગણશો નહીં

દર્દીના નાક પ્રસરી ગયેલા રસી અને ઈન્ફેકશનની દૂરબીન વડે સારવાર કરી દર્દી યાતના મુક્ત કરાયા

ખાસ-ખબર સંવાદદાતા

તાજેતરમાં રાજકોટ વિદ્યાનગર રોડ સ્થિત ડો. હિમાંશુ ઠક્કરની હોસ્પિટલમાં એક કિસ્સો નોંધાયો. જેમાં મહેન્દ્ર સોની (ઉ.વર્ષ ૪૬) રાજકોટના રહેવાસી છેલ્લા છ મહિનાથી શરદી અને કફની સમસ્યાથી પરેશાન હતા અનેક સામાન્ય દવાઓ કરાવી છેલ્લા એક મહિનાથી તો એવી પરિસ્થિતિ સર્જાઈ કે તે ઓને માથામાં સખત દુખાવો શરૂ થઈ ગયો જે માથામાં અને ચહેરા પર જમણી બાજુ પ્રસરવા લાગ્યો અને એટલી હદે દુખાવો થતો હતો કે દર્દી એ દર બે ચાર કલાકે દુખાવાની દવાઓ લેવી પડતી. અંતે તેઓએ ડો. હિમાંશુ ઠક્કર ઈ એન્ટી સર્જનનો સંપર્ક કર્યો ડો. હિમાંશુ ઠક્કરે નાકની દૂરબીન વડે તપાસ કરી તો માલુમ પડયું કે દર્દીના નાક અને સાયનસમાં રસી ફેલાઈ ગયેલ એમઆરઆઇ કરતા માલુમ પડયું હતું કે જમણી બાજુએ બધા

સાયનસ રસીથી ભરાઈ ગયા હતા અને ઈન્ફેક્શન આંખ અને મગજ સુધી પહોંચી શકે તેમ હતું. ડો. ઠક્કરે તાત્કાલીક દૂરબીન વડે ઓપરેશન કરી જેને FESS Operation કહેવાય છે નાક અને સાયનસ મા પ્રસરી ગયેલા રસી અને ઈન્ફેક્શન દુર કરી દર્દીને નવજીવન આપ્યું હતું અને દર્દીને ઓપરેશન પછી દુખાવો થતો બંધ થઈ ગયો અને રાહત મળી.

ડો. ઠક્કરના જણાવ્યા મુજબ શરદી અને સાયનસના રોગોને અવગણવા ના જોઈએ. ડો. ઠક્કરના જણાવ્યા મુજબ સામાન્ય સમસ્યા સમજી શરદી

અવગણવી ના જોઈએ અને નિષ્ણાંત તબીબની સલાહ લેવી જોઈએ શિયાળામાં ઠંડીને લીધે સાયનસની તકલીફ ખૂબજ વધી જાય છે.

બહાર જતી વખતે નાક - મોંને વ્યવસ્થિત રીતે કવર કરવું જોઈએ, ગરમ પાણીની વરાળની નાસ લેવી, ઠંડા પવનથી બચવું. ભારે શરદી, કફ, માથું દુખાવો, આંખની પાછળ દુખાવો, નાક બંધ રહેવું, તાવ, નાકમાંથી ઘટ્ટ કફ, લોહી આવવુ વિગેરે તકલીફ જણાય તો કાન નાક ગળાના નિષ્ણાંત તબીબની સલાહ લેવી જેથી વધારે તકલીફથી બચી શકાય.

A dire Emergency: 65-Year-Old Patient Saved from Star Anise Stuck in Food Pipe!

સવારે યા સાંજે
અકિલા ન્યૂઝ.કોમ

૬૫ વર્ષના દર્દીના ગળામાં ફસાયેલ બાદિયો દૂરબીન વડે કાઢી આપતા ઈ એન ટી સર્જન ડો. હિમાંશુ ઠક્કર

રતિભાઈ નામના દર્દીને દાંત ન હોવાથી જમવામાં બાદીયો અન્નનળીમાં ફસાઈ ગયો હતો, ફેફસા પણ નબળા હતા, સફળ ઓપરેશન

રાજકોટઃ નાના બાળકો રમતા રમતા અવાર નવાર કાન નાક કે ગળામાં કોઈને કોઈ વસ્તુઓ નાખી દેતા હોય છે આને લીધે કયારેક ગંભીર પરિસ્થિતી સર્જાતી હોય છે પરંતુ કયારેક મોટી ઉંમરે પણ આવી જ પરિસ્થિતિ સર્જાય તો ગંભીર પરિસ્થિતિ સર્જાય છે તેવો જ એક કિસ્સો તાજેતરમાં શહેરમાં વિદ્યાનગર મેઈન રોડ સ્થિત ડો.હિમાંશુ ઠક્કરની હોસ્પિટલ ખાતે નોંધાયો.

જેમાં એક ૬૫ વર્ષ ના દર્દી રતિભાઈ કુમખાનિયા લ વાંકાનેરના વતની એક દિવસ અગાઉ જમતા જમતા તેમને ગળામાં કંઈક ફસાઈ ગયું એવો અહેસાસ થયો અને બાદમાં દુખાવો થવા લાગ્યો અને ગળા નીચેથી પાંણી પણ ઉતરતું બંધ થઈ ગયું હતું. તેઓને વિદ્યાનગર રોડ પર આવેલી ડો.હિમાંશુ ઠક્કરની હોસ્પિટલ ખાતે સારવાર માટે લાવવા માં આવ્યા હતા જયાં ડો.હિમાંશુ ઠક્કર દ્વારા તપાસ કરતા માલુમ પડ્યું કે રતિભાઈને અન્નનળી માં કંઈક ફસાઈ ગયું હતુ અને જેને લીધે તેમને ગળા મા દુખાવો અને ગળા નીચે પાણી પણ ઉતરતું બંધ થઈ ગયું હતું ડો. હિમાંશુ ઠક્કરે તાત્કાલિક ધોરણે સારવાર ચાલુ કરી રાત્રે જ ઓપરેશન હાથ ધર્યુ હતું અને દૂરબીન વડે અન્નનળીની તપાસ કરતા માલુમ પડ્યું હતું કે અન્નનળીમાં એકદમ વચ્ચે જ કંઈક ફસાઈ ગયું હતું જે દૂરબીન વડે સ્પેશિયલ **forceps** વડે કાઢી આપતા માલુમ પડ્યું હતું કે તે એક અણીદાર બાદિયો જે જમવામાં આવી જતા અને દર્દીને દાંતના હોવાથી ગળે ઉતરી જતા અન્નનળીમાં ફસાઈ ગયો હતો આ અગાઉ પણ રતીભાઈ ૯ વર્ષ પહેલાં આ જ રીતે અન્નનળીમાં કંઈક ફસાઈ ગયું હતું અને તે પણ રાતે ડો. હિમાંશુ ઠક્કર દ્વારા દૂરબીન વડે કાઢી આપ્યું હતું આ કેસની વિકટ સ્થિતિએ હતી કે દર્દીની ઉંમર ૬૫ વર્ષ ફેફસા નબળા હતા અન્નનળીમાં શું ફસાઈ ગયું છે તેની ખબર પણ ના હતી અને ખાસ તો દર્દીની અન્નનળી સાંકડી હતી જેથી વારંવાર કંઈ ને કંઈક વસ્તુ ફસાઈ જતી હતી જેને મેડિકલ ભાષામાં અન્નનળી નું **stricture** કેવાય છે આ ઓપરેશન એટલે જોખમી હતું કે ક્યારેક અન્નનળીમાં જો દૂરબીન વડે ફસાયેલ વસ્તુ કાઢતી વખતે ઈજા થાય તો

અન્નનળી ફાટી જાય તો તે જીવલેણ નીવડે આ તમામ ાવકટ પારાસ્થાત ઉપરાત ડા હિમાંશુ ઠક્કર કે જેઓ રાજકોટ ખાતે ૨૦ વર્ષ થી પણ વધારે સમય થી ઈ એન ટી સર્જન તરીકે પ્રેકિટસ કરી રહ્યા છે અને આવા અનેક ઓપરેશન તેઓ એ ખુબજ કુનેહપૂર્વક અને સફળાપૂર્વક પાર પાડેલા છે તેઓ એ કોઈ પણ જાતના કોમ્પ્લિકેશન વગર સફળતા પૂર્વક ૬૫ વર્ષના વૃધ્ધ દર્દીની અન્નનળીમાંથી ખુબજ ધારદાર બાદીયો દૂરબીન વડે કાઢી આપી દર્દી નો જીવ બચાવ્યો હતો આ તબકકે રતિભાઈ ના દીકરી એ ડો. હિમાંશુ ઠક્કરનો આભાર માન્યો હતો ઠક્કર હોસ્પિટલમાં આધુનિક સાધનોથી કાન નાક ગળાના તમામ રોગોનું નિદાન તથા સારવાર કરી આપવામાં આવે છે.

હોસ્પટલનું સરનામું ડો.ઠક્કરની દાત તથા કાન -નાક ગળાની હોસ્પિટલ ૨૦૨ લાઈફ લાઈન બિલ્ડિંગ વિદ્યાનંગર મેઈન રોડ રાજકોટ મોબાઈલ ૭૯૯૦૧૫૩૭૯૩.(૩૦.૫)

A dire Emergency: 65-Year-Old Patient Saved from Star Anise Stuck in Food Pipe!

જ્વલંત સિદ્ધિઃ કૂનેહ અને કાર્યક્ષમતાની મિસાલ સર્જતા તબીબ

જટિલ સર્જરી કરીને 65 વર્ષિય બુઝૂર્ગનો જીવ બચાવતા ડૉ.ઠક્કર

ગળામાં ફસાઈ ગયેલો ધારદાર બાદિયો દૂરબીન વડે કાઢીને કર્યું વધુ એક સફળ નિદાન

હેડલાઈન । રાજકોટ, તા.૧૧

રાજકોટની ડો.ઠક્કર હોસ્પિટલના તબીબે જવલંત સિધ્ધિ હાંસલ કરી છે. ૬૫ વર્ષિય બુઝુર્ગના ગળામાં ફસાઇ ગયેલા ધારદાર બાદિયાને દૂરબીન વડે કાઢીને દર્દીનો જીવ બચાવ્યો હતો.

રાજકોટ વિદ્યાનગર મેઈન રોડ સ્થિત ડોક્ટર હિમાંશુ ઠક્કર ની હોસ્પિટલ ખાતે નોંધાયો જેમાં એક ૬૫ વર્ષ ના દર્દી રતિભાઈ કુમખાનિય વાકાનેર ના વતની એક દિવસ અગાઉ જમતા જમતા તેમને ગળા માં કંઇક ફસાઈ ગયું એવો અહેસાસ થયો અને બાદ માં દુખાવો થવા લાગ્યો અને ગળા નીચે થી પાણી પણ ઉતરતું બંધ થઈ ગયું હતું તેઓ ને રાજકોટ વિદ્યાનગર રોડ પર આવેલી ડો હિમાંશુ ઠક્કર ની હોસ્પિટલ ખાતે સારવાર માટે લાવવામાં આવ્યા હતા જ્યાં ડૉ હિમાંશુ ઠક્કરે તપાસ કરતા માલુમ પડ્યું કે રતિભાઈ ને અન્નનળી માં કંઇક ફસાઈ ગયું હતું અને જેને લીધે તેમને ગળા મા દુખાવો અને ગળા નીચે પાણી પણ ઉતરતું બંધ થઈ ગયું હતું.

ડો હિમાંશુ ઠક્કર સાહેબે તાત્કાલિક ધોરણે સારવાર ચાલુ કરી રાત્રે જ ઓપરેશન હાથ ધર્યું હતું અને દૂરબીન વડે અન્નનળી ની તપાસ કરતા માલુમ પડ્યું હતું કે અન્નનળી માં એકદમ વચે જ કંઇક ફસાઈ ગયું હતું જે દૂરબીન વડે સ્પેશિયલ forceps વડે કાઢી આપતા માલુમ પડ્યું હતું કે તે એક અણીદાર બાદિયો જે જમવામાં આવી જતા અને દર્દી ને દાંત ના હોવાથી ગળે ઉતરી જતા અન્નનળી માં ફસાઈ ગયો હતો આ અગાઉ પણ રતી ભાઈ ને ૯ વર્ષ પહેલાં આજરીતે અન્નનળી માં કંઇક ફસાઈ ગયું હતું અને તે પણ રાતે ડો હિમાંશુ ઠક્કર દ્વારા દૂરબીન વડે કાઢી આપ્યું હતુ આ કેસ ની વિકટ સ્થિતિ એ હતી કે દર્દી ની ઉંમર ૬૫ વર્ષ ફેફસા નબળા હતા.

અન્નનળી માં શું ફસાઈ ગયું છે તેની ખબર પણ ના હતી અને ખાસ તો દર્દી ની અન્નનળી સાંકડી હતી જેથી વારંવાર કંઈ ને કંઇક વસ્તુ ફસાઈ જતી હતી જેને મેડિકલ ભાષામાં અન્નનળી નું stricture કેવાય છે આ ઓપરેશન એટલે જોખમી હતું કે ક્યારેક અન્નનળી માં જો દૂરબીન વડે ફસાયેલ વસ્તુ કાઢતી વખતે ઈજા થાય તો અન્નનળી ફાટી જાય તો તે જીવલેણ નીવડે આ તમામ વિકટ પરિસ્થિતિ ઉપરાંત ડો હિમાંશુ ઠક્કર સાહેબ કે જેઓ રાજકોટ ખાતે ૨૦ વર્ષ થી પણ વધારે સમય થી ઇ એન ટી સર્જન તરીકે પ્રેક્ટિસ કરી રહ્યા છે અને આવા અનેક ઓપરેશન તેઓ એ ખુબજ કુનેહપૂર્વક અને સફળાપૂર્વક પાર પાડેલા છે તેઓ એ કોઈ પણ જાતના કોમ્પ્લિકેશન વગર સફળતા પૂર્વક ૬૫ વર્ષ ના વૃદ્ધ દર્દી ની અન્નનળી માંથી ખુબજ ધારદાર બાદીયો દૂરબીન વડે કાઢી આપી દર્દી નો જીવ બચાવ્યો હતો. ઠક્કર હોસ્પિટલમાં આધુનિક સાધનો થી કાન નાક ગળા ના તમામ રોગો નું નિદાન તથા સારવાર કરી આપવામાં આવે છે. વધુ વિગત માટે મો.૭૯૯૦૧ ૫૩૭૯૩ પર સંપર્ક કરવા એક યાદીમાં જણાવાયું છે.

खाना खाते समय गले में अटक गया था

दूरबीन से निकाला अन्न नली में फंसा कोकम का बीज

पत्रिका न्यूज़ नेटवर्क
patrika.com

राजकोट. जिले के वांकानेर निवासी बुजुर्ग रतिभाई कुमखानिया (65) की अन्न नली में फंसे कोकम के 2 सेन्टीमीटर के बीज को शहर के कान, नाक, गला (इएनटी) सर्जन डॉ. हिमांशु ठक्कर ने हाल ही आपातकालीन स्थिति में सर्जरी कर दूरबीन से बाहर निकाला।

वांकानेर निवासी रतिभाई को खाना खाते समय गले में कुछ अटका हुआ महसूस हुआ, गले में दर्द होने लगा और गले से पानी उतरना बंद हो गया। उसे राजकोट के डॉ. ठक्कर के अस्पताल लाया गया। डॉ. ठक्कर ने तत्काल इलाज शुरू करने के बाद दूरबीन से जांच करने पर पता लगा कि कोकम का बीज गले से नीचे उतरकर संकड़ी अन्न नली में फंस गया। आपातकालीन स्थिति में रात को दूरबीन से ऑपरेशन कर डॉ. ठक्कर ने रतिभाई की अन्न नली से कोकम का बीज निकाल दिया।

9 वर्ष पहले भी अन्न नली से निकाला था मटर

डॉ. ठक्कर के अनुसार रतिभाई की अन्न नली में 9 वर्ष पहले भी मटर का दाना फंस गया था। तब भी रात को आपातकालीन स्थिति में ही ऑपरेशन करके दूरबीन से मटर का दाना निकाला गया था। जांच के दौरान पता लगा कि रतिभाई की अन्न नली संकड़ी (स्ट्रिक्चर) थी, मुंह में दांत नहीं होने के कारण भोजन का कुछ हिस्सा उनके गले से उतरकर संकड़ी अन्न नली में फंसता है।

संकड़ी अन्ननली फटने का था जोखिम

डॉ. ठक्कर के अनुसार इस मामले में गंभीर स्थिति यह थी कि रोगी 65 वर्ष का था, मुंह में दांत नहीं थे। ऑपरेशन इतना खतरनाक था कि यदि दूरबीन से ऑपरेशन के दौरान रोगी की संकड़ी अन्ननली में फंसी हुई वस्तु को निकालते समय अन्ननली फटने का जोखिम था। राजकोट में 20 वर्ष से अधिक समय से इएनटी सर्जन के तौर पर प्रेक्टिस कर रहे डॉ. ठक्कर ने इस तरह के कई ऑपरेशन करने के कारण अनुभव के चलते रोगी की अन्ननली से कोकम का 2 सेन्टीमीटर का बीज बिना किसी जटिलता के निकाल दिया।

Plastic Whistle Stuck In 5 Year Old's Airway For One & Half Month

લોકસત્તા-જનસત્તા, રાજકોટ
મંગળવાર, ૯-૮-૨૦૦૫ 3

મેંદરડાનો માસૂમ સિસોટી ગળી ગયો

શ્વાસનળીમાંથી નીકળેલી પ્લાસ્ટીકની સીસોટી — સીસોટીના ત્રણ ભાગ

-પ્રતિનિધિ

રાજકોટ, તા. ૮ : તાજેતરમાં એક બાળદર્દીની શ્વાસનળીમાંથી ખીલી કાઢી આ બાળકને નવી જીંદગી આપવામાં નિમિત્ત બનેલા એચ. જે. દોશી હોસ્પિટલના ઇએનટી સર્જન ડો. હિમાંશુ ઠક્કરે આ પ્રકારના અન્ય એક બાળદર્દીની શ્વાસનળીમાં સલવાઇ ગયેલી સિસોટી કાઢી આ બાળદર્દીનું જીવન પણ ધબકતું કર્યું છે. કેટલીકવાર જટિલ બીમારી કે શારીરિક પીડાની સારવાર કરનાર તબીબ વિષે દર્દી કે દર્દીના સગાં-સ્નેહી પાસે પૂરતી માહિતી ન હોય, ઘરગથ્થુ કે અન્ય પદ્ધતિ દ્વારા સારવાર મેળવતાં હોય છે. આવા કિસ્સામાં દર્દીને સારૂં થવાના બદલે ક્યારેક વધુ પીડા સહન કરવાનો વારો આવતો હોય છે. પરંતુ મેંદરડાના રમણિકભાઇ બાબુભાઇ છોડવિયા જાગૃત છે. તેઓ નિયમિત અખબારો વાંચે છે જેમાં તેમણે એક બાળકની શ્વાસનળીમાંથી ખીલી કાઢવાની જટિલ શસ્ત્રક્રિયા ડો. હિમાંશુ ઠક્કરે પાર પાડી તેવા સમાચાર વાંચ્યા બાદ પોતાના પાંચ વર્ષના પુત્ર ઋત્વિકને અહીં ગોંડલ રોડ પર આવેલી એચ. જે. દોશી હોસ્પિટલ પર લઇ આવ્યા હતાં.

ઋત્વિક રમત-ગમતમાં પ્લાસ્ટિકની સિસોટી ગળી ગયો હતો જે છેલ્લાં કેટલાંક સમયથી શ્વાસનળીમાં સલવાઇ ગઇ હોવાથી ઋત્વિકને શ્વાસ લેવામાં તકલીફ પડતી હતી. આ માટે દોઢેક મહિના સુધી દવાઓ પણ કરાઇ હતી, પરંતુ તેનું અસરકારક પરિણામ આવ્યું નહોતું.

ઇએનટી સર્જન ડો. હિમાંશુ ઠક્કરે દૂરબીન દ્વારા ઋત્વિકની શ્વાસનળીમાંથી સિસોટીને કાઢી આપતાં ઋત્વિકે તો રાહત અનુભવી છે પરંતુ પોતાનો વહાલસોયો માસૂમ પુત્ર પીડામાંથી પણ મુક્ત થતાં તેમના પિતાએ પણ રાહત અનુભવી છે.

રાજકોટના ઇએનટી સર્જને શ્વાસનળીમાં ફસાયેલી સિસોટી બહાર કાઢી

દેશ-પરદેશની **આજકાલ**

પાંચ વર્ષના બાળકની શ્વાસનળીમાંથી સિસોટી કાઢવાનું સફળ ઓપરેશન

દોશી હોસ્પિટલના ડો.હિમાંશુ ઠક્કરની સિદ્ધિ

શ્વાસનળીમાંથી નીકળેલી પ્લાસ્ટીકની સીસોટી — સીસોટીના ત્રણ ભાગ

આજકાલ કાર્યાલય
રાજકોટ

પાંચ વર્ષનો બાળક દોઢ મહિના પહેલાં સીસોટી ગળી ગયો હતો. તેને વારંવાર શ્વાસ લેવામાં તકલીફ થઈ જતી હતી. દર્દીના પિતાએ ડો.હિમાંશુ ઠક્કરનો સંપર્ક કર્યો હતો.

લગભગ દોઢ મહિનાથી તેઓએ ઘણી દવાઓ કરેલ અને દવાઓ પાછળ લગભગ સાતથી આઠ હજાર ખર્ચી નાખ્યા હતા. પરંતુ તેમને કોઈ પરિણામ મળતું ન હતું. આખરે એચ.જે. દોશી હોસ્પિટલના ઈએનટી સર્જન ડો.હિમાંશુ ઠક્કરે બાળકની શ્વાસનળીમાં દુરબીન ઉતારી પ્લાસ્ટીકની સીસોટી બહાર કાઢી હતી.

તા: 8/8/05
આજકાલ

સૌરાષ્ટ્ર આજતક

દોશી હોસ્પિટલના ઈએનટી સર્જન ડો.હિમાંશુ ઠક્કરે પાંચ વર્ષના બાળકની શ્વાસનળીમાંથી દુરબીન દ્વારા કાઢેલી પ્લાસ્ટિકની સીસોટી

રાજકોટ,તા.૮

દર્દીના પિતાના અહેવાલ મુજબ તેમનો પાંચ વર્ષનો બાળક દોઢ મહિના પહેલા સીસોટી ગળી ગયો હતો. તેને વારંવાર શ્વાસ લેવામાં તકલીફ થઈ જતી હતી.

દર્દીના પિતાએ છાપામાં ડો.હિમાંશુ ઠક્કરે અન્નળીમાંથી કાઢેલી ખીલ્લીની વિગત વાંચી તેમનો સંપર્ક કર્યો હતો.લગભગ મહિનાથી તેઓએ ઘણી દવાઓ કરેલી અને દવાઓ પાછળ લગભગ સાતથી આઠ હજાર ખર્ચી નાખ્યા હતા. પરંતુ તેમને કોઈ પરિણામ મળતું ન હતું. આખરે એચ.જે.દોશી હોસ્પિટલના ઈએનટી સર્જન ડો.હિમાંશુ ઠક્કરે બાળકની શ્વાસનળીમાં દુરબીન ઉતારી પ્લાસ્ટિકની સીસોટી બહાર કાઢી હતી. જે તસવીરમાં નજરે પડે છે. દર્દીના પિતાના કહેવા પ્રમાણે તેઓને ખુબજ સંતોષકારક અને ખુબજ સારી સારવાર મળી હોવાથી તેઓ દોશી હોસ્પિટલના સ્ટાફ તથા ડો.હિમાંશુ ઠક્કરના ખુબ જ આભારી છે.

શ્વાસનળીમાંથી નીકળેલી પ્લાસ્ટીકની સીસોટી — સીસોટીના ત્રણ ભાગ

Series Of Complicated Operations Successfully Done

Series Of Complicated Operations Successfully Done

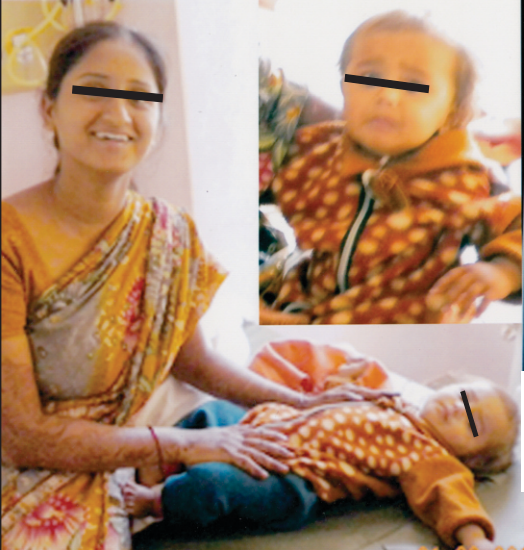

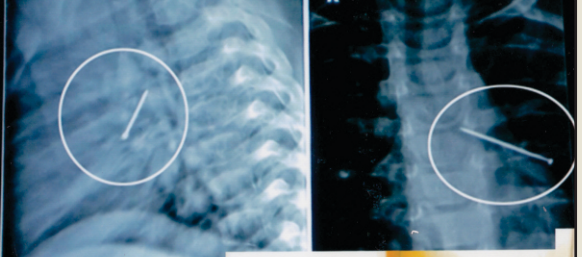

એક વર્ષના બાળકની શ્વાસનળીમાથી નિકળેલ ટાંચણી

Series Of Complicated Operations Successfully Done

Series Of Complicated Operations Successfully Done

Series Of Complicated Operations Successfully Done

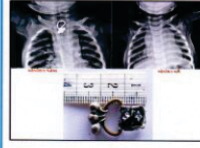

અન્નનળી માંથી નીકળેલ મેટલની ઘુઘરી

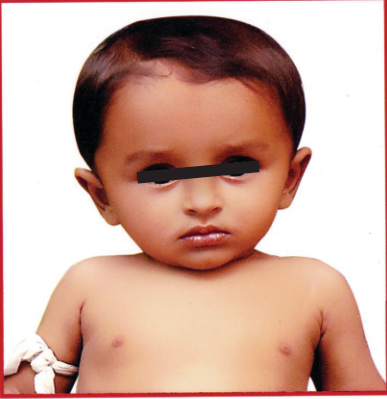

આઠ મહિનાના બાળકની શ્વાસનળીમા ફસાયેલ મેટલ સ્ક્રુ

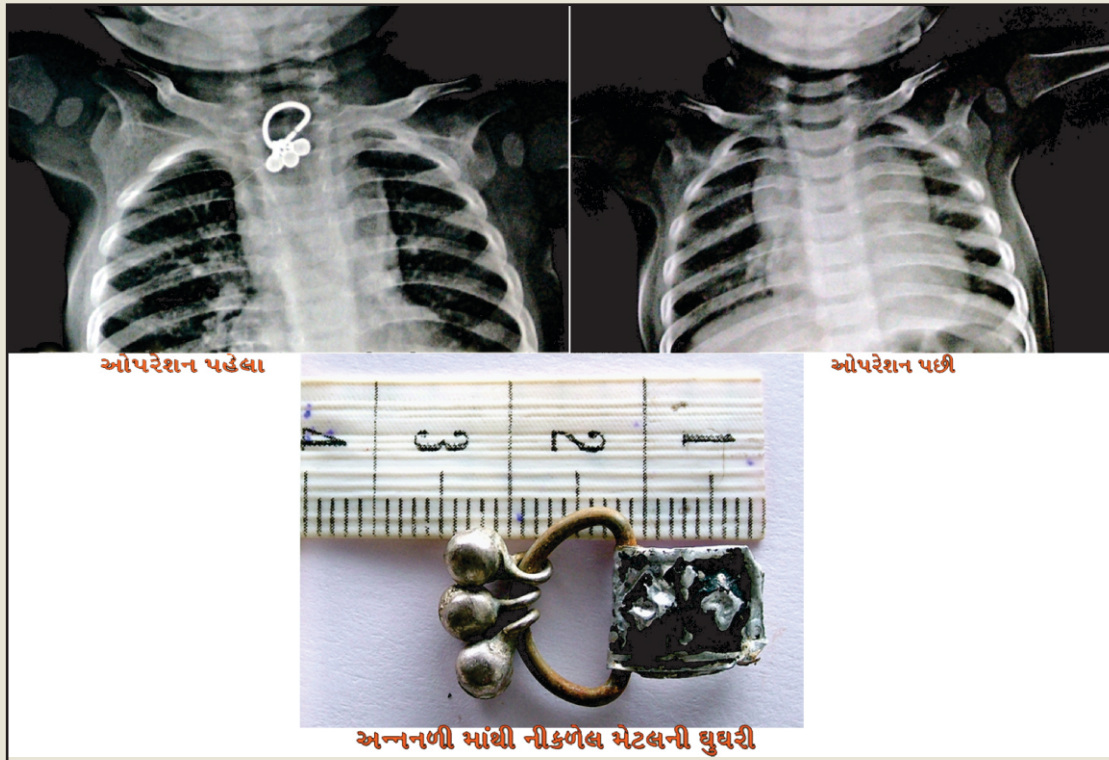

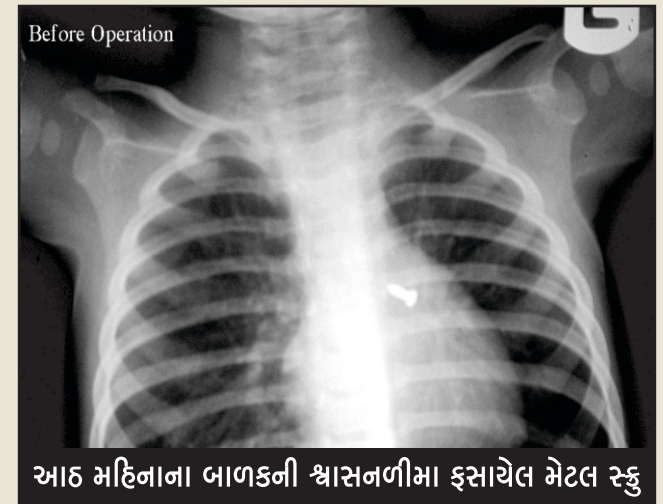

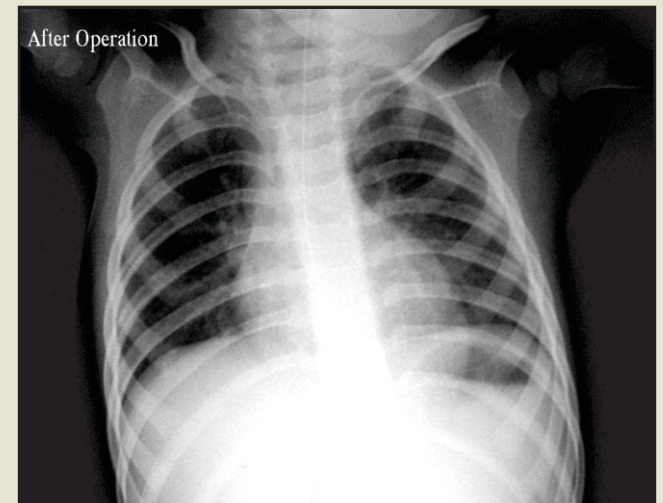

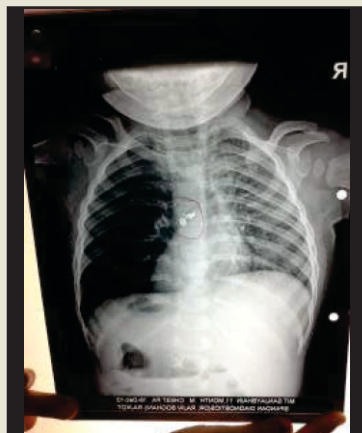

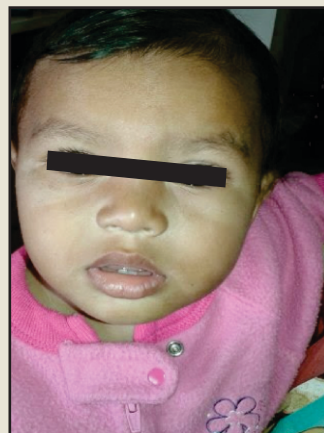

બાળકની શ્વાસનળીમાથી નિકળેલ મોતી

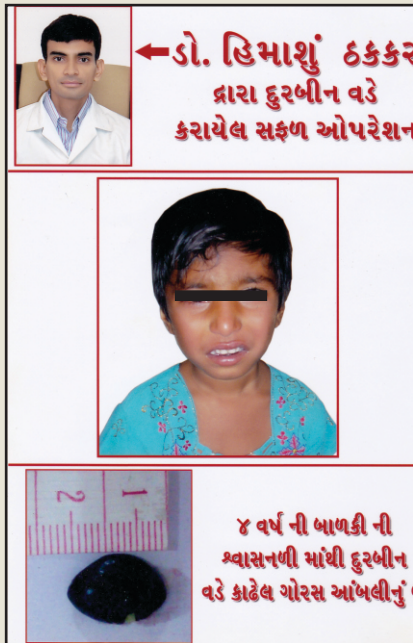

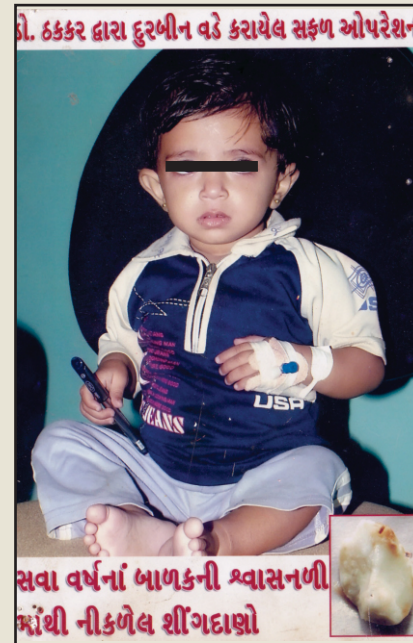

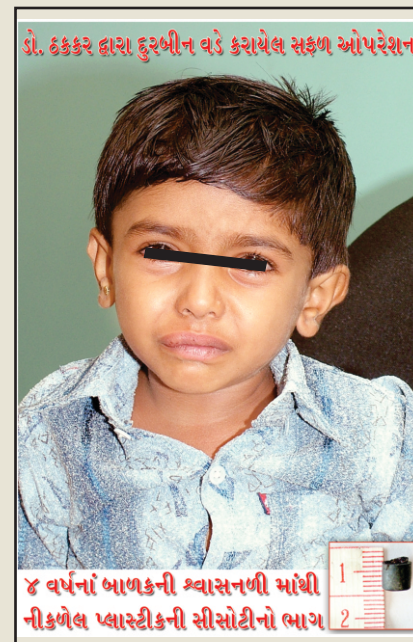

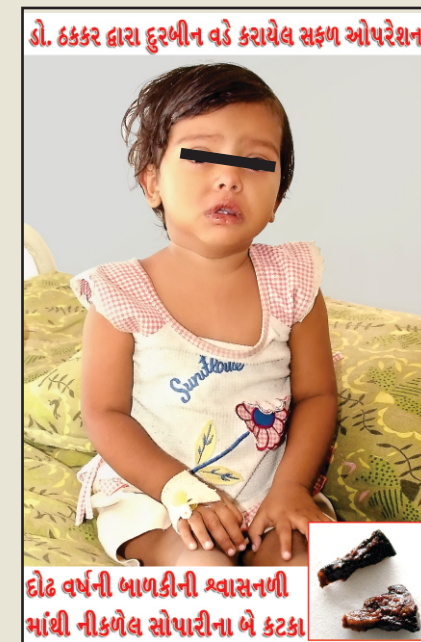

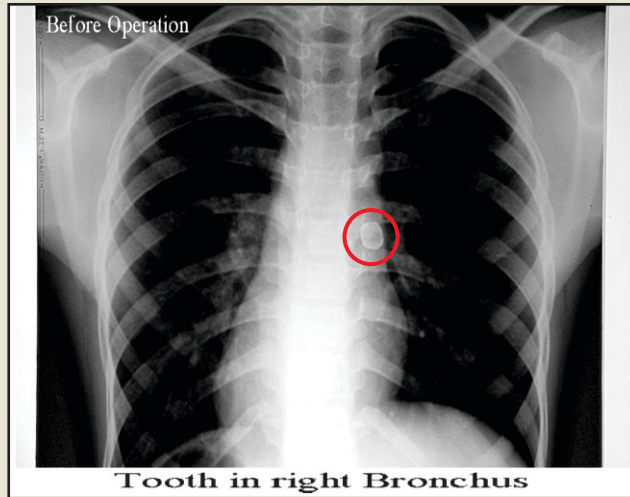

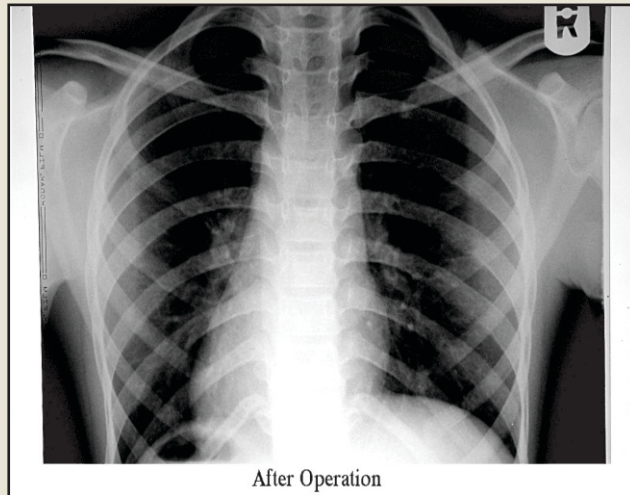

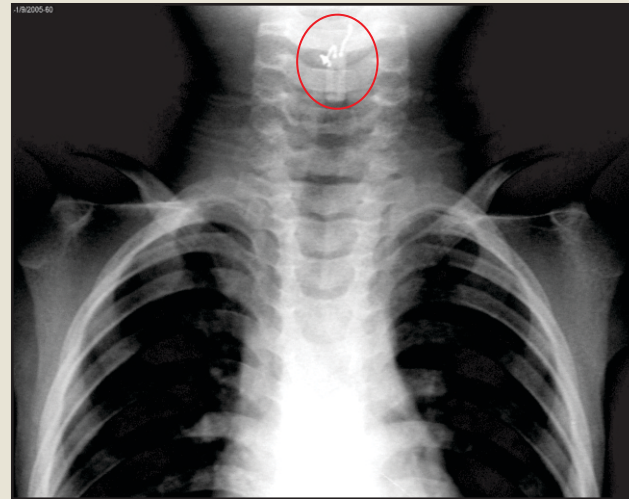

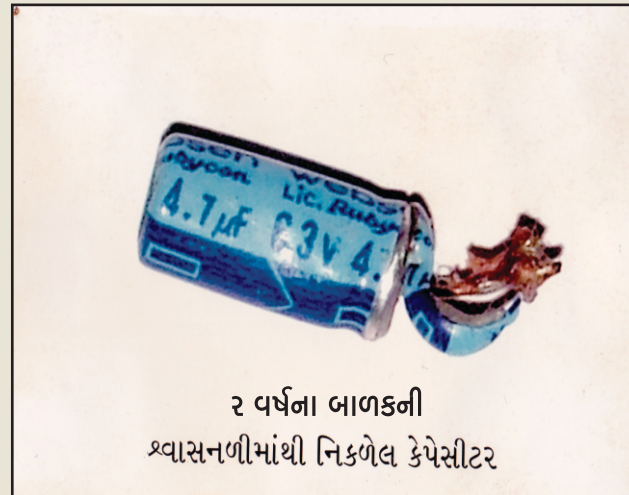

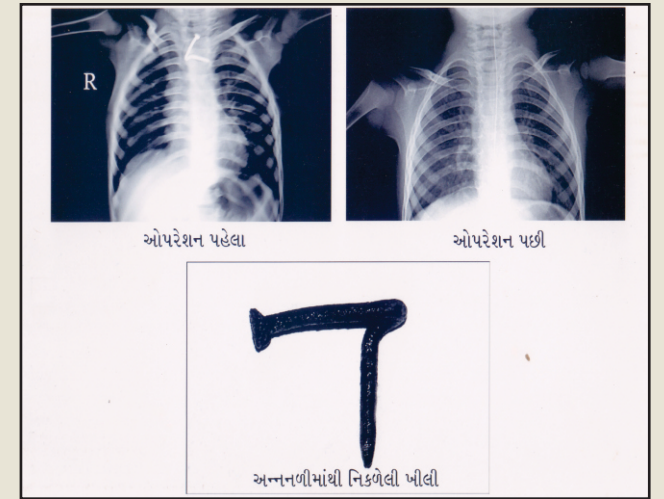

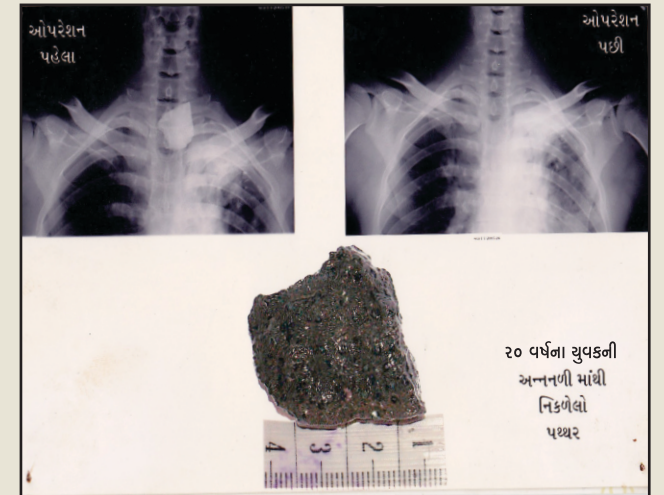

Series Of Complicated Operations Successfully Done

શ્વાસનળીમાં ફસાયેલી સ્પ્રીંગ

અગિયાર મહિનાના બાળકની શ્વાસનળી માંથી નીકળેલી સ્પ્રીંગ

ત્રણ વર્ષના બાળકની શ્વાસનળીમાંથી નીકળેલ રાયણ નું બી.

પાંચ વર્ષની બાળકીની શ્વાસનળી માંથી નીકળેલ ચીકુનુ "બી"

બે વર્ષ ના બાળકની અન્નનળીમાંથી નીકળેલ બેટરી સેલ

૬ વર્ષના બાળકની
શ્વાસનળી માંથી
નીકળેલ પ્લાસ્ટીક
નું ઢાંકણુ

અઢી વર્ષના બાળકની શ્વાસનળીમાં
ફસાયેલ મેટલનો સ્ક્રૂ

૨ વર્ષના બાળક ની શ્વાસનળી માં ૫

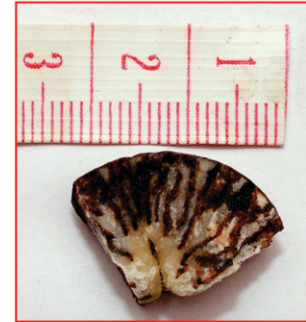

મહિના થી ફસાયેલો સોપારી નો કટકો.

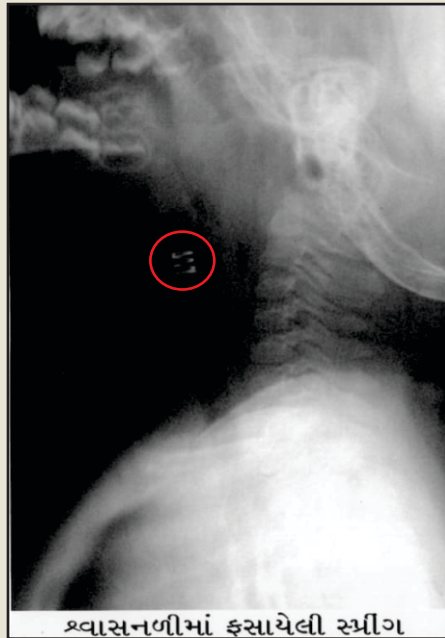

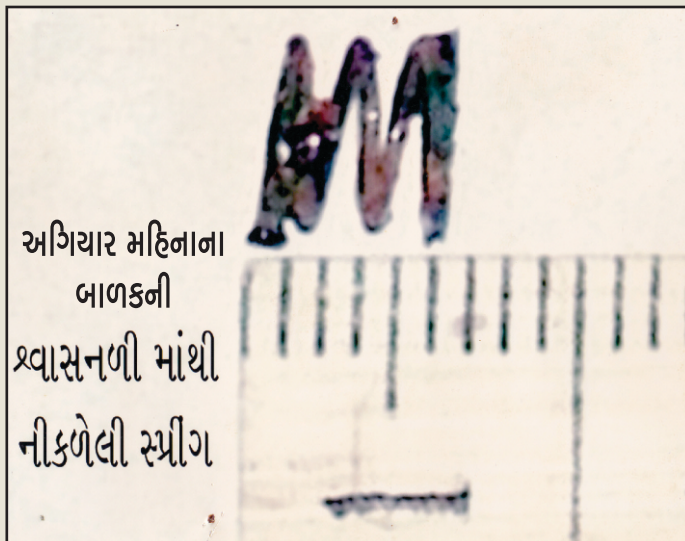

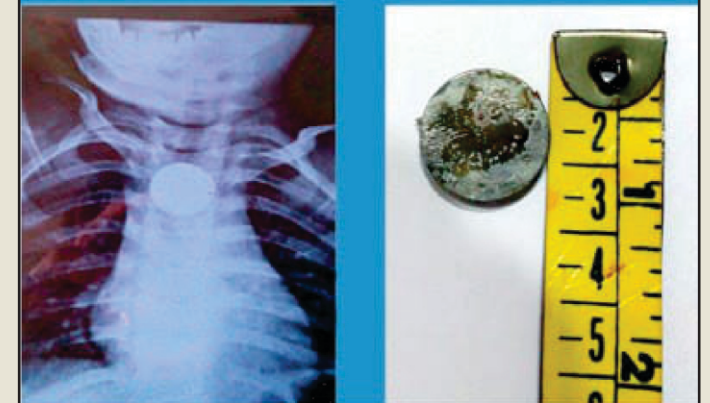

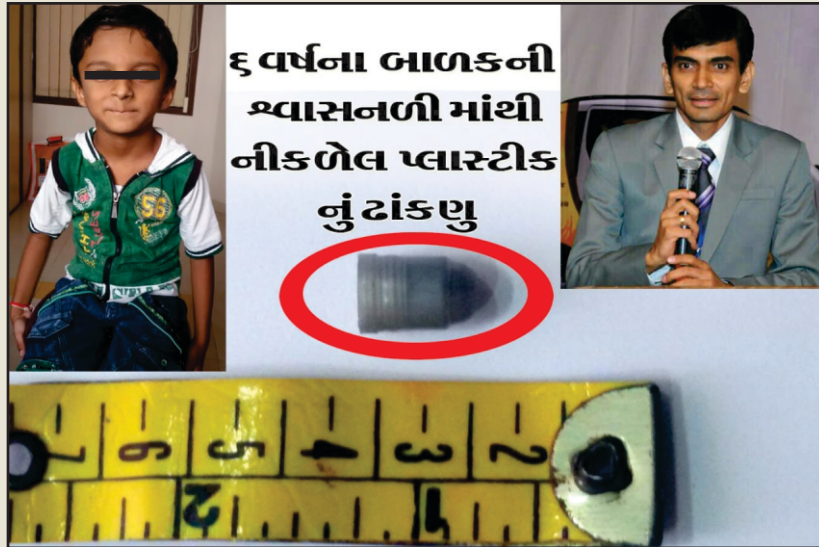

Series Of Complicated Operations Successfully Done

સવારે યા સાંજે અકિલા ન્યુઝ.કોમ

News of Saturday, 18th August 2018

સમાચાર રાજકોટ

બાળકના નાકમાં ફસાયેલ રબ્બરનો ટુકડો દુરબીનથી કાઢી આપતા ડો. હિમાંશુ ઠક્કર

રાજકોટ તા ૧૮ : જાણીતા કાન નાક ગળાના ડોકટર હિમાંશુ ઠક્કરે તાજેતરમાં પાંચ વર્ષના બાળકના નાકમાં ફસાયેલ રબ્બર નો ટુકડો દુરબીન વડે દુર કર્યો છે.

અત્રે પ્રાપ્ત માહીતી મુજબ પાંચ વર્ષના બાળકને છેલ્લા ૧ મહીનાથી નાકમાંથી ડાબી બાજુથી લોહી નીકળવાની સમસ્યાથી પરેશરાન હતું દર્દીના પીતા જે ઉતર પ્રદેશના ધાનેપુર ના રહેવાસી છે તે જણાવે છે કે બાળકને ઉતર પ્રદેશમાં છેલ્લા ૧ મહીનાથી ઘણી દવાઓ કરાવી અંતે ફરક નહીં જણાતા રાજકોટ ખાતે તેમના સબંધી ના કહેવાથી બાળકને ઉતરપ્રદેશથી રાજકોટ લાવ્યા અને અહીં વિદ્યાનગર રોડ સ્થિત ડો હિમાંશુ ઠક્કરન બતાવતા ડો. ઠક્કરે દુરબીન વડે નાકમાં તપાસ કરતા માલુમ પડયું કે બાળક ના નાકમાં ડાબી બાજુ ઉંડે કંઇક ફસાયેલ છે ડો. ઠક્કર તાત્કાલીક દુરબીન વડે ગણત્રીની મીનીટોમા જ તે કાઢી આપ્યું અને જોતા માલુમ પડયુંકે ૧ સીએમ આશરે સાઇઝ ની રબ્બરનો ટુકડો કે જે છેલ્લા ૧ મહીનાથી નાકમાં ફસાયેલ રહ્યો અન તેના ઇન્ફેકશન ને લીધે નાકમાંથી લોહી નીકળતું હતું. દર્દીના પિતા મહમદભાઇ એ દિલથી ડો.હિમાંશું ભાઇનો આભાર માન્યો હતો અને છેક ઉતરપ્રદેશ થી રાજકોટ લાવેલ પોતાના બાળક ને યાતના મુકત થયેલ હોઇ ભાવવિભોર બની ગયેલ.

ડો. ઠક્કરના જણાવ્યા મુજબ આવા કિસ્સામાં જયારે બાળક નાનુ હોય અને રમતા રમતા કંઇક નાકમાં નાખી દે તયારે સમસ્યા ગંભીર થઇ જાય છે અને મહીના જેટલો સમય વીતી જવાથી ઇન્ફેકશન થઇ ગયેલ તેથી બાળકોનું ખાસ ધ્યાન રાખવું જરૂરી બને છે ડો હિમાંશુ ઠક્કર, ૨૦૨ લાઇફ લાઇન, વિદ્યાનગર મેઇન રોડ મો.ન. ૯૪૨૮૦ ૦૩૮૪૮ (૩.૧૫)

Scan to Watch
the Video 02
fb rubber in nose
5-Year-Old

સાંજ સમાચાર

સૌરાષ્ટ્રના જાણીતા ઈએનટી સર્જન

ડો. હિમાંશુ ઠકકરે બાળકના નાકમાંથી ૧ મહિનાથી ફસાયેલો રબ્બરનો ટૂકડો દૂરબીન વડે કાઢયોઃ સફળ શસ્ત્રક્રિયા

રાજકોટ તા.૧૮

અત્રે પ્રાપ્ત માહિતી મુજ મહોમદ્ મીમીલ ઉ.વ.૫ નામનુ બાળક છેક્ષા ૧ મહિનાથી નાકમાંથી ડાબી બાજુથી લોહી નીકળવાની સમસ્યાથી પરેશાન હતું. દર્દીના પિતા મહમદ ઈસરાર જે ઉતરપ્રદેશના ધાનેપુરના રહેવાસી છે તે જણાવે છે કે બાળકને ઉતરપ્રદેશમાં છેક્ષા ૧ મહિનાથી ઘણી દવાઓ કરાવી અંતે ફરજ જણાતો નહોતો.

રાજકોટ ખાતે તેમના સંબંધીના કહેવાથી બાળકને ઉતરપ્રદેશથી રાજકોટ લાવ્યા અને અહીં વિદ્યાનગર રોડ સ્થિત ડો. હિમાંશુ ઠકકરને બતાવતા ડો. ઠકકરે દુરબીન વડે નાકમાં તપાસ કરતા માલુમ પડયું કે બાળકના નાકમાં ડાબી બાજુ ઉંડે કંઈક ફસાયેલ છે. ડો. ઠકકરે તાત્કાલીક દુરબીન વડે ગણત્રીની મીનીટોમાં જ તે કાઢી આપ્યુ અને જોતા માલુક પડયુ કે ૧ સેમી આશરે સાઈઝનો રબ્બરનો ટુકડો કે જે છેક્ષા ૧ મહિનાથી નાકમાં ફસાયેલ રહ્યો અને તેના ઈન્ફેકશનને લીધે નાકમાંથી લોહી નીકળતું હતું.

દર્દીના પિતા મહમદભાઈએ દિલથી ડો. હિમાંશુભાઈનો આભાર માન્યો હતો અને છેક ઉતરપ્રદેશથી રાજકોટ લાવેલ પોતાના બાળકને યાતના મુકત થયેલ જોઈ ભાવવિભોર બની ગયેલા. ડો. ઠકકરના જણાવ્યા મુજબ આવા કિસ્સામાં જયારે બાળક નાનુ હોય અને રમતા રમતા કંઈક નાકમાં નાખી દે ત્યારે સમસ્યા ગંભીર થઈ જાય છે અને મહિના જેટલો સભ્ય વીતી જવાથી ઈન્ફેકશન થઈ ગયેલ. જેથી બાળકોનું ખાસ ધ્યાન રાખવું જરૂરી બને છે.

Scan to Watch
the Video 01
fb rubber in nose
5-Year-Old

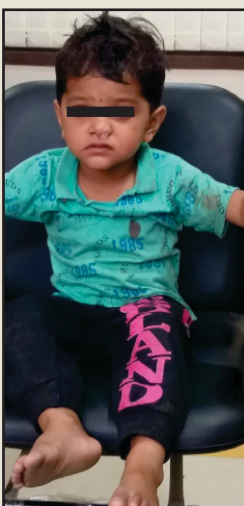

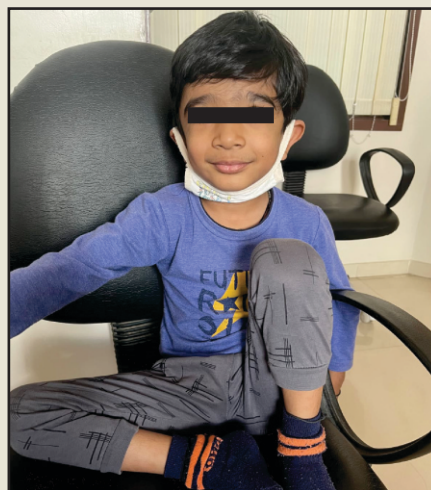

અઢી વર્ષના બાળકના નાકમાંથી નીકળેલ પત્થર

છ વર્ષના બાળકના નાકમાંથી નીકળેલ ડાયમંડ