SERIES OF COMPLICATED SURGERIES SUCCESSFULLY DONE BY DR. HIMANSHU THAKKAR

ડૉ. હિમાંશુ ઠક્કર દ્વારા સફળતાપૂર્વક કરવામાં આવેલી જટિલ સર્જરીઓની શ્રેણી

''તમે જીવનમાં કેટલી ઊંચાઈએ પહોંચો છો તે મહત્વનું નથી,
પરંતુ તમારા કારણેજ કેટલાઓને આશા મળી એ મહત્વનું છે.''

– માધવ સતીશ

Chikoo Seed Removed from Woman's Windpipe After 2 Months

News » Health

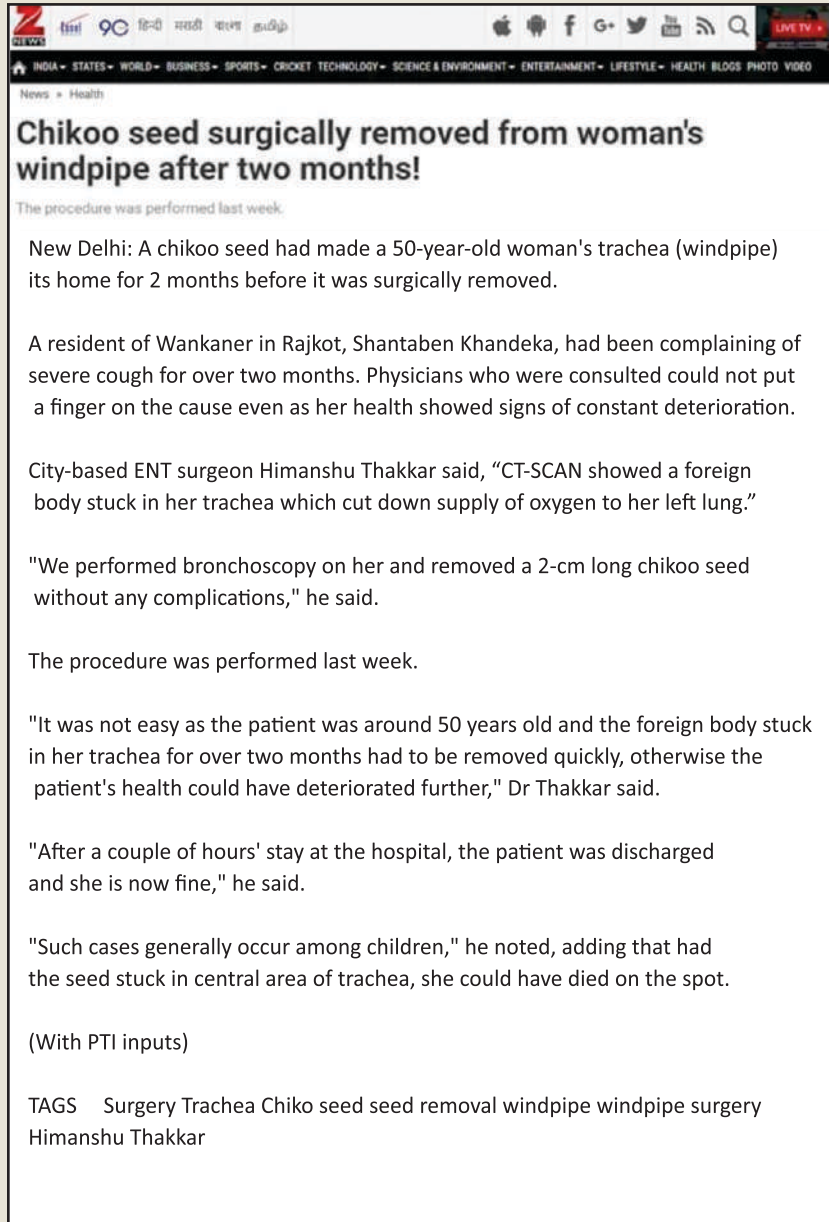

Chikoo seed surgically removed from woman's windpipe after two months!

The procedure was performed last week.

New Delhi: A chikoo seed had made a 50-year-old woman's trachea (windpipe) its home for 2 months before it was surgically removed.

A resident of Wankaner in Rajkot, Shantaben Khandeka, had been complaining of severe cough for over two months. Physicians who were consulted could not put a finger on the cause even as her health showed signs of constant deterioration.

City-based ENT surgeon Himanshu Thakkar said, “CT-SCAN showed a foreign body stuck in her trachea which cut down supply of oxygen to her left lung.”

"We performed bronchoscopy on her and removed a 2-cm long chikoo seed without any complications," he said.

The procedure was performed last week.

"It was not easy as the patient was around 50 years old and the foreign body stuck in her trachea for over two months had to be removed quickly, otherwise the patient's health could have deteriorated further," Dr Thakkar said.

"After a couple of hours' stay at the hospital, the patient was discharged and she is now fine," he said.

"Such cases generally occur among children," he noted, adding that had the seed stuck in central area of trachea, she could have died on the spot.

(With PTI inputs)

TAGS Surgery Trachea Chiko seed seed removal windpipe windpipe surgery Himanshu Thakkar

SAKSHI POST

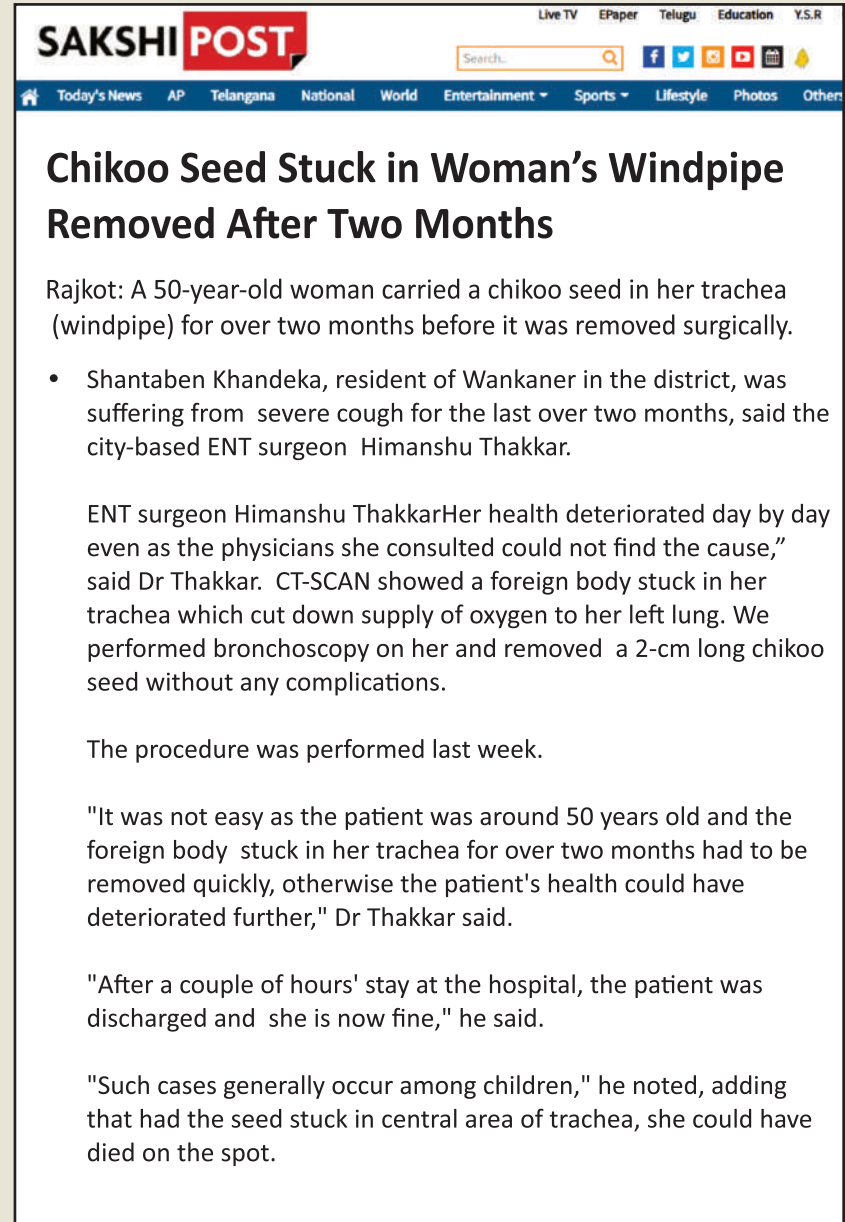

Chikoo Seed Stuck in Woman’s Windpipe Removed After Two Months

Rajkot: A 50-year-old woman carried a chikoo seed in her trachea (windpipe) for over two months before it was removed surgically.

- Shantaben Khandeka, resident of Wankaner in the district, was suffering from severe cough for the last over two months, said the city-based ENT surgeon Himanshu Thakkar.

  ENT surgeon Himanshu ThakkarHer health deteriorated day by day even as the physicians she consulted could not find the cause,” said Dr Thakkar. CT-SCAN showed a foreign body stuck in her trachea which cut down supply of oxygen to her left lung. We performed bronchoscopy on her and removed a 2-cm long chikoo seed without any complications.

  The procedure was performed last week.

  "It was not easy as the patient was around 50 years old and the foreign body stuck in her trachea for over two months had to be removed quickly, otherwise the patient's health could have deteriorated further," Dr Thakkar said.

  "After a couple of hours' stay at the hospital, the patient was discharged and she is now fine," he said.

  "Such cases generally occur among children," he noted, adding that had the seed stuck in central area of trachea, she could have died on the spot.

Chikoo Seed Removed from Woman's Windpipe After 2 Months

NEWS BOOKS

English News >> INDIONTV English >> healthnew

Friday, 17 Feb, 11.01 am

INDIONTV

HEALTH

Chikoo seed surgically removed from woman' windpipe after two months!

(17 Feb) A chikoo seed had made a 50-year-old woman' trachea (windpipe) its home for 2 months before it was surgically removed. A resident of Wankaner in Rajkot, Shantaben Khandeka, had been complaining of severe cough for over two months. Physicians who were consulted could not put a finger on the cause even as her health showed signs of constant deterioration. City-based ENT surgeon Himanshu Thakkar said, "CT-SCAN showed a foreign body stuck in her trachea which cut down supply of oxygen to her left lung." We performed bronchoscopy on her and removed a 2-cm long chikoo seed without any complications," he said. The procedure was performed last week. "It was not easy as the patient was around 50 years old and the foreign body stuck in her trachea for over two months had to be removed quickly, otherwise the patient' health could have deteriorated further," Dr Thakkar said. "After a couple of hours'stay at the hospital, the patient was discharged and she is now fine," he said. "Such cases generally occur among children," he noted, adding that had the seed stuck in central area of trachea, she could have died on the spot.

months

Rajkot, Feb 16 (PTI) A 50-year-old woman carried a chikoo seed in her trachea (windpipe) for over two months before it was removed surgically.

By PTI Feeds | Published: February 16, 2017 6:43 PM IST

Email

0 Shares Comments

Rajkot, Feb 16 (PTI) A 50-year-old woman carried a chikoo seed in her trachea (windpipe) fo[r] over two months before it was removed surgically.

Shantaben Khandeka, resident of Wankaner in the district, was suffering from severe cough for the last over two months, said the city-based ENT surgeon Himanshu Thakkar.

"Her health deteriorated day by day even as the physicians she consulted could not find the cause," said Dr Thakkar.

"CT-SCAN showed a foreign body stuck in her trachea which cut down supply of oxygen to her left lung," he said.

"We performed bronchoscopy on her and removed a 2-cm long chikoo seed without any complications," he said.

The procedure was performed last week.

"It was not easy as the patient was around 50 years old and the foreign body stuck in her trachea for over two months had to be removed quickly, otherwise the patient's health cou

Chikoo Seed Removed from Woman's Windpipe After 2 Months

17/02/2017

NEWS NATION

INDIA WORLD SPORTS ENTERTAINMENT EDUCATION BUSINESS PHOTOS VIDEOS SHOWS हिंदी

Home >> India >> Gujarat: Doctors remove chikoo seed from woman's windpipe after two months

Gujarat: Doctors remove chikoo seed from woman's windpipe after two months

A 50-year-old woman carried a chikoo seed in her trachea (windpipe) for over two months before it was removed surgically. Shantaben Khandeka, resident of Wankaner in the district, was suffering from severe cough for the last over two months, said the city-based ENT surgeon Himanshu Thakkar.

Gujarat: Doctors remove chikoo seed from woman's windpipe after two months

Rajkot : A 50-year-old woman carried a chikoo seed in her trachea (windpipe) for over two months before it was removed surgically. Shantaben Khandeka, resident of Wankaner in the district, was suffering from severe cough for the last over two months, said the city-based ENT surgeon Himanshu Thakkar.

"Her health deteriorated day by day even as the physicians she consulted could not find the cause," said Dr Thakkar. "CT-SCAN showed a foreign body stuck in her trachea which cut down supply of oxygen to her left lung," he said.

"We performed bronchoscopy on her and removed a 2-cm long chikoo seed without any complications," he said. The procedure was performed last week.

"It was not easy as the patient was around 50 years old and the foreign body stuck in her trachea for over two months had to be removed quickly, otherwise the patient's health could have deteriorated further," Dr Thakkar said.

"After a couple of hours' stay at the hospital, the patient was discharged and she is now fine," he said.

16/02/2017

turday, 7 December 2024 e-Paper | Corporate Insolvency Resolution Process |

DECCAN Chronicle

Gujarat: Chikoo seed stuck in woman's windpipe removed after two months

The woman was suffering from severe cough for over two months as physicians initially couldn't find the cause.

Rajkot: A 50-year-old woman carried a chikoo seed in her trachea (windpipe) for over two months before it was removed surgically last week.

Shantaben Khandeka, a resident of Wankaner in the district, was suffering from a severe cough for the last over two months, said the city-based ENT surgeon Himanshu Thakkar.

"Her health deteriorated day by day even as the physicians she consulted could not find the cause," said Dr Thakkar.

"CT-SCAN showed a foreign body stuck in her trachea which cut down supply of oxygen to her left lung," he said.

"We performed a bronchoscopy on her and removed a 2-cm long chikoo seed without any complications," he said. The procedure was performed last week.

"It was not easy as the patient was around 50 years old and the foreign body stuck in her trachea for over two months had to be removed quickly, otherwise the patient's health could have deteriorated further," Dr Thakkar said.

"After a couple of hours' stay at the hospital, the patient was discharged and she is now fine," he further added.

"Such cases generally occur among children," he noted, adding that had the seed stuck in central area of trachea, she could have died on the spot.

Chikoo Seed Removed from Woman's Windpipe After 2 Months

17/02/2017

The Assam Tribune
79 YEARS OF SERVICE TO THE NATION
PUBLISHED SIMULTANEOUSLY FROM GUWAHATI & DIBRUGARH
RN-1127/57 TECH/GH – 104/2015-2017, VOL. 79, NO. 45, GUWAHATI, FRIDAY, FEBRUARY 17, 2017, Pages 20 Price Rs. 6.00

Chikoo seed removed from windpipe after two months

RAJKOT, Feb 16: A 50-year-old woman carried a chikoo seed in her trachea (windpipe) for over two months before it was removed surgically.

The woman was suffering from severe cough for the last over two months, said city-based ENT surgeon Himanshu Thakkar.

"Her health deteriorated day by day even as the physicians she consulted could not find the cause," said Dr Thakkar.

"CT-SCAN showed a foreign body stuck in her trachea which cut down supply of oxygen to her left lung," he said.

"We performed bronchoscopy on her and removed a 2-cm long chikoo seed without any complications," he said.

The procedure performed last week was not easy as the patient was around 50 years old and the foreign body stuck in her trachea for over two months had to be removed quickly, otherwise the patient's health could have deteriorated further, he said.

"Such cases generally occur among children," he noted, adding that had the seed stuck in central area of trachea, she could have died on the spot. – PTI

16/02/2017

The Indian EXPRESS

Chikoo seed removed from windpipe after two months

RAJKOT, Feb 16: A 50-year-old woman carried a chikoo seed in her trachea (windpipe) for over two months before it was removed surgically.

The woman was suffering from severe cough for the last over two months, said city-based ENT surgeon Himanshu Thakkar.

"Her health deteriorated day by day even as the physicians she consulted could not find the cause," said Dr Thakkar.

"CT-SCAN showed a foreign body stuck in her trachea which cut down supply of oxygen to her left lung," he said.

"We performed bronchoscopy on her and removed a 2-cm long chikoo seed without any complications," he said.

The procedure performed last week was not easy as the patient was around 50 years old and the foreign body stuck in her trachea for over two months had to be removed quickly, otherwise the patient's health could have deteriorated further, he said.

"Such cases generally occur among children," he noted, adding that had the seed stuck in central area of trachea, she could have died on the spot. – PTI

Chikoo Seed Removed from Woman's Windpipe After 2 Months

16/02/2017

indiatoday in | NEWS | Live! TV

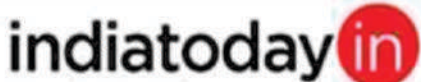

News / PTI feed /

Chikoo seed stuck in womans windpipe removed after two months

PTI
February 16, 2017 | UPDATED 18:45 IST

Rajkot, Feb 16 (PTI) A 50-year-old woman carried a chikoo seed in her trachea (windpipe) for over two months before it was removed surgically. Shantaben Khandeka, resident of Wankaner in the district, was suffering from severe cough for the last over two months, said the city-based ENT surgeon Himanshu Thakkar. "Her health deteriorated day by day even as the physicians she consulted could not find the cause," said Dr Thakkar. "CT-SCAN showed a foreign body stuck in her trachea which cut down supply of oxygen to her left lung," he said. "We performed bronchoscopy on her and removed a 2-cm long chikoo seed without any complications," he said. The procedure was performed last week. "It was not easy as the patient was around 50 years old and the foreign body stuck in her trachea for over two months had to be removed quickly, otherwise the patients health could have deteriorated further," Dr Thakkar said. "After a couple of hours stay at the hospital, the patient was discharged and she is now fine," he said. "Such cases generally occur among children," he noted, adding that had the seed stuck in central area of trachea, she could have died on the spot. PTI VJA KA KRK

16/02/2017

DNA

India | World | Business | Technology | Sports | Cricket | Entertainment

News » Health News

Chikoo seed stuck in woman's windpipe removed after two months

Thu, 16 Feb 2017-06:49pm , PTI

A 50-year-old woman carried a chikoo seed in her trachea (windpipe) for over two months before it was removed surgically.

Shantaben Khandeka, resident of Wankaner in the district, was suffering from severe cough for the last over two months, said the city-based ENT surgeon Himanshu Thakkar.

"Her health deteriorated day by day even as the physicians she consulted could not find the cause," said Dr Thakkar.

"CT-SCAN showed a foreign body stuck in her trachea which cut down supply of oxygen to her left lung," he said.

"We performed bronchoscopy on her and removed a 2-cm long chikoo seed without any complications," he said.

The procedure was performed last week.

"It was not easy as the patient was around 50 years old and the foreign body stuck in her trachea for over two months had to be removed quickly, otherwise the patient's health could have deteriorated further," Dr Thakkar said.

"After a couple of hours' stay at the hospital, the patient was discharged and she is now fine," he said.

"Such cases generally occur among children," he noted, adding that had the seed stuck in central area of trachea, she could have died on the spot.

(This article has not been edited by DNA's editorial team and is auto-generated from an agency feed.)

Chikoo Seed Removed from Woman's Windpipe After 2 Months

13/02/2017

સાંજ સમાચાર

ઈ.એન.ટી. સર્જન ડો. હિમાંશુ ઠકકર દ્વારા

૫૦ વર્ષના દર્દીની શ્વાસનળીમાં બે મહિનાથી ફસાયેલ ચીકૂનું બી દૂરબીન વડે કાઢી આપ્યું

નાના બાળકોમાં જે–તે વસ્તુ મોમાં નાખવાની આદતને કારણે કયારેક ગંભીર પરિસ્થિતિ સર્જાતી હોઈ છે તેવા કિસ્સાઓ વારંવાર બને છે. પરંતુ ઉમરલાયક વ્યકિતઓમાં આવી તકલીફ ભાગ્યે જ જોવા મળે છે. તાજેતરમાં આવો જ એક કિસ્સો અત્રે રાજકોટ વિધ્યાનગર રોડ સ્થિત ડો. ઠકકરની ઈ.એન.ટી. હોસ્પિટલમાં નોંધાયો.

દર્દી શાંતાબેન ખાંડેકા ઉમર ૫૦ વર્ષ (રે. વાંકાનેર) દર્દીના પુત્ર ભરતભાઈનો જણાવ્યા મુજબ આશરે છેલ્લા બે મહિનાથી પણ વધારે સમયથી તેમના માતા શાંતાબેન સખત ઉધરસ અને કફની તકલીફથી પરેશાન હતા. વારંવાર દવાઓ લેવા છતાં ઉધરસ અને કફમાં કોઈજ ફરક જણાતો ન હતો. અને કયારેક શ્વાસ લેવામાં પણ તકલીફ થતી હતી. આટલો લાંબો સમય વીતવા છતાં અને દવાઓ લેવા છતાં પણ ફરક ન જણાતા તેઓએ રાજકોટ ખાતે ઈ.એન.ટી. સર્જન ડો. હિમાંશુ ઠકકરને બતાવ્યુ ડો. ઠકકરે પ્રાથમિક તપાસ કરતા માલૂમ પડયું કે તેમના ડાબી સાઈડના ફેકસામાં હવા ખુબજ ઓછી જતી હતી અને કફ પણ હતો. સિટી સ્કેન કરતા માલૂમ પડયું કે તેમના ડાબી સાઈડની શ્વાસનળીમાં કઈક ફસાઈ ગયું છે. તેમને દૂરબીન વડે શ્વાસનળીની તપાસ કરવાનું સમજાવવામાં આવ્યું. જયારે દૂરબીનથી તપાસ કરવામાં આવી ત્યારે માલૂમ પડયું કે શ્વાસનળીમાં ડાબીબાજુ ચીકુનું બી કકની વચ્ચે ફસાયેલ હતું. તે શ્વાસનળીની દીવાલ સાથે ચોટી ગયેલ હતું. ડો. હિમાંશુ ઠકકરે ખુબજ કુનેહથી તે ગણતરીની મિનીટોમાં જ દૂરબીન વડે આશરે બે મહિનાથી શ્વાસનળીમાં ફસાયેલ ચીકૂનું બી સાઈઝ આશરે ૨ સે.મી. જેટલું મોટુ હતું જે કોઈપણ જાતના કોમ્પ્લિકશન વગર કાઢી દર્દીને યાતનામુકત કર્યા હતા. આ કેસની વિકટ પરિસ્થિતિએ હતી કે દર્દીની ઉમર ૫૦ વર્ષ તથા શ્વાસનળીમાં કોઈપણ વસ્તુ બે મહિના જેટલા લાંબા સમયથી ફસાયેલ હોય તે કાઢતી વખતે શ્વાસનળીને ઈજા પણ થઈ શકે, સોજો પણ આવ શકે, લોહી પણ નીકળી શકે આમ છતાં પણ ડો. ઠકકરે ખુબજ સાવચેતી પૂર્વક સફળતાથી આ જટિલ ઓપરેશન દૂરબીન વડે પાર પાડયું હતું. આ તબકકે દર્દીના પુત્ર ભરતભાઈએ ડો. હિમાશુભાઈનો હૃદયપુર્વક આભાર માન્યો હતો.

જટિલ સર્જરી માત્ર ગણતરીની મિનીટોમાં દૂરબીન વડે પાર પડાઈ

અબતક

ઈએનટી સર્જન ડો.હિમાંશુ ઠક્કરે શ્વાસનળીની કરી સફળ સર્જરી

રાજકોટ

નાના બાળકોમાં જે તે વસ્તુ મોમાં નાખવાની આદતને કારણે ક્યારેક ગંભીર પરિસ્થીતી સર્જાતી હોઈ છે તેવા કિસ્સાઓ વારંવાર બને છે. પરંતુ ઉમરલાયક વ્યકિતઓમાં આવી તકલીફ ભાગ્યે જ જોવા મળે છે. તાજેતરમાં આવોજ એક કિસ્સો અત્રે રાજકોટ વિધ્યાનગર રોડ સ્થીત ડો. ઠક્કરની ઈ.એન.ટી. હોસ્પિટલમાં નોંધાયો હતો જેમાં દર્દી શાંતાબેન ખડિકા (ઉ.વ.૫૦ વાકાનેર) આશરે છેલ્લા બે મહિનાથી પણ વધારે સમયથી સખત ઉધરસ અને કફની તકલીફથી પરેશાન હતા. વારંવાર દવાઓ લેવા છતાં પણ ઉધરસ અને કફમાં કોઈજ ફરક જણાતો ન હતો. અને ક્યારેક શ્વાસ લેવામાં પણ તકલીફ થતી હતી. ત્યારબાદ તેઓએ રાજકોટ ખાતે ઈ.એન.ટી. સર્જન ડો. હિમાંશુ ઠક્કર ને બતાવ્યુ હતુ. ડો. ઠક્કરે પ્રાથમિક તપાસ કરતાં માલૂમ પડયું કે તેમના ડાબી સાઈડ ના ફેફસામાં હવા ખુબજ ઓછી જતી હતી અને કફ પણ હતો. સિટિ સ્કેન કરતાં માલૂમ પડ્યું કે તેમના ડાબી સાઈડ ની શ્વાસનળીમાં કઈક ફસાઈ ગયું છે. જ્યારે દૂરબીનથી તપાસ કરવામાં આવી ત્યારે માલૂમ પડ્યું કે શ્વાસનળીમાં ડાબીબાજુ ચીકુનું બિ કફ ની વચ્ચે ફસાયેલ હતું. તે શ્વાસનળીની દીવાલ સાથે ચોટી ગયેલ હતું. ડો. હિમાંશુ ઠક્કરે તે ગણતરી ની મિનિટોમા જ દૂરબીન વડે આશરે બે મહિનાથી શ્વાસનળીમાં ફસાયેલ ૨ સે.મી. જેટલા મોટા ચીકુના બીને કોઈપણ જાતના કોમ્પ્લિકેશન વગર કાઢી દર્દીને યાતનામુક્ત કર્યા હતા. આ કેસની વિકટ પરિસ્થિતી એ હતી કે દર્દી ની ઉમર ૫૦ વર્ષ તથા શ્વાસનળીમાં કોઈપણ વસ્તુ બે મહિના જેટલા લાંબા સમયથી ફસાયેલ હોય તે કાઢતી વખતે શ્વાસનળી ને ઈજા પણ થઈ શકે, સોજો પણ આવી શકે, લોહી પણ નીકળી શકે આમછતાં પણ ડો. ઠક્કરે ખુબજ સાવચેતી પૂર્વક સફળતાથી આ જટિલ ઓપરેશન દૂરબીન વડે પાર પાડ્યું હતું. ઓપરેશન સફળ થતા દર્દીના પુત્ર ભરતભાઈએ ડો. હિમાંશુભાઈનો આભાર માન્યો હતો.

Chikoo Seed Removed from Woman's Windpipe After 2 Months

સવારે યા સાંજે
અકિલા ન્યુઝ

૫૦ વર્ષના દર્દીની શ્વાસનળીમાં ફસાયેલ ચિકુનું બી દુરબીન વડે સફળ સારવાર કરતા ડો. હિમાંશુ ઠક્કર

રાજકોટ તા.૧૩: નાના બાળકોમાં જે તે વસ્તુઓમાં નાખવાની આદતને કારણે ક્યારેક ગંભીર પરિસ્થીતી સર્જાતી હોઇ છે તેવા કિસ્સાઓ વારંવાર બને છે. પરંતુ ઉંમરલાયક વ્યકિતઓમાં આવી તકલીફ ભાગ્યે જ જોવા મળે છે તાજેતરમાં અત્રે રાજકોટ વિધ્યાનગર રોડ સ્થીત ડો.ઠક્કરની ઈ.એન.ટી.હોસ્પિટલમાં નોંધાયો.

દર્દી,શાંતાબેન ખાંડેકા (ઉંમર ૫૦ વર્ષ (રે.વાકાનેર) દર્દીના પુત્ર ભરતભાઇ જણાવ્યા મુજબ આશરે છેલ્લા બે મહિનાથી પણ વધારે સમયથી તેમના માતા શાંતાબેન સખત ઉધરસ અને કફની તકલીફથી પરેશાન હતા વારંવાર દવાઓ લેવા છતા પણ ઉધરસ અને કફમાં કોઈજ ફરક જણાતો ન હતો અને ક્યારેક શ્વાસ લેવામાં પણ તકલીફ થતી હતી. આટલો લાંબો સમય વીતવા છતાં અને દવાઓ લેવા છતા પણ ફરક ન જણાતા તેઓએ રાજકોટ ખાતે ઈ.એન.ટી.સર્જન ડો. હિમાંશુ ઠક્કરને બતાવ્યુ.

ડો.ઠક્કરે પ્રાથમિક તપાસ કરતાં માલૂમ પડ્યું કે તેમના ડાબી સાઈડના ફેફસામાં હવા ખુબજ ઓછી જતી હતી અને કફ પણ હતો. સિટિ સ્કેન કરતા માલૂમ પડ્યું કે તેમના ડાબી સાઈડની શ્વાસનળીમાં કઈક ફસાઈ ગયું છે. તેમને દૂરબીન વડે શ્વાસનળીની તપાસ કરવાનુ સમજાવવામાં આવ્યું. જ્યારે દૂરબીનથી તપાસ કરવામાં આવી ત્યારે માલૂમ પડ્યું કે શ્વાસનળીમાં ડાબીબાજુ ચીકુનુ બિ કફની વચ્ચે ફસાયેલ હતુ. તે શ્વાસનળીની દીવાલ સાથે ચોટી ગયેલ હતું.

ડો.હિમાંશુ ઠક્કરે ખુબજ કુનેહથી તે ગણતરીની મિનિટોમાં જ દૂરબીન વડે આશરે બે મહિનાથી શ્વાસનળીમાં ફસાયેલ ચીકૂનું બી સાઈઝ આશરે ૨ સે.મી.જેટલું મોટુ હતુ જે કોઈપણ જાતના કોમ્પ્લિકેશન વગર કાઢી દર્દીને યાતનામુક્ત કર્યા હતા.

આ કેસની વિકટ પરિસ્થિતી એ હતી કે દર્દી ની ઉંમર ૫૦ વર્ષ તથા શ્વાસનળીમાં કોઈપણ વસ્તુ બે મહિના જેટલા લાંબા સમયથી ફસાયેલ હોય તે કાઢતી વખતે શ્વાસનળી ને ઈજા પણ થઈ શકે, સોજો પણ આવી શકે, લોહી પણ નીકળી શકે આમછતાં પણ ડો.ઠક્કરે ખુબજ સાવચેતી પૂર્વક સફળતાથી આ જટિલ ઓપરેશન દૂરબીન વડે પાર પાડ્યું હતું. આ તબક્કે દર્દીના પુત્ર ભરતભાઈએ ડો.હિમાંશુભાઈનો હૃદયપૂર્વક આભાર માન્યો હતો.(૧.૮)

ડો.ઠક્કર ઇ.એન.ટી. એન્ડ ડેન્ટલ સર્જીકલ હોસ્પિટલ
૨૦૨,લાઈફ લાઈન બિલ્ડીંગ, માઈલસ્ટોન હોસ્પિટલ સામે, વિદ્યાનગર મેઈન રોડ, પટેલ બોર્ડીંગ સામે, રાજકોટ ફોન.૨૪૮૩૪૩૪, મો.૯૮૯૮૦ ૨૪૧૫૦, ૯૪૨૮૦ ૦૩૮૪૮

ગૃહશોભા

તબીબ ડો. હિમાંશુ ઠક્કરની અનોખી સિદ્ધિ : નાના બાળકોમાં જે તે વસ્તુ મોમાં નાખવાની ટેવને કારણે ક્યારેક ગંભીર પરિસ્થિતિ ઊભી થાય છે તેવા કિસ્સા અનેક બને છે પરંતુ ઉંમરલાયક વ્યક્તિમાં આ તકલીફ ભાગ્યે જોવા મળે છે. તાજેતરમાં રાજકોટની ઈ.એન.ટી ડો. ઠક્કરની હોસ્પિટલમાં એક કિસ્સો નોંધાયો. શાંતાબેન ખંડેકાને છેલ્લા બે મહિનાથી પણ વધારે સમયથી ઉધરસ અને કફની સમસ્યા હતી. દવાઓ લેવા છતાં પણ કોઈ ફેર ન જણાયો. ક્યારેક શ્વાસ લેવામાં પણ તકલીફ થતી. ત્યારે રાજકોટની ઈ.એન.ટી હોસ્પિટલમાં ડો. હિમાંશુ ઠક્કરને બતાવતા જણાયું કે તેમના ડાબા ફેફસામાં ખૂબ ઓછી હવા જતી હતી અને કફ પણ હતો. સિટિ સ્કેન કરતાં જાણવા મળ્યું કે તેમની ડાબી શ્વાસનળીમાં કંઈક ફસાયું છે. તેમને દૂરબીનથી શ્વાસનળીની તપાસ કરાવવાનું કહેવાયું. તપાસમાં જણાયું કે શ્વાસનળીમાં ચીકુનું બી કફની નીચે ફસાયેલું હતું. ડો. હિમાંશુએ દૂરબીનથી કોઈપણ પ્રકારના કોમ્પ્લિકેશન વિના ખૂબ જ કુનેહથી ૨ સે.મી. ચીકૂનું બી કાઢીને દર્દીને યાતનામુક્ત કર્યા હતા.

ગૃહશોભા ગુજરાત આવૃત્તિ, એપ્રિલ , ૨૦૧૭

Plastic Whistle Removed from Boy's Windpipe After 7 Years - A unique case in the field of Medicine

Unique case in the field of medicine

13/09/2013

14/09/2013

Business Standard

Saturday, December 07, 2024 | 07:04 AM IST EN | Hindi

Plastic whistle removed from boy's windpipe after 7 years

A plastic whistle, which had remained stuck in a 10-year-old boy's windpipe for the last seven years, has been successfully taken out by a city-based physician after a complex surgery.

Himanshu Thakkar, an ENT doctor,performed the operation on the boy, Vishmay Nakum, and removed the object last week. Vishmay is a resident of Sutrapada town in Gir-Somnath district.

According to the boy's family members, Vishmay had swallowed a plastic whistle when he was three-year-old. Since then he regularly fell ill with trachea infection and cough, and was used to be admitted in hospital almost every month.

The boy was finally admitted to Thakkar's hospital here and CT scan and X-ray reports showed a whistle stuck deep in his windpipe, causing infection to his lungs.

"The operation was not easy. The procedure, called bronchoscopy, was risky as the boy's internal organs were delicate and his lungs could have been damaged even with a minor surgical error," Thakkar said.

"Vital organs like heart and lungs are very close and therefore the operation was very risky. But we succeeded in removing the stuck object without any complication."

"This will go down as a rare case in the history of medical science, " the surgeon maintained.

The boy needed to stay in the hospital for just a day and was discharged the next morning, Thakkar said.

سیاست
The Siasat Daily

PLASTIC WHISTLE REMOVED FROM BOY'S WINDPIPE AFTER 7 YEARS

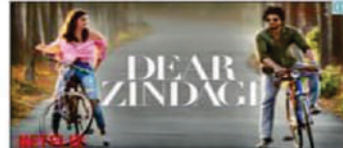

September 14, 2013 0 Comments

A plastic whistle, which had remained stuck in a 10-year-old boy's windpipe for the last seven years, has been successfully taken out by a city-based physician after a complex surgery. Himanshu Thakkar, an ENT doctor,performed the operation on the boy, Vishmay Nakum, and removed the object last week. Vishmay is a resident of Sutrapada town in Gir-Somnath district.

A plastic whistle, which had remained stuck in a 10-year-old boy's windpipe for the last seven years, has been successfully taken out by a city-based physician after a complex surgery.

Himanshu Thakkar, an ENT doctor,performed the operation on the boy, Vishmay Nakum, and removed the object last week. Vishmay is a resident of Sutrapada town in Gir-Somnath district.

According to the boy's family members, Vishmay had swallowed a plastic whistle when he was three-year-old. Since then he regularly fell ill with trachea infection and cough, and was used to be admitted in hospital almost every month.

The boy was finally admitted to Thakkar's hospital here and CT scan and X-ray reports showed a whistle stuck deep in his windpipe, causing infection to his lungs.

"The operation was not easy. The procedure, called bronchoscopy, was risky as the boy's internal organs were delicate and his lungs could have been damaged even with a minor surgical error," Thakkar said.

"Vital organs like heart and lungs are very close and therefore the operation was very risky. But we succeeded in removing the stuck object without any complication."

"This will go down as a rare case in the history of medical science," the surgeon maintained.

The boy needed to stay in the hospital for just a day and was discharged the next morning, Thakkar said.

Plastic Whistle Removed from Boy's Windpipe After 7 Years - A unique case in the field of Medicine

19/09/2013

Whistle stuck in boy's windpipe for 7 years

Vijaysinh Parmar / TNN / Updated: Sep 19, 2013, 05:19 IST

SHARE | AA | FOLLOW US

The breathing problems began when he was just three and he suffered from constant bouts of severe cough and sometimes pneumonia.

TOI

RAJKOT: Ten-year-old Vismay Nakum used to gasp for breath every time he talked. The breathing problems began when he was just three and he suffered from constant bouts of severe cough and sometimes pneumonia.

Local doctors were as clueless as his parents who live in Matana village near Sutrapada. The real reason for Vismay's illness recently came to fore when doctors in the city removed a plastic whistle that was stuck in his wind pipe for the last seven years!

ENT specialist Dr Himanshu Thakkar, who operated upon him, told TOI that the whistle was stuck in the air passage of the wind pipe.

"This is a very unique and unheard of case in the history of medicine. A foreign body that too a plastic whistle was stuck in the air passage for seven years. The fact that it went undetected for so many years is really astonishing," said Dr Thakkar.

He said that a CT scan showed a foreign object inside the body, close to right lung.

"We did a rigid bronchoscopy that was followed by a surgery. During the surgery, I found the whistle stuck to the bronchial wall. There was infection around it and the patient had pneumonia. There was plenty of mucous and granulation tissue all around the whistle and the procedure was very risky as there were chances of bleeding and of pneumothorax," the doctor said.

His parents admitted that Vismay had swallowed a whistle when he was three. But they assumed that it may have got excreted from the body.

The specialist explained that doctors do come across foreign bodies in airways frequently but they are usually a few hours or days old resulting from accidents like children swallowing small things like coins.

Vismay had swallowed a whistle when he was three. Doctors performed a rigid bronchoscopy and found the whistle stuck to the bronchial wall.

14/09/2013

THE HINDU

SUBSCRIBE Account

Whistle in windpipe removed after 7 years

A plastic whistle, which remained stuck in the windpipe of a 10-year-old boy for the last seven years, was successfully removed by city-based ENT doctor Himanshu Thakkar after a complex surgery last week.

According to family members, Vishmay Nakum swallowed the whistle when he was three years old. Since then he had been falling ill with trachea infection and cough, and used to be admitted to hospital almost every month. — PTI

The Telegraph

Calcutta, India
Wednesday, March30, 2016

Surgery feat

Rajkot (PTI): A metal screw, stuck in the windpipe of a two-and-a-half-year-old boy for over three months, has been removed by a surgeon in Gujarat's Rajkot.

16/09/2013

करंट अफेयर्स
आज से अतिरिक्त पेज पर पढ़ें "करंट अफेयर्स"। छोटे आकार में तात्कालिक विषयों पर लेख, विश्लेषण और नॉलेज आधारित विचार।
worldsbest@bhaskar का नाम और ठरल बनाकर Web Bhaskar किया जा रहा है। एजुकेशन भास्कर आज पेज 11 पर

भारत का सबसे बड़ा समाचार पत्र समूह
दैनिक भास्कर
देसां म्हं देस हरियाणा

dainikbhaskar.com | हिसार | सोमवार, 16 सितंबर, 2013 | रेवाड़ी रैली पर विशेष पेज 2

बच्चे के गले में 7 साल से फंसी सीटी निकाली

गुजरात के डॉक्टरों का कमाल

राजकोट | गुजरात में डॉक्टरों ने दस साल के बच्चे के गले में पिछले सात साल से फंसी प्लास्टिक की सीटी को निकालकर मेडिकल साइंस में अनूठा उदाहरण पेश किया है। ईएनटी सर्जन डॉ. हिमांशु ठक्कर ने बताया कि बच्चे के मां बाप ने इस बीच जितने भी डॉक्टरों को दिखाया, वे सीटी निकालना तो दूर बच्चे की सांस की नली में उसे खोज भी नहीं पाए।

डॉ. ठक्कर ने बताया कि उन्होंने बच्चे की छाती का सीटी स्कैन कराया। पता चला कि सांस की नली की दीवार में कोई बाहरी तत्व फंसा है। फिर बेहद जटिल ब्रोंकोस्कॉपी की। इसके बाद सीटी को सांस की नली से बाहर निकाल दिया। ऑपरेशन में लगभग 20 मिनट का समय लगा। इसके बाद बच्चे को घर भेज दिया गया।

14/10/2013

पत्रिका

श्वांसनली का सफल ऑपरेशन

विश्मय

राजकोट. पिछले सात वर्ष से श्वांस नली में फंसी प्लास्टिक की सीटी को लेकर घूम रहे दस वर्षीय बच्चे का सफल ऑपरेशन यहां के सर्जीकल अस्पताल में किया गया। सूत्रापाड़ा तहसील के मटाणा गांव निवासी विश्मय हरिभाई नकूम (10) जब तीन वर्ष का था तब उसकी श्वांस नली में प्लास्टिक की सीटी फंस गई थी। परिजनों ने समझा था कि सीटी निकल गई थी। लेकिन बच्चा आए दिन बीमार रहने पर उसे पिछले दिनों राजकोट लाया गया। जहां जांच में श्वांसनली में सीटी फंसा होना पाया। अस्पताल के ईएनटी विशेषज्ञ डॉ. हिमांशु ठक्कर ने इस बच्चे का दूरबीन से ऑपरेशन कर फंसी हुई सीटी को निकाल दिया। उनके अनुसार अपनी तरह का यह पहला मामला है जिसमें श्वांसनली में फंसी हुई वस्तु सात वर्षों तक रही और बाद में उसका सफल ऑपरेशन हुआ हो।

डॉ.हिमांशु ठक्कर

Plastic Whistle Removed from Boy's Windpipe After 7 Years - A unique case in the field of Medicine

04/09/2013

૭ વર્ષથી બાળકની શ્વાસનળીમાં ફસાયેલી પ્લાસ્ટીકની સીસોટી દુરબીન વડે સીફતથી કાઢતા ENT ડો. હિમાંશુ ઠક્કર

સુત્રાપાડાના મટાણા ગામનો ૧૦ વર્ષના વિસ્મયની સફળ સારવારથી તબીબી જગતમાં નવુ આયામ

રાજકોટ,તા., ૪: રાજકોટના જાણીતા નાક-ગળા અને કાનના સર્જન ડો. હિમાંશુ ઠક્કરે એક ૧૦ વર્ષના બાળકની શ્વાસનળીમાં ફસાયેલ પ્લાસ્ટીકની સીસોટી દુરબીન વડે સફળતાપુર્વક કાઢી છે.

રમતા રમતા બાળકો અવાર નવાર કંઈક મોમા નાખી દે અને ગળી જતા વિકટ પરિસ્થિતિ ઉદભવે તેવા અનેક કિસ્સાઓ વારંવાર બનતા હોય છે. પરંતુ કોઈક વસ્તુ ૭ વર્ષ સુધી શ્વાસનળીમાં ફસાયેલ રહે તે એક કલ્પનાની બાબત ગણાય. તાજેતરમાં જ અત્રે વિદ્યાનગર મેઈન રોડ સ્થિત ડો. ઠક્કરની દાંત તથા કાન-નાક-ગળાની સર્જીકલ હોસ્પીટલ રાજકોટ ખાતે એક આવો જ કિસ્સો નોંધાયો. પ્રાપ્ત માહીતી મુજબ ગીર સોમનાથ જી. એ સુત્રાપાડા તાલુકાના મટાણા ગામનો વિસ્મય હરીભાઈ નકુમ (ઉ.વ.૧૦) દિપુભાઈ દર્દીના દાદાના જણાવ્યા મુજબ વિસ્મય જયારે ૩ વર્ષનો હતો ત્યારે તે સીસોટી ગળી ગયો હતો. ત્યાર બાદ વારંવાર તેને ઉધરસ અને કફ થઈ જતા હતા અને ખુબ જ દવાઓ કરાવતા વારંવાર હોસ્પીટલમાં દાખલ કરવા છતાં પણ સામાન્ય રાહત જણાતી અને દર પંદર દિવસે કે મહિને તેને હોસ્પીટલે લઈ જવો પડતો હતો. આવુ અંદાજીત ૭ વર્ષ સુધી સતત દવાઓ અને ઈંજેકશન લીધા હતા. પરંતુ વિસ્મયને રાહત જણાતી ન હતી. અંતે દિપુભાઈ વિસ્મયને રાજકોટ લઈ આવ્યા અને સીટી સ્કેન કરાવતા માલુમ પડયું કે તેની શ્વાસનળીમાં જમણી બાજુ ખુબ જ ઉંડે ફેફસાની નજીક કંઈક ફસાયેલ છે. ડો. હિમાંશુ ઠક્કરે બાળકને તપાસતા માલુમ પડયું કે તેની જમણી બાજુના ફેફસામાં હવા બિલકુલ જતી ન હતી અને એકસ-રે કરાવતા માલુમ પડયું હતુ કે તેના ફેફસામાં કફ અને ચેપની અસર હતી. નાના બાળકોની શ્વાસનળી ખુબ જ નાજુક અને સાંકડી હોય છે અને તેમાં કંઈક વસ્તુ આટલા લાંબા સમયથી શ્વાસનળીમાં ફસાયેલ હોય ત્યારે શ્વાસનળીની દીવાલ સાથે તે ચોંટી જાય અને તેમાં ચેપ લાગી જાય છે. ફોરેન બોડી દુરબીન વડે કાઢવાનું ઓપરેશન જેને બ્રોન્કોસ્કોપી કહેવાય છે તે ખુબ જ કુનેહ અને નિપુણતા માંગી લે છે. પ્રોસીજર વખતે શ્વાસનળીમાં કાણું પડી જાય અથવા લોહી નીકળવા લાગે તો પરિસ્થિતિ અત્યંત ગંભીર થઈ જાય છે. આવા અનેક જટિલ ઓપરેશનો સફળતા પૂર્વક પર પાડવામાં માહીર એવા જાણીતા કાન-નાક-ગળાના સર્જન ડો. હિમાંશુ ઠક્કરના જણાવ્યા મુજબ આ એક ખુબ જ ચેલેજિંગ કેસ હતો કારણ કે બાળકની ઉંમર માત્ર દશ વર્ષ હતી. શ્વાસનળી ખૂબ જ નાજુક અને સાંકડ, ફોરેન બોડી પ્લાસ્ટિક સિસોટીની આસપાસ કફ જમેલો હતો. શ્વાસનળીની દીવાલ સાથે ચોંટેલી હતી. તેની ઉપર ચામડીનું આવરણ આવી ગયેલું હતું અને શ્વાસનળીમાં રસી પણ થઈ ગયેલ હતા. આટલા વિકટ સંજોગો હોવા છતા પણ કોઈપણ જાતના કોમ્પ્લિકેશન વગર ગણીતરીની મિનીટોમાં જ સફળતા પૂર્વક દુરબીન વડે ઓપરેશન ગણતરીની મિનીટોમાં જ પાર પડાયેલ છે. જે તબીબ ક્ષેત્રની નોંધપાત્ર સિધ્ધી ગણાય કદાચ મેડિકલ ફીલ્ડનો આ એકમાત્ર કેઈસ હોય શકે કે જેમાં આટલા સાત વર્ષ જેટલા લાંબા સમયથી શ્વાસનળીમાં વસ્તુ ફસાયેલ રહે અને ત્યારબાદ તેને દુરબીન વડે કાઢી અપાય. આ તબક્કે દર્દીના દાદા દીપુંભાઈ ડો. હિમાંશુ ઠક્કરનો હૃદયપૂર્વક આભાર માનતા કહે છે કે અમારા બાળકને ડો. ઠક્કરે નવજીવન બક્ષ્યુ છે અને હર્ષની લાગણી વ્યકત કરી હતી.

રાજકોટ: ૧૦ વર્ષનો વિસ્મય નકુમ અને જે સીસોટી ગળી ગયો હતો તે સીસોટી અને સફળ સારવાર કરનાર ડો. હિમાંશુ ઠક્કર

ડો. ઠક્કર ઇ.એન.ટી. એન્ડ ડૈન્ટલ સર્જીકલ હોસ્પિટલ

૨૦૨, લાઈફ લાઈન બિલ્ડીંગ, માઈલસ્ટોન હોસ્પિટલ સામે, વિદ્યાનગર મેઈન રોડ, પંટેલ બોડિંગ સામે, રાજકોટ ફોન નં. ૨૪૮૩૪૩૪, મો. ૯૮૯૮૦ ૨૪૧૫૦(૪.૪)

Scan to Watch the Video

મુંબઈ સમાચાર

૧૧-૦૯-૨૦૧૩, બુધવાર

બાળકની શ્વાસનળીમાં ફસાયેલી સિસોટી ૭ વર્ષે બહાર કઢાઇ

(અમારા પ્રતિનિધિ તરફથી)

અમદાવાદ : નાના બાળકો-ભૂલકાંઓ પ્લાસ્ટિકના રમકડાં કે અન્ય વસ્તુઓ મોંમાં નાંખતા હોય છે. બાળકો ક્યારેક નાની વસ્તુઓ ગળી જાય ત્યારે મુશ્કેલી ઊભી થતી હોય છે. નવરચિત ગિર સોમનાથ જિલ્લાનાં સૂત્રાપાડા નજીક આવેલા મટાણા ગામે એક બાળક ત્રણ વર્ષનો હતો ત્યારે રમત રમતમાં પ્લાસ્ટિકની નાની સિસોટી ગળી ગયો હતો. તેનાં માતા-પિતાને પણ આ બાબતની જાણ નહોતી. પણ બાળક વારંવાર બિમાર પડતો હોવાથી તબીબી તપાસ કરાવાતાં અંતે સાત વર્ષ બાદ બાળકની શ્વાસનળીમાંથી પ્લાસ્ટિકની સિસોટી બહાર કઢાઇ હતી.

ગિર સોમનાથ જિલ્લાના સૂત્રપાડા તાલુકાના મટાણા વિસ્મય હરભિાઇ નકુમ (ઉં.વ-૧૦) જ્યારે ત્રણ વર્ષનો હતો ત્યારે પ્લાસ્ટિકની સિસોટી ગળી ગયો હતો. પોતાનો પુત્ર સિસોટી ગળી ગયો છે તે બાબતથી તેના માતા-પિતા અજાણ હતા. વિસ્મયને વારંવાર ઉધરસ અને કફની તકલીફ શરૂ થઇ ગઇ હતી. દવા લેવા છતાં ખાસ કંઇ ફરક પડતો નહોતો, બીજી તરફ દર દસથી પંદર દિવસે વિસ્મયને સારવાર અર્થે હોસ્પિટલ લઇ જવાની નોબત સર્જાતી હતી. અંતે વિસ્મયના દાદા દીપુભાઇ તેમના પૌત્રને રાજકોટની હોસ્પિટલમાં લઇ ગયા હતા. જ્યાં સીટીસ્કેન કરાવાતાં એવું જાણવા મળ્યું હતું કે તેની શ્વાસનળીમાં જમણીબાજુ ફેફસાની નજીક કંઇક ફસાયેલું હોવાથી જમણી બાજુના ફેફસામાં પૂરતો ઓક્સિજન મળતો ન હોવાનું નિદાન થયું હતું. સિસોટી શ્વાસનળીની દિવાલ પર ચોંટી જવાથી ફેફસાંમાં ચેપ લાગ્યો હતો. આથી બ્રોન્કોસ્કોપીનું ઓપરેશન કરીને પ્લાસ્ટિકની સિસોટી કાઢવામાં આવી હતી. ■

Plastic Whistle Removed from Boy's Windpipe After 7 Years - A unique case in the field of Medicine

05/09/2013

ફૂલછાબ

સાત વર્ષથી ગળામાં રહેલ પ્લાસ્ટિકની સિસોટી ઓપરેશનથી કાઢી આપતા ડો. ઠક્કર

રાજકોટઃ ગિર સોમનાથ જિલ્લાના સુત્રાપાડા તાલુકાના મટાણા ગામના વિસ્મય હરિભાઈ નકુમ (ઉં. ૧૦) જયારે ૩ વર્ષની ઉંમરનો હતો ત્યારે પ્લાસ્ટિકની સિસોટી ગળી ગયો હતો. ત્યારબાદ તેને વારંવાર ઉધરસ કફ થતો હતો. દર ૧૫ દી' કે મહિને તેને હોસ્પિટલે લઈ જવો પડતો હતો. ૭ વર્ષ સુધી સતત દવાઓ શરૂ હતી.

તેની વિશેષ સારવાર અને ચોકકસ નિદાન માટે રાજકોટમાં ડો. હિમાંશુ ઠકકરની વિદ્યાનગર મેઈન રોડની હોસ્પિટલે લઈ આવતા અદ્દભુત કહી શકાય તેવા કિસ્સામાં સિટી સ્કેન કરાવતાં તેની શ્વાસનળીની જમણી બાજુ ફેફસામાં કશુ ફસાયેલાનું નિદાન થતા ડો. હિમાંશુ ઠકકરે તપાસ કરતાં તેની જમણી બાજુના ફેફસામાં હવા જતી જ ન હતી. તેનું ફોરેન બોડી બ્રોન્કોસ્કોપી ઓપરેશન ઈ.એન.ટી. સર્જન ડો. હિમાંશુ ઠકકરે કુનેહપૂર્વક કરતાં કોઈપણ જાતના કોમ્પીકેશન વિના વિકટ સંજોગોમાં ગણતરીના સમયમાં દૂરબીન વડે સફળ ઓપરેશન કરતા પ્લાસ્ટિકની સિસોટી કાઢી હતી. પરિવારજનોએ રાહતનો શ્વાસ લીધો હતો.

05/09/2013

સૌરાષ્ટ્ર આજતક

૭ વર્ષની બાળકની શ્વાસનળીમાં ફસાયેલી પ્લાસ્ટીકની સીસોટી દુરબીન વડે સીફતથી કાઢતા ઈએનટી ડો. હિમાંશુ ઠકકર

સુત્રાપાડાના મટાણા ગામનો ૧૦ વર્ષના વિસ્મયની સફળ સારવારથી તબીબી જગતમાં નવુ આયામ

શ્વાસનળીમાંથી નીકળેલી પ્લાસ્ટીકની સીસોટી

રાજકોટ, ગુરૂવાર

રાજકોટના જાણીતા નાક-ગળા અને કાનના સર્જન ડો. હિમાંશુ ઠક્કરે એક ૧૦ વર્ષના બાળકની શ્વાસનળીમાં ફસાયેલ પ્લાસ્ટીકની સીસોટી દુરબીન વડે સફળતાપુર્વક કાઢી છે.

રમતા રમતા બાળકો અવાર નવાર કંઇક મોમા નાખી દે અને ગળી જતા વિકટ પરિસ્થિતિ ઉદભવે તેવા અનેક કિસ્સાઓ વાર વાર બનતા હોય છે. પરંતુ કોઇક વસ્તુ ૭ વર્ષ સુધી શ્વાસનળીમાં ફસાયેલ રહે તે એક કલ્પનાની બાબત ગણાય. તાજેતરમાં જ અત્રે વિદ્યાનગર મેઇન રોડ સ્થિત ડો. ઠક્કરની દાંત તથા કાન-નાક-ગળાની સર્જીકલ હોસ્પીટલ રાજકોટ ખાતે એક આવોજ કિસ્સો નોંધાયો. પ્રાપ્ત માહીતી મુજબ ગીર સોમનાથ જી. એ સુત્રાપાડા તાલુકાના મટાણા ગામનો વિસ્મય હરીભાઇ નકુમ (ઉ.વ.૧૦) દિપુભાઇ દદીના દાદાના જણાવ્યા મુજબ વિસ્મય જયારે ૩ વર્ષનો હતો ત્યારે તે સીસોટી ગળી ગયો હતો. ત્યાર બાદ વાર વાર તેને ઉધરસ અને કફ થઇ જતા હતા અને ખુબ જ દવાઓ કરાવતા વાર વાર હોસ્પીટલમાં દાખલ કરવા છતા પણ સામાન્ય રાહત જણાતી અને દર પંદર દિવસે કે મહિને તેને હોસ્પીટલે લઇ જવો પડતો હતો. આવુ અંદાજીત ૭ વર્ષ સુધી સતત દવાઓ અને ઇંજેકશન લીધા હતા. પરંતુ વિસ્મયને રાહત જણાતી ન હતી. અંતે દિપુભાઇ વિસ્મયને રાજકોટ લઇ આવ્યા અને સીટી સ્કેન કરાવતા માલુમ પડયું કે તેની શ્વાસનળીમાં જમણી બાજુ ખુબ જ ઉંડે ફેફસાની નજીક કંઇક ફસાયેલ છે. ડો. હિમાંશુ ઠક્કરે બાળકને તપાસતા માલુમ પડયું કે તેની જમણી બાજુના ફેફસામાં હવા બિલકુલ જતી ન હતી અને એકસ-રે કરાવતા માલુમ પડયુ હતુ કે તેના ફેફસામાં કફ અને ચેપની અસર હતી. નાના બાળકોની શ્વાસનળી ખુબ જ નાજુક અને સાંકડી હોય છે અને તેમાં કંઇક વસ્તુ આટલા લાંબા સમયથી શ્વાસનળીમાં ફસાયેલ હોય ત્યારે શ્વાસનળીની દીવાલ સાથે તે ચોંટી જાય અને તેમાં ચેપ લાગી જાય છે. ફોરેન બોડી દુરબીન વડે કાઢવાનું ઓપરેશન જેને બ્રોન્કોસ્કોપી કહેવાય છે તે ખુબ જ કુનેહ અને નિપુણતા માંગી લે છે. પ્રોસીજર વખતે શ્વાસનળીમાં કાણું પડી જાય અથવા લોહી નીકળવા લાગે તો પરિસ્થિતિ અત્યંત ગંભીર થઇ જાય છે. આવા અનેક જટિલ ઓપરેશનો સફળતા પૂર્વક પર પાડવામાં માહીર એવા જાણીતા કાન-નાક-ગળાના સર્જન ડો. હિમાંશુ ઠક્કરના જણાવ્યા મુજબ આ એક ખુબ જ ચેલેન્જિંગ કેસ હતો કારણ કે બાળકની ઉંમર માત્ર દશ વર્ષ હતી. શ્વાસનળી ખૂબ જ નાજુક અને સાંકડ, ફોરેન બોડી પ્લાસ્ટિક સિસોટીની આસપાસ કફ જમેલો હતો. શ્વાસનળીની દીવાલ સાથે ચોંટેલી હતી. તેની ઉપર ચામડીનું આવરણ આવી ગયેલું હતું અને શ્વાસનળીમાં રસી પણ થઇ ગયેલ હતા. આટલા વિકટ સંજોગો હોવા છતા પણ કોઇપણ જાતના કોમ્પલિકેશન વગર ગણીતરીની મિનીટોમાં જ સફળતા પૂર્વક દુરબીન વડે ઓપરેશન ગણતરીની મિનીટોમાં જ પાર પડાયેલ છે. જે તબીબ ક્ષેત્રની નોંધપાત્ર સિદ્ધી ગણાય કદાચ મેડિકલ ફીલ્ડનો આ એકમાત્ર કેઇસ હોય શકે કે જેમાં આટલા સાત વર્ષ જેટલા લાંબા સમયથી શ્વાસનળીમાં વસ્તુ ફસાયેલ રહે અને ત્યારબાદ તેને દુરબીન વડે કાઢી અપાય.

Plastic Whistle Removed from Boy's Windpipe After 7 Years - A unique case in the field of Medicine

10/09/2013

જાણીતા કાન-નાક-ગળાના સર્જન ડૉ. હિમાંશુ ઠક્કરની સિધ્ધિ

સાત વર્ષની બાળકીની શ્વાસનળીમાં ફસાયેલ પ્લાસ્ટિકની સિસોટી દૂરબીન વડે કાઢી આપી

રમતા રમતા બાળકો અવાર નવાર કંઈક મોમાં નાખી દે અને ગળી જતા વિકટ પરિસ્થિતિ ઉદ્દભવે તેવા અનેક કિસ્સાઓ વારંવાર બનતા હોય છે. પરંતુ કોઈક વસ્તુ ૭ વર્ષ સુધી શ્વાસનળીમાં ફસાયેલ રહે તે એક કલ્પનાની બાબત ગણાય. તાજેતરમાં જ અત્રે વિદ્યાનગર મેઈન રોડ સ્થિત ડૉ. ઠક્કરની દાંત તથા કાન-નાક-ગળાની સર્જીકલ હોસ્પિટલ ખાતે આવો જ કિસ્સો નોંધાયો, ગીર સોમનાથ જી. અને સુત્રાપાડા તાલુકાના મટાણા ગામનો વિશ્મય હરિભાઈ નકુમ (ઉ.વ. ૧૦) દિપુભાઈ દર્દીના દાદાના જણાવ્યા મુજબ વિશ્મય જ્યારે ૩ વર્ષનો હતો ત્યારે તે સિસોટી ગળી ગયો હતો. ત્યાર બાદ વારંવાર તેને ઉધરસ અને કફ થઈ જતા હતા અને ખૂબ જ દવાઓ કરાવતા વારંવાર હોસ્પિટલમાં દાખલ કરતાં છતાં પણ સામાન્ય રાહત જણાતી અને દર પંદર દિવસે કે મહિને તેને હોસ્પિટલે લઈ જવો પડતો હતો. આવું અંદાજિત સાત વર્ષ સુધી સતત દવાઓ અને ઈન્જેકશન લીધા પરંતુ વિસ્મયને રાહત જણાતી ન હતી. અંતે દિપુભાઈ વિસ્મયને રાજકોટ લઈ આવ્યા અને સીટી સ્કેન કરાવતા માલૂમ પડ્યું હતું કે શ્વાસનળીમાં જમણી બાજુ ખૂબ જ ઊંડે ફેફસાની નજીક કંઈક ફસાયેલ છે. ડૉ. હિમાંશુ ઠક્કરે બાળકને તૃપાસતા માલૂમ પડ્યું

કે ની જમણી બાજુના ફેફસામાં હવા બિલ્કુલ જતી જ ન હતી અને એકસ રે રાવતા માલૂમ પડ્યું હતું કે તેના ફેફ્સામાં કફ અને ચેપની અસર હો. નાના બાળકોની શ્વાસનળી ખ જ નાજુક અને સાંકડી હોય છે અને તેમાં પણ કંઈક વસ્તુ આટલા લાંબા સમયથી શ્વાસનળીમાં ફસાયેલ હોય ત્યારે શ્વાસનળીની દીવાલ સાથે તે ચોંટી જાય અને તેમાં ચેપ લાગી જાય છે. ફોરેન બોડી દૂરબીન વડે કાઢવાનું ઓપરેશન જેને બ્રોન્કોસ્કોપી કહેવાય છે.

ડૉ. હિમાંશુ ઠક્કરના જણાવ્યા મુજબ આ એક ખૂબ જ ચેલેન્જિંગ કેસ હતો કારણ કે બાળકની ઉંમર માત્ર ૧૦ વર્ષ હતી. શ્વાસનળી ખૂબ જ નાજુક અને સાંકડી, ફોરેન બોડી પ્લાસ્ટીક સિસોટીની આસપાસ કફ જામેલો હતો. શ્વાસનળીની દીવાલ સાથે ચોંટેલી હતી, તેની ઉપર ચામડીનું આવરણ આવી ગયેલું હતું અને શ્વાસનળીમાં રસી પણ થઈ ગયેલ હતા. આટલા વિકટ સંજોગો હોવા છતાં પણ કોઈપણ જાતના કોમ્પ્લિકેશન વગર ગણતરીની મિનિટોમાં જ સફળતાપૂર્વક દૂરબીન વડે ઓપરેશન ગણતરીની મિનિટોમાં જ પાર પડાયેલ જે તબીબ ક્ષેત્રની નોંધપાત્ર સિધ્ધિ ગણાય.

કાઠિયાવાડ એકસપ્રેસ

Scan to Watch the Video

સંદેશ

18/09/2013

Rajkot City — Wednesday, September 18, 2013

મેડિકલ વિજ્ઞાનનો અદભુત કિસ્સો: 7 વર્ષ સુધી સિસોટી શ્વાસનળીમાં પડી રહી

રાજકોટ, 18 સપ્ટેમ્બર

રાજકોટમાં તબીબી જગતનો અદભુત કિસ્સો જોવા મળ્યો. છેલ્લા 7 વર્ષથી બાળકની શ્વાસનળીમાં ફસાયેલ સિસોટી દૂરબીન વડે ઓપરેશન કરી બહાર કઢાઈ. રમતા રમતા બાળક અવારનવાર કંઈક ને કંઈક મોમાં નાખી દે અને ગળી જતા વિકટ પરિસ્થિતિ ઉદભવે તેવા અનેક કિસ્સાઓ વારંવાર બનતા હોય છે પરંતુ કોઈ પણ વસ્તુ 7 વર્ષ સુધી શ્વાસનળીમાં અટવાયેલી રહે તે કલ્પનામાં પણ ન આવી શકે.

તાજેતરમાંજ રજોટના વિદ્યાનગર મેઈન રોડ પર આવેલ ડોક્ટર હિમાંશુ ઠાકરની હોસ્પિટલમાં આવો જ કંઈક આવો જ કેસ જોવા મળ્યો. સુત્રાપાડા તાલુકાનો માટાણા ગામનો વિસ્મય હરિભાઈ નકુમ નામનો 10 વર્ષનો બાળક ઈલાજ કરાવવા આવ્યો ત્યારે તેના સીટી સ્કેનના રિપોર્ટમાં શ્વાસનળીમાં 7 વર્ષથી સિસોટી સલવાયેલી હોવાના સમાચાર મળતા સૌ કોઈ દંગ રહી ગયા હતા.

ત્યારબાદ ડોક્ટર હિમાંશુ ઠાકરે દૂરબીન વડે ઓપરેશન કરી સફળતાપૂર્વક સિસોટીને બહાર કાઢી હતી. વિસ્મય તેના ગામની આજુબાજુના તમામ શહેરોમાં ઇલાજ કરાવી ચુક્યો હતો પરંતુ રાજકોટ આવ્યા બાદ 7 વર્ષથી ગળામાં ફસાયેલ સિસોટી બહાર કઢાઈ હતી. વિસ્મય જ્યારે ત્રણ વર્ષનો હતો ત્યારથી રમતાં રમતા સિસોટી ગળી ગયો હતો. એ સમયથી તેને ઉધરસ, શરદીની સમસ્યા રહેતી હતી.

આજે વિસ્મયની ઉમર 10 વર્ષની છે. ડોક્ટર હિમાંશુ ઠાકરે સીટી સ્કેન કરાવ્યું ને માલુમ પડ્યું કે જમણી બાજુ, શ્વાસનળી માં ઊંડે ફેફસાની નજીક કંઈક ફસાયેલું છે. દૂરબીનથી શ્વાસનળીમાં જોતા માલુમ પડ્યું કે આખી સિસોટી શ્વાસનળીની દીવાલ સાથે ચોટેલ હતી અને આજુબાજુ કફ જામી ગયો હતો. આ સિસોટી શ્વાસનળીમાં ખુબજ ઉંડે સુધી ફસાયેલી હતી.

Sandesh - Leading Gujarati Daily

મિડ-ડે

17/10/2013

દસ વર્ષના છોકરાની શ્વાસનળીમાંથી સાત વર્ષે સિસોટી નીકળી!

રાજકોટમાં શરદી, કફ અને ઉધરસ જેવી અનેક પ્રકારની તકલીફ ધરાવતા છોકરાની બીમારીનું કારણ કંઈક અલગ જ નીકળ્યું

જૂનાગઢ જિલ્લાના સુત્રાપાડા ગામના દસ વર્ષના વિસ્મય નકુમને નાનપણથી અતિશય ઉધરસ, કફ અને શરદીનો પ્રોબ્લેમ રહેતો હતો, જેના માટે તેનાં મમ્મી-પપ્પાએ અનેક જગ્યાએ દેખાડ્યું. અરે, TB જેવી બીમારીની સારવાર પણ કરી, પણ વિસ્મયની તબિયતમાં કોઈ ફરક પડ્યો નહીં. દર બેત્રણ મહિને એ જ પ્રોબ્લેમ ફરી થયા કરતો હતો. વિસ્મયની સારવાર માટે રાજકોટના ENT સર્જન ડૉ. હિમાંશુ ઠક્કરનો કૉન્ટેક્ટ કરવામાં આવ્યો, જ્યાં વિસ્મયનું CT સ્કૅન કરવામાં આવ્યું ત્યારે ખબર પડી કે વિસ્મયની શ્વાસનળીના સૌથી અંતિમ ભાગમાં, ફેફસાંની પાસે કંઈક ફસાયેલું છે. ફસાયેલી આ વસ્તુના કારણે વિસ્મયના જમણા ફેફસામાં હવા નામ પૂરતી જ પહોંચે છે. ડૉ. હિમાંશુ ઠક્કરે કહ્યું હતું, 'વિસ્યમની કેસ હિસ્ટ્રી જોયા પછી મને લાગ્યું કે નાનપણમાં તે કંઈક ગળી ગયો હશે એ પછી જ તેને આ તકલીફ શરૂ થઈ હશે. તેની પૂછપરછ કરતાં ખબર પડી કે વિસ્મય સિસોટી ગળી ગયો હતો. વિસ્યમની ફેમિલીને એમ હતું કે એ સિસોટી પછી નીકળી ગઈ હશે, પણ એ સિસોટી બાળકની બૉડીમાં જ હતી અને શ્વાસનળીની દીવાલ સાથે ચોંટી ગઈ હતી, જેની ઉપર હવે ચામડી પણ આવી ગઈ હતી.'

સાત વર્ષે મળી રાહત : વિસ્મય નકુમ અને ડૉક્ટર હિમાંશુ ઠક્કર.

બૉડીમાં રહેલી આ પ્રકારની બહારની વસ્તુને ફોરેન-બૉડી કહેવામાં આવે છે. ફોરેન બૉડી કાઢવા માટે બ્રોન્કોસ્કોપી નામની સર્જરી કરવામાં આવે છે. આ સર્જરી અઘરી છે તો વિસ્મયના શરીરમાંથી એવી વસ્તુ કાઢવાની હતી કે જેના પર તો હવે ઓલરેડી ચામડી પણ આવી ગઈ હતી, પણ ઈશ્વરની મહેરબાનીએ આ કામ સફળતાપૂર્વક પૂરું થયું. ડૉ. હિમાંશુ ઠક્કરનું કહેવું છે કે સાત વર્ષે શ્વાસનળીમાંથી કોઈ વસ્તુ કાઢવામાં આવી હોય એવો આ કદાચ દેશનો આ પહેલો કેસ છે.

TB = ટ્યુબરક્યુલોસિસ
ENT = ઈયર, નોઝ એન્ડ થ્રોટ, CT = કમ્પ્યુટેડ ટોમોગ્રાફી

સાંજ સમાચાર

તબીબી જગતનો અદ્ભૂત કિસ્સો: ઓપરેશન સફળ

છેલ્લા સાત વર્ષથી બાળકની શ્વાસનળીમાં ફસાયેલ પ્લાસ્ટિકની સિસોટીને દૂરબીન વડે કાઢતા ડો.હિમાંશુ ઠક્કર

રાજકોટ:તા.૪

રમતા રમતા બાળકો અવાર નવાર કંઇક મોમાં નાખી દે અને ગળી જતા વિકટ પરિસ્થિતિ ઉદભવે તેવા અનેક કિસ્સાઓ વારંવાર બનતા હોય છે. પરંતુ કોઇક વસ્તુ ૭ વર્ષ સુધી શ્વાસનળીમાં ફસાયેલ રહે તે એક કલ્પનાની બાબત ગણાય. તાજેતરમાં જ અત્રે વિદ્યાનગર મેઇન રોડ સ્થિત ડો.ઠક્કરની દાંત તથા કાન-નાક-ગળાની સર્જીકલ હોસ્પિટલ, રાજકોટ ખાતે એક આવો જ કિસ્સો નોંધાયો. પ્રાપ્ત માહિતી મુજબ ગીર સોમનાથ જી. અને સુત્રાપાડા તાલુકાના મટાણા ગામનો વિશ્મય હરિભાઇ નકુમ (ઉ.વ.૧૦), દિપુભાઇ દર્દીના દાદા ના જણાવ્યા મુજબ વિશ્મય જ્યારે ૩ વર્ષનો હતો ત્યારે તે સિસોટી ગળી ગયો હતો. ત્યારબાદ વારંવાર તેને ઉધરસ અને કફ થઇ જતા હતા અને ખુબ જ દવાઓ કરાવતા, વારંવાર હોસ્પિટલમાં દાખલ કરતા છતા પણ સામાન્ય રાહત જણાતી અને દર પંદર દિવસે કે મહિને તેને હોસ્પિટલે લઇ જવો પડતો હતો. આવું અંદાજીત ૭ વર્ષ સુધી સતત દવાઓ અને ઈંજેકશન લીધા હતા પરંતુ વિશ્મયને રાહત જણાતી ન હતી. અંતે દિપુભાઇ વિશ્મયને રાજકોટ લઇ આવ્યા અને સિટિ સ્કેન કરાવતા માલૂમ પડયું હતું કે તેની શ્વાસનળીમાં જમણી બાજુ ખૂબ જ ઉંડે ફેફસાની નજીક કંઇક ફસાયેલ છે.

ડો.હિમાંશુ ઠક્કરે બાળકને તપાસતા માલુમ પડયું કે તેની જમણી બાજુના ફેફસામાં હવા બિલકુલ જતી જ ન હત અને એક્સ રે કરાવતા માલુમ પડયું હતું કે તેના ફેફસામાં કફ અને ચેપની અસર હતી. નાના બાળકોની શ્વાસનળી ખૂબ જ નાજુક અને સાંકડી હોય છે અને તેમાં પણ કઇંક વસ્તુ આટલા લાંબા સમયથી શ્વાસનળીમા ફસાયેલ હોય ત્યારે શ્વાસનળીની દીવાલ સાથે તે ચોંટી જાય અને તેમાં ચેપ લાગી જાય છે. ફોરેન બોડી દૂરબીન વડે કાઢવાનું ઓપરેશન જેને બ્રોન્કોસ્કોપી કહેવાય છે. તે ખૂબ જ કુનેહ અને નિપુણતા માંગી લે છે. ક્યારેક આ પ્રોસીજર વખતે શ્વાસનળીમાં કાણું પડી જાય અથવા લોહી નીકળવા લાગે તો પરિસ્થિતિ અત્યંત ગંભીર થઇ જાય છે. આવા અનેક જટિલ ઓપરેશનો સફળતા પૂર્વક પર પાડવામાં માહીર એવા જાણીતા કાન-નાક-ગળાના સર્જન ડો.હિમાંશુ ઠક્કરના જણાવ્યા મુજબ આ એક ખુબ જ ચેલેન્જીંગ કેસ હતો કારણ કે બાળકની ઉંમર માત્ર દશ વર્ષ હતી. શ્વાસનળી ખુબ જ નાજુક અને સાંકડ, ફોરેન બોડી પ્લાસ્ટિક સિસોટીની આસપાસ કફ જમેલો હતો, શ્વાસનળીની દીવાલ સાથે ચોંટેલી હતી. તેની ઉપર ચમડીનું આવરણ આવી ગયેલું હતું અને શ્વાસનળીમાં રસી પણ થઇ ગયેલ હતા. આટલા વિકટ સંજોગો હોવા છતાં પણ કોઇપણ જાતના કોમ્પ્લિકેશન વગર ગણતરીની મિનિટોમાં જ સફળતા પૂર્વક દૂરબીન વડે ઓપરેશન ગણતરીની મિનિટોમાં જ પાર પડાયેલ છે. જે તબીબ ક્ષેત્રની નોંધપાત્ર સિદ્ધિ ગણાય, કદાચ મેડિકલ ફીલ્ડનો આ એકમાત્ર કેઇક હોય શકે કે જેમાં આટલા સાત વર્ષ જેટલા લાંબા સમયથી શ્વાસનળીમાં વસ્તુ ફયાયેલ રહે અને ત્યારબાદ તેને દૂરબીન વડે કાઢી અપાય. આ તબક્કે દર્દીના દાદા દીપુભાઇ, ડો.હિમાંશુ ઠક્કરનો હૃદયપૂર્વક આભાર માનતા કહે છે કે અમારા બાળકને ડો.ઠક્કરે નવજીવન બક્ષ્યુ છે અને હર્ષની લાગણી વ્યક્ત કરી હતી.

ચિત્રલેખા.com CHITRALEKHA

સાત વર્ષે સિસોટી 'વાગી'!

ત્રણેક વર્ષનું બાળક રમત રમતમાં કંઈક ગળી જાય અને કોઈ કુશળ ડૉક્ટર એ ગળેલો સિક્કો કે અન્ય વસ્તુ કાઢી આપે એવા કિસ્સા આજના સમયમાં જરાય અચંબો પમાડે એવા નથી. પરંતુ કોઈ બાળક દોઢ ઈંચની વ્હીસલ ગળી જાય અને એ એના ફેફસાંની તદ્દન બાજુમાં, શ્વાસનળીની પાસે સાત-સાત વર્ષ સુધી ફસાયેલી પડી રહે અને જો કોઈ ડૉક્ટર ફક્ત પંદર મિનિટમાં આ ફસાયેલી સિસોટી કાઢી આપે અને દસ વર્ષના એ બાળકને વર્ષોની યાતનામાંથી છુટકારો મળે, નવજીવન મળે તો?

સામાજિક દૃષ્ટિ ઉપરાંત તબીબીક્ષેત્રે પણ આ મહત્ત્વની ઘટના ગણાય.

રાજકોટના જાણીતા ઈએનટી સર્જન ડૉ. હિમાંશુ ઠક્કર પોતાને ત્યાં બનેલા આ કિસ્સા અંગે *ચિત્રલેખા*ને કહે છે કે વેરાવળ પાસેના સૂત્રાપાડાના મટાણા ગામે રહેતા હરિભાઈ નકુમનો પુત્ર વિસ્મય ત્રણ વર્ષનો હતો ત્યારે રમતાં રમતાં સિસોટી ગળી ગયો હતો.

રમતાં રમતાં વિસ્મય સિસોટી ગળી ગયો, જે ડૉ. હિમાંશુ ઠક્કરે અટપટા ઑપરેશન બાદ કાઢી.

એના દાદા દીપુભાઈના જણાવ્યા અનુસાર ૨૦૦૫માં બનેલી આ ઘટના પછી વિસ્મયને વારંવાર શરદી, દમ, કફ થતાં બે વાર તો ન્યુમોનિયા પણ થઈ ગયો. દર વખતે દવા થાય, એ સાજો થાય ફરી ચેપ લાગે. જૂનાગઢના અનેક ડૉક્ટરોએ એને સાજો કરવા પ્રયાસ કર્યા. વડીલોએ સિસોટીની વાત પણ કરી, પરંતુ બધાએ એમ જ માન્યું કે સિસોટી ગળી ગયો અને પછી એ ઝાડા વાટે નીકળી ગઈ હશે.

અંતે આ પરિવાર રાજકોટ આવ્યો. ડૉ. હિમાંશુ ઠક્કરનો સંપર્ક કર્યા બાદ એમની સલાહ અનુસાર સીટીસ્કેન કરાવ્યું. ડૉ. ઠક્કર કહે છે કે મને શ્વાસનળીની આસપાસ કોઈ પદાર્થ એમાં જણાયો અને નક્કી થયું કે એ ફોરેન બૉડી એટલે કે એવો પદાર્થ છે, જે સામાન્ય સંજોગોમાં માનવીનું શરીર ગ્રાહ્ય ન કરી શકે. સપ્ટેમ્બરની ચાર તારીખે ઑપરેશન કરવું એવું નક્કી કર્યું. ડૉક્ટરની ભાષામાં એને બ્રોન્કોસ્કોપી કહે છે. દૂરબીન ગળામાં ઉતાર્યું. અત્યંત નાજુક એવી શ્વાસનળીની દીવાલ પાસે સિસોટી ચોંટેલી હતી એ દૂરબીનથી કાઢી લેવામાં આવી.

આ ઑપરેશન એટલા માટે મુશ્કેલ હતું કે જ્યાં વ્હીસલ ચોંટી હતી એ હિસ્સાની એક તરફ હૃદય હતું ને બીજી તરફ, ફેફસાં અને અન્નનળીનો ભાગ. દૂરબીન એકાદ ઈંચ પણ આડુંઅવળું થાય તો આ આખા હિસ્સાઓમાં વાગે. લોહીની ધાર થાય અને ન થવાનું થઈ શકે!

ડૉ. ઠક્કર કહે છે કે અગાઉ મારી હૉસ્પિટલમાં ગળામાં ફસાયેલી ખીલી, પથ્થરનો ટુકડો કાઢવામાં આવ્યો છે. બાળકના ગળામાંથી બટન કે સિક્કો કઢાયો હોય એવું તો અનેક વખત બન્યું છે, પરંતુ સાત સાત વર્ષ કોઈ વસ્તુ બાળકના શરીરમાં પડી રહે અને એનું ઑપરેશન થાય એવો કિસ્સો સૌરાષ્ટ્રમાં તો નથી જ બન્યો.

દેશ-પરદેશની આજકાલ

તબીબી જગતનો આશ્ચર્યજનક કિસ્સો

૧૦ વર્ષના બાળકની શ્વાસનળીમાં ૭ વર્ષથી ફસાયેલી સિસોટી

અંતે ડો.હિમાંશુ ઠક્કરે જટીલ અને પડકારજનક સર્જરી કરી સિસોટી કાઢી બાળકને નવજીવન આપ્યું

આજકાલ કાર્યાલય

રાજકોટ

રમતાં રમતાં બાળકો અવારનવાર કાંઈક મોમાં નાખી દે અને ગળી જતાં વિકટ પરિસ્થિતિ ઉદ્દભવે તેવા અનેક કિસ્સાઓ વારંવાર બનતા હોય છે પરંતુ કોઈ વસ્તુ ૭ વર્ષ સુધી શ્વાસનળીમાં ફસાયેલ રહે તે એક કલ્પનાની બાબત ગણાય. તાજેતરમાં ડો.ઠક્કરની દાંત અને કાન-નાક-ગળાની સર્જીકલ હોસ્પિટલ ખાતે એક આવો જ કિસ્સો

શ્વાસનળીમાંથી નીકળેલી પ્લાસ્ટીકની સીસોટી

નોંધાયો, પ્રાપ્ત માહિતી મુજબ ગીર સોમનાથ જી.અને સૂત્રાપાડા તાલુકાના મટાણા ગામનો વિશ્મય હરીભાઈ નકુમ (ઉ.વ.૧૦), દીપુભાઈ દર્દીના દાદાના જણાવ્યા મુજબ વિશ્મય જ્યારે ૩ વર્ષનો હતો ત્યારે તે સીસોટી ગળી ગયો હતો. ત્યારબાદ વારંવાર તેનું ઉધરસ અને કફ થઈ જતાં હતાં અને ખૂબ જ દવાઓ કરાવતાં, વારંવાર હોસ્પિટલમાં

(અનુ. આઠમાં પાને)

બાળકની શ્વાસનળી

પાના નં. ૬ નું ચાલુ

દાખલ કરતાં છતાં પણ સામાન્ય રાહત જાણીતી અને દર પંદર દિવસે કે મહિને તેને હોસ્પિટલે લઈ જવો પડતો હતો. આવું અંદાજીત ૭ વર્ષ સુધી સતત દવાઓ અને ઈન્જેક્શન લીધા હતાં પરંતુ વિશ્મયને રાહત જણાતી ન હતી. અંતે દીપુભાઈ વિશ્મયને રાજકોટ લવાતાં માલૂમ પડયું હતું કે તેની શ્વાસનળીમાં જમણી બાજુ ખૂબ જ ઉંડે ફેફસાની નજીક કંઈક ફસાયેલ છે. ડો.હિમાંશુ ઠક્કરે બાળકને તપાસતા માલૂમ પડયું કે તેની જમણી બાજુના ફેફસામાં હવા બિલકુલ જતી જ ન હતી અને એક્સ-રે કરાવતાં માલૂમ પડયું હતું કે તેના ફેફસામાં કફ અને ચેપની અસર હતી. ફોરેન બોડી દૂરબીન વડે કાઢવાનું ઓપરેશન જેને બ્રોન્કોસ્કોપી કહેવાય છે. ક્યારેક આ પ્રોસીજર વખતે શ્વાસનળીમાં કાણું પડી જાય અથવા લોહી નીકળવા લાગે તો પરિસ્થિતિ અત્યંત ગંભીર થઈ જાય છે. આવાઅનેક જટિલ ઓપરેશનો સફળતાપૂર્વક પાર પાડવામાં માહિર એવા જાણીતા કાન-નાક-ગળાના સર્જન ડો.હિમાંશુ ઠક્કરે વિકટ સંજોગો હોવા છતાં પણ કોઈપણ જાતના કોમ્પલીકેશન વગર ગણતરીની મિનીટોમાં જ સફળતાપૂર્વક દૂરબીન વડે ઓપરેશન ગણતરીની મિનીટોમાં પાર પાડી નવજીવન આપ્યું હતું.

લોકસત્તા જનસત્તા

સાત વર્ષથી બાળકની શ્વાસનળીમાં ફસાયેલી પ્લાસ્ટિકની સિસોટી કઢાઈ

અમદાવાદ, સોમવાર

રમતા રમતા બાળકો અવારનવાર કંઈક મોંમા નાખી દઈને ગળી જતાં હોઈ વિકટ સ્થિતિ.ઉદ્દભવે તેવા કિસ્સાઓ વારંવાર બનતા હોય છે. પરંતુ કોઈક વસ્તુ સાત વર્ષ સુધી શ્વાસનળીમાં ફસાયેલી રહે તે એક વિસ્મયકારક ઘટના કહેવાય. ગિર સોમનાથ જિલ્લાના વિસ્મય નામના બાળકની શ્વાસનળીમાં સાત વર્ષથી પ્લાસ્ટિકની સિસોટી ફસાઈ ગઈ હતી. તબીબી જગતની દ્દષ્ટિએ પડકારજનક કેસમાં દૂરબિન વડે પ્લાસ્ટિકની સિસોટી કાઢવામાં સફળતા મળી છે.

ગીર સોમનાથના મટાણા ગામનો વિસ્મય હરિભાઈ નકુમ ત્રણ વર્ષની ઉંમરે સિસોટી ગળી ગયો હતો

પ્રાપ્ત માહિતી મુજબ ગિર સોમનાથ જિલ્લાના સૂત્રાપાડા તાલુકાના મટાણા ગામનો વિસ્મય હરિભાઈ નકુમ (ઉં. ૧૦) જ્યારે ત્રણ વર્ષનો હતો ત્યારે પ્લાસ્ટિકની સિસોટી ગળી ગયો હતો. ત્યારબાદ વારંવાર તેને ઉધરસ અને કફ થઈ જતા હતા. તેની વારંવાર દવાઓ કરાવવા છતાં પણ કોઈ ખાસ ફરક પડતો ન હતો.

વિસ્મયને દર પંદર દિવસે કે મહિને હોસ્પિટલે લઈ જવો પડતો હતો. આવું અંદાજિત સાત વર્ષ સુધી સતત દવાઓ અને ઈન્જેકશન લીધા હતા પરંતુ તેને રાહત જણાતી ન હતી. અંતે વિસ્મયના દાદા દીપુભાઈ તેના પૌત્રને રાજકોટ લઈ આવ્યા.

રાજકોટની હોસ્પિટલમાં સિટી સ્કેન કરાવતા માલુમ પડ્યું હતું કે, તેની શ્વાસનળીમાં જમણી બાજુ ખૂબ જ ઊંડે ફેફસાંની નજીક કંઈક ફસાયેલ છે. તેની જમણી બાજુના ફેફસાંમાં હવા બિલકુલ જતી ન હતી. એક્સ-રે કરાવતા માલુમ પડ્યું તેના ફેફસાંમાં કફ અને ચેપની અસર હતી. નાના બાળકોની શ્વાસનળી ખૂબ જ નાજુક અને સાંકડી હોય છે અને તેમાં પણ કંઈક વસ્તુ આટલા લાંબા સમયથી શ્વાસનળીમાં ફસાયેલ હોય ત્યારે શ્વાસનળીની દીવાલ સાથે તે ચોંટી જાય અને તેમાં ચેપ લાગી જાય છે.

ફોરેન બોડી (પ્લાસ્ટિકની સિસોટી) દૂરબિન વડે કાઢવાનું ઓપરેશન બ્રોન્કોસ્કોપી કહેવાય છે. તે ખૂબ જ કુનેહ અને નિપુણતા માંગી લે છે. ક્યારેક આ પ્રોસિજર વખતે શ્વાસનળીમાં કાણું પડી જાય અથવા લોહી નીકળવા લાગે તો પરિસ્થિતિ અત્યંત ગંભીર થઈ જાય છે.

રાજકોટના કાન-નાક-ગળાના સર્જન ડૉ. હિમાંશુ ઠક્કરના જણાવ્યા મુજબ આ એક ખૂબ જ ચેલેંજિંગ કેસ હતો. કારણ કે, બાળકની ઉંમર માત્ર દસ વર્ષ હતી. શ્વાસનળી ખૂબ જ નાજુક અને સાંકડી, ફોરેન બોડી પ્લાસ્ટિક સિસોટીની આસપાસ કફ જામેલો હતો. શ્વાસનળીની દીવાલ સાથે ચોંટેલી હતી તેની ઉપર ચામડીનું આવરણ આવી ગયેલું હતું અને શ્વાસનળીમાં રસી પણ થઈ ગઈ હતી. આટલા વિકટ સંજોગો હોવા છતાં પણ કોઈપણ જાતના કોમ્પ્લિકેશન વગર સફળતાપૂર્વક દૂરબિન વડે ઓપરેશન પાર પડાયું હતું.

Metal Screw Removed from 2.5-Year-Old Boy's Windpipe After 2.5 Months

DECCAN Chronicle

Home > Lifestyle > Metal screw removed from...

Metal screw removed from boy's windpipe in Gujarat

Rajkot: A two-and-a-half-year old boy got a new lease of life after a metal screw, stuck in his trachea (windpipe) for over three months, was removed by a city-based surgeon.
Mayank Morzaria, from Porbandar city, was brought here on March 25 in a critical condition as he was unable to eat and was suffering from cough and fever.
"The boy had reportedly swallowed the screw some three months ago. His parents took him to a local physician, who did not find anything dangerous, " Dr Himanshu Thakkar, an ENT surgeon, said.
"The X-Ray report clearly showed that a foreign body was stuck in the boy's trachea. A bronchoscopy was performed yesterday and the screw was removed successfully," he said. "The procedure was not an easy one because the foreign body was stuck in boy's bronchial wall - the passageway to carry air into the lungs - for almost three months and he could have died had the bronchial wall got punctured during bronchoscopy," the surgeon said.
However, there was no complication during the procedure and Mayank was discharged from the hospital after just a day-long stay, Dr Thakkar said, adding the boy was now in better condition

millenniumpost

Big Story Features Delhi Bengal Nation Opinion Editorial World Business

Home > Nation > Metal screw removed from...

30/03/2016

Metal screw removed from boy's windpipe in Gujarat

A two-and-a-half-year old boy got a new lease of life after a metal screw, stuck in his trachea (windpipe) for over three months, was removed by a city-based surgeon. Mayank Morzaria, from Porbandar city, was brought here on March 25 in a critical condition as he was unable to eat and was suffering from cough and fever. "The boy had reportedly swallowed the screw some three months ago. His parents took him to a local physician, who did not find anything dangerous," Dr Himanshu Thakkar, an ENT surgeon, said.

"The X-Ray report clearly showed that a foreign body was stuck in the boy's trachea. A bronchoscopy was performed yesterday and the screw was removed successfully," he said.

Metal Screw Removed from 2.5-Year-Old Boy's Windpipe After 2.5 Months

INDIA TODAY

Metal screw removed from boys windpipe in Gujarat

Rajkot, Mar 29 (PTI) A two-and-a-half-year old boy got a new lease of life after a metal screw, stuck in his trachea (windpipe) for over three months, was removed by a city-based surgeon.

Mayank Morzaria, from Porbandar city, was brought here on March 25 in a critical condition as he was unable to eat and was suffering from cough and fever.

"The boy had reportedly swallowed the screw some three months ago. His parents took him to a local physician, who did not find anything dangerous," Dr Himanshu Thakkar, an ENT surgeon, said.

"The X-Ray report clearly showed that a foreign body was stuck in the boys trachea. A bronchoscopy was performed yesterday and the screw was removed successfully," he said.

"The procedure was not an easy one because the foreign body was stuck in boys bronchial wall - the passageway to carry air into the lungs - for almost three months and he could have died had the bronchial wall got punctured during bronchoscopy," the surgeon said.

However, there was no complication during the procedure and Mayank was discharged from the hospital after just a day-long stay, Dr Thakkar said, adding the boy was now in better condition.
PTI VJA KA DK NSD

Business Standard
Saturday, December 07, 2024 | 05:57 AM IST EN | Hindi

Advertisement

Metal screw removed from boy's windpipe in Gujarat

A two-and-a-half-year old boy got a new lease of life after a metal screw, stuck in his trachea (windpipe) for over three months, was removed by a city-based surgeon.

Mayank Morzaria, from Porbandar city, was brought here on March 25in a critical condition as he was unable to eat and was suffering from cough and fever.

"The boy had reportedly swallowed the screw some three months ago. His parents took him to a local physician, who did not find anything dangerous, " Dr Himanshu Thakkar, an ENT surgeon, said.

"The X-Ray report clearly showed that a foreign body was stuck in the boy's trachea. A bronchoscopy was performed yesterday and the screw was removed successfully," he said.

"The procedure was not an easy one because the foreign body was stuck in boy's bronchial wall - the passageway to carry air into the lungs - for almost three months and he could have died had the bronchial wall got punctured during bronchoscopy," the surgeon said.

However, there was no complication during the procedure and Mayank was discharged from the hospital after just a day-long stay, Dr Thakkar said, adding the boy was now in better condition.

Metal Screw Removed from 2.5-Year-Old Boy's Windpipe After 2.5 Months

The Indian EXPRESS

Metal screw removed from boy's windpipe

Rajkot: A two-and-a-half-year old boy got a new lease of life after a metal screw, stuck in his trachea (windpipe) for over three months, was removed by a city-based surgeon. Mayank Morzaria, from Porbandar city, was brought here on March 25 in a critical condition as he was unable to eat and was suffering from cough and fever. "The boy had reportedly swallowed the screw some three months ago. His parents took him to a local physician, who did not find anything dangerous," Dr Himanshu Thakkar, an ENT surgeon, said.

"The X-Ray report clearly showed that a foreign body was stuck in the boy's trachea. A bronchoscopy was performed yesterday and the screw was removed successfully," he said.

"The procedure was not an easy one because the foreign body was stuck in boy's bronchial wall - the passageway to carry air into the lungs - for almost three months and he could have died had the bronchial wall got punctured during bronchoscopy," the surgeon said.

However, there was no complication during the procedure and Mayank was discharged from the hospital after just a day-long stay, Dr Thakkar said, adding the boy was now in better condition. PTI

THE TIMES OF INDIA

Metal screw removed from boy's windpipe in Rajkot

Rajkot: A two-and-a-half-year old boy got a new lease of life after a metal screw, stuck in his trachea (windpipe) for over three months, was removed by a city-based surgeon.

Mayank Morzaria, from Porbandar city, was brought here on March 25 in a critical condition as he was unable to eat and was suffering from cough and fever. "The boy had reportedly swallowed the screw some three months ago. His parents took him to a local physician, who did not find anything dangerous," Dr Himanshu Thakkar, an ENT surgeon, said. "The X-Ray report clearly showed that a foreign body was stuck in the boy's trachea. A bronchoscopy was performed yesterday and the screw was removed successfully," he said.

"The procedure was not an easy one because the foreign body was stuck in boy's bronchial wall - the passageway to carry air into the lungs - for almost three months and he could have died had the bronchial wall got punctured during bronchoscopy," the surgeon said. However, there was no complication during the procedure and Mayank was discharged from the hospital after just a day-long stay, Dr Thakkar said, adding the boy was now in better condition. PTI

Metal Screw Removed from 2.5-Year-Old Boy's Windpipe After 2.5 Months

जागरण

बच्चे की श्वास नली में तीन महीने से फंसा स्क्रू निकाला

तीन महीने पहले खेलने के दौरान स्क्रू निगल गए पोरबंदर के ढाई वर्षीय मासूम मयंक मोरजरिया की जान बच गई। सोमवार को राजकोट के चिकित्सक डॉ. हिमांशु ठक्कर ने श्वास नली में फंसे स्क्रू को सर्जरी के जरिये निकाल कर बच्चे को नई जिंदगी दी। मयंक को नाजुक हालत में

राजकोट: तीन महीने पहले खेलने के दौरान स्क्रू निगल गए पोरबंदर के ढाई वर्षीय मासूम मयंक मोरजरिया की जान बच गई। सोमवार को राजकोट के चिकित्सक डॉ. हिमांशु ठक्कर ने श्वास नली में फंसे स्क्रू को सर्जरी के जरिये निकाल कर बच्चे को नई जिंदगी दी। मयंक को नाजुक हालत में 25 मार्च को अस्पताल में भर्ती कराया गया था। उसे तेज बुखार और खांसी थी। वह खाना नहीं खा पा रहा था।

डॉ. ठक्कर के अनुसार, 'करीब तीन महीने पहले मयंक ने स्क्रू निगल लिया था। तकलीफ बढ़ने पर उसके परिजन स्थानीय डॉक्टर के यहां ले गए। चिकित्सक ने कुछ दवाइयां देकर कहा- खतरे वाली कोई बात नहीं।

बाद में जब बच्चे की हालत खराब हुई तो उस डॉक्टर ने जवाब दे दिया। तब परेशान परिवार वाले उसे लेकर मेरे पास आए।' उन्होंने बताया, 'एक्सरे से पता चला कि स्क्रू श्वास नली में धंसा हुआ है। उसे निकालना आसान नहीं था। क्योंकि ब्रांकोस्कोपी (सांस की नली की सर्जरी) के दौरान श्वास नली के फटने और बच्चे की मौत होने की आशंका थी।'

डॉ. हिमांशु ठक्कर ने कहा, 'लेकिन सर्जरी सफल रही। आपरेशन के बाद मयंक अब ठीक है। उसे हल्का खाना दिया गया। बच्चे को मंगलवार को अस्पताल से छुट्टी दे दी गई।'

31/03/2016

राजस्थान पत्रिका

बच्चे की श्वांसनली से निकाला स्क्रू

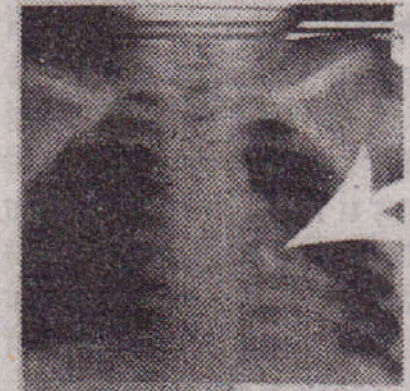

राजकोट. शहर के एक निजी अस्पताल में ढाई वर्षीय बच्चे की श्वांसनली में फंसे स्क्रू को ऑपरेशन के माध्यम से निकाल दिया गया। पोरबंदर निवासी पुनीत मोरजरिया के ढाई वर्ष के पुत्र मंयक को पिछले कुछ दिनों से सर्दी, बुखार की शिकायत थी। इसके बाद बच्चे को भूख लगना भी कम हो गया। इससे चिन्तित अभिभावकों ने स्थानीय चिकित्सक का संपर्क किया। जहां जांच में मयंक की श्वांस नली में स्क्रू फंसा हुआ दिखाई दिया। पांच दिन पूर्व बच्चे को राजकोट में विद्यानगर रोड स्थित डॉ. हिमांशु ठक्कर के अस्पताल में ले जाया गया। वहां प्र दूरबीन के माध्यम से ऑपरेशन कर स्क्रू को निकाला गया। यह स्क्रू करीब तीन माह से फंसा हुआ बताया है। डॉ. ठक्कर ने बच्चों के आसपास इस तरह की वस्तुएं नहीं रखने की सलाह दी है।

અબતક

ડો. હિમાંશુ ઠક્કર દ્વારા અઢી વર્ષનાં બાળકની શ્વાસનળીમાં ફસાયેલ મેટલનો સ્ક્રૂ દૂરબીન વડે કાઢી અપાયો

રાજકોટ, મંગળવાર
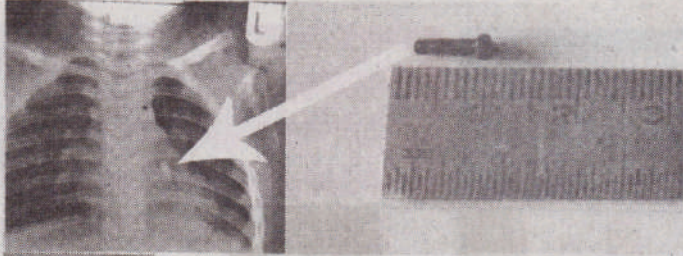

નાના બાળકોને જે તે વસ્તુ મોમાં નાખવાની આદતને કારણે ક્યારેક ગાંભીર પહરસ્કથીતી સર્જાઈ છે. તેવો જ એક કિસ્સો તાજેતરમાં અત્રે રાજકોટ, વિધ્યાનગર મેઈન રોડ સ્થીત ડો. ઠક્કરની ઈ.એન.ટી. હોસ્પિટલમાં નોંધાયો. મયંક મોરજરિયા, ઉમર અઢી વર્ષ (રે. પોરબંદર). દર્દીના માતાપિતાના જણાવ્યા મુજબ અંદાજિત અઢી મહિના પહેલા ઘરે રમતા રમતા મેટલનો સ્ક્રૂ ગળી ગયો હતો. ત્યાંથી ચિંતાતુર બનેલા માતા-પિતા તેને ડોક્ટર પાસે લઈ ગયા અને ત્યાં છાતીનો એક્સ-રે કઢાવતા સૌ ચોંકી ગયા હતા કેમ કે દર્દીના ડાબી સાઈડની શ્વાસનળીમાં મેટલનો સ્ક્રૂ ફસાયેલ દેખાયો. દર્દીના વાલીઓ તેને તાત્કાલિક અત્રે રાજકોટ વિધ્યાનગર રોડ સ્થીત ડો. ઠક્કરની ઈ.એન.ટી. હોસ્પિટલમાં લઈ આવ્યા હતા. ઈ.એન.ટી. સર્જન ડો. હિમાંશુ ઠક્કરે દર્દીને પ્રાથમિક તપાસી તથા એક્સ-રે જોઈ દૂરબીન વડે ઓપરેશન કરવાની સલાહ આપી હતી અને દર્દીને તાત્કાલિક ઓપરેશનમાં લઈ તાત્કાલિક દૂરબીન વડે અઢી મહિના જેટલા લાંબા સમયથી શ્વાસનળીમાં ફસાપેલ મેટલનો સ્ક્રૂ સલામત રીતે કાઢી આપ્યો હતો. આ કેસની ગંભીરતા એ હતી કે બાળકની ઉંમર માત્ર અઢી વર્ષ અને અઢી મહિના જેટલા લાંબા સમયથી શ્વાસનળીમાં મેટલનો સ્ક્રૂ ફસાપેલ હતો જે શ્વાસનળીની દીવાલ સાથે ચોંટી ગયેલ હતો. જેને કાઢતી વખતે ખૂબ જ તકેદારી રાખવી પડે કેમ કે આ ઓપરેશન દરમિયાન શ્વાસનળીમાં ઈજા પણ થઈ શકે જે ખૂબ જ જોખમી પુરવાર થઈ શકે તેમ હતું. પરંતુ આવા અનેક ઓપરેશનો પાર પાડવામાં માહિર એવા ડો. ઠક્કરે કોઈપણ જાતના કોમ્પ્લીકેશન વગર સફળતા પૂર્વક ઓપરેશન પાર પાડી બાળકને નવજીવન આપ્યું હતું. ડો. ઠક્કરની દાંત તથા કાન-નાક-ગળાની હોસ્પિટલ ખાતે આધુનિક સાધનો વડે દાંત તથા કાન-નાક-ગળાના કોઈ પણ રોગનું સચોટ નીદાન અને સારવાર કરી આપે છે.

અકિલા ન્યૂઝ

અઢી વર્ષના બાળકની શ્વાસનળીમાં ફસાયેલ સ્ક્રૂ દુરબીન વડે કાઢી આપતા ડો. હિમાંશુ ઠક્કર

ડો. હિમાંશુ ઠક્કર

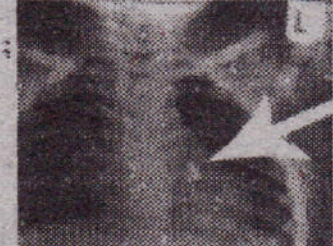

રાજકોટ તા. ૨૯: નાના બાળકોને જે તે વસ્તુ મોમાં નાખવાની આદતને કારણે ક્યારેક ગંભીર પરિસ્થીતી સર્જાઈ છે. તેવો એક કિસ્સો તાજેતરમાં ડો. ઠક્કરની ઈ.એન.ટી. હોસ્પિટલમાં નોંધાયો. મંયક મોરજરિયા (ઉમંર આ અઢી વર્ષ રે. (પારબંદર) દર્દીના માતાપિતાના જણાવ્યા મુજબ અંદાજિત અઢી મહિના પહેલા ઘરે રમતા મેટલનો સ્ક્રૂ ગળ ગયો હતો. ત્યારબાદ ડોક્ટરને બતાવતા કોઈ ગંભીર તરકલીફ ન જણાતા દર્દીના વાલીઓએ રાહતનો દમ લીધો. પરંતુ તેને વારંવાર શરદી, ઉધરસ અને તાવ આવી જતો હતો. એક અઠવાડીયા પહેલા તેણે ખોરાક લેવાનું પણ ઓછું કરી દીધું હતું આથી ચિંતાતુર બનેલા માતા-પિતા તેને ડોક્ટર પાસે લઇ ગયા અને ત્યાં છાતીનો એક્સ-રે કઢાવતા સૌ ચોકી ગયા હતા કેમ કે દર્દીના ડાબી સાઈડની શ્વાસનળીમાં મેટલનો સ્ક્રૂ ફસાયેલ દેખાયો.

દર્દીના વાલીઓ તેને તાત્કાલિક અત્રે રાજકોટ વિદ્યાનગર રોડ સ્થીત ડો.ઠક્કરની ઈ.એન.ટી. હોસ્પિટલમાં લઈ આવ્યા ઈ.એન.ટી. સર્જન ડો. હિમાંશુ ઠક્કરે દર્દીને પ્રાથમિક તપાસ તથા એક્સ-રે જોઈ દૂરબીન વડે ઓપરેશન કરવાની સલાહ આપી હતી.

દર્દીને તાત્કાલિક ઓપરેશનમાં લઈ દૂરબીન વડે અઢી મહિના જેટલાં લાંબા સમયથી શ્વાસનળીમાં ફસાયેલ મેટલનો સ્ક્રૂ સલામત રીતે ગણતરીની મિનિટોમાં કાઢી આપ્યો હતો. આ કેસની ગંભીરતા એ હતી કે બાળકની ઉંમર માત્ર અઢી વર્ષ અને અઢી મહિના જેટલા લાંબા સમયથી શ્વાસનળીમાં મેટલનો સ્ક્રૂ ફસાયેલ હતો જે શ્વાસનળીની દિવાલ સાથે ચોટી ગયેલ હતો. જેને કાઢતી વખતે ખૂબ જ તકેદારી રાખવી પડે કેમ કે આ ઓપરેશન દરમિયાન શ્વાસનળીમાં ઈજા પણ થઈ શકે જે ખૂબ જ જોખમી પુરવાર થઈ શકે તેમ હતું પરંતુ આવા અનેક ઓપરેશનો કુનેહ પૂર્વક પાર પાડવામાં માહિર એવા ડો. ઠક્કરે કોઈપણ જાતના કોમ્પ્લિકેશન વગર સફળતા પૂર્વક ઓપરેશન પાર પાડ્યું.

અત્રે નોંધનીય બાબત એ છે કે નાના બાળકોની શ્વાસનળી ખૂબ જ નાજુક અને સાકળી હોય છે. અને જ્યારે શ્વાસનળીમાં કંઈક ફસાઈ જાય ત્યારે પરિસ્થિતી વધારે જોખમી થઈ જાય છે. આવા સંજોગોમાં બાળકને ઓપરેશન માટે લઈ દૂરબીન વડે કોઈ પણ વસ્તું શ્વાસનળીમાંથી કાઢી આપવી તે ખૂબ જ ચોકસાઈ અને કુનેહ માંગી લે છે. ડો. ઠક્કરની દાંત તથા કાન, ગળાની હોસ્પિટલ ખાતે આધુનિક સાધનો વડે દાંત તથા કાન, નાક, ગળાના કોઈ પણ રોગનું સચોટ નીદાન અને સારવાર કરી આપવામાં આવે છે. (૨૫.૧૦)

ફૂલછાબ

શ્વાસનળીમાં ફસાયેલ મેટલનો સ્ક્રૂ દૂરબીન વડે કાઢી નવજીવન અર્પતા ડૉ. ઠક્કર

રાજકોટ: નાના બાળકોને જે તે વસ્તુ મોંમાં નાખવાની આદતને કારણે ક્યારેક ગંભીર પરિસ્થિતી સર્જાય છે. તેવો કિસ્સો તાજેતરમાં ડો. ઠક્કરની ઈ.એન.ટી. હોસ્પિટલમાં નોંધાયો હતો. મયંક મોરજરિયા, (ઉમર અઢી વર્ષ) (રે. પોરબંદર) દર્દીના માતાપિતાના જણાવ્યા મુજબ અંદાજીત અઢી મહિના પહેલા ઘરે રમતા રમતા મેટલનો સ્ક્રુ ગળી ગયો હતો, ત્યારબાદ ડોક્ટરને બતાવવા કોઈ ગંભીર તકલીફ ન જણાતા દર્દીના વાલીઓએ રાહતનો દમ .લીધો, પરંતુ તેને વારંવાર શરદી, ઉધરસ અને તાવ આવી જતો હતો, અને એક અઠવાડીયા પહેલા તેણે ખોરાક લેવાનું પણ ઓછું કર્યું હતું.માતા-પિતા તેને ડોક્ટર પાસે લઇ ગયા અને છાતીનો એક્સ-રે કઢાવતા સૌ ચોંકી ગયા હતા કેમ કે દર્દીના ડાબી સાઈડની શ્વાસનળીમાં મેટલનો સ્ક્રુ ફસાયેલ હતો.

વાલીઓ રાજકોટ વિદ્યાનગર રોડ સ્થિત ડો. ઠક્કરની ઈ.એન.ટી. હોસ્પિટલમાં લઈ આવ્યા હતા. ઈ.એન.ટી. સર્જન ડૉ. હિમાંશુ ઠક્કરે દર્દીને પ્રાથમિક તપાસી તથા એક્સ-રે જોઈ દૂરબીન વડે ઓપરેશન કરવાની સલાહ આપી હતી અને દર્દીને તાત્કાલીક ઓપરેશનમાં લઈ તાત્કાલીક દૂરબીન વઢે અઢી મહિના જેટલા લાંબા સમયથી શ્વાસનળીમાં ફસાયેલ મેટલનો સ્કુ સલામત રીતે ગણતરીની મિનિટોમાં કાઢી આપ્યો હતો અને નવજીવન બક્ષ્યું હતું.

સંદેશ ePaper

અઢી વર્ષના બાળકને અઢી મહિનાની યાતનામાંથી ત્વરિત મૂક્તિ

શ્વાસનળીમાં ફસાયેલો મેટલનો સ્ક્રૂ દૂરબીન વડે કાઢી અપાયો

જટિલ સર્જરી હેમખેમ પાર પડતાં માતા-પિતાને રાહત

રાજકોટ, તા. ૨૯ : નાના બાળકોને જે તે વસ્તુ મોંમા નાંખવાની આદતને કારણે ક્યારેક ગંભીર પરિસ્થિતિ સર્જાય છે. આવા જ એક કેસ રાજકોટના તબીબ સમક્ષ આવ્યો હતો. જેમાં અઢી વર્ષનો બાળક રમતાં રમતાં મેટલનો સ્ક્રૂ ગળી ગયો હતો. જેની જટિલ સર્જરી હેમખેમ પાર પડાતાં બાળકને યાતનામાંથી મુક્તિ મળી હતી અને તેના માતા પિતાને રાહત થઈ હતી.

પોરબંદર રહેતા મોરજરીયા દંપત્તીના જણાવ્યા અનુસાર તેમનો અઢી વર્ષનો પુત્ર મયંક અંદાજે અઢી મહિના પહેલાં ઘરે રમતા રમતા મેટલનો સ્ક્રૂ ગળી ગયો હતો. ત્યારબાદ ડોક્ટરને બતાવતાં કોઈ તકલીફ જણાઈ ન હતી. પરંતુ બાદમાં મયંકને વારંવાર શરદી, ઉધરસ અને તાવ આવી જતો હતો. એક મહિના પહેલાં તેણે ખોરાક લેવાનું પણ ઓછું કરી દીધું હતું. આથી ચિંતાતુર મા બાપે ડોક્ટરને બતાવી છાતીનો એક્સ રે લીધો હતો. જે જોઈને સૌ ચોંકી ગયા હતા. તેમાં બાળકની ડાબી સાઈડની શ્વાસ નળીમાં મેટલનો સ્ક્રૂ ફસાયો હોવાનું દેખાતું હતું.

બાળકને તાત્કાલિક પોરબંદરથી રાજકોટ વિદ્યાનગર મેઈન રોડ સ્થિત ડો.હિમાંશુ ઠક્કરની ઈ.એન.ટી. હોસ્પિટલમાં લાવવામાં આવ્યો. ડો. ઠક્કરે બાળ દર્દીને તપાસી, એક્સ રે જોઈને દૂરબીન વડે ઓપરેશન કરવાની સલાહ આપી હતી. અને બાળકને તાત્કાલિક ઓપરેશનમાં લઈ, દૂરબીન વડે અઢી મહિના જેટલા લાંબા સમયથી શ્વાસનળીમાં ફસાયેલ મેટલનો સ્ક્રૂ સલામત રીતે ગણતરીની મિનિટોમાં કાઢી આપ્યો હતો. બાળકની શ્વાસનળી ખુબજ સાંકળી અને નાજૂક હોય છે. ત્યારે કોઈ પણ જાતના કોમ્પ્લીકેશન વગર આ સર્જરી પાર પડતાં બાળકને લાંબી યાતનામાંથી છૂટકારો મળ્યો હતો.

पत्रिका

खेलते समय नाक के दाहिने हिस्से में डाल दिया था मेटल का स्क्रू

तीन वर्ष के बच्चे की नाक में फंसा स्क्रू दूरबीन से निकाला

पत्रिका न्यूज़ नेटवर्क
patrika.com

राजकोट. सामान्यतया खेलते समय बच्चे कुछ ऐसी हरकत करते हैं जो उनके ही जान के लिए जोखिम बन जाती हैं। ऐसा ही हादसा राजकोट शहर के तीन वर्ष के एक बच्चे के साथ हुआ।

शहर के निवासी ऋषि जिंजुवाडिया के तीन वर्ष के पुत्र शौर्य (3) ने घर पर खेलते समय नाक के दाहिने हिस्से में मेटल का स्क्रू डाल दिया। बच्चे के पिता ने स्क्रू निकालने का प्रयास किया लेकिन बच्चे ने गहरी सांस ली और स्क्रू नाक में गहराई तक पहुंच गया।

पिता ने बच्चे को शहर के विद्यानगर रोड स्थित एक निजी अस्पताल पहुंचाया। वहां ईएनटी सर्जन डॉ. हिमांशु ठक्कर ने बच्चे को तुरंत ऑपरेशन थियेटर में ले जाकर दूरबीन से कुछ ही मिनटों में बच्चे की नाक के दाहिने हिस्से में फंसे मेटल के स्क्रू को निकाल दिया। बच्चे की नाम में करीब डेढ़ सेंटीमीटर लंबा स्क्रू दूरबीन के जरिए निकाला गया।

सांस की नली में फंसने पर जान का जोखिम

डॉ. हिमांशु के अनुसार यदि बहुत संकरी जगह में गहराई तक फंसा मेटल का स्क्रू नाक से फिसलकर सांस की नली में फंस जाता है तो जान को जोखिम हो सकती है। स्क्रू निकालते समय नाक से खून निकलने की समस्या होने पर कठिन परिस्थिति होने की स्थिति में वे अनेक ऑपरेशन सफलतापूर्वक कर चुके हैं। उन्होंने शौर्य की नाक से भी बिना किसी जटिलता के ही दूरबीन से मेटल का स्क्रू निकालकर मुसीबत से बाहर निकाला। बच्चे के पिता ऋषि ने डॉ. हिमांशु का आभार जताया।

સવારે ચા, સાંજે **અકિલા** સોશ્યલ મીડિયા આવૃત્તિ

Date :- 25-10-2021

akilanews.com **VISHESH**

ત્રણ વર્ષના બાળકના નાકમાં ફસાયેલ મેટલ સ્ક્રુ ગણતરીની મિનિટોમાં કાઢી આપતા ઇએનટી સર્જન ડો. હિમાંશુ ઠક્કર

સ્ક્રુ જો સરકીને ઉતરી જાય તો શ્વાસનળીમાં ફસાઇ જાય, જીવનું જોખમ ઉભુ થાય

રાજકોટ: અત્રે પ્રાપ્ત માહિતી મુજબ રીશી ભાઈ જીંજુવાડિયાનો ત્રણ વર્ષનો પુત્ર શોર્યએ ઘરે રમતા રમતા નાકમાં જમણી બાજુ મેટલનો સ્ક્રુ નાખી દીધો તેમના પિતા રિશી ભાઈ એ તરત જ તે સ્ક્રુ કાઢવાનો પ્રયત્ન કર્યો પણ બાળકે ઊંડો શ્વાસ લઈ જતા સ્ક્રુ નાકમાં ઊંડે ઉતરી ગયો.

બાળક ના પિતા રિશી ભાઈ તાત્કાલિક તેને અત્રે વિદ્યાનગર રોડ સ્થિત ડો હિમાંશુ ઠક્કરની હોસ્પિટલ ખાતે લઈ આવ્યા.ત્યાં ડો હિમાંશુ ઠક્કરે તાત્કાલીક તપાસ કરી તો માલુમ પડ્યું કે સ્ક્રુ નાકના ઊંડે ફસાઈ ગયો હતો. ડો. ઠક્કરે કોઈ પણ જાતનો વિલંબ કર્યા વિના બાળકને ઓપરેશન થિયેટરમાં લઈ દૂરબીન વડે નાકમાં જમણી બાજુ ફસાયેલ મેટલનો સ્ક્રુ દૂરબીન વડે ગણતરીની મિનિટો માંજ કાઢી આપ્યો.

આ કેસની વિકટ પરિસ્થિતિ એ હતી કે બાળકની ઉંમર માત્ર ૩ વર્ષ નાકની ખુબજ સાંકડી જગ્યામાં ઊંડે ફસાયેલ મેટલનો સ્ક્રુ જો સરકીને ઉતરી જાય તો તે શ્વાસ નળીમાં ફસાય જાય અને જીવનું જોખમ ઉભું થાય. વળી સ્ક્રુ કાઢતી વખતે નાકમાંથી લોહી નીકળવાની સમસ્યા ઉભી થાય આ તમામ વિકટ પરિસ્થિતિ ઓ હોવા છતાં આવા અનેક ઓપરેશનો સફળતા પૂર્વક પાર પાડવામા માહિર એવાં ડો. હિમાંશુ ઠક્કરે કોઈપણ જાતના કોમ્પ્લિકેશન વગર ત્રણ વર્ષના માસુમ બાળકના નાક માંથી આશરે દોઢેક સે.મી. મોટો સ્ક્રુ દૂરબીન વડે કાઢી આપી બાળકને મુસીબતમાંથી ઉગારી લીધો હતો. આ તબક્કે બાળકના પિતા રિશીભાઈએ ડો ઠક્કર સાહેબનો હૃદય પૂર્વક આભાર માન્યો હતો. ઉલ્લેખનીય છે કે ડો. ઠક્કર હોસ્પિટલ ખાતે દાંત તથા કાન નાક ગળાના તમામ રોગોનું અત્યાધુનિક સાધનો દ્વારા નિદાન અને સારવારની તમામ સુવિધાઓ ઉપલબ્ધ છે. સરનામું: ડો. ઠક્કર હોસ્પિટલ ૨૦૨, લાઈફ લાઈન બિલ્ડીંગ વિદ્યાનગર મેઈન રોડ રાજકોટ. ૦૨૮૧ - ૨૪૮૩૪૩૪ . મો ૯૧૦૬૧ ૧૯૦૩૮.

Scan to Watch the Video

1st इंडिया NEWS

1.5CM SCREW REMOVED FROM NOSE OF 3-YEAR-OLD IN RAJKOT

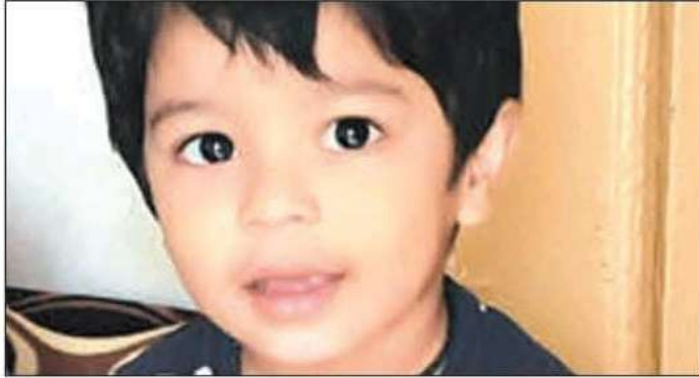

Rajkot: A metal screw of around 1.5cm stuck inside the nose of a three-year-old child on Sunday was successfully removed by a Rajkot-based ENT surgeon. Shaurya Jinjuvadiya was reportedly playing with the screw when it got stuck in his nose. After failing to remove it on his own, the boy's father rushed the child to private ENT surgeon Dr Himanshu Thakkar. "The screw was stuck in the deeper part of the child's nose. On examination, it was located on the right side of the nasal cavity and was removed with the help of zero degree endoscopy used for nasal surgery," Dr Thakkar said.

PLEASE SEND US YOUR PRESS STATEMENTS & INVITES AT: news.ahmedabad@firstindia.co.in

તા. ૦૩-૧૧-૨૦૨૧

VOICE OF DAY

ત્રણ વર્ષના બાળકના નાકમાં ફસાયેલ મેટલ સ્ક્રુ ગણતરીની મિનિટોમાં કાઢી આપતા જાણીતા ઈ એન ટી સર્જન ડો હિમાંશુ ઠક્કર

રીશીભાઈ જીંજુવાડિયાનો ત્રણ વર્ષનો પુત્ર શોર્યએ ઘરે રમતા રમતા નાકમાં જમણી બાજુ મેટલનો સ્ક્રુ નાખી દીધો તેમના પિતા રિશીભાઈએ તરત જ તે સ્ક્રુ કાઢવાનો પ્રયત્ન કર્યો પણ બાળકે ઊંડો શ્વાસ લઇ જતા સ્ક્રુ નાકમાં ઊંડે ઉતરી ગયો. બાળકના પિતા રિશી ભાઈ તાત્કાલિક તેને અત્રે વિદ્યાનગર રોડ સ્થિત ડો હિમાંશુ ઠક્કરની હોસ્પિટલ ખાતે લઈ આવ્યા ત્યાં ડો હિમાંશુ ઠક્કરે તાત્કાલીક તપાસ કરી તો માલુમ પડ્યું કે સ્ક્રુ નાકના ઊંડે ફસાઈ ગયો હતો.ડો ઠક્કરે કોઈ પણ જાતનો વિલંબ કર્યા વિના બાળકને ઓપરેશન થિયેટરમાં લઇ દૂરબીન વડે નાકમાં જમણી બાજુ ફસાયેલ મેટલનો સ્ક્રુ દૂરબીન વડે ગણતરીની મિનિટો મા જ કાઢી આપ્યો. આ કેસની વિકટ પરિસ્થિતિ એ હતી કે બાળકની ઉંમર માત્ર ૩ વર્ષ.નાકની ખુબજ સાંકડી જગ્યામાં ઊંડે ફસાયેલ મેટલનો સ્ક્રુ જો સરકીને ઉતરી જાયતો તે શ્વાસ નળીમાં ફસાય જાય અને જીવનું જોખમ ઉભું થાય.વળી સ્ક્રુ કાઢતી વખતે નાકમાંથી લોહી નીકળવાની સમસ્યા ઉભી થાય આ તમામ વિકટ પરિસ્થિતિ ઓ હોવા છતાં આવા અનેક ઓપરેશનો સફળતા પૂર્વક પાર પાડવામા માહિર એવાં ડો હિમાંશુ ઠક્કરે કોઈપણ જાતના કોમ્પ્લિકેશન વગર ત્રણ વર્ષના માસુમ બાળક ના નાક માંથી આશરે દોઢેક સેન્ટિ મી મોટો સ્ક્રુ દૂરબીન વડે કાઢી આપી બાળકને મુસીબતમાંથી ઉગારી લીધો હતો.આ તબક્કે બાળકના પિતા રિશીભાઈએ ડો ઠક્કર સાહેબનો હૃદય પૂર્વક આભાર માન્યો હતો.

Metal Screw Removed from 3-Year-Old Boy's Nose

દેશ-પરદેશની આજકાલ

25/10/2021

ત્રણ વર્ષના શૌર્યએ રમતાં-રમતાં નાકમાં સ્ક્રુ નાંખી દીધો

બાળકે શ્વાસ ઉંડો લઈ લેતાં ઉંડે ઉતરી ગયો: ડો.હિમાશું ઠકકરે દુરબીનથી સ્ક્રુ કાઢી બાળકને બચાવ્યો

આજકાલ કાર્યાલય
રાજકોટ

રીશીભાઈ જીંજુવાડીયાનો ત્રણ વર્ષનો પુત્ર શૌર્યએ ઘરે રમતા રમતા નાકમાં જમણી બાજુ મેટલનો સ્ક્રુ નાખી દીધો તેમના પિતા રિશીભાઈએ તરત જ તે સ્ક્રુ કાઢવાનો પ્રયત્ન કર્યો પણ બાળકે ઉંડો શ્વાસ લઈ લેતા સ્ક્રુ નાકમાં ઉંડે ઉતરી ગયો. બાળકના પિતા રીશીભાઈ તાત્કાલીક તેને અત્રે વિદ્યાનગર રોડ સ્થિત ડો.હિમાંશુ ઠકકરની હોસ્પિટલ ખાતે લઈ આવ્યા ત્યાં ડો.હિમાંશુ ઠકકરે તાત્કાલીક તપાસ કરી તો માલુમ પડયું કે સ્ક્રુ નાકમાં ઉંડે ફસાઈ ગયો હતો.

ડો.ઠકકરે કોઈપણ જાતનો વિલંબ કર્યા વિના બાળકને ઓપરેશન થિયેટરમાં લઈ દૂરબિન વડે નાકમાં જમણી બાજુ ફસાયેલ મેટલનો સ્ક્રુ દૂરબીન વડે ગણતરીની મિનિટોમાં જ કાઢી આપ્યો.

આ કેસની વિકટ પરિસ્થિતિ એ હતી કે બાળકની ઉંમર માત્ર ૩ વર્ષની હતી. નાકની ખૂબજ સાંકડી જગ્યામાં ઉંડે ફસાયેલ મેટલનો સ્ક્રુ જો સરકીને ઉતરી જાય તો શ્વાસનળીમાં ફસાઈ જાય અને જીવનું જોખમ ઉભું થાય. વળી સ્ક્રુ કાઢતી વખતે નાકમાંથી લોહી નિકળવાની સમસ્યા ઉભી થાય.

આ તમામ વિકટ પરિસ્થિતિઓ હોવા છતાં આવા અનેક ઓપરેશનો સફળતાપૂર્વક પાર પાડવામાં માહિર ડો.હિમાંશુ ઠકકરે કોઈપણ જાતના કોમ્પિલકેશન વગર ત્રણ વર્ષના માસુમ બાળકના નાકમાંથી આશરે દોઢેક સેન્ટિમીટર મોટો સ્ક્રુ દૂરબીન વડે કાઢી આપી બાળકને મુસીબતમાંથી ઉગારી લીધો હતો.

સાંજ સમાચાર

25/10/2021

ત્રણ વર્ષના બાળકના નાકમાં ફસાયેલ મેટલ સ્ક્રુ ગણતરીની મિનિટોમાં કાઢી આપતા જાણીતા ઈએનટી સર્જન ડો. હિમાંશુ ઠકકર

તાજેતરમાં રીશીભાઈ જીંજુવાડિયાનો ત્રણ વર્ષનો પુત્ર શોર્યએ ઘરે રમતા રમતા નાકમાં જમણી બાજુ મેટલનો સ્ક્રુ નાખી દીધો તેમના પિતા રિશીભાઈએ તરત જ તે સ્ક્રુ કાઢવાનો પ્રયત્ન કર્યો પણ બાળકે ઊંડો શ્વાસ લઈ જતા સ્ક્રુ નાકમાં ઊંડે ઉતરી ગયો. બાળકના પિતા રિશીભાઈ તાત્કાલિક તેને અત્રે વિદ્યાનગર રોડ સ્થિત ડો હિમાંશુ ઠક્કરની હોસ્પિટલ ખાતે લઈ આવ્યા. ત્યાં ડો. હિમાંશુ ઠક્કરે તાત્કાલીક તપાસ કરી તો માલુમ પડ્યું કે સ્ક્રુ નાકના ઊંડે ફસાઈ ગયો હતો. ડો ઠક્કરે કોઈ પણ જાતનો વિલંબ કર્યા વિના બાળકને ઓપરેશન થિયેટરમાં લઈ દૂરબીન વડે નાકમાં જમણી બાજુ ફસાયેલ મેટલનો સ્ક્રુ દૂરબીન વડે ગણતરીની મિનિટોમાં જ કાઢી આપ્યો.

આ કેસની વિકટ પરિસ્થિતિ એ હતી કે બાળકની ઉંમર માત્ર ૩ વર્ષ. નાકની ખુબજ સાંકડી જગ્યામાં ઊંડે ફસાયેલ મેટલનો સ્ક્રુ જો સરકીને ઉતરી જાય તો તે શ્વાસ નળીમાં ફસાય જાય અને જીવનું જોખમ ઉભું થાય. વળી સ્ક્રુ કાઢતી વખતે નાકમાંથી લોહી નીકળવાની સમસ્યા ઉભી થાય આ તમામ વિકટ પરિસ્થિતિઓ હોવા છતાં આવા અનેક ઓપરેશનો સફળતાપૂર્વક પાર પાડવામા માહિર એવાં ડો. હિમાંશુ ઠક્કરે કોઈપણ જાતના કોમ્પ્લિકેશન વગર ત્રણ વર્ષના માસુમ બાળકના નાકમાંથી આશરે દોઢેક સેન્ટિમીટર મોટો સ્ક્રુ દૂરબીન વડે કાઢી આપી બાળકને મુસીબતમાંથી ઉગારી લીધો હતો.

આ તબક્કે બાળકના પિતા રિશીભાઈ એ ડો ઠક્કર સાહેબ નો હૃદય પૂર્વક આભાર માન્યો હતો. ડો ઠક્કર હોસ્પિટલ ખાતે દાંત તથા કાનનાક ગળાના તમામ રોગો નું અત્યાધુનિક સાધનો દ્વારા નિદાન અને સારવાર ની તમામ સુવિધાઓ ઉપલબ્ધ છે. સરનામું ડો ઠક્કર હોસ્પિટલ ૨૦૨ લાઈફ લાઈન બિલ્ડીંગ વિદ્યાનગર મેઈન રોડ રાજકોટ. ૦૨૮૧-૨૪૮૩૪૩૪. મો. ૯૧૦૬૧૧૯૦૩૮.

Metal Nut Removed from 4-Year-Old Boy's Nose

The Times of India

06/01/2022

Metal nut removed from four-year-old boy's nose

TNN / Jan 6, 2022, 04:05 IST

SHARE | AA | FOLLOW US

Rajkot: Four-year-old boy Monit Joshi from Rajkot got a new lease of life after doctors removed a metal nut stuck in his nostril.

Mohit was brought to the hospital two weeks ago with a 1cm-wide metal nut stuck in his right nostril. He had accidentally put the bolt inside his nose. He was having trouble breathing as there was narrow space for air to pass.

Also, doctors said that the metal nut was too close to the nasal cavity. "If the nut had slipped into the nasal cavity, it would have endangered the child's life," said ENT specialist Dr Himanshu Thakar, who removed the bolt endoscopically.

Though the incident occurred two weeks ago, the doctors disclosed the information on Wednesday after keeping Monit under observation. After doctors were sure that the child was completely safe, they disclosed the case details.

"If the nut had gone further inside, the patient could have died. Or, during removal if he had started bleeding, it would create more problems," said Thakar. "Metal nut was 1cm-wide and the chances of complication was very high. However, without any surgery we could remove it endoscopically," he added.

Scan to Watch the Video

INTERNATIONAL BUSINESS TIMES

World | US | Economy & Markets | Companies | Technology | Digital Life | Culture | Sports | Crypto | Opinion

- World
- Doctors Remove Metal Nut Stuck Inside 4-Year-Old Child's Nostril
- By Suman Varandani
- Published 01/06/22 AT 8:00 AM EST
- **KEY POINTS**

The child was taken to the hospital in December His parents told the doctors he had accidentally put the nut up his nose The child had then started facing breathing difficulties

The doctors at a hospital in India saved the life of a 4-year-old child, who had a metal nut stuck inside his nostril.

The boy, identified as Monit Joshi, lives in the city of Rajkot in the western state of Gujarat. The child was reportedly brought to the hospital in December with a wide metal nut stuck in his right nostril. His parents told the doctors he had accidentally put the nut up his nose; however, it remains unclear where the child found the metal nut.

The child started to face breathing difficulty as there was a very narrow space for air to pass. During inspection, the doctors found the nut was very close to his nasal cavity, VTV Gujarati reported [Google Translate].

"If the nut had slipped to his nasal cavity, it would have endangered the child's life," ENT specialist Dr Himanshu Thakur, who conducted the procedure to remove the nut, told The Times of India.

"If the nut had gone further inside, the patient could have died. Or, during removal if he had started bleeding, it would create more problems," Thakur said. "Metal nut was 1cm-wide and the chances of complication was very high. However, without any surgery we could remove it endoscopically."

While the incident took place in December, the doctors revealed the case to the media only Wednesday after the child was kept under observation, and was found to be completely out of danger.

In November last year, the doctors at a hospital in India saved the life of an 18-year-old by removing two iron rods that had entered his body when his bike collided with a car. The incident took place in Rohtak, a city in the northern state of Haryana. Doctors in the cardio and anesthesia departments went back and forth before deciding to perform the extremely difficult surgery, which took nearly five hours to complete. The process began with a cardiac surgery, but, later, a mechanic who cuts iron rods was called into the operation room. The mechanic cut the rod into small pieces, following which they were removed.

Metal Nut Removed from 4-Year-Old Boy's Nose

1st इंडिया NEWS

1.5 cm metal bolt removed from 4-year-old boy's nose

Rajkot: Children tend to insert foreign objects in their ears, nose or mouth and, so was the case of four-year-old Mohit from Rajkot. ENT surgeons removed a 1.5-centimetre metal bolt from his nose.

Mohit, son of Manoj Joshi, while playing had put a metal bolt inside his nose. The screw had gone deep inside the nose, making it extremely difficult for the parents to pull it out with their hands.

Speaking to First India, ENT surgeon Dr Himanshu Thakkar said, "Normally children tend to put things in their ears, nose and mouth without knowing the severity of the condition. Mohit's case was no different, but he forcefully pushed the bolt far behind. Luckily, his father saw it and the child and was brought to me. We safely removed the bolt with an endoscope and a camera."

Dr Thakkar added doctors removed the bolt without giving anaesthesia to the child. Thankfully, there was no bleeding.

"Had the bolt entered the wind, air or food pipe or if there was bleeding during the removal, it could have resulted into a disaster," said Dr Thakkar.

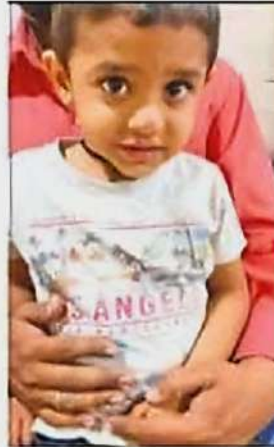

(Clockwise) 4-yr-old Mohit, ENT surgeon Dr Himanshu Thakkar and 1.5 cm bolt recovered

Scan to Watch the Video

Metal Nut Removed from 4-Year-Old Boy's Nose

06/01/2022

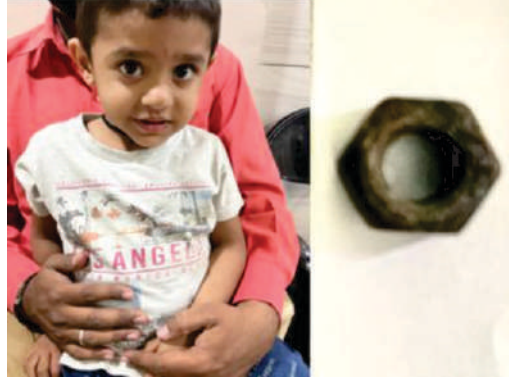

દિવ્ય ભાસ્કર

- રાજકોટમાં 4 વર્ષીય બાળકના નાકમાં મેટલ બોલ્ટ ફસાયો હતો, જેને પગલે શહેરની એક ખાનગી હોસ્પિટલના તબીબે નાકમાં દૂરબીન વડે મેટલ બોલ્ટ શોધી બહાર કાઢી બાળકને દર્દમુક્ત કર્યો છે. મહત્ત્વની વાત એ છે કે આ જટિલ સર્જરી કોઇપણ જાતના ચહેરા પર વાઢકાપ વિના નાકના છીદ્રોમાંથી દૂરબીન દ્વારા મેટલ બોલ્ટને બહાર કાઢ્યો હતો.
- આ અંગે તબીબી ડો હિમાંશુ ઠક્કરે જણાવ્યું હતું કે મારી પાસે 4 વર્ષીય મોહિત જોશી નામના બાળકનો કેસ આવ્યો હતો, જેણે ઘરે રમતાં-રમતાં જમણી બાજુ નાકમાં મેટલ બોલ્ટ નાખી દીધો હતો. બાળકનાં માતા-પિતા જ્યારે મારી પાસે આવ્યાં એ સમયે તાત્કાલિક તપાસ કરી તો માલૂમ પડ્યું કે મેટલ બોલ્ટ નાકના ઊંડે ફસાઈ ગયો હતો, તેથી મેં કોઈપણ જાતનો વિલંબ કર્યા વિના બાળકને ઓપરેશન થિયેટરમાં લઇ દૂરબીન વડે નાકમાં જમણી બાજુ ફસાયેલા મેટલ બોલ્ટને દૂરબીન વડે ગણતરી ન મિનિટોમાં જ કાઢી આપ્યો હતો.
- લોહી નીકળવાની સમસ્યા પણ ઉત્પન્ન થઈ હોત તેમણે વધુમાં જણાવ્યું હતું કે મારી દરેક વાલીને અપીલ છે કે બાળકોનું ધ્યાન રાખો, આ કેસની વિકટ પરિસ્થિતિ એ હતી કે બાળકની ઉમર માત્ર 4 વર્ષ છે. નાકની ખૂબ જ સાંકડી જગ્યામાં ઊંડે ફસાયેલા મેટલ બોલ્ટ જો સરકીને ઊતરી જાય તો એ શ્વાસ નળીમાં ફસાય જાય અને જીવનું જોખમ ઊભું થાય. આ ઉપરાંત બોલ્ટને કાઢતી વખતે નાકમાંથી લોહી નીકળવાની સમસ્યા પણ ઉત્પન્ન થઈ હોત.

TV9 ગુજરાતી

- Rajkot: બાળકોના માતા-પિતા માટે આંખ ઉઘાડનારો કિસ્સો, બાળકના નાકમાં ઊંડે ઉતરી ગયો મેટલનો બોલ્
- શું હતી સમગ્ર ઘટના?

રાજકોટના જ રહેવાસી મનોજભાઈ જોશીના 4 વર્ષના પુત્રએ ઘરમાં રમતા રમતા એક મેટલનો બોલ્ટ નાકમાં નાખી દીધો હતો. નાના બાળકના નાક કરતા સાઈઝમાં મોટો એવો મેટલનો બોલ્ટ નાકમાં ઊંડે સુધી ફસાઈ ગયો હતો. માતા-પિતા બાળકને લઈને તાત્કાલિક રાજકોટના વિદ્યાનગર રોડ સ્થિત ડૉ. હિમાંશુ ઠક્કરની હોસ્પિટલ પહોંચી ગયા હતા.

નાકની સાંકળી જગ્યામાંથી બોલ્ડને કાઢવો મુશ્કેલ હતો. જો કે ડૉ. હિમાંશુ ઠક્કરે ખૂબ જ કુનેહ પૂર્વક 4 વર્ષના બાળકના નાકમાં જમણી બાજુ ફસાયેલ મેટલના બોલ્ટને ગણતરીની મિનિટોમાં કાઢી દીધો. ડૉ. હિમાંશુ ઠક્કરે ઓપરેશન કર્યા વગર જ માત્ર દૂરબીનની મદદથી બાળકના નાકમાંથી મેટલનો બોલ્ટ કાઢી તેને બચાવી લીધો હતો.

ડૉક્ટર સામે આ પડકાર હતો

વિકટ પરિસ્થિતિ એ હતી કે બાળકની ઉંમર માત્ર 4 વર્ષ હતી અને બોલ્ટની સાઈઝ નાકના છિદ્ર કરતા મોટી હતી. જેથી બોલ્ટને કાઢતી વખતે નાકમાંથી લોહી નીકળી શકવાની અથવા તો મેટલનો બોલ્ટ નાકમાં પાછળ સરકીને ગળામાં ઉતરી અન્નનળી કે શ્વાસનળીમાં ફસાઈ જાય તેવુ જોખમ પણ હતુ.

જો આવુ થાત તો બાળક માટે તો જીવનું જોખમ ઉભુ થઈ જાત. જો કે આ વિકટ પરિસ્થિતિમાં પણ ડૉ.હિમાંશુ ઠક્કરે ખૂબ જ કાળજી પૂર્વક મેટલનો બોલ્ટ બાળકના નાકમાંથી થોડી જ મિનિટોમાં કાઢી આપ્યો હતો. બાળકને નવજીવન મળતા બાળકના માતા-પિતાએ ડૉ. હિમાંશુ ઠક્કરનો હૃદય પૂર્વક આભાર માન્યો હતો.

જો કે આ કિસ્સો તમામ બાળકોના માતા-પિતા માટે આંખો ઉઘાડનારો બન્યો છે. દરેક માતા-પિતાએ આ કિસ્સામાંથી બોધ મેળવીને નાના બાળકોને લઈને કેટલીક સાવચેતીઓ રાખવી ખૂબ જરુરી છે.

Coin Cell Battery had been stuck for 1 months in 2-year-old Boy's Foodpipe- Removed

15/07/2015

Business Standard

Coin cell battery surgically removed from boy's foodpipe

Press Trust of India | Rajkot
July 15, 2015 Last Updated at 19:32 IST

A coin-shaped battery, which remained stuck in the food pipe of a two-year-old boy for more than a month, was surgically removed, a city-based surgeon said here today.

"We have successfully removed a coin-shaped battery cell, which was the size of a 50-paise coin, from the foodpipe of a two-year-old boy," doctor Himanshu Thakkar, a city-based surgeon who treated the boy told PTI.

Two-year-old Harsh Kalpesh Siddhpura, a native of Ghoghavadar town of Rajkot district, suffered severe cough and fever since a month and was unable to drink even the water, Thakkar said.

"We were shocked, when an X-Ray report (of the boy) revealed a coin-shaped metal stuck in the patient's foodpipe," the surgeon said.

"The coin cell battery was stuck at the top of the boy's food pipe, due to which he could not eat or drink. It was surgically removed on Monday," he said.

"The boy was kept under observation after the surgery and today he was discharged from my hospital," he said.

The surgeon said that the incident was bizzare and could have killed the boy because the battery released fatal acids.

"Luckily, other organs of the boy were not affected and he is completely fine" he said.

"The oesophagoscopy surgery was most challenging, considering the child's age and the foreign body, which was stuck on the upper part of foodpipe," Thakkar said, adding that the procedure was done without any complication.

DeshGujarat

Coin cell battery surgically removed from boy's foodpipe in Rajkot

A coin-shaped battery, which remained stuck in the food pipe of a two-year-old boy for more than a month, was surgically removed, a city-based surgeon said here today.

"We have successfully removed a coin-shaped battery cell, which was the size of a 50-paise coin, from the foodpipe of a two-year-old boy," doctor Himanshu Thakkar, a city-based surgeon who treated the boy told PTI.

Two-year-old Harsh Kalpesh Siddhpura, a native of Ghoghavadar town of Rajkot district, suffered severe cough and fever since a month and was unable to drink even the water, Thakkar said.

"We were shocked, when an X-Ray report (of the boy) revealed a coin-shaped metal stuck in the patient's foodpipe," the surgeon said.

"The coin cell battery was stuck at the top of the boy's food pipe, due to which he could not eat or drink. It was surgically removed on Monday," he said.

"The boy was kept under observation after the surgery and today he was discharged from my hospital," he said.

The surgeon said that the incident was bizzare and could have killed the boy because the battery released fatal acids.

"Luckily, other organs of the boy were not affected and he is completely fine" he said.

"The oesophagoscopy surgery was most challenging, considering the child's age and the foreign body, which was stuck on the upper part of foodpipe," Thakkar said, adding that the procedure was done without any complication.

Coin Cell Battery had been stuck for 1 months in 2-year-old Boy's Foodpipe- Removed

15/07/2015

દેશ-પરદેશની **આજકાલ**

માત્ર ૨ વર્ષના બાળકના અન્નનળીમાં બેટરીસેલ ફસાયો

દૂરબીનથી સેલ કાઢી ડો.ઠક્કરે બાળકની જિંદગી બચાવી

15/07/2015

સાંજ સમાચાર

માત્ર બે વર્ષના બાળકની અન્નનળીમાંથી ૧ મહિનાથી ફસાયેલો મેટલ બેટરીનો સેલ દુરબીન વડે કાઢી બાળકની જીંદગી બચાવતા જાણીતતા ઈએનટી સર્જન ડો. ઠક્કર

રાજકોટ તા.૧૫

નાના બાળકો અવાર નવાર રમતા રમતા કંઈક મોમાં નાખી દે અને ત્યાર બાદ કેવી સમસ્યા સર્જાઈ શકે તેવો જ એક કિસ્સો તાજેતરમાં બન્યો. કલ્પેશભાઈ સિદ્ધપુરનો પુત્ર હર્ષ (ઉ.વર્ષ ૨) ગામ–ઘોઘાવદર, તા. ગોંડલ છેલ્લા લગભગ ૧ મહિનાથી ગળાની તકલીફથી પરેશાન હતો, તેને શરદી, ઉધરસ, તાવ જેવી સમસ્યા માટે છેલ્લા ૧ મહિનાથી વિવિધ જગ્યાએ દવાઓ કરાવી. અંતે ગળા નીચે માત્ર પ્રવાહી જ ઉતરતું હતું અને તે પણ માંડ માંડ. દર્દીના પિતા કલ્પેશભાઈ દીકરાની આવી હાલતથી ખુબ જ ચિંતિત હતા.

તેઓ બાળકને રાજકોટ વિધ્યાનગર મેઈન રોડ સ્થિત, ૨૦૨–લાઈફ લાઈન બિલ્ડિંગ ખાતે ડો. હિમાંશુ ઠક્કરની ઈ.એન.ટી. હોસ્પિટલે બતાવવા આવ્યા ત્યારે ડો. ઠક્કરે ગળાની પ્રાથમિક તપાસ કરી બાળકનો ગળાનો એક્સ–રે કઢાવવાની સલાહ આપી અને જ્યારે એક્સ–રે આવ્યો ત્યારે દર્દીના સગાને ખુબ જ આશ્ચર્ય થાઈ તેવું મેટલની કંઈક વસ્તુ ગળામાં અન્નનળીના ઉપરના ભાગમાં વચ્ચે જ ફસાયેલ જોવા મળેલ. દર્દીના સગાને વિગતવાર પૂછતા તેઓને કહયું હતું કે અમોને કંઈ જ ખબર નથી કે તેણે કંઈક વસ્તુ મોઢામાં નાખી હતી અને ક્યારે ગળી ગયો હશે? ડો. ઠક્કર આવા અનેક કિસ્સાઓના ઓપરેશનો દુરબીન વડે પાર પાડવામાં ખુબ જ માસ્ટરી ધરાવે છે. તેમણે દર્દીના સગાને સમજાવી દુરબીન વડે બાળકની અન્નનળીમાં ફસાયેલ મેટલનો બેટરીનો સેલ કુનેહપુર્વક ગણતરીની મિનિટોમાં જ કાઢી આપી બાળકને નવજીવન આપ્યું હતું. આ કેસની ગંભીરતા એ હતી કે બાળકની ઉંમર માત્ર ૨ વર્ષ, શું ગળી ગયો હતો તે દર્દીના વાલીઓને પણ ખબર ન હતી. બાળકની અન્નનળી ખુબ જ નાજુક અને સાંકળી હોય છે તેવામાં આટલો લાંબો સમય લગભગ ૧ મહિનાથી કંઈપણ વસ્તુ ગળામાં ફસાયેલી રહેવી અને તે પણ બેટરી સેલ કે જેમાંથી જલદ એસિડ અન્નનળીમાં ખુબ જ ઈજા કરી શકે છે.

આ ઓપરેશન દરમિયાન અન્નનળીને ઈજા પણ થઈ શકે અને ક્યારેક જીવ જોખમમાં પણ મુકાઈ શકે છે. પરંતુ કહેવત છે ને કે રામ રાખે તેને કોણ ચાખે તે આ કિસ્સામાં યથાર્થ ઠરી હતી અને ડો. ઠક્કરે કોઈપણ જાતના કોમ્પ્લિકેશન વગર કુનેહ પુર્વક ઓપરેશન દુરબીન વડે પાર પાડેલ, દર્દીના પિતા કલ્પેશભાઈ અને માતા ગીતાબેને ડો. હિમાંશુ ઠક્કરનો હર્ષથી અશ્રુભીની આંખે આભાર માન્યો હતો.

15/07/2015

સવારે ચા સાંજે **અકિલા** ન્યુઝ

ઘોઘાવદરના ૨ વર્ષના બાળકની અન્નનળીમાં ફસાયેલ સેલ દૂરબીન વડે દૂર કરતા ડો. હિમાશું ઠક્કર

રાજકોટ, તા. ૧૫ : બાળકો અવાર-નવાર રમતા રમતા કંઈક મોમા નાખી દે અને ત્યારબાદ કેવી સમસ્યા શકે તેવો એક કિસ્સો તાજેતરમાં બન્યો. કલ્પેશભાઈ સિદ્ધપુરનો પુત્ર હર્ષ (ઉ.વ.૨) ગામ-ઘોઘાવદર તા. ગોંડલ, છેલ્લા લગભગ ૧ મહિનાથી ગળાની તકલીફથી પરેશાન હતો તેને શરદ, ઉધરસ, તાવ જેવી સમસ્યા માટે છેલ્લા ૧ મહિનાથી વિવિધ જગ્યાએ દવાઓ કરાવી અંતે ગળા નીચે માત્ર પ્રવાહી જ ઉતરતું હતું અને તે પણ માંડ માંડ, દર્દીના પિતા કલ્પેશભાઈ દીકરાની હાલતથી ચિંચિત હતા તેઓ બાળકને રાજકોટ વિદ્યાનગર મેઈન રોડ સ્થિત ૨૦૨ લાઈફલાઈન બિલ્ડીંગ ખાતે ડો. હિમાંશુ ઠક્કરની ઈ.એન.ટી. હોસ્પિટલે બતાવવા આવ્યા ત્યારે ડો. ઠક્કરે ગળાની પ્રાથમિક તપાસ કરી બાળકની ગળાની એકસ-રે કઢાવવાની સલાહ આપી જયારે એકસ-રે આવ્યો ત્યારે દર્દીના સગાને ખૂબ જ આશ્ચર્ય થાઈ તેવું મેટલની કંઈક વસ્તુ ગળામાં અન્નનળીના ઉપરના ભાગમાં વચ્ચે જ ફસાયેલ જોવા મળેલ. દર્દીના સગાને વિગતવાર પુછતા તેઓએ કહ્યું હતું કે અમોને કઈ જ ખબર નથી કે તેણે કંઈક વસ્તુ મોઢામાં નાખી હતી અને કયારે ગળી ગળી ગયો હશે ? ડો. ઠક્કર આવા અનેક કિસ્સાઓના ઓપરેશનો દૂરબીન વડે પાર પાડવામાં માસ્ટરી ધરાવે છે. તેમણે દર્દીના સગાને સમજાવી દૂરબીન વડે બાળકની અન્નનળીમાં ફસાયેલા મેટલનો બેટરીનો સેલ કુનેહપૂર્વક ગણતરીની મિનિટોમાં જ કાઢી આપી બાળકને નવજીવન આપ્યું હતું.

આ કસની ગંભીરતા એ હતી કે બાળકની ઉંમર માત્ર ૨ વર્ષ, શું ગળી ગયો હતો તે દર્દીના વાલીઓને પણ ખબર ન હતી. બાળકની અન્નનળી ખૂબ જ નાજુક અને સાંકળી હોય છે તેવામાં આટલો લાંબો સમય લગભગ ૧ મહિનાથી કંઈપણ વસ્તુ ગળામાં ફસાયેલી રહેવી અને તે પણ બેટરી સેલ કે જેમાંથી જલદ એસિડ અન્નનળીમાં ખૂબ જ ઈજા કરી શકે છે આ ઓપરેશન દરમિયાન અન્નનળી ને ઈજા પણ થઈ શકે અને કયારેય જીવ જોખમમાં પણ મુકાઈ શકે છે. પરંતુ કહેવાત છે ને કે રામ રાખે તેણે કોણ ચાખે તે આ કિસ્સામાં યથાર્થ કરી હતી. ડો. ઠક્કરે કોઈપણ જાતના કોમ્પ્લિકેશન વગર કુનેહ પૂર્વક ઓપરેશન દૂરબીન વડે પાર પાડેલ, દર્દીના પિતા કલ્પેશભાઈ અને માતા ગીતાબેને ડો. હિમાંશુ ઠક્કરનો હર્ષથી અશ્રુભીની આંખે આભાર માન્યો હતો કે તેમણે તેના વ્હાલસોયા દીકરાની જિંદગી બચાવી હતી. (૯.૮)

ડો. ઠક્કર ઈ. એન. ટી. એન્ડ, ડેન્ટલ સર્જીકલ હોસ્પિટલ
૨૦૨, લાઈફ લાઈન બિલ્ડીંગ, માઈલસ્ટોન હોસ્પિટલ સામે, વિદ્યાનગર મેઈન રોડ, પટેલ બોર્ડીંગ સામે, રાજકોટ
ફોન: ૨૪૮૩૪૩૪, મો. ૯૮૯૮૦ ૨૪૧૫૦, ૯૪૨૮૦ ૦૩૮૪૮
E-Mail : drhimanshuthakkar@gmail.com Website : www.entanddentalsurg.com

15/07/2015

સંદેશ ePaper

માસુમે રમતા-રમતા મેટલનો સેલ મોંઢામાં નાખી દીધો, ને..

અન્નનળીમાં મહિનાથી ફસાયેલો બેટરીનો સેલ કાઢી, બાળકને બક્ષ્યું નવજીવન..!

ઈ.એન.ટી. સર્જરીની કમાલથી વ્હાલસોયાનો ખિલખિલાટ કાયમ રહ્યો

રાજકોટ તા ૧૫

નાના બાળકો ક્યારેક રમતા રમતા કોઈ વસ્તુ મોંઢામાં નાંખી દે ત્યારે કેવી ગંભીર સમસ્યા સર્જાઈ શકે તેવો કિસ્સો તાજેતરમાં ગોંડલના ઘોઘાવદર ગામે બન્યો હતો. કલ્પેશભાઈ સિધ્ધપુરાનો પુત્ર હર્ષ (ઉ.વ.૨) છેલ્લા એક મહિનાથી ગળાની તકલીફથી પરેશાન હતો. જેને આનુસંગિક શરદી, ઉધરસ, તાવ જેવી તકલીફ માટે ઘણી જગ્યાએ દવા કરાવી. હર્ષને ગળાની નીચે માત્ર પાણી જ ઉતરતું હતું, તે પણ માંડ માંડ. લાડકા દીકરાની આવી હાલતથી ચિંતિત માતા-પિતા વિદ્યાનગર મેઈન રોડ સ્થિત ડો.હિમાંશુ ઠક્કરની ઈ.એન.ટી. હોસ્પિટલે બતાવવા આવ્યા. ત્યારે ડોક્ટરની સલાહથી એક્સરે આવ્યો તેમાં અન્નનળીમાં ધાતુની બેટરીનો સેલ ફસાયેલો જોતાં માતાપિતા પણ આશ્ચર્યમાં મુકાઈ ગયા હતા.

આ તકે અનુભવી ડોક્ટરે સગાને સમજાવી, દૂરબીન વડે બાળકની અન્નનળીમાં ફસાયેલો બેટરીનો સેલ કુનેહ પૂર્વક બહાર કાઢી બાળકને નવજીવન આપ્યું હતું. બાળકની અન્નનળી સાંકડી હોય છે, તેમાં પણ એક મહિનાથી બેટરી સેલમાંથી નીકળતો જલદ એસિડ અન્નનળીને ખુબ ઈજા પહોંચાડી શકે છે. પરંતુ આ કિસ્સામાં રામ રાખે તેને કોણ ચાખે કહેવત યથાર્થ ઠરતા હર્ષના માતા પિતાની આંખમાં હર્ષના આંસુ આવી ગયા હતા.

Large 3 cm Seed Removed from 22-Year-Old Boy's Foodpipe

દિવ્યાંગ યુવાનનાં અન્નનળીમાં ફસાયેલો મોટો ઠળીયો દૂરબીન વડે કાઢી આપતા ઈએન્ટિ સર્જન ડો.હિમાંશુ ઠક્કર

રાજકોટ તા.૧૪

રાજકોટ વિદ્યાનગર રોડ સ્થિત ડો ઠક્કર ની દાંત તથા કાન નાક ગળા ની હોસ્પિટલમાં એક અનોખો કેસ આવ્યો જેમાં જન્મ થીજ માનાસિક રીતે નબળા એવા ૨૨ વર્ષ ના રાજકોટ ના યુવક મોહિત પીરવાની ના ગળા માં આશરે ૩ભળત મોટો ઠડીયો ફસાઈ ગયો હતો. તેને ગળા માં ખુબજ દુખાવો અને ગળા નીચે પાણી પણ ઉતરતું નહતું. સાથે ઉલટી પણ થતી હતી આવી હાલત માં તેને હોસ્પિટલમાં લાવવા માં આવેલ.ડો હિમાંશુ ઠક્કરે નિદાન કરી તાત્કાલિક ધોરણે સારવાર ચાલુ કરી હતી. આ દર્દી ને ઓપેરાશન થિએટર માં લઇ દૂરબીન વડે ગણતરી ની મિનિટો માંજ અન્નનળી માં ફસાયેલ આશરે ૩ભળત મોટો અને ધારદાર ઠડીયો દૂરબીન વડે સફળતાપૂર્વક કાઢી આપ્યો હતો.

આ કેસ ની વિકટ પરિસ્થિતિ એ હતી કે આટલો મોટો ઠડીયો અને તે પણ ધારદાર હોવાથી કાઢતી વખતે અન્નનળી ને ઈજા પણ થઈ શકે.લોહી પણ નીકળી શકે અને જો દૂરબીન વડે ના નીકળે તો ખુબજ મોટું ઓપેરાશન કરવું પડે પરંતુ આવા વિકટ સંજોગોમાં પણ આવા અને ઓપેરાશનો સફળતાપૂર્વક પાર પાડનાર ડો હિમાંશુ ઠક્કરે ખુબજ કુનેહપૂર્વક આ ઓપરેશન દૂરબીન વડે પાર પાડી યુવક નો જીવ બચાવ્યો હતો .આ તબકે દર્દી ના પરિવારજનો એ ડો ઠક્કર નો હૃદયપૂર્વક આભાર માન્યો હતો.

kathiawad post

14/08/2019

ડો. હિમાંશુ ઠક્કર દ્વારા વધુ એક સફળ સર્જરી

૨૨ વર્ષના દિવ્યાંગ યુવકના ગળામાં ૩ સે.મી.નો ઠરીયો ફસાઈ જતા તાત્કાલીક ધોરણે ઓપરેશન કરી અન્નનળીમાં ફસાયેલ ઠરીયો બહાર કાઢ્યો

રાજકોટ તા. ૧૪ : તાજેતર માં રાજકોટ શહેરમાં વિદ્યાનગર રોડ સ્થિત ડો ઠક્કર ની દાંત તથા કાન નાક ગળા ની હોસ્પિટલમાં એક અનોખો કેસ આવ્યો જેમાં જન્મ થીજ માનાસિક રીતે નબળા એવા ૨૨ વર્ષ ના રાજકોટના યુવક મોહિત પીરવાનીના ગળા માં આશરે ૩ સે.મી.નો મોટો ઠરીયો ફસાઈ ગયો હતો. તેને ગળામાં ખુબજ દુખાવો અને ગળા નીચે પાણી પણ ઉતરતું નહતું. સાથે ઉલટી પણ થતી હતી આવી હાલતમાં તેને હોસ્પિટલમાં લાવવા માં આવેલ.

ડો હિમાંશુ ઠક્કરે નિદાન કરી તાત્કાલિક ધોરણે સારવાર ચાલુ કરી હતી.આ દર્દી ને ઓપરેશન થિએટરમાં લઈ દૂરબીન વડે ગણતરી ની મિનિટોમાંજ અન્નનળીમાં ફસાયેલ આશરે ૩ સે.મી.નો મોટો અને ધારદાર ઠરીયો દૂરબીન વડે સફળતાપૂર્વક કાઢી આપ્યો હતો.

આ કેસની વિકટ પરિસ્થિતિ એ હતી કે આટલો મોટો ઠરીયો અને તે પણ ધારદાર હોવાથી કાઢતી વખતે અન્નનળી ને ઈજા પણ થઈ શકે.લોહી પણ નીકળી શકે અને જો દુરબીન વડે ના નીકળે તો ખુબજ મોટું ઓપેરાશન કરવું પડે પરંતુ આવા વિકટ સંજોગોમાં પણ આવા અને ઓપેરાશનો સફળતાપૂર્વક પાર પાડનાર ડો હિમાંશુ ઠક્કરે ખુબજ કુનેહપૂર્વક આ ઓપરેશન દૂરબીન વડે પાર પાડી યુવક નો જીવ બચાવ્યો હતો.આ તબકે દર્દી ના પરિવારજનો એ ડો ઠક્કર નો હૃદયપૂર્વક આભાર માન્યો હતો. હોસ્પિટલ : ૨૦૨ લાઈફ લાઈન બિલ્ડીંગ વિદ્યાનગર મેઈન રોડ રાજકોટ. મો ૯૪૨૮૦૦૩૮૪૮.(૩૭.૭)

Scan to Watch the Video

Scan to Watch the Video

Betel Nut Removed from 3-Year-Old Child's Airway After 1 Month

અબતક

શ્વાસનળીમાંથી સોપારીના ટુકડા કાઢી બાળકની જિંદગી બચાવી

રાજકોટ,ગુરૂવાર

તાજેતરમાં રાજકોટ ખાતે વિદ્યાનગર મેઈન રોડ સ્થિત ડો. ઠક્કરની દાંત તથા કાન-નાક-ગળાની સર્જીકલ હોસ્પિટલ ખાતે એક બાળકની શ્વાસનળીમાં આશરે એક મહિનાથી પણ વધારે સમયથી ફસાયેલ સોપારીના ત્રણ-ચાર ટુકડા દૂરબીનથી કાઢવાની સર્જરી સફળતાપૂર્વક પાર પાડવામાં આવી હતી.

વિદ્યાનગર મેઈન રોડ પર સ્થિત ડો.ઠક્કર ઈએનટી હોસ્પિટલ ખાતે યુવરાજ અમીતભાઈ (ઉ.વ.૩) આશરે એક મહિનાથી પણ વધારે સમયથી ઉધરસ અને કફની તકલીફથી પીડાતા બાળકને લવાયો હતો. બાળકનો એક્સ-રે કઢાવતા માલુમ પડયું હતું કે બાળકનું જમણી બાજુનું ફેફસુ ઓછુ કામ કરતું હતું અને તેમાં ઈન્ફેક્શનની અસર પણ થતી હતી.

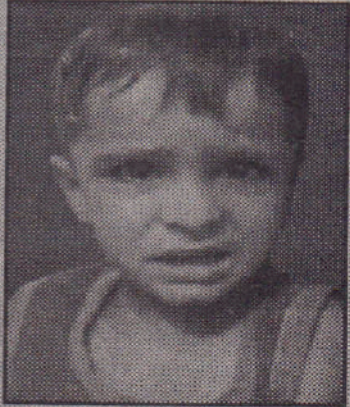

તબીબ ક્ષેત્રની જટીલ સર્જરી બ્રોન્કોસ્કોપીની મદદથી ગણતરીની મીનીટોમાં સફળતાપૂર્વક ઓપરેશન પાર પાડી સોપારી બહાર કાઢવામાં આવી હતી. ડો.હિમાંશુભાઈના જણાવ્યા મુજબ નાના બાળકોને પુરતા દાંત ન આવે ત્યાં સુધી શીંગદાણા,દાળીયા વિ. ચાવી ન શકાય તેવી વસ્તુઓ ન આપવી.

गुजरात वैभव

डॉ. हिमांशु ठक्कर ने दूरबीन से तीन वर्षीय बच्चे की सांस नली से सुपारी के टुकड़े निकाले

राजकोट। हाल ही में राजकोट के विद्यानगर मेन रोड पर स्थित डॉ. ठक्कर के दांत तथा कान-नाक-गले के सर्जिकल अस्पताल में एक बच्चे की सांस नली में लगभग एक महीने से भी अधिक समय से फंसे सुपारी के चार-चार टुकड़ो को दूरबीन से निकाला गया।

छोटे बच्चे कोई भी वस्तु मुंह में डाल देते हैं, जिसके कारण कभी-कभी काफी गंभीर परिस्थिति पैदा हो जाती है। ऐसा ही एक मामला विद्यानगर मेन रोड स्थित डॉ. ठक्कर ईएनटी अस्पताल में हुआ। प्राप्त जानकारी के अनुसार राजकोट निवासी तीन वर्षीय युवराज अमितभाई को लगभग एक महीने से भी अधिक दिनों से खांसी एवं कफ की तकलीफ थी। बारंबार सर्दी की दवा लेने के बाद भी कोई फर्क नहीं पड़ रहा था। बाद में युवारज को सांस लेने में भी कठिनाई होने लगी।

उसके एक्सरे से पता चला कि उसका दाएं हिस्से का फेफड़ा काफी कम कार्य कर रहा था तथा उसमें इंफेक्शन का असर भी था। डॉ.ठक्कर ने बताया कि बच्चों की सांस नली काफी नाजुक होती है। इस केस में बच्चे की सांस नली के साथ सुपारी के टुकड़े चिपक गए थे तथा आसपास कफ जम गया था। दूरबीन से कफ साफ कर के सांस नली की दिवार के साथ चिपके फोरेन बॉडी को निकालना काफी खतरनाक होता है। क्योंकि दूरबीन की साइज सिर्फ तीन मीमी होती है। अगर सांस नली की दिवार से यह फोरेन बॉडी निकालते समय छेद हो जाते तो अधिक तकलीफ होती है। डॉ. हिमांशु ठक्कर ने इस जटिल ऑपरेशन को कुछ ही मिनट में सफलतापूर्वक पूरा किया।

डॉ.ठक्कर का कहना है कि कोई भी वस्तु सांस नली में एक महीने से अधिक समय तक रहे तो सांस नली में इंफेक्शन,कफ तथा सूजन आ जाती है। फोरेन बॉडी निकालते समय अगर सांस नली में से खून निकले तब भी गंभीर परिस्थिति उत्पन्न हो जाती है।

डॉ. ठक्कर ने कहा कि छोटे बच्चों को जब तक पूरे दांत नहीं आएं तब तक मूंगफली, चाबी इत्यादि वस्तुएं नहीं देनी चाहिएं। खेलते-खेलते खिलाने की आदत बच्चों को नहीं डालनी चाहिए।

દેશ-પરદેશની આજકાલ

ત્રણ વર્ષનાં બાળકની શ્વાસનળીમાંથી સોપારીનાં ચાર ટુકડા નીકળ્યાં

ડો. હિમાંશુ ઠક્કરે જટીલ સર્જરી કરી ગણતરીની મિનિટોમાં ટુકડા બહાર કાઢયાં

આજકાલ કાર્યાલય

રાજકોટ

તાજેતરમાં ડો. ઠક્કરે એક બાળકની શ્વાસનળીમાં એક મહિનાથી ફસાયેલ સોપારીના ત્રણ-ચાર ટુકડા દુરબીનથી કાઢવાની સર્જરી સફળતાપુર્વક પાર પાડવામાં આવેલ.

પ્રાપ્ત માહિતી અનુસાર યુવરાજ અમીતભાઈ ઉ.વ.૩ છેલ્લા એક મહિનાથી બાળકને ઉધરસ અને કફની તકલીફ હતી. વારંવાર શરદીની દવાઓ લેવા છતાં પણ ફરક જણાતો ન હતો અને બાળકને ધીમે ધીમે શ્વાસ લેવામાં પણ તકલીફ પડવા લાગી હતી. ડો. ઠક્કરે બાળકની પ્રાથમીક તપાસ કરતા જાણવા મળ્યું કે, તેના જમણા ફેફસામાં બીલકુલ હવા જતી ન હતી અને બાળકને શ્વાસ નળીમાં દુરબીન વડે તપાસ કરવાની જરૂર જણાઈ હતી. પરંતુ આંવા અનેક જટીલ ઓપરેશનો સફળતાપુર્વક પાર પાડનાર ડો. હિમાંશુ ઠક્કરે માત્ર ગણતરીની મીનીટોમાં જ બાળકની શ્વાસ નળીમાંથી ફસાયેલ સોપારીના ટુકડા કાઢી આપ્યા હતા.

Betel Nut Removed from 2-Year-Old Child's Airway After 5 Months

14/09/2015

અબતક

બે વર્ષના બાળકની શ્વાસનળીમાંથી સફળ રીતે સોપારીનો કટકો કાઢતા ડો.હિમાંશુ ઠક્કર

રાજકોટ,સોમવાર

બાબરા તાલુકાના નીલવડા ગામનો રાજ દેવરાજભાઈ છેલ્લાં પાંચ મહિનાથી અવારનવાર ઉધરસ, કફ અને ક્યારેક તાવ આવી જવાથી વારંવાર બીમાર થઈ જતા હતો. ત્રણેક વખત હોસ્પિટલમાં દાખલ પણ કરવો પડ્યો હતો પરંતુ કોઈ ફરક ન પડતા અંતે તેને રાજકોટ વિદ્યાનગર મેઈન રોડ સ્થિત ડો.હિમાંશુ ઠક્કરની, ઠક્કર ઈએનટી હોસ્પિટલ ખાતે લઈ આવ્યા હતા. પ્રાથમિક તપાસ અને સીટી સ્કેન કરાવતા માલૂમ પડ્યું હતું કે તેની શ્વાસનળીમાં કંઈક વસ્તુ ફસાયેલ છે ડો.ઠક્કરે દર્દીના સગાને સારવાર વિશે સમજાવી શ્વાસનળીમાં દુરબીન ઉતારી તપાસની જરૂર જણાતા દર્દીને ઓપરેશનમાં લઈ દૂરબીન વડે તાત્કાલીક શ્વાસનળીમાં ફસાયલ ફોરેન બોડી સોપારીનો કટકો કાઢી આપ્યો હતો.

નાના બાળકની શ્વાસનળી ખૂબ જ નાજુક અને સાંકડી હોય છે અને કોઈપણ વસ્તુ પાંચ મહિના જેટલા લાંબા સમય સુધી શ્વાસનળીમાં ફસાયેલ રહે તે બાબત જ આપણને પરિસ્થિતિની ગંભીરતાનો ખ્યાલ આપે છે. ડો. હિમાંશુભાઈના જણાવ્યા મુજબ સોપારીનો કટકો શ્વાસનળીની દિવાલ સાથે ચોંટી ગયેલ હતો અને આજુબાજુ કફ જામી ગયેલ હતો. આવા કિસ્સામાં ખૂબ જ કુનેહપૂર્વક શ્વાસનળીમાં દૂરબીન ઉતારી, ખૂબ જ સાવધાની પૂર્વક આવા ફોરીન બોડીને શ્વાસનળીની દિવાલથી અલગ પાડી ધ્યાનપૂર્વક શ્વાસનળીમાંથી બહાર કાઢવું પડે કેમ કે જો દિવાલને ઈજા થાય અથવા રકતસ્રાવ થાય તો પરિસ્થિતિ ગંભીર બને અને બાળકના જીવનું જોખમ ઉભુ થઈ શકે પરંતુ આવા અનેક ઓપરેશનો ખૂબ જ સફળતાપૂર્વક પાર પાડનારા ડો.હિમાંશુ ઠક્કરે કોઈપણ જાતના કોમ્પીલેકશન વગર શ્વાસનળીમાં પાંચ મહિના જેટલા લાંબાગાળાથી ફસાયેલ સોપારીનો કટકો દૂરબીન વડે કાઢી આપી.

15/09/2015

દેશ-પરદેશની આજકાલ

બે વર્ષના બાળકની શ્વાસનળીમાં પાંચ મહિના સુધી સોપારીનો કટકો ફસાયેલો રહ્યો !

ડો.હિમાંશુ ઠક્કરે દુરબીન વડે કાઢી બાળકને નવજીવન આપ્યું

રાજકોટ

બાબરા તાલુકાના નીલવડા ગામના દેવરાજભાઈ નારણકાનો પુત્ર, રાજભા (ઉ.વ.૨ વર્ષ) લગભગ છેલ્લા પાંચ મહિનાથી અવારનવાર ઉધરસ, કફ અને ક્યારે તાવ આવી જવાથી વારંવાર બીમાર થઈ જતો હતો. તેને બાબરા જસદણ અને બોટાદ વારંવાર દવા કરાવી હતી પરંતુ કોઈ જ ફરક ન પડતાં અંતે ડો.હિમાંશુ ઠક્કરની, ઠક્કર ઈએનટી હોસ્પિટલ ખાતે લઈ આવ્યા હતાં. સીટી સ્કેન કરાવતાં માલૂમ પડયું હતું કે તેની શ્વાસનળીમાં કંઈક વસ્તુ ફસાયેલ છે. ડો.ઠક્કરે દૂરબીન વડે તાત્કાલિક શ્વાસનળીમાં ફસાયેલ ફોરેન બોડી સોપારીનો કટકો કાઢી આપ્યો હતો. બાળકની નાની ઉંમર ૨ વર્ષ તથા નાના બાળકની શ્વાસનળી ખૂબ જ નાજુક અને સાંકડી હોય છે અને કોઈપણ વસ્તુ પાંચ મહિના જેટલા લાંબા સમય સુધી શ્વાસનળીમાં ફાયેલ રહે તે બાબત જ પરિસ્થિતિનો ખ્યાલ આપે છે. સોપારીનો કટકો શ્વાસનળીની દિવાલ સાથે ચોંટી ગયો હતો. જો રક્તસ્રાવ થાય તો પરિસ્થિતિ ગંભીર બને અને બાળકના જીવનું જોખમ ઉભુ થઈ શકે પરંતુ આવા અનેક ઓપરેશનો સફળતાપૂર્વક પાર પાડનારા ડો.હિમાંશુ ઠક્કરે કોઈપણ જાતના કોમ્પલીકિશન વગર શ્વાસનળીમાં પાંચ મહિના જેટલા લાંબા ગાળાથી ફસાયેલ સોપારીનો કટકો દુરબીન વડે કાઢી આપી બાળકને યાતનામુક્ત કર્યા હતો.

Metal Capacitor Removed from 2-Year-Old Child's Airway

દિવ્ય ભાસ્કર

દોશી હોસ્પિટલમાં શસ્ત્રક્રિયા વગર સફળ ઓપરેશન

મૃત્યુ સાથેની કશ્મકશ બાદ એ માસૂમ બાળકને મળ્યું નવજીવન

ભાસ્કર ન્યૂઝ • રાજકોટ, ૨૭ સપ્ટેમ્બર. રમતાં-રમતાં જ ગળી ગયેલું રેડિયાનું કેપેસિટર શ્વાસનળીમાં અટવાઇ ગયા બાદ જીવન-મરણ વચ્ચે ઝઝૂમતાં ગરીબ પરિવારના બે વર્ષના ફૂલ જેવા બાળકને રાજકોટની દોશી હોસ્પિટલે ખસેડાયો હતો. જ્યાં ડો. હિમાંશુ ઠક્કરે કોઇપણ જાતની શસ્ત્રક્રિયા વગર દૂરબીન દ્વારા ઓપરેશન પાર પાડ્યુ હતું.

મૂળ ગોંડલના અને શાપર-વેરાવળ ખાતે એક કારખાનામાં મજૂરી કરી પેટીયું રળતાં મુન્નાભાઇનો બે વર્ષનો પુત્ર ઘર પાસે રમતો હતો ત્યારે રમતમાંને રમતમાં રેડિયાનું કેપેસિટર ગળી ગયો હતો. કેપેસિટર શ્વાસનળીમાં અટવાઇ જતાં બાળક ઢળી પડી બેભાન થઇ ગયો હતો. બેભાન હાલતમાં ડચકાં ભરતાં બાળકને જોઇ તેના માતા-પિતા હાફળા-ફાફળા થઇ બાળકને દોશી હોસ્પિટલે લઇ ગયા હતા. જ્યાં ફરજ પરના તબીબ ડો. હિમાંશુ ઠક્કર અને સાથે રહેલા ડો. પરાગ જસાણીએ યુદ્ધના ધોરણે સારવાર શરૂ કરી દીધી હતી. કોઇપણ પ્રકારની શસ્ત્રક્રિયા વગર દૂરબીન દ્વારા અડધી કલાકની જહેમત બાદ કેપેસિટર બહાર કાઢ્યું હતું. સતત એક કલાક સુધી જિંદગી સાથે 'ખો-ખો' કર્યા બાદ બાળકને નવજીવન મળતાં તેના માતા-પિતાએ રાહતનો દમ લીધો હતો. (અનુસંધાન પાના નં.૧૪)

ગળી જવાથી શ્વાસનળીમાં ફસાયેલું કેપેસિટર દુરબીન વડે કઢાયું

દેશ-પરદેશની આજકાલ

27/09/2005

ENT સર્જને બે વર્ષના ટેણીયાની શ્વાસનળીમાંથી કેપેસીટર કાઢ્યું

બે વર્ષનું નાનુ બાળક રમતા રમતા કેપેસીટર ગળી ગયો જે શ્વાસનળીમાં ફસાઇ જતાં તેનો શ્વાસ એકાએક રૂંધાવા લાગ્યો. તેથી તેના પિતાએ તરત જ તેને દોશી હોસ્પિટલમાં લાવ્યા. ત્યાં ફરજ પરના ઇએનટી સર્જન ડો. હિમાંશુ ઠક્કરે તાત્કાલિક બાળકને ઓપરેશન માટે લઇ તેની શ્વાસનળીમાં દુરબીન ઉતારી કેપેસીટર કાઢી બાળકને નવી જીંદગી આપી હતી. કેપેસીટર સામાન્ય રીતે (રેડીયો, ટેપરેકોર્ડર) જેવી ઇલેક્ટ્રોનિક વસ્તુનો એક ભાગ હોય છે.

સૌરાષ્ટ્ર આજતક

માત્ર બે વર્ષના માત્ર બાળકની શ્વાસનળીમાંથી કેપેસિટર નીકળ્યું

રાજકોટની એચ જે દોશી હોસ્પિટલના તબીબની સફળ શસ્ત્રક્રિયા

પ્રતિનિધિ
રાજકોટ તા. ૨૭

આજના હાઇટેક યુગમાં મેડિકલ ક્ષેત્રમાં પણ અવનવી ટેકનોલોજીના પગરણ થતા મોટા થી મોટા રોગનું આગવી ઢબે નીરાકરણ થઇ શકતુ હોય છતા તે બાબતમાં પણ શ્રધ્ધાનું ખાસ્સુ મહત્વ રહેતું હોય છે. ત્યારે જ રાજકોટ શહેરની દોશી હોસ્પિટલના તબીબ ડો. હિમાંશુ ઠક્કરે બે વર્ષિય બાળકની શ્વાસનળીમાંથગી સફળ શસ્ત્રક્રિયા દ્વારા કેપેસીટર કાઢી તે માસુમને બચાવી વિશેષ ટેકનોલોજી સનાથે આગવી સુઝબુઝની ઝાંખી કરાવી હતી.

બે વર્ષનુ બાળક રમતા રમતા ઇલેક્ટ્રોનીક પ્રોડક્ટ કેપેસીટર ગળી જતા તે કેપેસીટર બાળકની શ્વાસનળીમાં ફસાઇ ગયું હતું. તેનો શ્વસ રૂંધાવા લાગતા તેના પરિવારજનો દ્વારા એચ જે દોશી હોસ્પિટલમાં ખસેડાતા જ્યાં ઇએનટી સર્જન ડો. હિમાંશુ ઠક્કરે તે બાળકની દુરબીન વડે સારવાર કરી સફળ શસ્ત્રક્રિયા કરી હતી.

ડો. ઠક્કરે શ્વાસનળીમાં દુરબીન ઉતારી કેપેસીટર કાઢી બાળકની જિંદગી બચાવી લીધી હોવાનું યાદીમાં જણાવાયું હતું.

Metal Capacitor Removed from 2-Year-Old Child's Airway

30/09/2005

અવધ ટાઇમ્સ

જો પાંચ મિનીટેય મોડું થયુ હોત તો બાળકનું મૃત્યુ થયું હોત

કેપીસીટર ગળી ગયેલા બાળકની શ્વાસનળીમાંથી વિના ઓપરેશને કેપેસીટર બહાર કાઢતા ડોકટરો

ચલાલા,

રાજકોટની દોશી હોસ્પિટલમાં એક બાળકને ડોકટરો દ્વારા નવજીવન મળ્યું છે. રમતા રમતા ગળી જવાયેલુ કેપેસીટરએ બાળકની શ્વાસ નળીમાંથી ઓપરેશન વિના જ દુરબીન વડે બહાર કઢાયુ હતુ તેમ કરવામાં થોડો પણ વિલંબ થયો હોત તો બાળકનું મૃત્યુ થઇ મુકયુ હોત.

રમતા રમતા જ ગળી ગયેલું રેડિયાનું કેપેસિટર શ્વાસનળીમાં અટવાઇ ગયા બાદ જીવન મરણ વચ્ચે ઝઝુમતા ગરીબ પરિવારના બે વર્ષના ફુલ જેવા બાળકને રાજકોટની દોશી હોસ્પિટલે ખસેડાયો હતો. જયા ડો.હિમાંશુ ઠક્કરે કોઇપણ જાતની શસ્ત્રક્રિયા વગર દુરબીન દ્વારા ઓપરેશન પાર પાડયુ હતું.

મુળ ગોંડલના અને શાપર વેરાવળ ખાતે એક કારખાનામાં મજુરી કરી પેટીયું રળતા મુન્નાભાઇ નો બે વર્ષનો પુત્ર ઘર પાસે રમતો હતો ત્યારે રમતા રમતા રેડિયાનું કેપેસિટર ગળી ગયો હતો. અને બેભાન થઇ ગયો હતો આ હાલતમાં ડચકા ભરતા બાળક જોઇ તેના માતા પિતા હાફળા ફાફ[illegible] થઇ બાળકને દોશી હોસ્પિટલે લઇ ગ[illegible] હતા જયા ફરજ પરના તબ[illegible]

ડો.હિમાંશુ ઠક્કર અને સાથે રહેલા

ડો.પરાગ જસાણીએ યુધ્ધના ધોરણે સારવાર શરૂ કરી દીધી હતી. કોઇપણ પ્રકારની શસ્ત્રક્રિયા વગર દુરબીન દ્વારા અડધી કલાકની જહેમત બાદ કેપેસિટર બહાર કાઢયુ હતું. સતત એક કલાક સુધી જીંદગી સાથે ખો ખો કર્યા બાદ બાળકને નવજીવન મળતા તેના માતા પિતાએ રાહતનો દમ લીધો હતો.

સવારે યા સાંજે અકિલા ન્યુઝ

દોશી હોસ્પિટલના ડો. હિમાંશુ ઠક્કરે બાળકની શ્વાસનળીમાંથી જે કેપેસીટર કાઢી આપ્યુ તે તસ્વીરમાં નજરે પડે છે. (૨૨.૭)

શ્વાસનળીમાં ફસાયેલ કેપેસીટર કાઢી બાળકને નવજીવન બક્ષતા ડો. ઠક્કર

રાજકોટ, તા. ૨૭ : એચ. જે. દોશી હોસ્પિટલના ઇએનટી સર્જન ડો. હિમાંશુ ઠક્કર દ્વારા સફળ ઓપરેશન કરીને બે વર્ષના ઇલેક્ટ્રીક કેપેસીટર કાઢીને બાળકની જીંદગી બચાવી હતી.

આ બનાવની પ્રાપ્ત માહિતી અનુસાર બે વર્ષનું એક બાળક રમતા રમતા કેપેસીટર ગળી ગયો જે શ્વાસનળીમાં ફસાઇ જતા તેનો શ્વાસ રૂંધાવા લાગ્યો હતો. તેથી તેના પિતાએ તરત જ તેને દોશી હોસ્પિટલમાં લાવ્યા હતા ત્યાં ફરજ પરના ઇએનટી સર્જન ડો. હિમાંશુ ઠક્કરે તાત્કાલીક બાળકને ઓપરેશન માટે લઇ જઇને તેની શ્વાસનળીમાં દુરબીન ઉતારી કેપેસીટર કાઢી આપીને બાળને નવી જીંદગી આપી હતી.

દર્દીના પિતાના કહેવા મજુબ તેઓને દોશી હોસ્પિટલમાં તાત્કાલીક સારવાર મળી હોવાથી તેઓ હોસ્પિટલ તથા ડો. હિમાંશુ ઠક્કર (મો. ૯૮૯૮૦૨૪૬૫૦) નો આભાર માન્ય હતો. (૨૨.૭)

Metal Spring Removed from 11-Month-Old Child's Airway

દેશ-પરદેશની આજકાલ

09/02/2006

૧૧ મહિનાની બાળકીની શ્વાસનળીમાં શસ્ત્રક્રિયા કરી લોખંડની સ્પ્રીંગ બહાર કઢાઈ

એચ.જે. દોશી હોસ્પિટલના ડો.હિમાંશુ ઠક્કર દ્વારા બાળકને નવજીવન અપાયું

આજકાલ કાર્યાલય
રાજકોટ

૧૧ મહિનાનું એક બાળક રમતાં રમતાં લોખંડની સ્પ્રીંગ ગળી ગયું, અને તેને શ્વાસ લેવામાં તકલીફ પડવા લાગતા તેને તાત્કાલીક એચ.જે. દોશી હોસ્પિટલમાં લાવવામાં આવ્યો હતો, અને

શ્વાસનળી માંથી નીકળેલી સ્પ્રીંગ

હોસ્પિટલના ફુલટાઈમ ઈ.એન.ટી. સર્જન ડો.હિમાંશુ ઠક્કરે તાત્કાલીક ઈમરજન્સીમાં બાળકને ઓપરેશન માટે લઈ, તેની શ્વાસનળીમાંથી દુરબીન દ્વારા લોખંડની સ્પ્રીંગ કાઢીને બાળકને નવી જિંદગી આપી હતી.

આ ઉપરાંત ડો.હિમાંશુ ઠક્કરે અલગ અલગ કેઈસમાં નાના બાળકોની શ્વાસનળીમાંથી દાંત, સ્ક્રુ., પ્લાસ્ટીકની સિ[illegible] સિંગદાણા વિગેરે જેવા જટીલ પ્રકારના ઓપરેશનો સફળતા પૂર્વક પાર પાડેલ છે. તાજેતરમાં ૬ મહિનાના બાળકની શ્વાસનળીમાંથી મેટલનો સ્ક્રુ કાઢી આપ્યો હતો તથા અન્ય એક કિસ્સામાં સાત મહિનાના બાળકની શ્વાસનળીમાંથી ફળનું બી કાઢી આપેલ હતું.

આવા શ્વાસનળીના ઓપરેશનો અત્યંત જોખમી હોય છે, આવા અનેક જોખમી ઓપરેશનો પણ દોશી હોસ્પિટલમાં ડો. ઠક્કર દ્વારા સફળતાપૂર્વક અને કુનેહથી પાર પાડેલ છે.

સાંજ સમાચાર

અગીયાર માસના બાળકને નવજીવન બક્ષતા ડો. ઠક્કર

શ્વાસનળીમાંથી દૂરબીન દ્વારા દોશી હોસ્પીટલના સર્જને લોખંડની સ્પ્રીંગ કાઢી આપી

રાજકોટ તા.૯

એચ.જે. દોશી હોસ્પીટલનાં ''ઈ.એન.ટી. વિભાગમાં ફુલ ટાઈમ ઈ.એન.ટી. સર્જન ડો. હિમાંશુ ઠકકર દ્વારા ૧૧ મહિનાનાં બાળકની શ્વાસનળીમાંથી લોખંડની સ્પ્રીંગ દૂરબીન દ્વારા કાઢી આપી નવજીવન આપ્યું છે.

શ્વાસનળી માંથી નીકળેલી સ્પ્રીંગ

અગ્યાર મહિનાનું આ બાળક રમતા- રમતાં લોખંડની સ્પ્રીંગ ગળી ગયું, અને તેને શ્વાસ લેવામાં તકલીફ પડવા લાગતાં તેને તાત્કાલીક એચ.જે. દોશી હોસ્પીટલમાં લાવવામાં આવ્યો હતો, અને હોસ્પીટલનાં ફુલ ટાઈમ ઈ.એન.ટી. સર્જન ડો. હિંમાશું ઠકકરે તાત્કાલીક ઈમરજન્સીમાં બાળકને ઓપરેશન માટે લઈ, તેની શ્વાસનળીમાંથી દુરબીન દ્વારા લોખંડની સ્પ્રીંગ કાઢીને બાળકને નવી જીંદગી આપી હતી.

આ ઉપરાંત ડો. હિમાશું ઠકકરે અલગ- અલગ કેઈસમાં નાના બાળકોની શ્વાસનળીમાંથી દાંત, સ્ક્રુ, પ્લાસ્ટીકની સિસોસટી, સિંગદાણા વિ. જેવા જટીલ પ્રકારનાં ઓપરેશનો સફળતા પૂર્વક પાર પાડેલ છે. તાજેતરમાં છ મહિનાનાં બાળકની શ્વાસનળીમાંથી મેટલનો સ્ક્રુ કાઢી આપ્યો હતો તથા અન્ય એક કિસ્સામાં સાત મહિનાનાં બાળકની શ્વાસનળીમાંથી ફળનું 'બી' કાઢી આપેલ હતું.

આવા શ્વાસનળીનાં ઓપરેશની અત્યંત જોખમી હોય છે. આવા અનેક જોખમી ઓપરેશનો પણ દોશી હોસ્પીટલમાં ડો. ઠકકર દ્વારા સફળતાપૂર્વક અને કુનેહથી પાર પાડેલ છે.

Metal Spring Removed from 11-Month-Old Child's Airway

09/02/2006

દોશી હોસ્પિટલના સર્જન હિમાંશુ ઠક્કરની સિધ્ધિ

અગીયાર માસના બાળકની શ્વાસ નળીમાં ફસાયેલ સ્પ્રીંગ કાઢી બાળકને બચાવ્યું

અહિંની એચ. જે. દોશી હોસ્પિટલના ઇ.એન.ટી. સર્જન ડો.હિમાંશુ ઠક્કરે ૧૧ માસના બાળકની શ્વાસ નળીમાં ફસાયેલ સ્પ્રીંગ સફળતાપૂર્વક ઓપરેશનથી કાઢી બાળકને નવજીવન બક્ષ્યુ હતુ. તસ્વીરમાં બાળકની શ્વાસનળીમાં ફસાયેલ સ્પ્રીંગ નીચેની તસ્વીરમાં નજરે પડે છે.(૬.૯)

રાજકોટઃ એચ. જે. દોશી હોસ્પિટલમાં ઇ.એન.ટી. વિભાગમાં ફુલ ટાઇમ ઇ.એન.ટી. સર્જન ડો.હિમાંશુભાઇ ઠક્કરે ૧૧ મહિનાના બાળકની શ્વાસ નળીમાંથી લોખંડની સ્પ્રીંગ દુરબીન દ્વારા કાઢી આપી નવજીવન આપ્યુ છે.

બાળક રમતા-રમતા લોખંડની સ્પ્રીંગ ગળી ગયેલ. અને તેને શ્વાસ લેવામાં તકલીફ પડવા લાગતા તાત્કાલીક દોશી હોસ્પિટલમાં લાવવામાં આવેલ. હોસ્પિટલમાં ડો.ઠક્કરે તાત્કાલીક ઇમરજન્સીમાં બાળકને ઓપરેશન માટે લઇ જઇને બાળકની શ્વાસનળીમાં અટવાયેલ સ્પ્રીંગને સફળતાપૂર્વક બહાર કાઢી હતી.

ડો.હિમાંશુભાઇએ જુદા જુદા કેશમાં નાના, નાના બાળકોની શ્વાસનળીમાંથી દાંત, સ્ક્રુ, પ્લાસ્ટીકની સિસોટી, સિંગદાણા વિ.ને સફળતાપૂર્વક ઓપરેશનો કરી બહાર કાઢીને અનેક બાળકોને નવજીવન આપ્યુ છે.

તાજેતરમાં જ તેઓ એક બાળકની શ્વાસનળીમાંથી સ્ક્રુને બહાર કાઢવામાં સફળ થયા હતા તેમજ સાત મહિનાના એક બાળકની શ્વાસ નળીમાં ફળનું અટવાઇ ગયેલુ બી બહાર કાઢી આપેલ.

અત્યંત જોખમી ગણાતા શ્વાસનળીના ઓપરેશનો ડો.ઠક્કરે સફળતાપૂર્વક બહાર લાવીને બાળદર્દીઓને મોતના મુખમાંથી ઉગારી લીધા છે. તેમને તેમની આ ઉત્કૃષ્ટ સિધ્ધી બદલ ઠેર, ઠેરથી તેમના મો.નં. ૯૮૯૮૦-૨૪૧૫૦ ઉપર અભિનંદન વર્ષા થઇ રહી છે.(૬.૯)

સવારે ચા સાંજે અકિલા ન્યુઝ

દેશ-પરદેશની આજકાલ

૧૧ માસના બાળકની શ્વાસનળીમાંથી લોખંડની સ્પ્રીંગ નીકળી

રમતા-રમતા સ્પ્રીંગ ગળીગયેલા બાળક પર ડો. હિંમાશુ ઠક્કરે દુરબીન દ્વારા કરેલી આધુનિક શસ્ત્રક્રિયા

પ્રતિનિધિ,
રાજકોટ, તા.૯

રાજકોટની એચ.જે.દોશી હોસ્પિટલના તબીબ ડો. હિમાંશુ ઠક્કરે ૧૧ વર્ષના બાળકની શ્વાસનળીમાંથી અત્યાધુનિક ઢબે દુરબીન દ્વારા લોખંડની સ્પ્રીંગ કાઢી નાખતા ભુલકાનો બચાવ થયો હતો. અત્રે નોંધનીય છે કે ડો. હિમાશુએ આ પ્રકારે અનેક કેસમાં બાળકોની શ્વાસનળીમાંથી પ્લાસ્ટીકની સીસોટી; શીંગદાણા સહિતની ચીજવસ્તુઓ સફળતાપુર્વક કાઢી બતાવી તબીબી ક્ષેત્રે નવી કેડી કંડારી હોવાનું બહાર આવ્યું છે.

આ અંગે એચ.જે.દોશી હોસ્પિટલના ઇએનટી વિભાગમાં ફુલટાઇમ ઇએનટી સર્જન ડો. હિંમાશુ ઠક્કરે એક યાદીમાં જણાવ્યા મુજબ અગિયાર મહિનાનું એક બાળક રમતાં-રમતાં લોખંડની સ્પ્રીંગગળી ગયું, અને તેને શ્વાસ લેવામાં તકલીફ પડવા લાગતાં તેને તાત્કાલીક એચ.જે.દોશી હોસ્પિટલમાં

અનુસંધાન ૧૦

રાજકોટ ગૌરવ

૩ વર્ષના બાળકની અન્નનળીમાંથી

સફળતાપૂર્વક લોખંડની ખીલી કાઢતા ડો. હિમાંશુ ઠક્કર

રાજકોટ, તા. ૪ :

ડો. હિમાંશુ ઠક્કર

સૌરાષ્ટ્રની સુપ્રસિધ્ધ એચ.જે. દોશી હોસ્પિટલમાં ફરજ બજાવતા ડો. હિમાંશુ ઠક્કરે ત્રણ વર્ષના બાળકની અન્નનળીમાંથી સફળતાપૂર્વક લોખંડની ખીલી કાઢી હતી.

અન્નનળીમાં ફસાયેલ પદાર્થ કે વસ્તુને કાઢવી ખૂબ જ મુશ્કેલ હોય છે ત્યારે ખૂબ જ સાવધાની પૂર્વક ડો. હિમાંશુ ઠક્કરે બાળકને કોઇપણ પ્રકારની તકલીફ વગર લોખંડની ખીલી કાઢીને તબીબી જગતમાં પોતાનું સ્થાન મુઠી ઉંચેરુ કરી દીધુ છે.

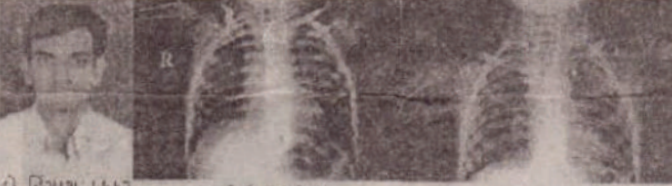

ઓપરેશન પહેલા

ઓપરેશન પછી

અન્નનળીમાંથી નિકળેલી ખીલી

મળતી માહિતી મુજબ એક ત્રણ વર્ષનું બાળક લોખંડની ખીલી ગળી જવાની ફરીયાદ સાથે એચ.જે.દોશી હોસ્પિટલમાં લાવવામાં આવેલ. એ ગળેલી લોખંડની ખીલ્લી અન્નનળીના ઉપરના ભાગમાં ફસાઇ ગઇ હતી. આ ખીલી વળેલી તથા ધારદાર હોવાથી તે અન્નનળીમાં કાણુ પાડી શકે તથા ઇજા કરી શકે તેમ હતી.

આ દર્દીને તાત્કાલિક ઓપરેશન માટે લઇ દુરબીન વડે એચ.જે.દોશી હોસ્પિટલના ઇએનટી સર્જન ડો. હિમાંશુ ઠક્કરે ખૂબ જ કુનેહપૂર્વક અને સફળતાથી કાઢી આપી દર્દીનો જીવ બચાવ્યો હતો.

દેશ-પરદેશની આજકાલ

એચ.જે. દોશી હોસ્પિટલમાં ડો.હિમાંશુ ઠક્કરે અન્નનળીમાંથી કાઢેલી લોખંડની ખીલ્લી

આજકાલ કાર્યાલય — રાજકોટ

ઓપરેશન પહેલા

ઓપરેશન પછી

અન્નનળીમાંથી નિકળેલી ખીલી

નાના બાળકોને જે-તે વસ્તુ મોંમા નાખવાની આદતને કારણે ક્યારેક ગંભીર પરિસ્થિતિ સર્જાય છે. તેવો જ એક કિસ્સો તાજેતરમાં એચ.જે. દોશી હોસ્પિટલમાં નોંધાયો.

એક ત્રાણ વર્ષનું બાળક લોખંડની ખીલ્લી ગળી જવાની ફરિયાદ સાથે એચ.જે. દોશી હોસ્પિટલમાં લાવવામાં આવેલ.

એ ગળેલી લોખંડની ખીલ્લી અન્નનળીના ઉપરના ભાગમાં ફસાઈ ગઈ હતી. આ ખીલ્લી વળેલી તથા ધારદાર હોવાથી તે અન્નનળીમાં કાણું પાડી શકે તથા ઈજા કરી શકે તેમ હતી.

આ દર્દીને તાત્કાલિક ઓપરેશન માટે લઈ દૂરબીન વડે એચ.જે. દોશી હોસ્પિટલના ઈએનટી સર્જન ડો.હિમાંશુ ઠક્કરે ખૂબ જ કુનેહપૂર્વક અને સફળતાથી કાઢી આપી દર્દીનો જીવ બચાવ્યો હતો.

Curved Metal Nail Removed From Three Year Old Boy's Food Pipe

સવારે યા સાંજે અકિલા ન્યુઝ

બાળકની અન્નનળીમાંથી ડો. હિમાંશુ ઠક્કરે કાઢી ફસાયેલી લોખંડની ખીલ્લી

રાજકોટ તા. ૩ : નાના બાળકોને જે તે વસ્તુ મોંમાં નાખવાની આદતના કારણે કયારેક ગંભિર પરિસ્થિતિ સર્જાય છે. તેવોજ એક કિસ્સો તાજેતરમાં એચ.જે. દોશી હોસ્પિટલમાં નોંધાયો છે. એક ત્રણ વર્ષનું બાળક તાં. ૨૮/૦૭/૨૦૦૫ના રોજ લોખંડની ખીલ્લી ગળી જવાની ફરીયાદ સાથે એચ.જે. દોશી હોસ્પિટલમાં લાવવામાં આવેલ.

એ ગળેલી લોખંડની ખીલ્લી અન્નનળીના ઉપરના ભાગમાં ફસાઈ ગઈ હતી. આ ખીલ્લી ગળેલી તથા ધારદાર હોવાથી તે અન્નનળીમાં કાણું પાડી શકે તથા ઈજા કરી શકે તેમ હતી.

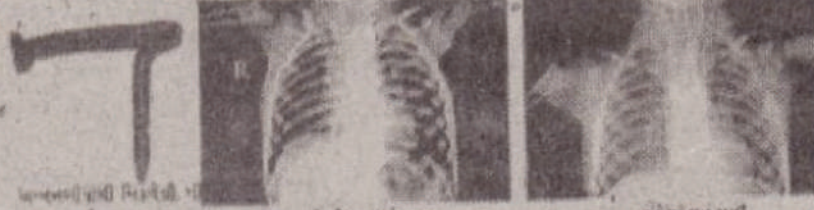

ઓપરેશન પહેલા — ઓપરેશન પછી

આ દર્દીને તાત્કાલીક ઓપરેશન માટે લઈ દુરબીન વડે એચ.જે.દોશી હોસ્પિટલના ઈ.એન.ટી. સર્જન ડો. હિમાંશુ ઠક્કરે ખુબજ કુનેહપૂર્વક અને સફળતાથી કાઢી આપી દર્દીનો જીવ બચાવ્યો હતો તેમ હોસ્પીટલની યાદીમાં જણાવેલ છે. (૩-૨૪)

સાંજ સમાચાર

ઓપરેશન પહેલા — ઓપરેશન પછી

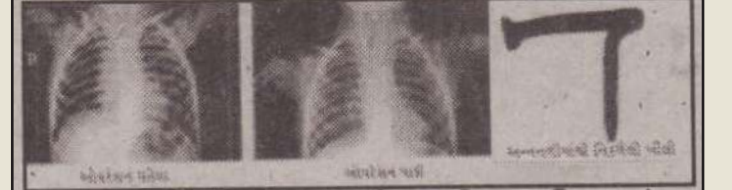

ત્રણ વર્ષનો બાળક ખિલ્લી ગળી ગયો: ડો. ઠક્કર દ્વારા સફળ ઓપરેશન

રાજકોટ તા.૪

નાના બાળકોને જે તે વસ્તુ મોંમાં નાખવાની આદતના કારણે ક્યારેક ગંભીર પરિસ્થિતિનું નિર્માણ થાય છે. તેવોજ કિસ્સો તાજેતરમાં એચ.જે. દોશી હોસ્પીટલમાં નોંધાયો છે.

એચ.જે. દોશી હોસ્પીટલમાં ત્રણ વર્ષનું બાળક તા. ૨૮-૭-ના લોખંડની ખિલ્લી ગળી જવાના કારણે દાખલ થયો હતો. બાળકે ગળેલી ખિલ્લી અન્નનળીના ઉપરના ભાગે ફસાઈ ગઈ હતી. આ ખિલ્લી વળેલી તથા ધારદાર હોવાથી તે અન્નનળીમાં કાણું પાડી શકે તથા ઈજા કરી શકે તેમ હતી.

આ દર્દીને તાત્કાલિક ઓપરેશન માટે લઈ જઈને દુરબીન વડે હોસ્પીટલના ઈ.એન.ટી. સર્જન ડો. હિમાંશુ ઠક્કરે ખૂબ જ કુનેહ પૂર્વક ખિલ્લી બહાર કાઢીને બાળકને બચાવી લીધેલ છે.

Curved Metal Nail Removed From Three Year Old Boy's Food Pipe

સંદેશ ePaper

ઓપરેશન પહેલા ઓપરેશન પછી

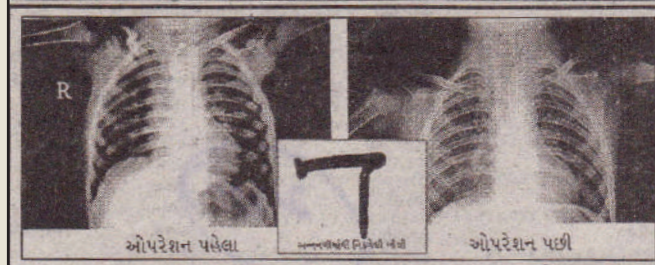

આફત ટળી : ત્રણ વર્ષનો બાળક રમત રમતમાં લોખંડની ખીલ્લી ગળી જતાં દોશી હૉસ્પિટલમાં દાખલ કરાયો હતો. એક્સરે તસવીરમાં અન્નનળીમાં ફસાયેલ ખીલ્લી તથા ઈન્સેટ તસવીરમાં લોખંડની વાંકી ખીલ્લી નજરે પડે છે.

અન્નનળીમાં ફસાયેલી વાંકી ખીલ્લી કાઢી તબીબે બાળકનો જીવ બચાવ્યો

રાજકોટ, તા. ૩ : નાના બાળકોને જે તે વસ્તુ મોંમા નાખવાનો આદતના કારણે ક્યારેક ગંભીર પરિસ્થિતિ સર્જાય છે. તેવો જ એક કિસ્સો તાજેતરમાં એચ. જે દોશી હોસ્પિટલમાં નોંધાયો પરંતુ હોસ્પિટલના તબીબ સફળ ઓપરેશન કરી બાળકનો જીવ બચાવ્યો હતો. એક ત્રણ વર્ષનું બાળક તા. ૨૮/૦૭/૨૦૦૫ના રોજ લોખંડની ખીલ્લી ગળી જતાં તેને એચ.જે. દોશી હોસ્પિટલમાં લાવવામાં આવેલ હતો. એ ગળેલા લોખંડની ખીલ્લી અન્નનળીનાં ઉપરનાં ભાગમાં ફસાઈ ગઈ હતી. આ ખીલ્લો વળેલો તથા ધારદાર હોવાથી તે અન્નનળીમાં કાણુ પાડી શકે તથા ઈજા કરી શકે તેમ હતી. આ દર્દીને તાત્કાલિક ઓપરેશન માટે દઈ દુરબીન વડે એચ.જે. દોશી હોસ્પિટલના ઈ.એ.ટી. સર્જન ડો. હિમાંશુ ઠક્કરે ખૂબજ કુનેહ પૂર્વક અને સફળતાથી કાઢી આપી બાળકનો જીવ બચાવ્યો હતો.

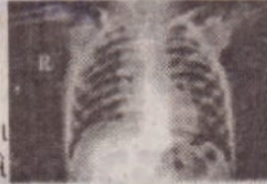

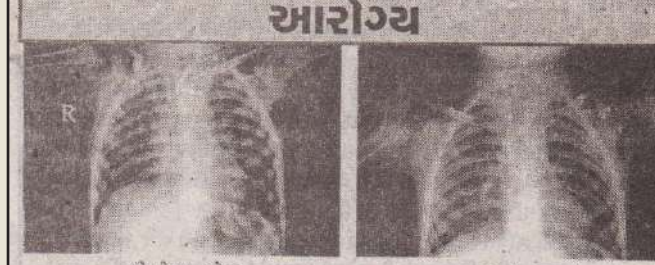

ફૂલછાબ

આરોગ્ય

ઓપરેશન પહેલા ઓપરેશન પછી

અન્નનળીમાંથી નિકળેલી ખીલી

એચ.જે. હોસ્પિટલના તબીબે બાળકની અન્નનળીમાંથી ખીલી કાઢી જીવ બચાવ્યો

રાજકોટ : નાના બાળકોને જે-તે વસ્તુ મોંમાં નાખવાની આદતને કારણે ક્યારેક ગંભીર પરિસ્થિતિ સર્જાય છે. તેવો જ એક કિસ્સો તાજેતરમાં એચ.જે. દોશી હોસ્પિટલમાં નોંધાયો હતો.

એક ત્રણ વર્ષનું બાળક લોખંડની ખીલ્લી ગળી જવાની ફરિયાદ સાથે એચ.જે. દોશી હોસ્પિટલમાં લાવવામાં આવ્યું હતું.

એ ગળેલી લોખંડની ખીલ્લી અન્નનળીના ઉપરના ભાગમાં ફસાઈ ગઈ હતી. આ ખીલ્લી વળેલી અને ધારદાર હોવાથી તે અન્નનળીમાં કાણુ પાડી શકે તથા ઈજા કરી તેમ હતી.

આ દર્દીને તાત્કાલિક ઓપરેશન માટે લઈ દૂરબીન વડે એચ.જે. દોશી હોસ્પિટલના ઈએનટી સર્જન ડો. હિમાંશુ ઠક્કરે ખૂબ જ કુનેહપૂર્વક અને સફળતાથી કાઢી આપી દર્દીનો જીવ બચાવ્યો હતો.

સૌરાષ્ટ્ર આજતક

નાના બાળકની અન્નનળીમાંથી લોખંડની ખીલી કાઢવાનું સફળ ઓપરેશન કરતા ડો. હિમાંશુ ઠક્કર

ઓપરેશન પહેલા ઓપરેશન પછી

અન્નનળીમાંથી નિકળેલી ખીલી

નાના બાળકોને જે તે વસ્તુ મોંમાં નાખવાની આદતના કારણે ક્યારેક ગંભીર પરિસ્થિતિ સર્જાય છે. તેવો જ એક કિસ્સો તાજેતરમાં રાજકોટ ખાતે આવેલી એચ. જે. દોશી હોસ્પીટલમાં નોંધાયો છે.

એક ત્રાણ વર્ષનું બાળક તા. ૨૮-૭-૦૫ ના રોજ ગળામાં લોખંડની ખીલી જવાની ફરીયાદ સાથે આવેલ. તે ગળેલી ખીલી અન્નનળીના ઉપરના ભાગમાં સલવાઈ ગઈ હતી. આ ખીલી વળેલી તેમજ ધારદાર હોવાથી અન્નનળીમાં કાણું પાડી શકે તથા ઈજા કરી શકે તેમ હતી.

આ દર્દીને તાત્કાલિક ઓપરેશનમાં લઈ દૂરબીન વડે ઈ.એન. ટી. સર્જન ડો. હિંમાશુ ઠક્કરે ખુબજ કુનેશપૂર્વક અને ધીરજ, સરળતાથી કાઢી આપી દર્દીનો જીવ બચાવ્યો હતો.

સાંજ સમાચાર

રાજકોટમાં ખુશીની જિંદગીમાં ખુશાલી આપતા ડો. હિમાંશુ ઠકકર

દોઢ વર્ષની બાળકીના નાકમાં ફસાયેલી ૩ સેમી.ની મોટી સેફટીપીન કાઢી સફળ ઓપરેશન કરતાં ડો. હિમાંશુ ઠકકર

રાજકોટ, તા. ૯

તાજેતરમાં વિદ્યાનગર મેઈન રોડ પર આવેલ કાન, નાક, ગળાની ડો. હિમાંશુ ઠકકરની હોસ્પિટલમાં ખુબ જ અનોખો કેસ આવ્યો હતો.

નાના બાળકો રમતા રમતા નાકમાં કાંઈક નાખી દે ત્યારે કેવી ગંભીર પરિસ્થિતિમાં મુકાય જાય તેવો જ એક કિસ્સો સામે આવ્યો ખુશી ઉપેન્દ્ર પ્રસાદ નામની દોઢ વર્ષની બાળકી રમતા રમતા નાકમાં સેફટી પીન નાખી ગઈ અને જયારે તેની માતાએ તે નાકમાં ફસાયેલ પીન ઘરે કાઢવાની કોશીશ કરી ત્યારે બાળકીએ ઉંડો શ્વાસ લઈ લેતા તે સેફટી પીન નાકમાંથી ખુબ જ ઉંડે ઉતરી ગઈ.

ઉપેન્દ્ર પ્રસાદ બાળકીન પિતા મુળ બિહાર પટનાના રહેવાસી અને હાલમાં રાજકોટ ખાતે કારખાનામાં કારીગર તરીકે કામ કરે છે તે બાળકીને તાત્કાલીક ડો. હિમાંશુ ઠકકર પાસે લઈ આવ્યા અને એકસરે કરાવતા માલુમ પડયું કે સેફટી પીન છેક નાકની પાછળ ઉંડે તાળવામાં ફસાઈ ગઈ છે.

ડો. ઠકકરે તાત્કાલીક દૂરબીન વડે ૩ સેન્ટીમીટર મોટી સેફટી પીન કાઢી આપી બાળકીની જિંદગી બચાવી હતી. આ કેસની વિકટ પરિસ્થિતિ એ હતી કે બાળકીની ઉંમર માત્ર દોઢ વર્ષ તેથી નાકનું કાણું ખુબ જ સાંકડુ હોવ તેવામાં દુરબીન વડે ઉંડે ફસાયેલ સેફટી પીન કાઢવી એ ખરેખર ખુબ જ નિપુણતા માંગી લે છે. જો આ પીન હજૂ ઉંડે શ્વાસનળીમાં ઉતરી ગઈ હોત તો બાળકીનો જીવ જોખમમાં મુકાઈ જાત પરંતુ આવા અનેક ઓપરેશનો સફળતાપૂર્વક પાર પાડવામાં માહિર એવા ડો. હિમાંશુ ઠકકરે પોતાની આગવી સુઝ અને કુનેહથી બાળકીને નવજીવન આપ્યુ. દર્દીના પરિવારજનોએ ડો. હિમાંશુ ઠકકરનો હૃદયપૂર્વક આભાર માન્યો હતો. હોસ્પિટલનું સરનામું ડો. ઠકકર ઈએન્ટી એન્ડ ડેન્ટલ હોસ્પિટલ ૨૦૨ લાઈફ લાઈન બિલ્ડીંગ વિદ્યાનગર મેઈન રોડ, રાજકોટ. (મો. ૯૪૨૮૦ ૦૩૮૪૮) છે.

અબતક

તાળવામાં ફસાયેલી સેફટીપીન દુરબીનથી હટાવી બાળકીને નવજીવન આપતા ડો.હિમાંશુ ઠક્કર

રાજકોટ

દોઢ વર્ષ ની બાળકી ના નાકમાં ઊંડે તાળવા માં ફસાયેલ સેફ્ટી પિન દૂરબીન વડે કાઢી બાળકી ને નવજીવન આપતાં ઇએન્ટી સર્જન ડો હિમાંશુ ઠક્કર. અત્રે પ્રાપ્ત માહિતી મુજબ ડો. હિમાંશુ ઠક્કરની

વિદ્યાનગર મેઈન રોડ રાજકોટ સ્થિત કાન, નાક, ગળાની હોસ્પિટલમાં એક ખુબજ અનોખો કેસ આવ્યો નાના બાળકો રમતા રમતા નાક માં કાંઈક નાખી દે તયારે કેવી ગંભીર પરિસ્થિ માં મુકાઈ જાય તેવોજ એક કિસ્સો સામે આવ્યો ખુશી ઉપેન્દ્ર પ્રસાદ નામની દોઢ વર્ષની બાળકી રમતા રમતા નાક માં સેફ્ટી પિન નાખી ગઈ અને જ્યારે તેની માતાએ તે નાકમાં ફસાયેલ પિન ઘરે કાઢવાની કોશિશ કરી તયારે બાળકી એ ઊંડો શ્વાસ લઈ લેતા તે સેફ્ટી પિન નાકમાંથી ખુબજ ઊંડે ઉતરી ગઈ.ઉપેન્દ્ર પ્રસાદ બાળકીના પિતા મૂળ બિહાર પટનાના રહેવાસી અને હાલમાં રાજકોટ ખાતે કારખાના માં કારીગર તરીકે કામ કરે છે તે બાળકી ને તાત્કાલિક ડો હિમાંશુ ઠક્કર પાસે લઈ આવ્યા અને એક્સરે કરાવતા માલુમ પડ્યું કે સેફ્ટી પિન છેક નાક ની પાછળ ઊંડે તાળવા માં ફસાઈ ગઈ છે.ડો ઠક્કરે તાત્કાલિક દૂરબીન વડે ૩ સેન્ટિમીટર મોટી સેફ્ટી પિન કાઢી આપી બાળક ની જિંદગી બચાવી હતી.આ કેસ ની વિકટ પરિસ્થિતિ એ હતી કે બાળકી ની ઉમર માત્ર દોઢ વર્ષ તેથી નાક નું કાણું ખુબજ સાંકડું હોય તેવાં માં દૂરબીન વડે ઊંડે ફસાયેલ સેફ્ટી પિન કાઢવી એ ખરેખર ખુબજ નિપુણતા માંગી લે છે .જો આ પિન હજુ ઊંડે શ્વાસનળીમાં ઉતરી ગઈ હોત તો બાળકી નો જીવ જોખમ માં મુકાઈ જાત પરંતુ આવા અનેક ઓપરેશનો સફળતા પૂર્વક પાર પાડવા માં માહિર એવા ડો. હિમાંશુ ઠક્કરે પોતાની આગવી સુજ અને કુનેહ થી બાળકીને નવજીવન આપ્યું .દર્દીના પરિવારજનોએ ડો. હિમાંશુ ઠક્કર નો હૃદયપૂર્વક આભાર માન્યો હતો.

3 cm big Safety Pin Removed from 1.5-Year-Old Child's Nose via Endoscopy

દિવ્ય ભાસ્કર

નાકમાં ફસાયેલી સેફ્ટી પિનને રાજકોટના ડોક્ટરે દુરબીન વડે બહાર કાઢી 'ખુશી'ને જીવનદાન આપ્યું

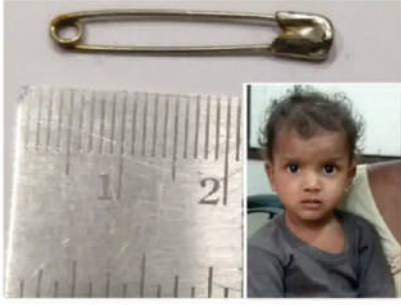

• 3 સેમીની સેફ્ટી પિન દુરબિન વડે બહાર કાઢી

રાજકોટ:બિહારના રહેવાસી અને હાલ રાજકોટમાં રહેતા પરિવારની એક નાનકડી બાળકીએ રમતા રમતા સેફ્ટી પિન નાકમાં નાખી દીધી હતી. જે બાદ બાળકીની માતા પિનને બહાર કાઢવા જતાં સેફ્ટી પિન અંદર જતી રહી હતી. જેથી તેને તાત્કાલીક હોસ્પિટલમાં દાખલ કરવામાં આવી હતી. ડો. હિમાંશુ ઠક્કરે દુરબીન વડે 3 સેમીની મોટી સેફ્ટી પિન કાઢીને બાળકીને જીવનદાન આપ્યું હતું અને પરિવારે ડોક્ટરનો આભાર માન્ય હતો. મહત્વનું છે કે દોઢ વર્ષના બાળકનું નાક ખુબ જ સાંકડુ હોય છે. ત્યારે દુરબીન વડે ડોક્ટરે પિન કાઢી બાળકીને નવુ જીવન આપ્યું છે.

નવગુજરાત સમય

બાળકીના નાકમાં સેફ્ટીપિન ફસાઇ: ડૉક્ટરે સફળતાપૂર્વક દૂર કરી

દૂરબીન વડે સેફ્ટી પીન કાઢી બાળકીને નવજીવન આપતા ઇએન્ટી સર્જન

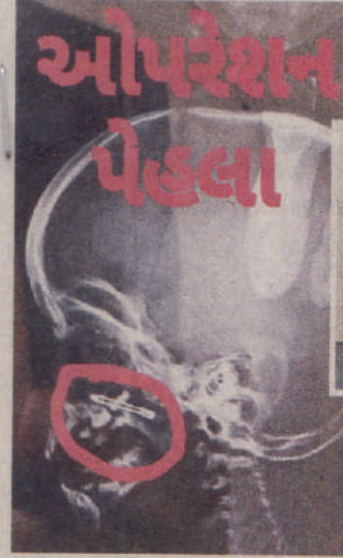

નવગુજરાત સમય > રાજકોટ રાજકોટની દોઢ વર્ષની બાળકીના નાકમાં ઊંડે સેફ્ટી પીન ફસાઇ ગઇ હતી. જેના કારણે બાળકીએ રોકકળ કરી મુકી હતી એ તે પરેશન થઈ ગઇ હતી. જો કે રાજકોટના ઇએનટી સર્જન ડો હિમાંશુ ઠક્કરે આ સેફ્ટી પીન દૂરબીન વડે કાઢી બાળકીને નવજીવન આપ્યું હતું. વાત એમ બની કે, રાજકોટમાં દોઢ વર્ષની બાળકીએ ઘેર રમતા રમતા સેફ્ટી પીન નાકમાં નાખી દીધી હતી. બાદમાં તેને કાઢવાની કોશિશ કરી તયારે બાળકીએ ઊંડો શ્વાસ લઈ લેતા તે સેફ્ટી પીન નાકમાંથી ખૂબ જ ઊંડે ઉતરી ગઈ. એ પછી બાળકીને તાત્કાલિક વિદ્યાનગર ખાતે આવેલા ડો.હિમાંશુ ઠક્કરની હોસ્પિટલમાં લઈ જવામાં આવી. બાળકીનો એક્સરે કરાવતા જાણવા મળ્યું હતું કે સેફ્ટી પીન છેક નાકની પાછળ ઊંડે તાળવામાં ફસાઈ ગઈ છે. ડો ઠક્કરે તાત્કાલિક દૂરબીન વડે ત્રણ સેમી મોટી સેફ્ટી પીન કાઢી આપી બાળકીની જિંદગી બચાવી હતી. આ કેસમાં બાળકીની ઉમર માત્ર દોઢ વર્ષની છે. તેથી નાકનું કાણું ખૂબ જ સાંકડું હતું. એ સંજોગોમાં દૂરબીન વડે ઊંડે ફસાયેલી સેફ્ટી પીન કાઢવીએ ખૂબ નિપુણતા માંગી લે છે.

ડો હિમાંશુ ઠક્કર

Scan to Watch the Video

અબતક

માત્ર ૧૦ મહિનાના બાળકની શ્વાસનળીમાં

૭ દિવસથી ફસાયેલો સીંગદાણો દુરબીન વડે કાઢી બાળકને નવજીવન આપતા ઈએનટી સર્જન: ડો. હિમાંશુ ઠક્કર

અબતક, રાજકોટ

તાજેતર માં અત્રે રાજકોટ ખાતે વિદ્યાનગર રોડ સ્થિત ડો ઠક્કર ની ઈએનટી એન્ડ ડેન્ટલ હોસ્પિટલમાં એક અનોખો કિસ્સો આવ્યો. મયુરભાઈ બારસિયા કે જેઓ રાજકોટ ના વતની છે તેમનો ૧૦ મહિના નો પુત્ર ભવ્ય બારસિયા સાત દિવસ અગાઉ તે ઘરે રમતા રમતા શીંગ નો દાણો ગળી ગયો હતો અને ત્યાર બાદ તેને શ્વાસ લેવામાં તકલીફ પડવા લાગી અને ઉધરસ અને કફ થઈ જતા સ્થાનિક દવાઓ કરાવી હતી પરંતુ ફરક ન જણતા તેઓ ઈએનટી સર્જન ડો હિમાંશુ ઠક્કર ને બતાવતા અને સિટી સ્કેન કરાવતા માલુમ પડયું કે તેની શ્વાસનળીમાં ડાબી બાજુ છેક ફેફસા ની નજીક કંઈક ફસાયેલ હતું. ડો હિમાંશુ ઠક્કરે

સંપૂર્ણ તપાસ કરી બાળકને ઓપરેશન થીએટરમાં લઈ દૂરબીન વડે ગણત્રી ની મિનિટો માંજ સાત દિવસ થી શ્વાસનળી માં ફસાયેલ શીંગદાણો કાઢી આપી બાળકનો જીવ બચાવ્યો હતો. આ કેસની વિકટ પરિસ્થિતિ એ હતી કે બાળકની ઉંમર માત્ર ૧૦ મહીના જ હતી તેની શ્વાસનળી ખુબજ સાંકળી અને નાજુક હોય એવી પરિસ્થિતિમાં જો કોઈક વસ્તુ તેમાં ફસાય જાય ત્યારે પરિસ્થિતિ વધુ ગંભીર થઈ જાય છે. ડો હિમાંશુ ઠક્કરે ખુબજ કુનેહ પૂર્વક સફળતા થી દૂરબીન વડે ૭ દિવસ થી શ્વાસનળી માં ફસાયેલ શીંગદાણો દૂરબીન વડે કાઢી આપી બાળકને નવજીવન આપ્યું. આ તબક્કે દર્દીના પિતા મયુરભાઈ બારસિયા એ હૃદયપૂર્વક ડો ઠક્કર નો આભાર માન્યો હતો.

સવારે ચા સાંજે અકિલા ન્યુઝ

૧૦ મહિનાના બાળકની શ્વાસનળીમાં ફસાયેલ શીંગદાણો દુરબીનથી કાઢી અપાયું નવજીવન

શ્વાસનનળી સાંકળી હોય, જો કોઇ વસ્તુ તેમાં ફસાઇ જાય ત્યારે પરિસ્થિતી ગંભીર બની જાય : બાળકોને આવી વસ્તુ ન આપો : ડો. ઠક્કર

રાજકોટ : તાજેતરમાં અત્રે રાજકોટ ખાતે વિદ્યાનગર રોડ સ્થિત ડો ઠક્કર ની ઈએનટી એન્ડ ડેન્ટલ હોસ્પિટલમાં એક અનોખો કિસ્સો આવ્યો .મયુરભાઈ બારસિયા કે જેઓ રાજકોટના વતની છે તેમનો ૧૦ મહિનાનો પુત્ર ભવ્ય બારસિયા સાત દિવસ અગાઉ તે ઘરે રમતા રમતા શીંગનો દાણો ગળી ગયો હતો .અને ત્યાર બાદ તેને શ્વાસ લેવામાં તકલીફ પડવા લાગી અને ઉધરસ અને કફ થઈ જતા સ્થાનિક દવાઓ કરાવી હતી પરંતુ ફરક ન જણાતા તેઓએ અત્રે વિદ્યાનગર રોડ સ્થિત ઈએનટી સર્જન ડો.હિમાંશુ ઠક્કરને બતાવતા અને સિટી સ્કેન કરાવતા માલુમ પડયું કે તેની શ્વાસનળી માં ડાબી બાજુ છેક ફેફસાની નજીક કંઈક ફસાયેલ હતું.

ડો હિમાંશુ ઠક્કરે સંપૂર્ણ તપાસ કરી બાળકને ઓપરેશન થીએટરમાં લઈ દૂરબીન વડે ગણત્રીની મિનિટો માંજ સાત દિવસથી શ્વાસનળીમાં ફસાયેલ શીંગદાણો કાઢી આપી બાળકનો જીવ બચાવ્યો હતો. આ કેસની વિકટ પરિસ્થિતિએ હતી કે બાળકની ઉમર માત્ર ૧૦ મહીના જ હતી તેની શ્વાસનળી ખુબજ સાંકળી અને નાજુક હોય એવી પરિસ્થિતિમાં જો કોઈક વસ્તુ તેમાં ફસાય જાય ત્યારે પરિસ્થિતિ વધુ ગંભીર થઈ જાય છે .અને ક્યારેક જો પ્રોસીઝર દરમ્યાન શ્વાસનળીને ઈજા થાય કે અંદર જો રક્તસ્રાવ થાય તો તે બાળક માટે ખુબજ જોખમી થઈ જાય.અને દાણો ૭ દીવસ થી ફસાયેલ હોવાથી શ્વાસનળી ની દીવાલ સાથે ચોટેલો હતો જે કાઢવો જોખમી હતું. પરંતુ આ બધી વિકટ પરિસ્થિતિ ઓ હોવા છતાં આવા અનેક ઓપરેશનો સફળતા પૂર્વક પાર પાડનાર અને જેઓ ૧૯ વર્ષ થી પણ વધારે સમય થી રાજકોટ ખાતે પ્રેકટીસ કરે છે અને કાન નાક ગળાના વિષયમાં તેઓ બહોળો અનુભવ ધરાવે છે તેવા ઈએન્ટી સર્જન ડો હિમાંશુ ઠક્કરે ખુબજ કુનેહ પૂર્વક સફળતા થી દૂરબીન વડે ૭ દિવસ થી શ્વાસનળી માં ફસાયેલ શીગદાણો દૂરબીન વડે કાઢી આપી બાળક ને નવજીવન આપ્યું.

આ તબક્કે દર્દીના પિતા મયુરભાઈ બારસિયાએ ડો. ઠક્કરનો આભાર માન્યો હતો.ડો ઠક્કરના જણાવ્યા મુજબ ખાસ ધ્યાન રાખવા જેવી બાબત જયાં સુધી પૂરતા દાંતના આવે ત્યાં સુધી નાના બાળકોને શીગદાણા ,દાળિયા વિ. વસ્તુઓ ખાવા માટેના આપવી જોઈએ .હોસ્પિટલનું સરનામું : ડો ઠક્કરની દાંત તથા કાન નાક ગળાની હોસ્પિટલ વિદ્યાનગર મેઈન રોડ .૨૦૨ લાઈફ લાઈન બિલ્ડીગ .રાજકોટ.ફોન -૦૨૮૧-૨૪૮૩૪૩૪.મો ૭૯૯૦૧૫૩૭૯૩.(૨૫.૬)

ધ વોઇસ ઓફ રાજકોટ

માત્ર દસ મહિનાના બાળકની શ્વાસનળીમાં ૭ દિવસથી ફસાયેલ શીંગદાણો દૂરબીન વડે કાઢી બાળકને નવજીવન આપતા ENT સર્જન ડો. હિમાંશુ ઠક્કર

તાજે તરમાં અત્રે રાજકોટ ખાતે વિદ્યાનગર રોડ સ્થિત ડો. ઠક્કરની ઈએનટી એન્ડ ડેન્ટલ હોસ્પિટલમાં એક અનોખો કિસ્સો આવ્યો. મયુરભાઈ બારસિયા કે જેઓ રાજકોટના વતની છે તેમનો ૧૦ મહિનાનો પુત્ર ભવ્ય બારસિયા સાત દિવસ અગાઉ તે ઘરે રમતા રમતા શીંગનો દાણો ગળી ગયો હતો. અને ત્યારબાદ તેને શ્વાસ લેવામાં તકલીફ પડવા લાગી અને ઉધરસ અને કફ થઇ જતા સ્થાનિક દવાઓ કરાવી હતી પરંતુ ફરક ન જણાતા તેઓ એ અત્રે વિદ્યાનગર રોડ સ્થિત ઈએનટી સર્જન ડો. હિમાંશુ ઠક્કરને બતાવતા અને સિટી સ્કેન કરાવતા માલુમ પડયું કે તેની શ્વાસનળીમાં ડાબી બાજુ છેક ફેફસાની નજીક કંઈક ફસાયેલ હતું. ડો હિમાંશુ ઠક્કરે સંપૂર્ણ તપાસ કરી બાળકને ઓપરેશન થીએટરમાં લઇ દૂરબીન વડે ગણત્રીની મિનિટોમાંજ સાત દિવસથી શ્વાસનળીમાં ફસાયેલ શીંગદાણો કાઢી આપી બાળકનો જીવ બચાવ્યો હતો. આ કેસની વિકટ પરિસ્થિતિ એ હતી કે બાળકની ઉમર માત્ર ૧૦ મહીના જ હતી તેની શ્વાસનળી ખુબજ સાંકળી અને નાજુક હોય એવી પરિસ્થિતિમાં જો કોઈક વસ્તુ તેમાં ફસાય જાય ત્યારે પરિસ્થિતિ વધુ ગંભીર થઇ જાય છે. અને કયારેક જો પ્રોસીઝર દરમ્યાન શ્વાસનળીને ઇજા થાય કે અંદર જો રક્તસ્ત્રાવ થાય તો તે બાળક માટે ખુબજ જોખમી થઈ જાય. અને દાણો ૭ દીવસથી ફસાયેલ હોવાથી શ્વાસનળીની દીવાલ સાથે ચોંટેલો હતો જે કાઢવો જોખમી હતું. પરંતુ આ બધી વિકટ પરિસ્થિતિઓ હોવા છતાં આવા અનેક ઓપરેશનો સફળતા પૂર્વક પાર પાડનાર અને જેઓ ૧૯ વર્ષથી પણ વધારે સમયથી રાજકોટ ખાતે પ્રેકટીસ કરે છે અને કાન નાક ગળા ના વિષયમાં તેઓ બહોળો અનુભવ ધરાવે છે તેવા ઈએન્ટી સર્જન ડો. હિમાંશુ ઠક્કરે ખુબજ કુનેહ પૂર્વક સફળતાથી દૂરબીન વડે ૭ દિવસથી શ્વાસનળીમાં ફસાયેલ શીંગદાણો દૂરબીન વડે કાઢી આપી બાળકને નવજીવન આપ્યું. આ તબક્કે દર્દીના પિતા મયુરભાઈ બારસિયાએ હૃદયપૂર્વક ડો. ઠક્કરનો આભાર માન્યો હતો. ડો. ઠક્કરના જણાવ્યા મુજબ ખાસ ધ્યાન રાખવા જેવી બાબત જ્યાં

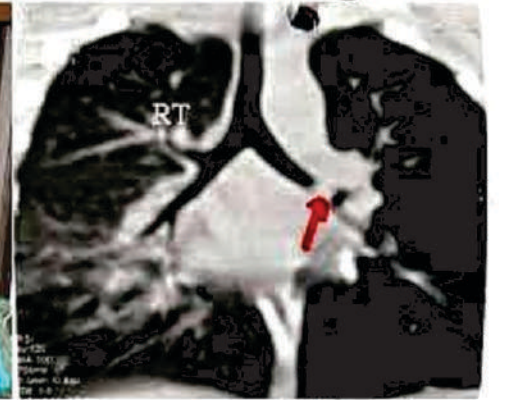

સુધી પૂરતા દાંતના આવે ત્યાં સુધી નાના બાળકોને શીંગદાણ, દાળિયા વિ. વસ્તુઓ ખાવા માટે ના આપવી જોઈએ. હોસ્પિટલનું એડ્રેસ ડો. ઠક્કરની દાંત તથા કાન નાક ગળાની હોસ્પિટલ વિદ્યાનગર મેઈન રોડ. ૨૦૨ લાઈફ લાઈન બિલ્ડીંગ. રાજકોટ. ફોન-૦૨૮૧-૨૪૮૩૪૩૪ મો ૭૯૯૦૧૫૩૭૯૩.

Ground Nut stuck for 7 days in 10-Month-Old Child's Airway -Removed

પરિવર્તનનું પ્રતિબિંબ ગુજરાત મિરર SUDARSHAN ગ્રુપનું સાંધ્ય દૈનિક

શ્વાસનળીમાં 7 દિવસથી ફસાયેલ શીંગદાણો દુરબીન વડે કાઢી બાળકને નવજીવન આપ્યું

ડો. હિમાંશુ ઠક્કરની સફળ સારવારથી બાળકને નવજીવન મળ્યું

રાજકોટ તા,૨૫

રાજકોટ ખાતે વિદ્યાનગર રોડ સ્થિત ડો ઠક્કર ની ઈએનટી એન્ડ ડેન્ટલ હોસ્પિટલમાં એક અનોખો કિસ્સો આવ્યો .મયુરભાઈ બારસિયા કે જેઓ રાજકોટ ના વતની છે તેમનો ૧૦ મહિના નો પુત્ર ભવ્ય બારસિયા સાત દિવસ અગાઉ તે ઘરે રમતા રમતા શીંગ નો દાણો ગળી ગયો હતો .અને ત્યાર બાદ તેને શ્વાસ લેવામાં તક્લીફ પડવા લાગી અને ઉધરસ અને કફ થઈ જતા સ્થાનિક દવાઓ કરાવી હતી પરંતુ ફરક ન જણતા તેઓ એ અત્રે વિદ્યાનગર રોડ સ્થિત ઈએનટી સર્જન ડો હિમાંશુ ઠક્કર ને બતાવતા અને સિટી સ્કેન કરાવતા માલુમ પડ્યું કે તેની શ્વાસનળી માં ડાબી બાજ છેક ફેફસા ની નજીક કંઈક ફસાયેલ હતું.ડો હિમાંશુ ઠક્કરે સંપૂર્ણ તપાસ કરી બાળક ને ઓપરેશન થીએટર માં લઈ દૂરબીન વડે ગણત્રી ની મિનિટો માંજ સાત દિવસ થી શ્વાસનળી માં ફસાયેલ શીંગદાણો કાઢી આપી બાળક નો જીવ બચાવ્યો હતો. આ કેસ ની વિકટ પરિસ્થિતિ એ હતી કે બાળક ની ઉંમર માત્ર ૧૦ મહીના જ હતી તેની શ્વાસનળી ખુબજ સાંકળી અને નાજુક હોય એવી પરિસ્થિતિ માં જો કોઈક વસ્તુ તેમાં ફસાય જાય ત્યારે પરિસ્થિતિ વધુ ગંભીર થઈ જાય છે.

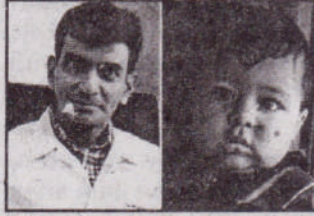

અને ક્યારેક જો પ્રોસીઝર દરમ્યાન શ્વાસનળી ને ઈજા થાય કે અંદર જો રક્તસ્રાવ થાય તો તે બાળક માટે ખુબજ જોખમી થઈ જાય.અને દાણો ૭ દીવસ થી ફસાયેલ હોવાથી શ્વાસનળી ની દીવાલ સાથે ચોટેલો હતો જે કાઢવો જોખમી હતું. પરંતુ આ બધી વિકટ પરિસ્થિતિ ઓ હોવા છતાં આવા અનેક ઓપરેશનો સફળતા પૂર્વક પાર પાડનાર અને જેઓ ૧૯ વર્ષ થી પણ વધારે સમય થી રાજકોટ ખાતે પ્રેકટીસ કરે છે અને કાન નાક ગળા ના વિષય માં તેઓ બહોળો અનુભવ ધરાવે છે તેવા ઈએન્ટી સર્જન ડો હિમાંશુ ઠક્કરે ખુબજ કુનેહ પૂર્વક સફળતા થી દૂરબીન વડે ૭ દિવસ થી શ્વાસનળી માં ફસાયેલ શીંગદાણો દૂરબીન વડે કાઢી આપી બાળક ને નવજીવન આપ્યું.

સાંજ સમાચાર

સૌરાષ્ટ્રના સુપ્રસિધ્ધ ઇએનટી સર્જન ડો.હિમાંશુ ઠક્કરે બાળકને નવજીવન આપ્યું

દસ મહિનાના બાળકની શ્વાસનળીમાં સાત દિવસથી ફસાયેલો સીંગદાણો દૂરબીન વડે કાઢયો

રાજકોટ તા.૨૫

તાજેતર માં અત્રે રાજકોટ ખાતે વિદ્યાનગર રોડ સ્થિત ડો ઠક્કર ની ઈએનટી એન્ડ ડેન્ટલ હોસ્પિટલમાં એક અનોખો કિસ્સો આવ્યો .મયુરભાઈ બારસિયા કે જેઓ રાજકોટ ના વતની છે તેમનો ૧૦ મહિના નો પુત્ર ભવ્ય બારસિયા સાત દિવસ અગાઉ તે ઘરે રમતા રમતા શીંગ નો દાણો ગળી ગયો હતો .અને ત્યાર બાદ તેને શ્વાસ લેવામાં તકલીફ પડવા લાગી અને ઉધરસ.અને કફ થઇ જતા સ્થાનિક દવાઓ કરાવી હતી પરંતુ ફરક ન જણતા તેઓ એ અત્રે વિદ્યાનગર રોડ સ્થિત ઈએનટી સર્જન ડો હિમાંશુ ઠક્કર ને બતાવતા અને સિટી સ્કેન કરાવતા માલુમ પડયું કે તેની શ્વાસનળી માં ડાબી બાજુ છેક ફેફસા ની નજીક કંઈક ફસાયેલ હતું.ડો હિમાંશુ ઠક્કરે સંપૂર્ણ તપાસ કરી બાળક ને ઓપરેશન થીએટર માં લઇ દૂરબીન વડે ગણત્રી ની મિનિટો માંજ સાત દિવસ થી શ્વાસનળી માં ફસાયેલ શીંગદાણો કાઢી આપી બાળક નો જીવ બચાવ્યો હતો.આ કેસ ની વિકટ પરિસ્થિતિ એ હતી કે બાળક ની ઉંમર માત્ર ૧૦ મહીના જ હતી તેની શ્વાસનળી ખુબજ સાંકળી અને નાજુક હોય એવી પરિસ્થિતિ માં જો કોઈક વસ્તુ તેમાં ફસાય જાય ત્યારે પરિસ્થિતિ વધુ ગંભીર થઇ જાય છે .અને કયારેક જો પ્રોસીઝર દરમ્યાન શ્વાસનળી ને ઈજા થાય કે અંદર જો રક્તસ્રાવ થાય તો તે બાળક માટે ખુબજ જોખમી થઈ જાય.અને દાણો ૭ દીવસ થી ફસાયેલ હોવાથી શ્વાસનળી ની દીવાલ સાથે ચોટેલો હતો જે કાઢવો જોખમી હતું. પરંતુ આ બધી વિકટ પરિસ્થિતિ ઓ હોવા છતાં આવા અનેક ઓપરેશનો સફળતા પૂર્વક પાર પાડનાર અને જેઓ ૧૯ વર્ષ થી પણ વધારે સમય થી રાજકોટ ખાતે પ્રેકટીસ કરે છે અને કાન નાક ગળા ના વિષય માં તેઓ બહોળો અનુભવ ધરાવે છે તેવા ઈએન્ટી સર્જન ડો હિમાંશુ ઠક્કરે ખુબજ કુનેહ પૂર્વક સફળતા થી દૂરબીન વડે ૭ દિવસ થી શ્વાસનળી માં ફસાયેલ શીંગદાણો દૂરબીન વડે કાઢી આપી બાળક ને નવજીવન આપ્યું.આ તબક્કે દર્દી ના પિતા મયુરભાઈ બારસિયા એ હૃદયપૂર્વક ડો ઠક્કર નો આભાર માન્યો હતો.ડો ઠક્કર ના જણાવ્યા મુજબ ખાસ ધ્યાન રાખવા જેવી બાબત જ્યાં સુધી પૂરતા દાંત ના આવે ત્યાં સુધી નાના બાળકો ને શીંગદાણાહ .દાળિયા વિ વસ્તુઓ ખાવા માટે ના આપવી. જોઈએ .હોસ્પિટલ નું એડ્રેસ ડો ઠક્કર ની દાંત તથા કાન નાક ગળા ની હોસ્પિટલ વિદ્યાનગર મેઈન રોડ .૨૦૨ લાઈફ લાઈન બિલ્ડીંગ .રાજકોટ.ફોન -૦૨૮૧-૨૪૮૩૪૩૪.મો ૭૯૯૦૧૫૩૭૯૩ છે.

Scan to Watch the Video

Plastic Whistle stuck for 1.5 months in 9-Year-Old Boy's Airway -Removed

અબતક

શ્વાસનળીમાં ફસાયેલી સીસોટીને સફળ ઓપરેશન કરી કાઢતા ડો. ઠક્કર

રાજકોટ,શનિવાર : અનીષ ઓસમાણભાઈ મલેક (ઉ.વ.૯) અંદાજિત દોઢેક મહિના પહેલા પ્લાસ્ટીકની સીસોટી ગળી ગયો હતો. ત્યારબાદ દર્દીના પિતા ઓસમાણભાઈ તેને એક હોસ્પિટલે લઈ ગયા હતા ત્યાં એકસ-રે કાઢવામાં આવ્યો હતો. એકસ-રે નોરમલ જણાતા અનીષને ઉધરસ અને કફની દવાઓ આપી રજા આપી દેવાઈ.

પરંતુ ત્યારબાદ અનીષને સતત છેલ્લાં દોઢેક મહિનાથી ઉધરસ, તાવ અને ક્યારેક શ્વાસ લેવામાં તકલીફ પડતી હતી. દર્દીના પિતા તેને ડો. હિમાંશુ ઠક્કરની ઠક્કર હોસ્પિટલે લઈ આવ્યા ત્યાં ડો. ઠક્કરે પ્રાથમિક તપાસ કરતા માલુમ પડ્યુ હતુ કે તેના ડાબા ફેફસામાં હવા ખૂબ જ ઓછી જતી હતી. સીટી સ્કેન કઢવતા માલુમ પડ્યું કે તેના ડાબા બાજુની શ્વાસનળીમાં કંઈક વસ્તુ ફસાઈ ગયેલ હતી. તેમણે તાત્કાલીક નિર્ણય લઈ બાળકની શ્વાસનળીમાં દુરબીન ઉતારી દોઢેક મહિનાથી શ્વાસનળીમાં ફસાયેલી પ્લાસ્ટીકની સીસોટી દુરબીન વડે કાઢી આપી હતી. પ્લાસ્ટીકની સીસોટી શ્વાસનળીની દિવાલ સાથે ચોંટેલીહતી. આવા અનેક જટીલ ઓપરેશનો ગણતરીની મીનીટોમાં ડો.ઠક્કરે સફળતાપૂર્વક ઓપરેશન પાર પાડ્યુ હતુ.

28/09/2013

આજકાલ

બાળકની શ્વાસનળીમાં દોઢ મહિનાથી ફસાયેલી સીસોટી કાઢી આપતાં ડો.ઠક્કર

શ્વાસનળીમાંથી નીકળેલી પ્લાસ્ટીકની સીસોટી

સીસોટીના ત્રણ ભાગ

આજકાલ કાર્યાલય

રાજકોટ

તાજેતરમાં ડો.ઠક્કરની હોસ્પિટલ ખાતે શાપર-વેરાવમાં રહેતો અનિષ ઓસમણભાઈ મલેક ઉ.૯ નામનો બાળક અંદાજીત દોઢેક મહિના પહેલા પ્લાસ્ટીકની સીસોટી ગળી ગયો હતો. સતત છેલ્લા દોઢેક મહિનાથી ઉધર્સ, તાવ અને કયારેક શ્વાસ લેવામાં તકલીફ પડતી હતી. વારંવાર દવાઓ કરવા છતાં ફરક ન જણાતા દર્દીના પિતા તેને ડો.હિમાંશુ ઠક્કરની હોસ્પિટલે લઈ આવ્યાં હતાં. ડો.ઠક્કર પ્રાથમિક તપાસ કરતા માલુમ પડયું હતું કે, તેના ડાબા ફેફસામાં હવા ઓછી જતી હતી. સીટી સ્કેન કરાવતા માલુમ પડયું કે તેની ડાબીબાજુની શ્વસનનળીમાં કંઈક ફસાઈ ગયેલ હતું. ડો.ઠક્કરે તાત્કાલીક નિર્ણય લઈ બાળકની શ્વસનનળીમાં દુરબીન ઉતારી દોઢેક મહિનાથી શ્વસનનળીમાં ફસાયેલ પ્લાસ્ટીકની સીસોટી દુરબીન વડે કાઢી આપી હતી. ડો.ઠક્કરના જણાવ્યા મુજબ આ ઓપરેશન બ્રોન્ડોસ્કોપી ખુબ જ જોખમી હોય છે. દિવાલ સાથે ચોટેલી તેની આસપાસ કફ જામી ગયેલ હતો. ડો.ઠક્કરે ખુબ જ કુનેહથી સફળતાપૂર્વક ઓપરેશન પાર પાડયું હતું.

અત્રે ખાસ ઉલ્લેખનીય છે કે, તાજેતરમાં સુત્રાપાડાના મટાણા ગામનો વિસ્મય ઉ.૧૦ કે જેની શ્વસનનળીમાં પ્લાસ્ટીકની સીસોટી છેલ્લા સાત વર્ષથી ફસાઈ ગયો હતા તે ઓપરેશન દુરબીન વડે ટાંકા વગર ડો.ઠક્કરે ગણતરીની મીનીટોમાં જ પાર પાડેલ હતું.

29/09/2013

ફૂલછાબ

ડૉ. હિમાંશુ ઠક્કરે ગળામાં ફસાયેલી સીસોટી દૂરબીનની મદદથી સફળતાપૂર્વક કાઢી

શાપર-વેરાવળનો અનીશ ઓસમણભાઈ મલેક (ઉ. ૯) દોઢેક મહિના પહેલા સીસોટી ગળી ગયો હતો. અનીષનાં પિતાએ આ અગેં તેની વિવિધ સારવાર કરાવી હતી. પરંતુ સારવાર પછી પણ અનીશને ઉધરસ, તાવ અને ક્યારેક શ્વાસ લેવાની તકલીફ પડતી હતી. અનીષનાં પિતા સારવાર માટે તેને વિદ્યાનગર મેઈન રોડ પર પટેલ બોર્ડીંગની સામે આવેલ ડૉ. હિમાંશુ જે. ઠક્કરની હોસ્પિટલે લાવ્યા હતા. ડૉ. ઠક્કરે તપાસ કરતા ખબર પડી કે અનીશની ડાબી બાજૂની શ્વાસનળીમાં કોઈ વસ્તુ ફસાઈ ગઈ છે. આથી, ડૉ. ઠક્કરે તાત્કાલિક દૂરબીન ઉતારી બ્રોન્કોસ્કોપીનું જોખમી ઓપરેશન કરી શ્વાસનળીની દિવાલ સાથે ચોંટી ગયેલી પ્લાસ્ટિકની સીસોટી સફળતાપૂર્વક કાઢી આપી હતી. આ ઉપરાંત ડૉ. ઠક્કરે તાજેતરમાં જ સુત્રાપાડાના મટાણાનાં વિસ્મયની (ઉ. ૧૦) શ્વાસનળીમાં સાત વર્ષથી ફસાઈ ગયેલી પ્લાસ્ટીકની સીસોટી કોઈપણ પ્રકારનાં ચેકા-ટાંકા વગર દૂરબીન વડે સફળતાપૂર્વક કાઢી આપી હતી.

01/10/2013

સાંજ સમાચાર

સીસોટીના ત્રણ ભાગ

ડો. હિમાંશુ ઠક્કર દ્વારા સફળ ઓપરેશન દોઢ મહિનાથી બાળકની શ્વાસનળીમાં ફસાયેલી પ્લાસ્ટીકની સીસોટી કાઢી

રાજકોટ:તા.૧

તાજેતરમાં ડો.ઠક્કરની ઈએનટી એન્ડ ડેન્ટલ હોસ્પિટલ, વિદ્યાનગર મેઈનરોડ ખાતે નવ વર્ષના બાળકો અનીષ ઓસમાણ મલેક દોઢ મહિના પહેલા પ્લાસ્ટીકની સીસોટી ગળી ગયો હતો. ત્યારબાદ દર્દીના પિતાએ તેને એક હોસ્પિટલમાં લઇ ગયા ત્યાં એકસરે કાઢવામાં આવ્યો અને અનીષને ઉધરસ કફની દવાઓ આપી રજા આપી લેવાઇ

દોઢ મહિનાથી હેરાન થતા અનીષને ડો. હિમાંશુ ઠક્કરની હોસ્પિટલે લવાયો ત્યાં સીટીસ્કેન કરાતા શ્વાસનળીમાં કોઇ ચીજ અટકેલી જોવા મળતા દૂરબીન ઉતારી દોઢેક મહિનાથી બાળકની શ્વાસનળીમાં ફસાયેલી પ્લાસ્ટીકની સીસોટી ડો.ઠક્કરે દૂરબીન વડે કાઢી આપી હતી.

Plastic Pen Cap Removed from 6-Year-Old Boy's Windpipe

સાંજ સમાચાર

24/08/2015

માત્ર છ વર્ષના બાળકની શ્વાસનળીમાંથી પ્લાસ્ટીકની બોલપેનનું ઢાંકણુ દૂરબીન વડે કાઢી આપતા ઈએનટી સર્જન ડો. હિમાંશુ ઠક્કર

રાજકોટ, તા. ૨૪

શ્વાસનળી એ માનવ શરીરનું ખૂબ જ નાજુક અને સંવેદનશીલ અંગ છે હવે જ્યારે આપણે કલ્પના કરીએ કે શ્વાસનળીમાં કંઈક ફસાઈ જાઈ અને શ્વાસ રૂંધાવા લાગે અને એ પણ જ્યારે બાળકની ઉંમર માત્ર ૬ વર્ષ હોય, આ વિચાર માત્ર જ આપણને સ્થિતિની ગંભીરતાનો ખ્યાલ આપે છે.

તાજેતરમાં આવો જ એક કિસ્સો વાસ્તવિકમાં બન્યો. રાજકોટના વતની હિતેશભાઈનો પુત્ર આકાશ રાનેવાડીયા(ઉંમર : ૬ વર્ષ) સ્કુલમાં રમતા-રમતા બોલપેનનું ઢાંકણું ગળી ગયો હતો. આ પ્લાસ્ટીકનું ઢાંકણું તેની શ્વાસનળીમાં ફસાઈ ગયું હતું. તેને શ્વાસ લેવામાં ખૂબ જ તકલીફ પડવા લાગી અને ઉધરસ આવવા લાગી, તેથી તેના માતા-પિતા તાત્કાલીક બાળકને પ્રાથમિક સારવાર માટે ડોકટર પાસે લઈ ગયા હતાં અને એકસ-રે કર્યો પરંતુ તે નોર્મલ આવતા તેને ઘરે મોકલી દેવાયો પરંતુ તેની તકલીફ વધવા લાગી અને ઉલ્ટી શરૂ થઈ ગઈ અને શ્વાસમાં તકલીફ વધવા લાગી તેથી ચિંતાતુર થયેલા માતા-પિતાએ દર્દીનો સિટી સ્કેન કરાવતા માલુમ પડ્યું કે તેની શ્વાસનળીમાં જમણી બાજુ પ્લાસ્ટીકનું ઢાંકણું ફસાઈ ગયેલ હતું. તેથી તેઓ અત્રે રાજકોટ વિદ્યાનગર મેઈન રોડ પર સ્થિત ડો. ઠકકરની કાન-નાક-ગળાની હોસ્પીટલ ખાતે દર્દીને લાવ્યા હતાં. ડો. ઠકકરે દર્દીને તાત્કાલીક તપાસી અને રિપોર્ટ જોઈ ડો. હિમાંશુ ઠકકરે દર્દીના સગાને જણાવ્યું કે તેના જમણા ફેફસામાં હવા બિલકુલ જતી ન હતી અને ઓકિસજનની માત્રા પણ ૫૦% થઈ ગઈ હતી. આવા સંજોગોમાં તેને બેહોશ કરી દૂરબીન તપાસની જરૂર જણાતા તુરત જ સારવાર શરૂ કરવામાં આવી બાળકને ઓપરેશનમાં લઈ દૂરબીન વડે તપાસતા માલુમ પડ્યું કે તેના જમણા ફેફસા તરફની શ્વાસનળીની દિવાલ સાથે પ્લાસ્ટીકનું ઢાંકણુ એકદમ જ ચોંટી ગયેલ હતું. આવું શ્વાસનળીની દિવાલ સાથે ચોંટેલી વસ્તુ કાઢવામાં ખૂબ જ નિપુણતા માંગી લે છે કેમ કે ક્યારેય શ્વાસનળીની દિવાલમાં ઈજા થઈ શકે, રક્તસ્ત્રાવ પણ થઈ શકે અને બાળકના જીવનું જોખમ પણ થઈ શકે. પરંતુ આવા અનેક ઓપરેશનો દૂરબીન વડે સફળતાપૂર્વક પાર પાડનાર ડો. ઠકકરે ફરી એક વખત કોઈપણ જાતના કોમ્પ્લીકિશન વગર બાળકની શ્વાસનળીમાંથી પ્લાસ્ટીકનું ઢાંકણું દૂરબીન વડે ગણતરીની મિનિટોમાં બહાર કાઢી આપ્યું હતું અને બાળકનો જીવ બચાવ્યો હતો. આ કેઈસની વિકટ પરિસ્થિતિઓએ હતી કે બાળકની નાની ઉંમર, શ્વાસનળીની દિવાલ સાથે સખત રીતે ચોંટી ગયેલ પ્લાસ્ટીકનું ઢાંકણું અને બાળકનું ઓક્સિજનનું પ્રમાણ ખૂબ જ નીચું હોવું. આ પ્રોસીજરને બ્રોંકોસ્કોપી કહેવાય છે. ફોરેન બોડી એટલે એવી વસ્તુ કે જે શરીર માટે ગ્રાહ્ય નથી. ધ્યાન રાખવા જેવી બાબતો બાળકો રમતા-રમતા કંઈ પણ વસ્તુ મોમાં નાખી ન દે તે ધ્યાન રાખવું, દાળીયા, શીંગ, ચણા જેવી વસ્તુઓ પુરતા દાંત ના આવે ત્યાં સુધી બાળકોને ન આપવી. બ્રોંકોસ્કોપી એવી પ્રોસીજર છે કે જેમાં ડોકટરની સમય સૂચકતા, આગવી સૂજ અને ખૂબ જ કુનેહ માંગી લે છે. ડો. ઠકકરે છેલ્લા ૧૪ વર્ષમાં અનેક માસુમ બાળકોના આ પ્રોસીજર થકી જીવ બચાવ્યા છે. ડો. ઠકકર, ઈએનટી એન્ડ ડેન્ટલ સર્જીકલ હોસ્પીટલ, ૨૦૨, લાઈફ લાઈન બિલ્ડીંગ, માઈલસ્ટોન હોસ્પીટલ સામે, વિદ્યાનગર મેઈન રોડ, પટેલ બોર્ડીંગ સામે, રાજકોટ. ફોન : ૨૪૮૩૪૩૪, મો. : ૯૮૯૮૦ ૨૪૧૫૦, ૯૪૨૮૦ ૦૩૮૩૮ છે.

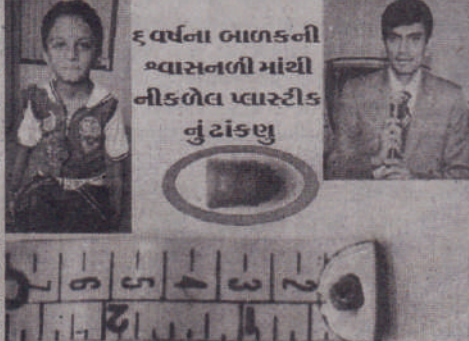

સવારે ચા સાંજે અકિલા ન્યૂઝ

24/08/2015

બાળકની શ્વાસ નળીમાંથી બોલપેનનું ઢાંકણું દુરબીન વડે કાઢતા ડો. હિમાંશુ ઠક્કર

રાજકોટ તા.૨૪ : શ્વાસનળી એ માનવ શરીરનું નાજુક અને સંવેદનશીલ અંગ છે. હવે શ્વાસનળીમાં કંઈક ફસાઈ જાય અને શ્વાસ રૂંધાવા લાગે અને એ પણ જયારે બાળકની ઉંમર માત્ર ૬ જ વર્ષ હોય. આ વિચાર માત્ર સ્થિતિની ગંભીરતાનો ખ્યાલ આપે છે.

તાજેતરમાં રાજકોટના વતની હિતેશભાઈનો પુત્ર આકાશ રાનેવાડિયા (ઉ.૬ વર્ષ) સ્કુલમાં રમતા-રમતા બોલપેનનું ઢાંકણું ગળી ગયો હતો. આ પ્લાસ્ટીકનુ ઢાંકણું તેની શ્વાસનળીમાં ફસાઈ ગયુ હતુ. તેને શ્વાસ લેવામાં તકલીફ પડવા લાગી અને ઉધરસ આવવા લાગી. તેથી તેના માતા-પિતા તાત્કાલિક બાળકને પ્રાથમિક સારવાર માટે ડોકટર પાસે લઈ ગયા હતા અને એકસ-રે કર્યો પરંતુ ત નોર્મલ આવતા તેને ઘરે મોકલી દેવાયો પરંતુ તેની તકલીફ વધવા લાગી અને ઉલ્ટી શરૂ થઈ ગઈ અને શ્વાસમાં તકલીફ વધવા લાગી તેથી ચિંતાતુર થયેલા માતા-પિતાએ દદીનો સીટી સ્કેન કરાવતા માલુમ પડયુ કે તેની શ્વાસનળીમાં જમણી બાજુ પ્લાસ્ટીકનું ઢાંકણું ફસાઈ ગયેલ હતુ. તેથી તેઓ અત્રે રાજકોટ વિદ્યાનગર મેઈન રોડ પર સ્થિત ડો.ઠક્કરની કાન, નાક, ગળાની હોસ્પિટલ ખાતે દદીને લાવ્યા હતા.

ડો.ઠક્કરે દદીને તાત્કાલિક તપાસી અને રિપોર્ટ જોઈ ડો.હિમાંશુ ઠક્કરે દર્દીના સગાને જણાવ્યુ કે તેના જમણા ફેફસામાં હવા બીલકુલ જતી ન હતી અને ઓકિસજનની માત્રા પણ ૫૦ ટકા થઈ ગઈ હતી. આવા સંજોગોમાં તેને બેહોશ કરી દુરબીન તપાસની જરૂર જણાતા તુરંત જ સારવાર કરવામાં આવી હતી. બાળકને ઓપરેશનમાં લઈ દુરબીન વડે તપાસતા માલુમ પડયુ કે તેના જમણા ફેફસા તરફની શ્વાસ નળીની દિવાલ સાથે પ્લાસ્ટીકનું ઢાંકણું એકદમ જ ચોટી ગયેલ હતુ. આવુ શ્વાસ નળીની દિવાલ સાથે ચોટેલી વસ્તુ કાઢવામાં ખુબજ નિપુણતા માંગી લે છે કેમ કે કયારેક શ્વાસનળીની દિવાલમાં ઈજા થઈ શકે. રકતસ્રાવ પણ થઈ શકે અને બાળકના જીવનનું જોખમ પણ થઈ શકે. પરંતુ આવા અનેક આપરેશનો દુરબીન વડે સફળતાપુર્વક પાર પાડનાર ડો.ઠક્કરે ફરી એક વખત કોઈપણ જાતના કોમ્પ્લીકેશન વગર બાળકની શ્વાસનળીમાંથી પ્લાસ્ટીકનું ઢાંકણું દુરબીન વડે ગણતરીની મીનીટોમાં બહાર કાઢી આપ્યુ હતુ. આ કેઈસની વિકટ પરિસ્થિતિઓ એ હતી કે, બાળકની નાની ઉંમર, શ્વાસનળીની દિવાલ સાથે સખત રીતે ચોટી ગયેલ પ્લાસ્ટીકનું ઢાંકણું અને બાળકનું ઓકિસજનનું પ્રમાણ ખુબજ નીચુ હોવુ. આ પ્રોસીજરને બ્રોંકોસ્કોપી કહેવાય છે. ફોરેન બોડી એટલે એવી વસ્તુ કે જે શરીર માટે ગ્રાહ્ય નથી.

ડો. ઠક્કર ઇ.એન.ટી. એન્ડ ડેન્ટલ સર્જીકલ હોસ્પિટલ

૨૦૨, લાઇફ લાઇન બિલ્ડીંગ,
માઇલસ્ટોન હોસ્પિટલ સામે,
વિદ્યાનગર મેઇન રોડ, પટેલ
બોર્ડીંગ સામે, રાજકોટ.
ફોન: ૨૪૮૩૪૩૪, મો.૯૮૯૮૦-૨૪૧૫૦, ૯૪૨૮૦-૦૩૮૪૮

Plastic Pen Cap Removed from 6-Year-Old Boy's Windpipe

દેશ-પરદેશની આજકાલ

છ વર્ષના બાળકની શ્વાસની નળીમાં પેનનું ઢાંકણું ફસાયું !

ડો.હિમાંશુ ઠક્કરે દુરબીનથી કાઢી બાળકનું જીવન બચાવ્યું

આજકાલ કાર્યાલય

રાજકોટ

તાજેતરમાં રાજકોટના વતની હિતેશભાઈનો પુત્ર આકાશ રાનેવાડિયા (ઉ.વ.૬) સ્કૂલમાં રમતાં રમતાં બોલપેનનું ઢાંકણું ગળી ગયો હતો. આ પ્લાસ્ટીકનું ઢાંકણું તેની શ્વસનળીમાં ફસાઈ ગયું હતું તેને શ્વાસ લેવામાં ખૂબ જ તકલીફ પડવા લાગી તેથી તેના માતા-પિતા તાત્કાલિક બાળકને ડો.ઠક્કરની કાન-નાક-ગળાની હોસ્પિટલ ખાતે દર્દીને લાવ્યા હતાં. ડો.ઠક્કરે દર્દીને તાત્કાલિક તપાસી અને રિપોર્ટ જોઈ ડો.હિમાંશુ ઠક્કરે દૂરબીન તપાસની જરૂર જણાતાં તુરત જ સારવાર શરૂ કરવામાં આવી બાળકને ઓપરેશનમાં લઈ દૂરબીન વડે તપાસતા માલૂમ પડયું કે તેના જમણા ફેફસા તરફની શ્વસનનળીમાં દીવાલ સાથે પ્લાસ્ટિકનું ઢાંકણું એકદમ ચોટી ગયું હતું. આવું શ્વસનનળીની દિવાલ સાથે ચોટેલી વસ્તુ કાઢવામાં ખૂબ જ નિપુણતા માગી લે છે કેમ કે ક્યારેક શ્વાસનળીની દિવાલમાં ઈજા થઈ શકે, રક્તસ્રાવ પણ થઈ શકે અને બાળકના જીવનું જોખમ પણ થઈ શકે પરંતુ આવા અનેક ઓપરેશનો દુરબીન વડે સફળતાપૂર્વક પાર પાડનાર ડો.ઠક્કરે ફરી એક વખત કોઈપણ જાતના કોમ્પલીકેશન વગર બાળકની શ્વાસનળીમાંથી પ્લાસ્ટીકનું ઢાંકણું દૂરબીન વડે ગણતરીની મિનિટોમાં બહાર કાઢી આપ્યું હતું અને બાળકનો જીવ બચાવ્યો હતો.

અબતક

છ વર્ષના બાળકની શ્વાસનળીમાંથી બોલપેનનું ઢાંકણું કાઢી આપતા ડૉ. હિમાંશુ ઠક્કર

રાજકોટ, સોમવાર

તાજેતરમાં આકાશ રાનેવાડિયા (ઉં. ૬) સ્કૂલમાં રમતા રમતા બોલપેનનું ઢાંકણું ગળી ગયો હતો. જેથી તેને શ્વાસ લેવામાં ખુબજ તકલીફ પડવા લાગી. પ્રાથમિક સારવાર દરમિયાન સિટિ સ્કેન કરાવતા માલૂમ પડ્યું કે, તેની શ્વાસનળીમાં જમણી બાજુ પ્લાસ્ટિકનું ઢાંકણું ફસાયેલ ગયેલ હતું. તેથી ડો. ઠક્કરની કાન-નાક-ગળાની હોસ્પિટલ ખાતે દર્દીને લાવ્યા હતા. ડો. ઠક્કરે દર્દીને તાત્કાલિક તપાસી અને રિપોર્ટ જોઈ ડો. હિમાંશુ ઠક્કરે કોઈપણ જાતના કૉમ્પ્લિકેશન વગર બાળકની શ્વાસનળીમાંથી પ્લાસ્ટિકનું ઢાંકણું દૂરબીન વડે ગણતરીની મિનિટોમા બહાર કાઢી આપ્યું હતું અને બાળકનો જીવ બચાવ્યો હતો. ડો. ઠક્કરે છેલ્લા ૧૪ વર્ષમાં અનેક માસૂમ બાળકોના આ પ્રોસીજર થકી જીવ બચાવ્યા છે.

Betel Nut stuck for 1.5 months in 2.5-Year-Old Boy's Airway-Removed

દેશ-પરદેશની **આજકાલ**

ડો. હિમાંશુ ઠક્કરે અઢી વર્ષનાં મયુરની શ્વાસનળીમાંથી સોપારીનાં કટકા કાઢી જીંદગી બચાવી

આજકાલ કાર્યાલય
રાજકોટ

ડૉ. ઠક્કર દ્વારા દુરબીન વડે કરાયેલ સફળ ઓપરેશન

અઢી વર્ષનાં બાળકની શ્વાસનળી માંથી નીકળેલ સોપારીનાં બે કટકા

રાજકોટના ડો. હિમાંશુ ઠક્કરે દુરબીન વડે માત્ર અઢી વર્ષના બાળકની શ્વાસનળીમાંથી સોપારીના બે કટકા કાઢી આપી બાળકને નવજીવન આપ્યું છે. એક કિસ્સામાં રાજકોટના કોઠારીયા વિસ્તારના રહેવાસી રાજેશભાઈ સાવલીયાના અઢી વર્ષના પુત્ર મયુરને આશરે એક દોઢ મહિનાથી ઉધરસ, કફ, તાવ તથા શ્વાસમાં તકલીફ થતી હતી.

ત્યાર બાદ દર્દીના ચિન્હો જેવા કે ઉધરસ, તાવ, કફ અને શ્વાસની તકલીફ જોતા બાળકની શ્વાસનળીમાં દુરબીન ઉતારી તપાસ કરવાનો નિર્ણય લેવાયો હતો. નાના બાળકોની શ્વાસનળી ખુબ જ સાંકડી હોય છે તથા બાળકને બેભાન કરી શ્વાસનળીમાં દુરબીન ઉતારવું ખુબ જ જોખમી થઈ જાય છે. પરંતુ આવા અનેક ઓપરેશનો સફળ પાર પાડનારા ડો. હીમાંશુ ઠક્કરે ઓપરેશન ગણત્રીની મીનીટોમાં પાર પાડી એક દોઢ મહિનાથી શ્વાસનળીમાં ફસાયેલ સોપારીના બે કટકા કાઢી આપી બાળકને નવજીવન આપ્યું છે. આ કેસમાં બાળરોગોના નિષ્ણાંત યજ્ઞેશભાઈ પોપટે નિદાન તથા સારવારમાં સહકાર આપેલ હતો.

સવારે યા સાંજે **અકિલા** ન્યૂઝ

અઢી વર્ષના બાળકની શ્વાસ નળીમાંથી સોપારીના બે કટકા કાઢી નવ જીવન બક્ષ્યું

જાણીતા ઇ એન્ડ ટી સર્જન ડો.હિમાંશુ ઠક્કરની સિધ્ધિ

ડૉ. ઠક્કર દ્વારા દુરબીન વડે કરાયેલ સફળ ઓપરેશન

અઢી વર્ષનાં બાળકની શ્વાસનળી માંથી નીકળેલ સોપારીનાં બે કટકા

રાજકોટ તા.૨૭ : નાના બાળકોને જે તે વસ્તુ મોંમા નાખવાની આદતને કારણે કયારેક ગંભીર પરિસ્થિતિ સર્જાય છે. તેવો એક ચેતવણીરૂપ કિસ્સો પ્રકાશમાં આવ્યો છે. રાજકોટના કોઠારીયા વિસ્તારના રહેવાસી રાજેશભાઈ સાવલીયાના અઢી વર્ષના પુત્ર મયુરને આશરે એક-દોઢ મહિનાથી ઉધરસ, કફ, તાવ તથા શ્વાસમાં તકલીફ થતી હતી. વારંવાર દવાઓ લેવા છતાં રાહત જણાતી ન હતી. એક્સ-રે પણ લેવામાં આવ્યો હતો. દર્દીના પિતા રાજેશભાઈને પણ ખ્યાલ ન હતો કે બાળક કંઈક ગળી ગયુ છે કે નહિ ? હવે જયારે આવા કિસ્સાઓમાં બાળક ઘણીવાર રમતા-રમતા કંઈક મોઢામાં નાખી છે ત્યારે પુરતી માહિતી પણ નથી હોતી કે બાળક શું ગળી ગયું છે ? ત્યારે નિદાન ખુબ જ અઘરૂ થઈ જાય છે.

ત્યારબાદ દર્દીના ચિન્હો જેવા કે ઉધરસ, તાવ, કફ અને શ્વાસની તકલીફ જોતા બાળકની શ્વાસ નળીમાં દુરબીન ઉતારી તપાસ કરવાનો નિર્ણય લેવાયો હતો. નાના બાળકોની શ્વાસનળી ખુબ જ સાંકડી હોય છે તથા બાળકને બેભાન કરી શ્વાસનળીમાં દુરબીન ઉતારવું ખુબ જ જોખમી થઈ જાય છે. પરંતુ આવા અનેક ઓપરેશનો ખુબ જ કુનેહપુર્વક પાર પાડનારા ડો.હિમાંશુ ઠક્કર ફરી એકવાર ખુબજ જોખમી ઓપરેશન ગણત્રીની મિનિટોમાં પાર પાડી આશરે એક-દોઢ મહિનાથી શ્વાસનળીમાં ફસાયેલ સોપારીના બે કટકા કાઢી આપી બાળકને નવજીવન આપ્યુ છે. આ કેસમાં તેમને બાળરોગોના નિષ્ણાંત યજ્ઞેશભાઈ પોપટનો સહયોગ સાંપડેલ.

તેમની આવી સિધ્ધિ બદલ તેમની દાંત તથા કાન, નાક-ગળાની હોસ્પિટલ વિદ્યાનગર મેઈન રોડ, પટેલ બોર્ડીંગ સામે, લાઈફ લાઈન બિલ્ડીંગ, બીજે માળે, રાજકોટના ફોન નં.(૦૨૮૧) ૨૪૮૩૪૩૪ અને (મો) ૯૪૨૮૦-૦૩૮૪૮, ૯૮૯૮૦-૨૪૧૫૦ પર અભિનંદનની વર્ષા થઈ છે.(૮-૨)

Large 4 cm big Stone Removed from 20-Year-Old Boy's Food Pipe

ગુજરાત સમાચાર

અન્નનળીમાંથી ૪ સે.મી.નો પત્થર બહાર કઢાયો

રાજકોટ,ગુરૂવાર

બાળકોમાં ધૂળ, માટી ખાવાની આદત ઘણીવાર જોવા મળે છે, પરંતુ પુખ્ત વયનાં લોકોમાં આવા કિસ્સાઓ ભાગ્યેજ બનતા હોય છે. તાજેતરમાં એચ.જે.દોશી હોસ્પિટલમાં આવાજ એક દર્દીને લાવવામાં આવ્યો હતો. જેની ઉંમર ૨૦ વર્ષ હતી. તકલીફ એ થઈ કે તેણે ૬ કાંકરા ખાથા તેમાંથી એક મોટો કાંકરો (ચાર સે.મી.)નો ખાતાં ખાતાં અન્નનળીમાં ફસાઈ ગયો આ રીતે અન્નનળીમાં ફસાઈ ગયેલાં મોટા કાંકરાને બહાર કાઢવા મોટું ઓપરેશન કરવું પડતું હોય છે, પણ હોસ્પિટલમાં કાન-નાક-ગળાનાં સર્જન ડો. હિમાંશુ ઠક્કરે જહેમત લઈને કાંકરો દુરબીન દ્વારા કાઢી આપીને મોટા ઓપરેશનનાં ખર્ચ અને તકલીફમાંથી દર્દીને બચાવ્યો હતો. આ દર્દીએ ભૂતકાળમાં માનસિક રોગની સારવાર અપાઈ હતી. ઘણીવાર મંદબુધ્ધિનાં કે માનસીકક્ષતીવાળા આવા બાળકો વાળ ખેંચી ખેંચીને ખાતાં હોય છે, જેનો પેટ (હોજરી)માં ગુચ્છો થઈ જવાથી પણ ઓપરેશનની નોબત આવી શકે છે.

જય હિન્દ

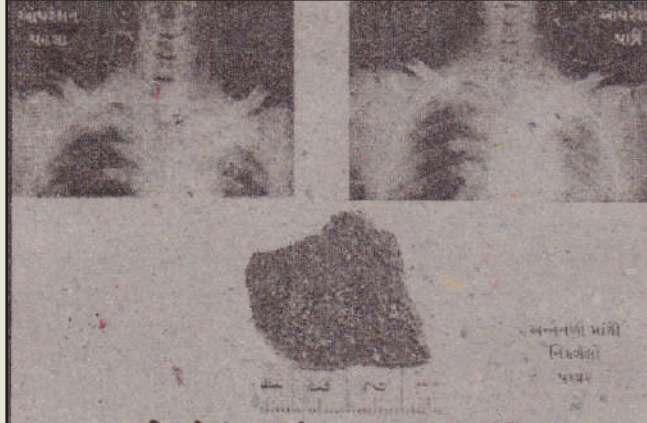

બાળકની જેમ કાંકરા ખાવાની આદતે વીસ વર્ષના યુવાનનો જીવ પડીકે બાંધ્યો!

રાજકોટ,. તા. ૨

બાળકો કે મોટાઓની ધૂળ-ભૂતડો-આંબીલા ખાવાની આદત ઘણી વખત આત સર્જી દે છે. રાજકોટના એક ૨૦ વર્ષના યુવાનને કાંકરા ખાવાની મોજ ભારે પડી ગઈ હતી અને તબીબોએ અન્નનડીમાં સલવાયો હતો જે કાંકરો મહામહેનતે બહાર કાઢી યુવાનનો જીવ બચાવ્યો હતો. આ અંગેની વિગત મુજબ તાજેતરમાં એચ.જે.દોશી હોસ્પિટલમાં આવા જ એક દર્દીને લાવવામાં આવેલ, જેની ઉંમર ૨૦ વર્ષ હતી. તકલીફ એ થઈ હતી કે તેણે ૬ કાંકરા ખાધા તેમાંથી એક મોટો કાંકરો (ચાર સે.મી.)નો ખાતા ખાતા અન્નનળીમાં ફસાઈ ગયો. આવા અન્નનળીમાં ફસાઈ ગયેલા મોટા કાંકરાઓને બહાર કાઢવા મોટું ઓપરેશન કરવું પડતું હોય છે પણ તેમને એચ.જે.દોશી હોસ્પિટલના કાન-નાક-ગળાના સર્જન ડો.હિમાંશુ ઠક્કરે જહેમત લઈને કાંકરો દૂરબીન દ્વારા કાઢી આપીને મોટા ઓપરેશનના ખર્ચ અને તકલીફમાંથી બચાવી લેવાયો હતો.

આ દર્દીએ ભૂતકાળમાં માનસીક રોગની સારવાર લીધેલ. ઘણીવાર મંદબુધ્ધીના કે માનસિક ક્ષતીવાળા બાળકો વાળ ખેંચી ખેંચીને ખાતા હોય છે જેના પેટ (હોજરી)માં ગુચ્છો થઈ જતાં હોય છે જેને (ટ્રાયકોબેઝાર) કહેવાય છે. ઘણીવાર બાળકો રમત રમતમાં સીંગદાણા, દાળીયા, ચણોઠી વગેરે નાક, કાનમાં નાંખતા હોય છે જે તેમાં ફસાઈ જતાં હોય છે. ખાતા ખાતા શ્વાસનળીમાં ફસાઈ જતાં હોય છે જે જીવલેણ નીવડી શકે છે.

સાંજ સમાચાર

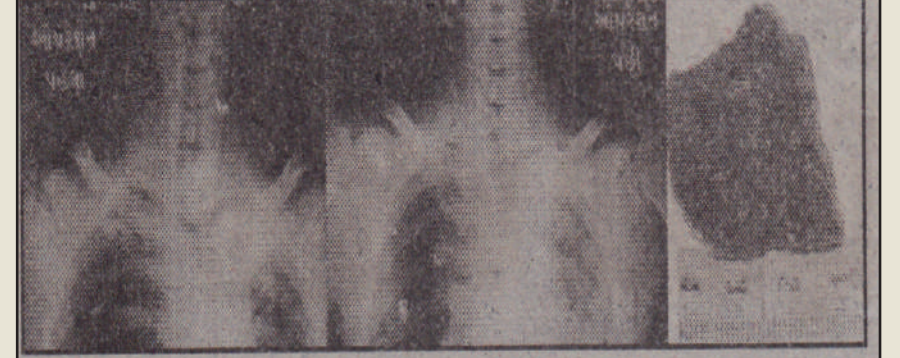

તબીબી જગતનો વિચિત્ર કિસ્સો....

એચ.જે.દોશી હોસ્પીટલમાં એક દર્દીની અન્નનળીમાંથી પથ્થર કઢાયો

રાજકોટ તા.૩

બાળકોમાં ધુળ, માટી ખાવાની આદત ઘણીવાર જોવા મળે છે. પરંતુ મોટા પુખ્ત વયનાં લોકોમાં ધૂળ, કાંકરા ખાવાનાં કિસ્સોઓ વિચિત્ર અને ભાગ્યે જ બનતાં હોય છે.

તાજેરતમાં એચ.જે.દોશી હોસ્પિટલમાં આવાજ એક દર્દીને લાવવામાં આવેલા, જેની ઉંમર ૨૦ વર્ષ હતી. તકલીફ એ થઈ કે તેણે ૬(છ) કાંકરા ખાધાં તેમાંથી એક મોટો કાંકરો (ચાર સે.મી.)નો ખાતાં ખાતાં અન્નનળીમાં ફસાઈ ગયો. આવા અન્નનળીમાં ફસાઈ ગયેલાં મોટા કાંકરાને બહાર કાઢવાં મોટું ઓપરેશન કરવું પડતું હોય છે પણ તેમને એચ.જે.દોશી હોસ્પિટલનાં કાન-નાક-ગળાનાં સર્જન ડો. હિમાશું ઠક્કરે જહેમત લઈને કાંકરો દુરબીન દ્વારા કાઢી આપીને મોટા ઓપરેશનનાં ખર્ચ અને તકલીફમાંથી બચાવી લીધેલ.

આ દર્દીએ ભૂતકાળમાં માનસીક રોગની સારવાર લીધેલ. ઘણીવાર મંદબુધ્ધિનાં કે માનસિકક્ષતી વાળા બાળકો વાળ ખેચીં ખેચીનિ ખાતાં હોય છે તે જેનો પેટ (હોજરી)માં ગુચ્છો થઈ જતાં હોય છે જેને (ટાયકો બેઝાર) કહેવાય છે. ઘણીવાર બાળકો રમત રમતમાં સીંગદાણાં, દાળીયા, ચણોઠી વગેરે નાંક, કાનમાં નાંખતાં હોય છે જે તેમાં ફસાઈ જતાં હોય છે અને ઘણીવાર તો ખાતાં ખાતાં શ્વાસનળીમાં ફસાઈ જતાં હોય છે જે જીવલેણ નીવડી શકે છે.

સાંજ સમાચાર

દસ મહિનાના બાળકની શ્વાસનળીમાંથી શીંગદાણો કાઢી નવજીવન આપતા ઈએનટી સર્જન ડો. ઠકકર

રાજકોટ, તા. ૨૯

શ્વાસનળી એ માનવ શરીરનું ખૂબ જ નાજુક અને સંવેદનશીલ અંગ છે હવે જયારે આપણે કલ્પના કરીને કે શ્વાસનળીમાં કંઈક ફસાઈ જાય અને શ્વાસ રૂંધાવા લાગે અને એ પણ જયારે બાળકની ઉંમર માત્ર દશ મહિના જ હોય, આ વિચારયાત્રા જ આપણને સ્થિતિની ગંભીરતાનો ખ્યાલ આપે છે.

તાજેતરમાં આવો જ એક હિસ્સો વાસ્તવિકમાં બન્યો. રાજકોટના ગુલ્લુભાઈ યાદવનો પુત્ર વિશાલ(ઉ.વ.૧૦ મહિના) શિંગદાણાની ચિકકી ખાતા ખાતા ઓતરાઈ ગયો હતો. આ શિંગદાણો તેની શ્વાસનળીમાં ફસાઈ ગયો હતો. તેને શ્વાસ લેવામાં ખૂબ જ તકલીફ પડવા લાગી અને ગળામાંથી અવાજ નીકળવાનો બંધ થઈ ગયો હતો. તેથી તેના માતા–પિતા તાત્કાલીક બાળકને અત્રેની સુપ્રસિધ્ધ ડો. ઠકકરની કાન–નાક–ગળાની હોસ્પિટલ, વિદ્યાનગર મેઈન રોડ, ખાતે દર્દીને લાવ્યા હતા. બાળકને ડો. ઠકકર તાત્કાલીક તપાસી તેને શ્વાસ લેવામાં તકલીફ પડતી હોવાથી ત્વરિત નિર્ણય લઈ ગણતરીની મિનિટોમાં જ આ ઓપરેશન સફળતાપૂર્વક પાર પાડી બાળકની શ્વાસનળીમાં ફસાયેલ શીંગનો દાણો દુરબીન વડે કાઢી આપી જીવ બચાવ્યો હતો. ડો. ઠકકરના જણાવ્યા મુજબ આવા કિસ્સાઓમાં તાત્કાલીક સમયસર જો સારવાર કરવામાં ન આવે તો બાળકનું મૃત્યુ પણ થઈ શકે છે. તાજેતરમાં જ ડો. ઠકકરે સુત્રપાડાના એક બાળકની શ્વાસનળીમાં ૭ વર્ષથી પણ વધારે સમયથી ફસાયેલ પ્લાસ્ટીકની સિસોટી દૂરબીન વડે કાઢી આપી હતી જે કદાચ મેડીકલ ક્ષેત્રનો પ્રથમ કિસ્સો પણ હોય શકે.

દેશ-પરદેશની આજકાલ

ડો.હિમાંશુ ઠકકર દસ મહિનાના બાળકની શ્વાસનળીમાંથી શીંગદાણો કાઢી નવજીવન આપ્યું

રાજકોટ

તાજેતરમાં રાજકોટના ગુલ્લુભાઈ યાદવનો પુત્ર વિશાલ ઉ.૧૦ મહિના શિંગદાણાની ચીકકી ખાતા ખાતા ઓતરાઈ ગયો હતો અને આ શિંગદાણો તેની શ્વાસનળીમાં ફસાઈ ગયો હતો તેને શ્વાસ લેવામાં ખુબ જ તકલીફ પડવા લાગી અને ગળામાંથી અવાજ નીકળવાનો બંધ થઈ ગયો હતો. આ બાળકને ડો.ઠકકર તાત્કાલીક તપાસી તેને શ્વાસ લેવામાં તકલીફ પડતી હોવાથી ત્વરીત નિર્ણય લઈ ગણતરીની મીનીટોમાં જ આ ઓપરેશન સફળતાપૂર્વક પાર પાડી બાળકની શ્વાસનળીમાં ફસાયેલ શીંગનો દાણો દૂરબીન વડે કાઢી આપી જીવ બચાવ્યો હતો. દસ મહિનાના બાળકની શ્વાસનળી ખુબ જ નાજુક અને સાંકળી હોય છે. આવા કિસ્સામાં જયારે શ્વાસનળીમાં કંઈક ફસાયેલું હોય બાળકને બેહોશ કરી શ્વાસનળીમાં દુરબીન ઉતારી [illegible] વસ્તુ કાઢી આપવી તે ખુબ જ કુનેહ અને નિપુણતા માંગી લે છે. તાજેતરમાં જ ડો.ઠકકરે સુત્રાપાડાના એક બાળકની શ્વાસનળમાં ૭ વર્ષથી પણ વધારે સમયથી ફસાયેલ પ્લાસ્ટીકની સિસોટી દુરબીન વડે કાઢી આપી હતી જે કદાચ મેડિકલ ક્ષેત્રનો પ્રથમ કિસ્સો પણ હોય શકે.

ફૂલછાબ

ડો. ઠક્કરે દશ માસના બાળકની શ્વાસનળીમાંથી શિંગદાણો કાઢી નવજીવન બક્ષ્યુ

રાજકોટઃ રાજકોટના ગુલ્લુભાઇ યાદવનો પુત્ર વિશાલ (ઉ.૧૦ મહિના) શિંગદાણાની ચીકકી ખાતા ખાતા ઓતરાઇ ગયો હતો અને આ શિંગદાણો તેની શ્વાસનળીમાં ફસાઇ ગયો હતો. તેને શ્વાસ લેવામાં ખુબજ તકલીફ પાડવા લાગી અને ગળામાંથી અવાજ નિકળવાનો બંધ થઇ ગયો હતો. તેના માતા-પિતા તાત્કાલિક બાળકને ડો. ઠક્કરની કાન-નાક-ગળાની હોસ્પિટલે દર્દીને લાવ્યા હતા. બાળકને ડો. હિમાંશુ જે. ઠક્કર તત્કાલીક તપાસી તેને શ્વાસ લેવામાં તકલીફ પડતી હોવાથી ત્વરિત નિર્ણય લઇ ગણતરીની મિનિટોમાં જ આ ઓપરેશન સફળતા પૂર્વક પાર પાડી બાળકની શ્વાસનળીમાં ફસાયેલ શીંગનો દાણો દૂરબીન વડે કાઢી આપી જીવ બચાવ્યો હતો.

Battery Cell Removed from 6-Year-Old Boy's Nose After 5 Months via Endoscopy

નવગુજરાત સમય

રાજકોટમાં બાળકના નાકમાં પાંચ મહિનાથી ફસાયેલો બેટરીનો સેલ ઓપરેશનથી બહાર કઢાયો

રાજકોટમાં બાળકે રમતાં રમતાં બેટરીનો સેલ નાકમાં નાંખી દેતાં અંદર ફસાઇ ગયો હતો

નવગુજરાત સમય > રાજકોટ

- રાજકોટમાં બાળકે રમતાં રમતાં બેટરીનો સેલ નાકમાં નાંખી દેતાં અંદર ફસાઇ ગયો હતો. જો કે છેક પાંચ મહિને આ બાબતનો ખ્યાલ આવતાં, પિતા ડોક્ટર પાસે લઈ ગયા અને તબીબે તેને દૂર કર્યો હતો. તાજેતરમાં વિધાનગર મેઈન રોડ રાજકોટ સ્થિત ડો.ઠક્કરની હોસ્પિટલ ખાતે એક અજબ કિસ્સો સામે આવ્યો હતો. રાજકોટના 6 વર્ષના આર્યન હિતેશભાઇ ચૌહાણ (ઉં.વ.6)ના નાકમાં 5 મહિનાથી બેટરી સેલ ફસાયો હતો. તેના પિતાના જણાવ્યા મુજબ છેલ્લા 5 મહીનાથી આર્યનને શરદી મટતી નહોતી. તેના જમણી બાજુના નાકમાંથી પીળુ ઘટ્ટ દુર્ગંધ મારતું પ્રવાહી નીકળતું હતું. તેમજ બાજુનું નાક બંધ થઇ જતું અને અને દુખાવો પણ થતો હતો. વારંવાર દવાઓ લેવા છતાં ફરક ન જણાતા હોસ્પિટલ ખાતે એક્સ-રે કરાવતા માલુમ પડ્યું કે તેના નાકમાં તો જમણી બાજુ કંઇક મેટલની વસ્તુ ફસાયેલી છે. આથી ઓપરેશન કરતા બેટરી સેલ નીકળ્યો હતો.

આર્યને રમતા રમતા બેટરી સેલ નાકમાં નાખી દીધો હતો બાળકના પિતા હિતેશભાઇએ વધુમાં જણાવ્યું હતું કે, આજથી આશરે 5 મહિના પહેલા આર્યને રમતા રમતા નાકમાં બેટરી સેલ નાખી દીધો હતો. આથી તબીબે કોઇ પણ જાતનો વિલંબ કર્યા વિના દૂરબીન વડે તાત્કાલિક ઓપરેશન કરી પાંચ મહિનાથી આર્યનના નાકમાં ફસાયેલો બેટરી સેલ ગણતરીની મિનીટોમાં જ કાઢી આપી બાળકનો જીવ બચાવ્યો હતો. ડો ઠક્કરના જણાવ્યા મુજબ આ કેસની વિકટ પરિસ્થિતિ એ હતી કે બાળકની ઉંમર માત્ર 6 વર્ષ છે. બેટરી સેલ જેવી ખૂબ જ જોખમી વસ્તુ કે જે ગણતરીના કલાકોમાં જ જેમાંથી નીકળતા ઝેરી કેમિકલ તે નાકના પડદાને તથા અંદરની ચામડીને નુકસાન કરે છે. આથી બાળકના જીવનું જોખમ ઉભું કરે છે. પાંચ મહિના જેટલા લાંબા સમયથી નાકમાં ફસાયેલા સેલને કાઢવામાં પણ તકલીફ પડે છે. કેમ કે તે નાકની અંદર આસપાસની ચામડી સાથે ચોંટી ગયો હતો. જે આપણેને પરિસ્થિતિની ગંભીરતાનો ખ્યાલ આપે છે.આવા સંજોગોમાં તબીબની સમયસૂચકતાથી અને કુનેહપૂર્વક દૂરબીન વડે ગણતરીની મિનિટોમાં જ બાળકના નાકમાં પાંચ મહિનાથી ફસાયેલો બેટરી સેલ કાઢી આપી બાળકનો જીવ બચાવ્યો હતો.

દિવ્ય ભાસ્કર

અજીબ કિસ્સો: રાજકોટમાં 6 વર્ષના બાળકના નાકમાં 5 મહિના સુધી બેટરી સેલ ફસાયેલો રહ્યો, તબીબે દૂરબિન વડે ગણતરીની મિનીટોમાં ઓપરેશન કરી બહાર કાઢ્યો

રાજકોટ એક કલાક પહેલા

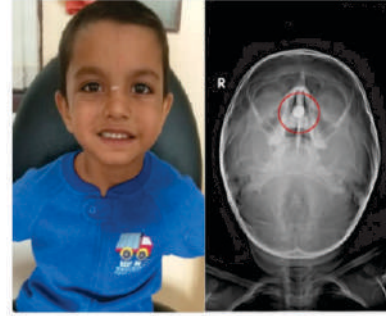

તાજેતરમાં વિદ્યાનગર મેઈન રોડ રાજકોટ સ્થિત ડો.ઠક્કરની હોસ્પિટલ ખાતે એક અજીબ કિસ્સો સામે આવ્યો હતો. રાજકોટના 6 વર્ષના આર્યન હિતેશભાઈ ચૌહાણ (ઉં.વ.6)ના નાકમાં 5 મહિનાથી બેટરી સેલ ફસાયો હતો. તેના પિતાના જણાવ્યા મુજબ છેલ્લા 5 મહીનાથી આર્યનને શરદી મટતી નહોતી. તેના જમણી બાજુના નાકમાંથી પીળુ ઘટ્ટ દુર્ગંધ મારતું પ્રવાહી નીકળતું હતું. તેમજ બાજુનું નાક બંધ થઈ જતું અને અને દુખાવો પણ થતો હતો. વારંવાર દવાઓ લેવા છતાં ફરક ન જણાતા હોસ્પિટલ ખાતે એક્સ-રે કરાવતા માલુમ પડ્યું કે તેના નાકમાં તો જમણી બાજુ કંઈક મેટલની વસ્તુ ફસાયેલી છે. આથી ઓપરેશન કરતા બેટરી સેલ નીકળ્યો હતો.

આર્યને રમતા રમતા બેટરી સેલ નાકમાં નાખી દીધો હતો બાળકના પિતા હિતેશભાઈએ વધુમાં જણાવ્યું હતું કે, આજથી આશરે 5 મહિના પહેલા આર્યને રમતા રમતા નાકમાં બેટરી સેલ નાખી દીધો હતો. આથી તબીબે કોઈ પણ જાતનો વિલંબ કર્યા વિના દૂરબીન વડે તાત્કાલિક ઓપરેશન કરી પાંચ મહિનાથી આર્યનના નાકમાં ફસાયેલો બેટરી સેલ ગણતરીની મિનીટોમાં જ કાઢી આપી બાળકનો જી[illegible].

એપ ખોલો

સામાન્ય બાબત પણ ગંભીર પરિસ્થિતિમાં પરિવર્તિત થઈ જાય છે: તબીબ

આવા સંજોગોમાં તબીબની સમયસૂચકતાથી અને કુનેહપૂર્વક દૂરબીન વડે ગણતરીની મિનિટોમાં જ બાળકના નાકમાં પાંચ મહિનાથી ફસાયેલો બેટરી સેલ કાઢી આપી બાળકનો જીવ બચાવ્યો હતો. આ તબક્કે તબીબે જણાવ્યું હતું કે, નાના બાળકો જ્યારે રમતા હોય ત્યારે તેનું ખાસ ધ્યાન રાખવું કે તે શેનાથી રમે છે? શું મોઢામાં કે નાકમાં કે કાનમાં નાખે છે. કેમ કે ક્યારેક સામાન્ય બાબત પણ ગંભીર પરિસ્થિતિમાં પરિવર્તિત થઈ જાય છે.

દૂરબિન વડે ઓપરેશન કરી બાળકના નાકમાંથી બેટરી સેલ કાઢ્યો હતો

બેટરી સેલમાંથી નીકળતા કેમિકલ નાકની અંદર રહેલા પડદાને નુકસાન પહોંચાડતું

ડો ઠક્કરના જણાવ્યા મુજબ આ કેસની વિકટ પરિસ્થિતિ એ હતી કે બાળકની ઉંમર માત્ર 6 વર્ષ છે. બેટરી સેલ જેવી ખૂબ જ જોખમી વસ્તુ કે જે ગણતરીના કલાકોમાં જ જેમાંથી નીકળતા ઝેરી કેમિકલ તે નાકના પડદાને તથા અંદરની ચામડીને નુકસાન કરે છે. આથી બાળકના જીવનું જોખમ ઉભું કરે છે. પાંચ મહિના જેટલા લાંબા સમયથી નાકમાં ફસાયેલા સેલને કાઢવામાં પણ તકલી[illegible] કે તે નાકની અંદર આસપાસની ચામડી[illegible] હતો. જે આપણેને પરિસ્થિતિની ગંભીરતાનો ખ્યાલ આપે છે.

એપ ખોલો

Battery Cell Removed from 6-Year-Old Boy's નose After 5 Months via Endoscopy

સાંજ સમાચાર

આઝાદ સંદેશ

અજીબ કિસ્સો ૬ વર્ષના બાળકના નાકની અંદર પાંચ મહિના સુધી બેટરી સેલ ફસાયેલ રહ્યો ઈએનટી સર્જન ડોકટર હિમાંશુ ઠક્કર દ્વારા સફળ ઓપરેશન

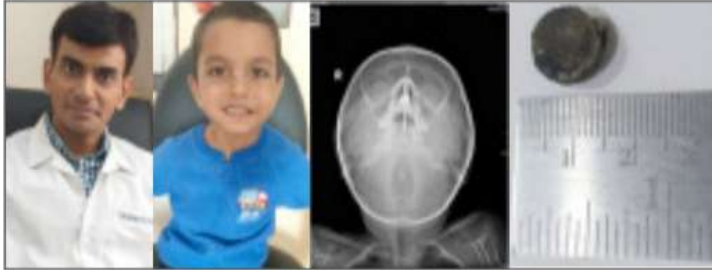

રાજકોટ : તાજેતરમાં અત્રે વિદ્યાનગર મેઈન રોડ રાજકોટ સ્થિત ડો ઠક્કરની હોસ્પિટલ ખાતે એક અજીબ કિસ્સો આવ્યો આર્યન હિતેશભાઈ ચૌહાણ રહે. રાજકોટ ઉમર ૬ વર્ષ તેના પિતાના જણાવ્યા મુજબ છેલ્લા પાંચેક મહીનાથી આર્યનને શરદી મટતી ના હતી તેના જમણી બાજુના નાકમાંથી પીળુ ઘટ્ટ પ્રવાહી નીકળતું હતું તથા તે દુર્ગંધ મારતું અને તે બાજુનું નાક બંધ થઈ જતું અને અને દુઃખાવો પણ થતો અને વારંવાર દવાઓ લેવા છતાં ફરક ના જણાતા ડો હિમાંશુ ઠક્કરનો સંપર્ક કરતા અને એક્સ-રે કરાવતા માલુમ પડ્યું કે તેના નાકમાં તો જમણી બાજુ કંઈક મેટલની વસ્તુ ફસાયેલ છે વિગતવાર પૂછતા દર્દીના પિતા હિતેશભાઈએ જણાવ્યું કે આજથી આશરે પાંચેક મહિના પહેલા તેણે રમતા રમતા નાકમાં બેટરી સેલ નાખી દીધો હતો તેવી શંકા છે. ડો હિમાંશુ ઠક્કરે કોઈ પણ જાતનો વિલંબ કર્યા વિના દૂરબીન વડે તાત્કાલિક ઓપરેશન કરી પાંચ મહિનાથી બાળકના નાકમાં ફસાયેલ બેટરી સેલ દૂરબીન વડે ગણતરીની મિનિટોમાં જ કાઢી આપ્યો અને બાળકનો જીવ બચાવ્યો હતો.ડો ઠક્કરના જણાવ્યા મુજબ આ કેસની વિકટ પરિસ્થિતિ એ હતી કે બાળકની ઉમર માત્ર ૬ વર્ષ. બેટરી સેલ જેવી ખુબજ જોખમી વસ્તુ કે જે ગણતરીના કલાકોમાં જ જેમાંથી નીકળતા ઝેરી કેમિકલ તે નાકના પડદાને તથા અંદરની ચામડીને નુકશાન કરે છે અને બાળકના જીવનું જોખમ ઉભું કરે છે.તે પાંચ મહિના જેટલા લાંબા સમયથી નાકમાં ફસાયે રહ્યું હતું તેથી સેલને કાઢવામાં પણ તકલીફ પડે કેમકે તે નાકની અંદર આસપાસની ચામડી સાથે ચોંટી ગયેલ હતો. તે આપણે ને પરિસ્થિતિની ગંભીરતાનો ખ્યાલ આપે છે. આવા સંજોગોમાં ડોક્ટર હિમાંશુ ઠક્કરે સમયસૂચકતાથી અને કુનેહપૂર્વક દૂરબીન વડે ગણતરીની મિનિટોમાં જ બાળકના નાકમાં પાંચ મહિનાથી ફસાયેલ બેટરી સેલ કાઢી આપી બાળકનો જીવ બચાવ્યો હતો. આ તબક્કે ડો ઠક્કરે માહિતી આપતા જણાવ્યું કે નાના બાળકો જ્યારે રમતા હોય ત્યારે તેનું ખાસ ધ્યાન રાખવું કે તે શેનાથી રમે છે ? શું મોઢામાં કે નાકમાં કે કાનમાં નાખે છે. કેમકે ક્યારેક સામાન્ય બાબત પણ ગંભીર પરિસ્થિતિમાં પરિવર્તીત થઈ જાય છે. દર્દીના પિતા હિતેશભાઈએ ડો હિમાંશુ ઠક્કરનો હૃદયપૂર્વક આભાર માન્યો હતો.

Scan to Watch the Video

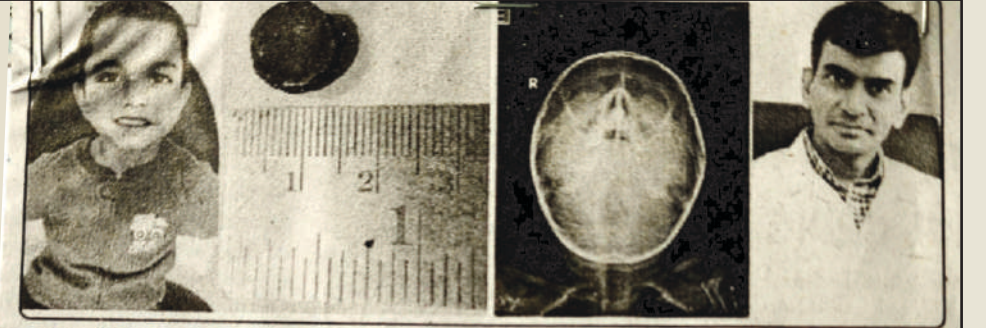

છ વર્ષના બાળકના નાકમાં પાંચ મહિના સુધી બેટરી સેલ ફસાયેલો રહ્યો : ઈએનટી સર્જન ડો. હિમાંશુ ઠક્કર દ્વારા સફળ શસ્ત્રક્રિયા

રાજકોટ, તા. ૭

તાજેતરમાં અત્રે વિદ્યાનગર મેઈન રોડ રાજકોટ સ્થિત ડો ઠક્કરની હોસ્પિટલ ખાતે એક અજીબ કિસ્સો આવ્યો આર્યન હિતેશ ભાઈ ચૌહાણ રહે. રાજકોટ ઉમર ૬ વર્ષ તેના પિતા ના જણાવ્યા મુજબ છેલ્લા પાંચેક મહીનાથી આર્યનને શરદી મટતી ના હતી તેના જમણી બાજુના નાકમાંથી પીળુ ઘટ્ટ પ્રવાહી નીકળતું હતું તથા તે દુર્ગંધ મારતું અને તે બાજુનું નાક બંધ થઈ જતું અને અને દુખાવો પણ થતો અને વારંવાર દવાઓ લેવા છતાં ફરક ના જણાતા.ડો હિમાંશુ ઠક્કરનો સંપર્ક કરતા અને એકસરે કરાવતા માલુમ પડ્યું કે તેના નાકમાં તો જમણી બાજુ કંઈક મેટલ ની વસ્તુ ફસાયેલ છે વિગતવાર પૂછતા દર્દીના પિતા હિતેશભાઈ એ જણાવ્યું કે આજથી આશરે પાંચેક મહિના પહેલા તેણે રમતા રમતા નાકમાં બેટરી સેલ નાખી દીધો હતો તેવી શંકા છે.

ડો હિમાંશુ ઠક્કરે કોઈ પણ જાતનો વિલંબ કર્યા વિના દૂરબીન વડે તાત્કાલિક ઓપરેશન કરી પાંચ મહિનાથી બાળક ના નાક માં ફસાયેલ બેટરી સેલ દૂરબીન વડે ગણતરી ની મિનિટોમાં જ કાઢી આપ્યો અને બાળક નો જીવ બચાવ્યો હતો.ડો ઠક્કર ના જણાવ્યા મુજબ આ કેસની વિકટ પરિસ્થિતિ એ હતી કે બાળક ની ઉમર માત્ર ૬ વર્ષ .બેટરી સેલ જેવી ખુબજ જોખમી વસ્તુ કે જે ગણતરીના કલાકોમાંજ જેમાંથી નીકળતા ઝેરી કેમિકલ તે નાક ના પડદા ને તથા અંદરની ચામડી ને નુકશાન કરે છે.અને બાળક ના જીવનું જોખમ ઉભું કરે છે.તે પાંચ મહિના જેટલા લાંબા સમય થી નાક માં ફસાયે રહ્યું હતું તેથી સેલ ને કાઢવામાં પણ તકલીફ પડે કેમકે તે નાકની અંદર આસપાસની ચામડી સાથે ચોંટી ગયેલ હતો.તે આપણે ને પરિસ્થિતિ ની ગંભીરતા નો ખ્યાલ આપે છે..

આવા સંજોગોમાં ડોક્ટર હિમાંશુ ઠક્કરે સમયસૂચકતા થી અને કુનેહ પૂર્વક દૂરબીન વડે ગણતરી ની મિનિટો માંજ બાળક ના નાકમાં પાંચ મહિનાથી ફસાયેલ બેટરી સેલ કાઢી આપી,બાળક નો જીવ બચાવ્યો હતો. આ તબક્કે ડો ઠક્કરે માહિતી આપતા જણાવ્યું કે નાના બાળકો જ્યારે રમતા હોય ત્યારે તેનું ખાસ ધ્યાન રાખવું કે તે શેના થી રમે છે ? શું મોઢામાં કે નાકમાં કે કાન માં નાખે છે. કેમકે ક્યારેક સામાન્ય બાબત પણ ગંભીર પરિસ્થિતિમાં પરિવર્તીત થઈ જાય છે. દર્દી ના પિતા હિતેશ ભાઈ એ ડો હિમાંશુ ઠક્કર સાહેબ નો હૃદય પૂર્વક આભાર માન્યો હતો.હોસ્પિટલ નું સરનામું ડો ઠક્કર ની દાંત તથા કાન નાક ગળાની હોસ્પિટલ ૨૦૨ લાઈફ લાઈન બિલ્ડીંગ વિદ્યાનગર મેઈન રોડ રાજકોટ.૦૨૮૧ ૨૪૮૩૪૩૪. મો નંબર ૭૯૯૦૧૫૩૭૯૩ છે.

Battery Cell Removed from 6-Year-Old Boy's Nose After 5 Months via Endoscopy

અબતક

રામ રાખે તેને કોણ ચાખે

૬ વર્ષીય બાળકના નાકમાં ફસાયેલા બેટરીના સેલનું સફળ ઓપરેશન કરતા ઈએનટી સર્જન ડો. હિંમાશુ ઠક્કર

અબતક, રાજકોટ

શહેરના વિદ્યાનગર મેઈન રોડ પર આવેલી ડો. ઠક્કરની હોસ્પિટલના તબીબ ડો. હિમાંશુ ઠક્કરે પોતાના તબીબી અનુભવનું ઉત્તમ ઉદાહરણ પુરુ પાડયું છે. તબીબે એક છ વર્ષના બાળકના નાકમાં ફસાયેલા બેટરીના સેલનું સફળ ઓપરેશન કર્યુ હતું. બાળકના નાકમાં પાંચ માસ સુધી બેટરીનો સેલ ફસાયેલો પડ્યો હતો. તેથી જ કહેવાયું છે કે 'રામ રાખે તેને કોણ ચાખે' તાજેતર માં અત્રે વિદ્યાનગર મેઈન રોડ રાજકોટ સ્થિત ડો.ઠક્કર ની હોસ્પિટલ ખાતે એક અજીબ કિસ્સો સામે આવ્યો આર્યન હિતેશભાઈ ચૌહાણ ૬ વર્ષીય રહે. રાજકોટ ઉંમર ૬ વર્ષ તેના પિતા ના જણાવ્યા મુજબ છેલ્લા પાંચેક મહીના થી આર્યન ને શરદી મટતી ના હતી તેના જમણી બાજુ ના નાક માંથી પીળુ ઘટ્ટ પ્રવાહી નીકળતું હતું તથા તે દુર્ગંધ મારતું અને તે બાજુ નું નાક બંધ થઈ જતું અને અને દુખાવો પણ થતો અને વારંવાર દવાઓ લેવા છતાં ફરક ના જણાતા

પાંચ માસ સુધી બેટરીનો સેલ બાળકના નાકમાં ફસાયેલો પડ્યો હતો

ડો હિમાંશુ ઠક્કર સાહેબ નો સંપર્ક કરતા અને xray કરાવતા માલુમ પડ્યું કે તેના નાક માં તો જમણી બાજુ કંઈક મેટલ ની વસ્તુ ફસાયેલ છે વિગતવાર પૂછતા દર્દી ના પિતા હિતેશભાઈ એ જણાવ્યું કે આજથી આશરે પાંચેક મહિના પહેલા તેણે રમતા રમતા નાક માં બેટરી સેલ નાખી દીધો હતો તેવી શંકા છે.ડો હિમાંશુ ઠક્કરે કોઈ પણ જાતનો વિલંબ કર્યા વિના દૂરબીન વડે તાત્કાલિક ઓપરેશન કરી પાંચ મહિનાથી બાળકના નાક માં ફસાયેલ બેટરી સેલ દૂરબીન વડે ગણતરી ની મિનિટોમાં જ કાઢી આપ્યો અને બાળક નો જીવ બચાવ્યો હતો.ડો ઠક્કર ના જણાવ્યા મુજબ આ કેસની વિકટ પરિસ્થિતિ એ હતી કે બાળક ની ઉંમર માત્ર ૬ વર્ષ બેટરી સેલ જેવી ખુબજ જોખમી વસ્તુ કે જે ગણતરી ના કલાકો માંજ જેમાંથી નીકળતા ઝેરી કેમિકલ તે નાકના પડદા ને તથા અંદર ની ચામડી ને નુકશાન કરે છે.અને બાળક ના જીવનું જોખમ ઉભું કરે છે.તે પાંચ મહિના જેટલા લાંબા સમય થી નાક માં ફસાયે રહ્યું હતું તેથી સેલને કાઢવામાં પણ તકલીફ પડે કેમ કે તે નાક ની અંદર આસપાસ ની ચામડી સાથે ચોંટી ગયો હતો.તે આપણે ને પરિસ્થિતિ ની ગંભીરતા નો ખ્યાલ આપે છે.આવા સંજોગોમાં ડોક્ટર હિમાંશુ ઠક્કરે સમયસૂચકતા થી અને કુનેહ પૂર્વક દૂરબીન વડે ગણતરી ની મિનિટો માંજ બાળક ના નાક માં પાંચ મહિના થી ફસાયેલ બેટરી સેલ કાઢી આપી બાળક નો જીવ બચાવ્યો હતો. આ તબક્કે ડો ઠક્કરે માહિતી આપતા જણાવ્યું કે નાના બાળકો જ્યારે રમતા હોય ત્યારે તેનું ખાસ ધ્યાન રાખવું કે તે શેના થી રમે છે ? શું મોઢામાં કે નાક માં કે કાન માં નાખે છે. કેમકે ક્યારેક સામાન્ય બાબત પણ ગંભીર પરિસ્થિતિ માં પરિવર્તીત થઈ જાય છે. દર્દી ના પિતા હિતેશ ભાઈ એ ડો હિમાંશુ ઠક્કર સાહેબનો હૃદય પૂર્વક આભાર માન્યો હતો.

આજકાલ

અજીબ કિસ્સો, ૬ વર્ષના બાળકના નાકની અંદર પાંચ મહિના સુધી બેટરી સેલ ફસાયેલ રહ્યો

જાણીતા ડો.હિમાંશુ ઠક્કરે જટિલ સર્જરી કરી

આજકાલ કાર્યાલય

રાજકોટ

તાજેતર માં અત્રે વિદ્યાનગર મેઈન રોડ રાજકોટ સ્થિત ડો ઠક્કર ની હોસ્પિટલ ખાતે એક અજીબ કિસ્સો આવ્યો આર્યન હિતેશભાઈ ચૌહાણ રહે.રાજકોટ ઉંમર ૬ વર્ષ તેના પિતાના જણાવ્યા મુજબ છેલ્લા પાંચેક મહીનાથી આર્યનને શરદી મટતી ના હતી તેના જમણી બાજુના નાક માંથી પીળુ ઘટ્ટ પ્રવાહી નીકળતું હતું તથા તે દુર્ગંધ મારતું અને તે બાજુનું નાક બંધ થઈ જતું અને અને દુખાવો પણ થતો અને વારંવાર દવાઓ લેવા છતાં ફરક ના જણાતા ડો હિમાંશુ ઠક્કરનો સંપર્ક કરતા અને કરાવતા માલુમ પડ્યું કે તેના નાક માં તો જમણી બાજુ કંઈક મેટલ ની વસ્તુ ફસાયેલ છે.વિગતવાર પૂછતા દર્દી ના પિતા હિતેશભાઈ એ જણાવ્યું કે આજથી આશરે પાંચેક મહિના પહેલા

તેણે રમતા રમતા નાક માં બેટરી સેલ નાખી દીધો હતો તેવી શંકા છે.ડો હિમાંશુ ઠક્કરે કોઈ પણ જાતનો વિલંબ કર્યા વિના દૂરબીન વડે તાત્કાલિક ઓપરેશન કરી પાંચ મહિનાથી બાળક ના નાક માં ફસાયેલ બેટરી સેલ દૂરબીન વડે ગણતરી ની મિનિટોમાં જ કાઢી આપ્યો અને બાળક નો જીવ બચાવ્યો હતો.ડો ઠક્કર ના જણાવ્યા મુજબ આ કેસની વિકટ પરિસ્થિતિ એ હતી કે બાળક ની ઉંમર માત્ર ૬ વર્ષ .બેટરી સેલ જેવી જોખમી વસ્તુ કે જે ગણતરી ના કલાકો માંજ જેમાંથી નીકળતા ઝેરી કેમિકલ તે નાક ના પડદા ને તથા અંદરની ચામડી ને નુકશાન કરે છે.અને બાળક ના જીવનું જોખમ ઉભું કરે છે.તે પાંચ મહિના જેટલા લાંબા સમયથી નાકમાં ફસાયે રહ્યું હતું તેથી સેલને કાઢવા માં પણ તકલીફ પડે કેમકે તે નાકની અંદર આસપાસ ની ચામડી સાથે ચોંટી ગયેલ હતો.તે આપણેને પરિસ્થિતિની ગંભીરતા નો ખ્યાલ આપે છે.આવા સંજોગોમાં ડોક્ટર હિમાંશુ ઠક્કરે સમયસૂચકતા થી અને કુનેહ પૂર્વક દૂરબીન વડે ગણતરી ની મિનિટો માંજ બાળકના નાક માં પાંચ મહિના થી ફસાયેલ બેટરી સેલ કાઢી આપી બાળક નો જીવ બચાવ્યો હતો. આ તબક્કે ડો ઠક્કરે માહિતી આપતા જણાવ્યું કે નાના બાળકો જ્યારે રમતા હોય ત્યારે તેનું ખાસ ધ્યાન રાખવું કે તે શેનાથી રમે છે ? શું મોઢામાં કે નાકમાં કે કાનમાં નાખે છે. કેમકે ક્યારેક સામાન્ય બાબત પણ ગંભીર પરિસ્થિતિમાં પરિવર્તીત થઈ જાય છે. દર્દી ના પિતા હિતેશભાઈએ ડો હિમાંશુ ઠક્કરનો હૃદય આભાર માન્યો હતો.

Scan to Watch the Video

Battery Cell Removed from 6-Year-Old Boy's Nose After 5 Months via Endoscopy

દિવ્ય ભાસ્કર

બાળકના નાકમાં પાંચ મહિનાથી ફસાયેલો સેલ બહાર કઢાયો

રાજકોટ | રાજકોટમાં એક 6 વર્ષના બાળકના નાકમાં 5 મહિનાથી ફસાયેલા બેટરીના સેલને કાઢવામાં સફળતા મળી છે. ઈએનટી નિષ્ણાત ડો. હિમાંશુ ઠક્કર જણાવે છે કે, તેમની હોસ્પિટલે 6 વર્ષના બાળકને લઈને માતા-પિતા આવ્યા હતા. આર્યન નામના આ બાળકને નાકમાં સતત દુખાવો રહેતો હતો અને ક્યારેક પીળું ઘટ્ટ પ્રવાહી નીકળતું રહેતું હતું. નાકનો એક્સ-રે કરતા તેમાં કોઈ ધાતુની ગોળ વસ્તુ ફસાઈ હોવાનું જોવા મળ્યું હતું. રમત રમતમાં નાકમાં સેલ નાખી દીધો હોવાનું જાણવા મળ્યું હતું. ત્યારે દૂરબીને વડે ઓપરેશન હાથ ધરાયું હતું. સેલની ચારે બાજુ ચામડી ચોંટી ગઈ હોય ઓપરેશન જટિલ હતું. જો કે મિનિટોમાં સફળતાપૂર્વક સેલ બહાર કાઢી લેવાયો હતો.

અકિલા

૬ વર્ષના બાળકના નાકની અંદર પાંચ મહિના સુધી બેટરી સેલ ફસાયેલ રહ્યો : ડો હિમાંશુ ઠક્કર દ્વારા સફળ ઓપરેશન

રાજકોટ: તાજેતરમાં અત્રે વિદ્યાનગર મેઈન રોડ રાજકોટ સ્થિત ડો. ઠક્કરની હોસ્પિટલ ખાતે એક અજીબ કિસ્સો આવ્યો આર્યન હિતેશ ભાઈ ચૌહાણ રહે. રાજકોટ ઉંમર ૬ વર્ષ તેના પિતાના જણાવ્યા મુજબ છેલ્લા પાંચેક મહીનાથી આર્યનને શરદી મટતી ન હતી તેના જમણી બાજુના નાકમાંથી પીળુ ઘટ્ટ પ્રવાહી નીકળતું હતું તથા તે દુર્ગંધ મારતું અને તે બાજુનું નાક બંધ થઈ જતું અને દુખાવો પણ થતો અને વારંવાર દવાઓ લેવા છતાં ફરક ના જણાતા ડો. હિમાંશુ ઠક્કરનો સંપર્ક કરતા અને એક્સ-રે કરાવતા માલુમ પડ્યું કે તેના નાકમાં તો જમણી બાજુ કંઈક મેટલની વસ્તુ ફસાયેલ છે.

વિગતવાર પૂછતા દર્દીના પિતા હિતેશભાઈએ જણાવ્યું કે આજથી આશરે પાંચેક મહિના પહેલા તેણે રમતા રમતા નાકમાં બેટરી સેલ નાખી દીધો હતો તેવી શંકા છે. ડો હિમાંશુ ઠક્કરે કોઈ પણ જાતનો વિલંબ કર્યા વિના દૂરબીન વડે તાત્કાલિક ઓપરેશન કરી પાંચ મહિનાથી બાળકના નાકમાં ફસાયેલ બેટરી સેલ દૂરબીન વડે ગણતરીની મિનિટોમાં જ કાઢી આપ્યો અને બાળકનો જીવ બચાવ્યો હતો.

ડો. ઠક્કરના જણાવ્યા મુજબ આ કેસની વિકટ પરિસ્થિતિ એ હતી કે બાળકની ઉંમર માત્ર ૬ વર્ષ બેટરી સેલ જેવી ખુબજ જોખમી વસ્તુ કે જે ગણતરીના કલાકો માં જ જેમાંથી નીકળતા ઝેરી કેમિકલ તે નાકના પડદાને તથા અંદરની ચામડીને નુકશાન કરે છે અને બાળકના જીવનું જોખમ ઉભું કરે છે. તે પાંચ મહિના જેટલા લાંબા સમયથી નાકમાં ફસાયેલુ રહ્યું હતું તેથી સેલને કાઢવામાં પણ તકલીફ પડે કેમકે તે નાકની અંદર આસપાસની ચામડી

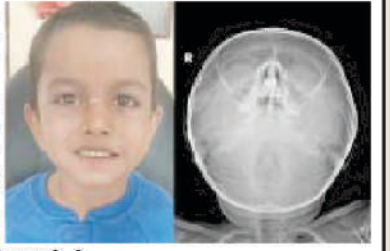

સાથે ચોંટી ગયેલ હતો. તે આપણે ને પરિસ્થિતિની ગંભીરતાનો ખ્યાલ આપે છે. આવા સંજોગોમાં ડો. હિમાંશુ ઠક્કરે સમય સૂચકતાથી અને કુનેહ પૂર્વક દૂરબીન વડે ગણતરીની મિનિટો માં જ બાળકના નાકમાં પાંચ મહિનાથી ફસાયેલ બેટરી સેલ કાઢી આપી બાળકનો જીવ બચાવ્યો હતો.

આ તબક્કે ડો. ઠક્કરે માહિતી આપતા જણાવ્યું કે નાના બાળકો જયારે રમતા હોય ત્યારે તેનું ખાસ ધ્યાન રાખવું કે તે શેનાથી રમે છે ? શું મોઢામાં કે નાકમાં કે કાનમાં નાખે છે. કેમકે કયારેક સામાન્ય બાબત પણ ગંભીર પરિસ્થિતિમાં પરિવર્તીત થઈ જાય છે. દર્દીના પિતા હિતેશભાઈએ ડો. હિમાંશુ ઠક્કરનો આભાર માન્યો હતો.

હોસ્પિટલનું સરનામું ડો. ઠક્કરની દાંત તથા કાન નાક ગળાની હોસ્પિટલ, ૨૦૨ લાઈફ લાઈન બિલ્ડીંગ વિદ્યાનગર મેઈન રોડ રાજકોટ. ૦૨૮૧ ૨૪૮૩૪૩૪. મો. ૭૯૯૦૧ ૫૩૭૯૩ (૪૦.૨)

Scan to Watch the Video

Battery Cell Removed from 6-Year-Old Boy's Nose After 5 Months via Endoscopy

oneindia hindi

खेलते वक्त 6 साल के बच्चे की नाक में फंसा बेटरी सेल, 5 महीने की तड़पाहट के बाद यूं निकाला बाहर

राजकोट। गुजरात में राजकोट के एक बच्चे की नाक में बेटरी सेल फंस गया था। जिससे उसकी नाक की दाई ओर से दुर्गन्धियुक्त गहरा पीला तरल पदार्थ निकलता था और बाई ओर से नाक बंद हो जाती थी। उसे सांस लेने में भी दिक्कत होती थी और नाक में दर्द भी होता था। परिजनों द्वारा जुकाम समझकर उसे बार-बार दवाई दी जाती रही, मगर फर्क नहीं पड़ा। इसी तरह करीब 5 महीने तक वह दुख सहता रहा। अंत में नाक-कान विशेषज्ञ के पास बच्चे को ले जाया गया। तब समस्या की वजह पता चली। उसके बाद शल्य क्रिया के जरिए सेल को नाक से निकाला गया।

राजकोट का मामला

मामला राजकोट निवासी हितेश के बेटे का है। उनका बेटा आर्यन चौहाण (6 वर्ष) करीब 5 माह पहले बैटरी सेल से खेल रहा था। उसने सेल को नाक में घुसा लिया। परिजनों को यह बात पता नहीं चली। आर्यन को दिक्कतें होने लगीं। घटना के करीब 5 माह बाद तक आराम न होने पर परिजन उसे नाक के विशेषज्ञ के पास ले गए। यह विशेषज्ञ थे कान, नाक, गला के (ईएनटी) शल्य चिकित्सक डॉ. हिमांशु ठक्कर। जो कि, राजकोट में विद्यानगर मेन रोड पर दांत व कान, नाक, गले के अस्पताल रहते हैं।

फिर एक्स-रे में पता लगा

डॉ. हिमांशु ठक्कर से मिलने के बाद परिजनों को एक्स-रे में पता लगा कि बच्चे के नाक में दाईं ओर मेटल की कोई वस्तु फंसी है। फिर बच्चे से पूछताछ की गई। वहीं, परिजनों ने भी करीब 5 महीने पहले खेलते समय बेटरी सेल नाक में जाने की शंका जताई। डॉ. हिमांशु ने देर किए बिना दूरबीन की मदद से तत्काल शल्य क्रिया कर नाक में फंसा बेटरी सेल बाहर निकाला।

इस तरह बाहर निकाला सेल

डॉ. हिमांशु बोले कि, पांच महीने से बच्चे के सामने विकट परिस्थिति थी। उस बच्चे की उम्र मात्र 6 वर्ष है और बेटरी सेल सरीखी काफी जोखिमी वस्तु से निकलने वाला जहरीला केमिकल नाक के परदे व अंदर की चमड़ी को नुकसान करता है। इस बात पर आश्चर्य होता है कि वो कैसे ये झेलता रहा। नाक के अंदर के आस-पास की चमड़ी से चिपकने के चलते सेल को बाहर निकालने में भी परेशानी हुई। बहरहाल वह बच्चा ठीक है।

दैनिक भास्कर

गुजरात के राजकोट का मामला: 6 साल के बच्चे की नाक में 5 महीने से फंसा था सेल, डॉक्टरों ने ऑपरेशन कर निकाला

राजकोट 2 दिन पहले

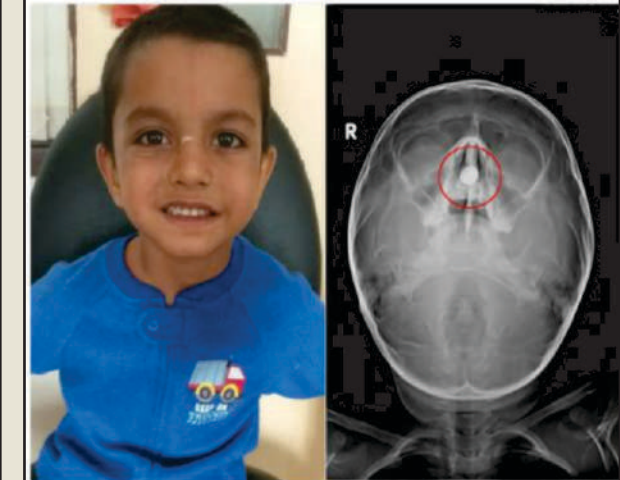

5 महीने पहले आर्यन ने खेलते-खेलते अपनी नाक में बैटरी का सेल फंसा लिया था।

- एक्स-रे निकाला गया तो रिपोर्ट में पता चला कि नाक में किसी मेटल की वस्तु फंसी हुई है
- पिछले 5 महीने से आर्यन सर्दी से परेशान था और दवाइयां के बावजूद कोई असर नहीं हो रहा था

राजकोट के विद्यानगर में स्थित डॉ ठक्कर हॉस्पीटल में ऑपरेशन कर एक 6 साल के बच्चे की नाक सेल निकाला है। बच्चे की नाक में ये सेल पांच महीनों से फंसा हुआ था। बच्चे के पिता ने बताया कि पिछले पांच महीनों से बेटे को नाम में दर्द और जुकाम रहता था। कई बार दवाई लेने पर भी उसे आराम नहीं मिला। उसके बाद बेटे को हॉस्पीटल लेकर आए थे।

एक्स-रे के बाद हुआ खुलासा

हॉस्पीटल में नाक का एक्स-रे निकाला गया तब पता चला कि उसकी नाक में किसी मेटल की वस्तु फंसी हुई है। इसलिए डॉक्टरों ने किसी भी तरह की देरी किए बगैर ही तुरंत ऑपरेशन कर नाक में फंसे सेल को निकाल दिया।

અકિલા

માત્ર ૯ મહિનાના બાળકની શ્વાસનળીમાં ૨૦ દિવસથી ફસાયેલ મગફળીનો દાણો

દુરબીન વડે કાઢી બાળકને નવજીવન બક્ષતા રાજકોટના ડો.હિમાંશુ ઠક્કર

રાજકોટ તા.૧૧ : મોટી કુકાવાવ ગામના રમેશભાઈ આસોદરીયાનો પુત્ર સાર્થક (ઉ.૯ માસ) ને આશરે વીસેક દિવસથી ઉધરસ, કફ અને શ્વાસમાં તકલીફ પડતા દર્દીના માતા-પિતાએ વિવિધ હોસ્પિટલોમાં દવાઓ કરાવતા દવાઓની કાંઈજ અસર થતી ન હતી. તકલીફ વધવા લાગી હતી આથી તેઓએ બાળકને રાજકોટ બતાવવાનો નિર્ણય કર્યો.

રાજકોટ ખાતે વિદ્યાનગર મેઈન રોડ સ્થિત ડો.ઠક્કરની કાન-નાક-ગળાની હોસ્પિટલે દર્દીને લાવવામાં આવ્યો હતો. ડો.હિમાંશુ ઠક્કરે બાળકને તપાસતા માલુમ પડયુ હતુ કે, તેને એક બાજુનુ ફેફસુ બરાબર કામ કરતું ન હતુ. એકસરે કઢાવતા માલુમ પડયુ હતુ કે, બાળકને ફેફસામાં (ન્યુમોનીયાની અસર) હતી તથા એક તરફનું ફેફસુ ફૂલી ગયુ હતુ.

આવા સંજોગોમાં ડો.હિમાંશુ ઠક્કરે તાત્કાલીક નિર્ણય લઈ બાળકને દુરબીન વડે ઓપરેશનની તૈયારી કરી માત્ર ગણતરીની મીનીટોમાં જ શ્વાસનળીમાં ઉંડે ફસાયેલ મગફળીનો દાણો કાઢી આપ્યો હતો.

આ ઓપરેશન માટેના વિકટ સંજોગો એવા હતા કે, બાળકની ઉંમર માત્ર ૯ મહિના, ફેફસામાં ઈન્ફેકશનની અસર હતી, ઉપરાંત આશરે વીસેક દિવસથી દાણો ફસાયેલ હોવાથી તે ફૂલીને શ્વાસનળીમાં પણ સોજો આવી ગયેલ હતો.

આ તમામ પ્રકારની તકલીફ વચ્ચે પણ ડો.હિમાંશુ ઠક્કરે પોતાની આગવી સુઝ, બહોળો અનુભવ અને ચેલેન્જીંગ કેઈસો પાર પાડવાની કુશળતાને લીધે બાળકને ગણતરીની મીનીટોમાં જ દૂરબીન વડે ઓપરેશન કરી બાળકનો જીવ બચાવી લીધો હતો.

ડો.હિમાંશુ ઠક્કરની કહેવા પ્રમાણે આવા કિસ્સાઓમાં કિલીનીકલ એકઝામીનેશન (ધ્યાનપૂર્વક પ્રાથમિક તપાસ) અને સમયસુચકતા ખૂબ જ જરૂરી બને છે.

આટલા દિવસથી ફસાયેલ દાણો કાઢતી વખતે શ્વાસનળી સાંકડી તથા ઈન્ફેકશન હોવાને કારણે કયારેક શ્વાસનળીમાં જો બ્લીડીંગ શરૂ થઈ જાય તો અત્યંત ગંભીર પરિસ્થિતિ ઉભી થાય છે તેથી આવા કિસ્સાઓમાં ડોકટરની કુનેહ અને સર્જીકલ સ્કીલ ખૂબ જ જરૂરી છે આવા અનેક ઓપરેશનો ખૂબ જ સફળતાપુર્વક પાર પાડનારા ડો.હિમાંશુ ઠક્કર જણાવે છે કે, આ પ્રકારના ઓપરેશનને બ્રોન્કોસ્કોપી કહેવાય છે જેમા બાળકને એનેસ્થેસીયા આપી બેહોશ કરી માત્ર ૩ એમએમ જેટલુ નાનુ દુરબીન બાળકની શ્વાસનળીમાં ઉતારી તપાસ કરવામાં આવે છે. જયારે કંઈક વસ્તુ (ફોરેન બોડી) શ્વાસનળીમાં ફસાયેલ હોય ત્યારે આમ પણ શ્વાસ ઓછો લેવાતો હોય છે તેમા પણ એનેસ્થેસીયા આપી ફોરેન બોડી કાઢી આપવું તે ખરેખર મેડીકલ ક્ષેત્રની જટીલ સર્જરીઓમાંની એક સર્જરી ગણાય. ડો.ઠક્કરની ઈએનટી હોસ્પિટલ ખાતે અત્યાધુનિક દુરબીનની સગવડ ઉપલબ્ધ છે જેનાથી મોં તથા ગળાના રોગો કેન્સર વિ.નુ સચોટ નિદાન શકય બને છે.

ઉપરોકત ઓપરેશનો માટે ખાસ દૂરબીન સગવડ ઉપલબ્ધ છે. જેથી શ્વાસનળી કે અન્નનળીમાં ફસાયેલ વસ્તુ (ફોરેન બોડી) ખૂબ જ ઝડપી અને સલામત રીતે કાઢી શકાય છે.

ડો.ઠક્કરની દાંત તથા કાન-નાક-ગળાની હોસ્પિટલનું સરનામું વિદ્યાનગર મેઈન રોડ, લાઈફ લાઈન બિલ્ડીંગ બીજે માળે રાજકોટ ફો. ૦૨૮૧ - ૨૪૮૩૪૩૪, મો.૯૮૯૮૦૨૪૧૫૦ (૨૪.૨૩)

સાંજ સમાચાર

ડો.હિમાંશુ ઠક્કર દ્વારા સફળ સર્જરી

૯ માસના બાળકની શ્વાસનળીમાં ફસાયેલો મગફળીનો દાણો કાઢયો

રાજકોટ,. તા.૧૧ કુંકાવાવ ગામના રમેશભાઈ આસોદરીયાના પુત્ર સાર્થક (ઉ.વ.૯ માસ)ને આશરે વિસેક દિવસથી ઉધરસ, કફ અને શ્વાસમાં તકલીફ પડતા તેને વિવિધ હોસ્પિટલોમાં સારવાર કરાવવા છતા ફરક ન પડતા સાર્થકને વિદ્યાનગર મેઈન રોડ પર ડો.ઠક્કરની કાન-નાક-ગળાની હોસ્પિટલે લાવવામાં આવતા ડો.હિમાંશુ ઠક્કરે તપાસ કરી તો બાળકના ફેફસામાં ન્યુમોનિયાની અસર જોવા મળી. એક તરફનું ફેફસું ફુલી ગયુંહતું. આ સંજોગોમાં તાત્કાલીક નિર્ણય લઈને દુરબીન વડે ઓપરેશન કરીને ગણતરીની મિનિટોમાં શ્વાસનળીમાં ઉંડે ફસાયેલો મગફળીનો દાણો કાઢવામાં આવ્યો અને બાળકનો જીવ બચાવી લેવામાં આવ્યો હતો.

ડો.ઠક્કરે જણાવ્યું કે, આટલા દિવસોથી ફસાયેલ દાણો કાઢતી વખતે શ્વાસનળી સાંકડી તથા ઈન્ફેકશન હોવાને કારણે ક્યારેક શ્વાસનળીમાં લોહી વહેવાનું શરૂ થાય તો ગંભીર સ્થિતિ ઉભી થઈ શકે છે.

10 Centimeter Large Nasal Polyp Removed Endoscopically

पत्रिका

47 साल का प्रौढ़ नाक बंद रहना, सर्दी, खांसी, सिरदर्द और आंख में दर्द से था परेशान

नाक से 10 सेमी लंबा मस्सा व फंगल निकाला

पत्रिका न्यूज़ नेटवर्क
patrika.com

राजकोट. शहर के निवासी एक प्रौढ़ की नाक से एंडोस्कॉप के जरिए 10 सेंटीमीटर लंबा मस्सा और फंगल संक्रमण निकाला गया।

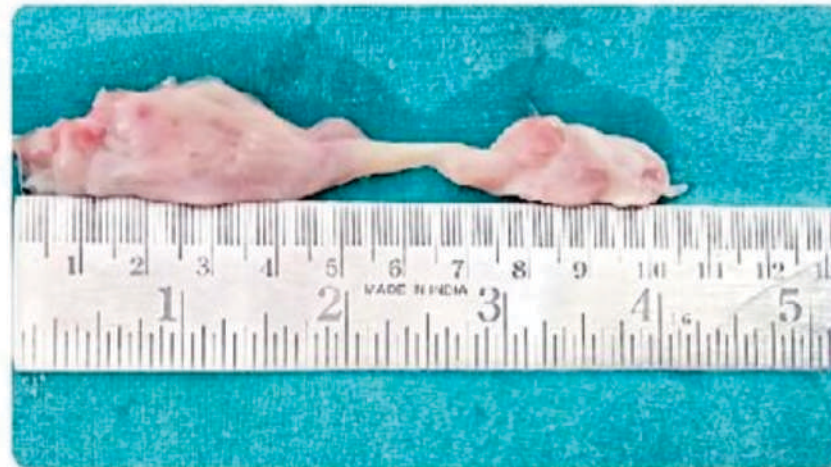

शहर निवासी संजय साकरिया (47) पिछले 2 महीनों से बाईं नाक बंद रहना, सर्दी, खांसी, सिरदर्द और आंख में दर्द जैसी समस्याओं से परेशान था। उसने शहर के इएनटी एंड डेंटल हॉस्पिटल में डॉ. हिमांशु ठक्कर को दिखाया। डॉ. ठक्कर को सिटी स्कैन और एंडोस्कोपी जांच के बाद पता चला कि मरीज की बाईं नाक में एक बड़ा मस्सा और फंगल संक्रमण था, जो आंख के बहुत करीब पहुंच चुका था। डॉ. ठक्कर ने एंडोस्कोप के जरिए नाक के छिद्रों से करीब 10 सेंटीमीटर लंबा मस्सा, जो नाक और साइनस से होते हुए तालू तक फैला हुआ था, कुशलता से निकाल दिया। साथ ही फंगल संक्रमण को भी हटा दिया, जिससे मरीज को राहत मिली। इस केस की विशेष बात यह थी कि मरीज को डायबिटीज भी था।

आंख व मस्तिष्क को हो सकता था गंभीर नुकसान

डॉ. ठक्कर ने बताया कि यदि समय पर इलाज न किया जाता, तो आंख और मस्तिष्क को गंभीर नुकसान हो सकता था। डॉ. ठक्कर के अनुसार, ऐसे मामलों में समय पर जांच और इलाज बेहद आवश्यक है, ताकि भविष्य में उत्पन्न होने वाली जटिल स्थितियों से बचा जा सके।

10 Centimeter Large Nasal Polyp Removed Endoscopically

Scan to Watch the Video

THE TIMES OF INDIA

10cm polyp linked to lacquer fumes removed from worker's nose

Nimesh.Khakhariya
@timesofindia.com

Rajkot: A 47-year-old factory worker developed a massive nasal polyp, 10 centimetres long, which doctors attribute to his occupational exposure to lacquer fumes. The growth, which caused severe pain and swelling around his left eye, was accompanied by a white fungal infection around it. Medical professionals successfully removed the mass through endoscopic surgery.

The growth had gone from the upper jaw to between the eyes and down to the palate

In the automotive industry, lacquer is sprayed on after paint as a finishing layer. The patient worked in this area for many years and experts say his continual inhalation of these fumes led to the formation of the abnormal growth. His symptoms included left-sided nasal obstruction, breathing difficulties, persistent headaches and intense pain in his left eye.

"After a CT scan and endoscopic examination, we discovered a large nasal polyp and fungal infection in the patient's left nasal cavity, which had encroached dangerously on the eye," said Dr Himanshu Thakkar, who led the surgical team.

The polyp, which originated in the maxillary sinus, progressed to the ethmoid sinus and down to the palate. Both the growth and fungal elements were removed in a minimally invasive endoscopic procedure.

The patient's diabetes further compromised his ability to fight the fungal infection. "Had there been a delay in treatment, the infection could have spread to the eye and brain, resulting in the loss of the left eye or life-threatening complications," Dr Thakkar said. "Cases involving nasal polyps of this size are extremely rare."

Healthcare professionals emphasized not ignoring persistent cold-like symptoms, as they may indicate more serious underlying conditions affecting the nose, eyes or throat.

10 Centimeter Large Nasal Polyp Removed Endoscopically

સાંજ સમાચાર

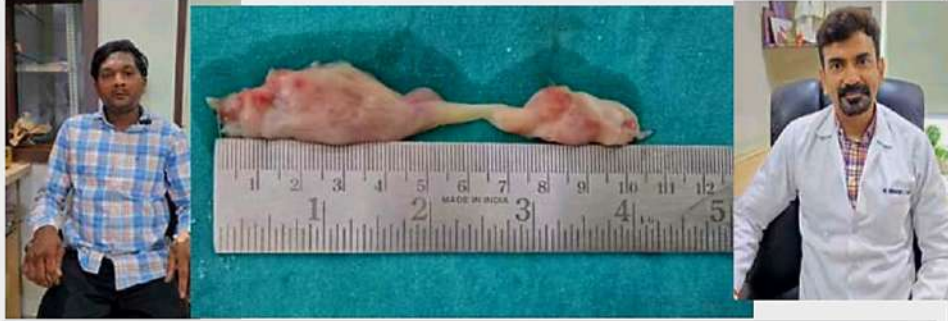

સૌરાષ્ટ્રના જાણીતા ઈએનટી સર્જન ડો.હિમાંશુ ઠકકરની સિદ્ધિ

દર્દીના નાકમાંથી ૧૦ સે.મી.મોટો મસો અને ફંગસનું દુરબીન વડે સફળ ઓપરેશન કરીને રેકોર્ડ બનાવ્યો

રાજકોટ,તા.૨૨

રાજકોટ ના રહેવાસી સંજયભાઈ સાકરિયા (ઉ.વ.૪૭) વર્ષ છેલ્લા બે મહિનાથી ડાબી બાજુ નાક બંધ રહેવું, શરદી, કફ, માથાનો દુ:ખાવો અને આંખમા દુખાવાની સમસ્યાથી પરેશાન હતા, તેમણે અત્રે રાજકોટ વિદ્યાનગર રોડ સ્થિત ડો.ઠક્કર હોસ્પિટલમાં ડો. હિમાંશુ ઠક્કરને બતાવતા અને સિટી સ્કેન અને દૂરબીન વડે તપાસ કરાવતા માલુમ પડયું કે દર્દિને ડાબી બાજુ નાકમાં ફંગસ, અને ખૂબ જ મોટો મસો હતો જે આંખ ની ખૂબજ નજીક પહોંચી ગયો હતો. ડો હિમાંશુ ઠક્કરે દૂરબીન વડે નાકના છિદ્રો માંથી આશરે ૧૦ સેન્ટિમીટર મોટો મસો કે જે નાક અને સાયનસમા થઈ છેક તાળવા સુધી પ્રસરી ગયો હતો તે કુનેહ પૂર્વક કાઢી આપ્યો અને ફંગસ પણ કાઢી આપી દર્દિને યાતના મુક્ત કર્યા હતા. આ કેસમાં ખાસ બાબત એ હતી કે દર્દિને ડાયાબિટીસ ની સમસ્યા પણ હતી જેથી જો સમય સર સારવાર કરવામા ના આવે તો આંખ અને મગજ ને પણ નુકશાન થઈ શકે. બે દાયકા થી પણ વધારે સમય થી રાજકોટ ખાતે ઈએન્ટી સર્જન તરીકે પ્રેક્ટિસ કરતા અને અનેક જટિલ ઓપરેશનો પાર પાડનાર ડો.હિમાંશુ ઠક્કરે ફરી એકવાર તેમની કુશળતા થી દર્દીનો જીવ બચાવ્યો હતો. તે બદલ દર્દીના પરિવાર જનોએ ડો.હિમાંશુ ઠક્કરનો હૃદય પૂર્વક આભાર માન્યો હતો. ડો. ઠક્કરના જણાવ્યા મુજબ આવા કિસ્સામાં સમયસૂચકતા ખુબજ જરૂરી છે અને સમયસર સારવાર થી ભવિષ્યમાં ઉદ્‌ભવતી વિકટ પરિસ્થિતિ અટકાવી શકાય છે. સરનામું- ડો ઠક્કર ઈ એન્ટી ડેન્ટલ. હોસ્પિટલ,૨૦૨ લાઇફ લાઇન બિલ્ડિંગ વિદ્યાનગર રોડ રાજકોટ. મો ૯૧૦૬૧૧૯૦૩૮.

સવારે ચા સાંજે અકિલા ન્યુઝ

ઇએનટી સર્જન ડો. હિમાંશુ ઠક્કરની અદભૂત સિદ્ધિ: ૧૦ સેન્ટિમીટરનો મોટો મસો અને ફંગસ દૂરબીન વડે સફળતાપૂર્વક દૂર કર્યા!

ડાયાબિટીસના દર્દીને સમયસર સારવાર આપીને આંખ અને મગજના ગંભીર નુકસાનથી બચાવ્યા: રાજકોટના તબીબી જગતમાં ગૌરવપૂર્ણ સિદ્ધિ

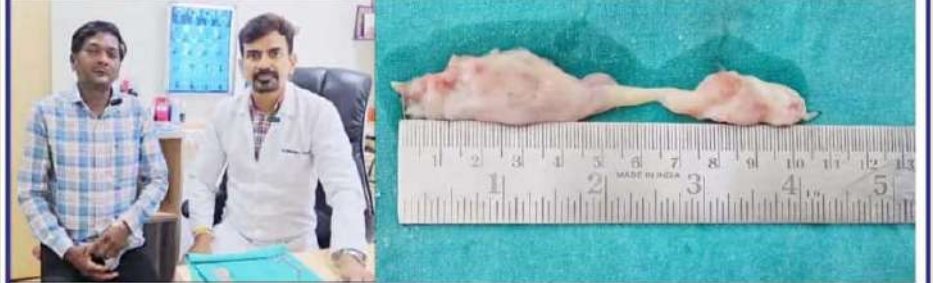

રાજકોટ તા.૨૨: રાજકોટના તબીબી ક્ષેત્રમાં એક અસામાન્ય સિદ્ધિ નોંધાઈ છે. શહેરના જાણીતા ઈએનટી સર્જન ડો. હિમાંશુ ઠક્કરએ એક જટિલ ઓપરેશન સફળતાપૂર્વક પાર પાડીને ૪૭ વર્ષીય દર્દીના નાકમાંથી આશરે ૧૦ સેન્ટિમીટર જેટલો મોટો મસો અને ફંગસ દૂરબીન વડે સફળતાપૂર્વક કાઢી આપ્યા છે. આ સફળ ઓપરેશનથી દર્દીને લાંબા સમયથી ચાલી આવતી પીડામાંથી મુક્તિ મળી છે અને સંભવિત ગંભીર પરિણામોથી બચાવી લેવાયા છે.

બે મહિનાથી પરેશાન દર્દીને મળી નવી જિંદગી: પ્રાપ્ત માહિતી અનુસાર, રાજકોટના રહેવાસી ૪૭ વર્ષીય સંજયભાઈ સાકરિયા છેલ્લા બે મહિનાથી ડાબી બાજુ નાક બંધ રહેવું, શરદી, કફ, માથાનો દુખાવો અને આંખમાં દુખાવાની સમસ્યાથી પરેશાન હતા. તેમણે વિદ્યાનગર રોડ સ્થિત ડો. ઠક્કર હોસ્પિટલમાં ઈએનટી સર્જન ડો. હિમાંશુ ઠક્કરનો સંપર્ક કર્યો. ડો. ઠક્કરે સિટી સ્કેન અને દૂરબીન વડે તપાસ કરતા જાણવા મળ્યું કે દર્દીના ડાબી બાજુના નાકમાં ફંગસ હતું અને એક ખૂબ જ મોટો મસો હતો જે આંખની ખૂબ જ નજીક પહોંચી ગયો હતો.

ડો. હિમાંશુ ઠક્કરે તેમની કુનેહ અને નિપુણતાનો ઉપયોગ કરીને નાકના છિદ્રોમાંથી જ દૂરબીન વડે આશરે ૧૦ સેન્ટિમીટર મોટો મસો કે જે નાક અને સાયનસમાંથી થઈને છેક તાળવા સુધી પ્રસરી ગયો હતો, તેને સફળતાપૂર્વક કાઢી આપ્યો. આ સાથે જ, ફંગસને પણ દૂર કરીને દર્દીને યાતનામુક્ત કર્યા હતા.

ડાયાબિટીસની ગંભીરતા અને સમયસર સારવારનું મહત્વ: આ કેસમાં ખાસ બાબત એ હતી કે દર્દીને ડાયાબિટીસની સમસ્યા પણ હતી. ડો. ઠક્કરના જણાવ્યા મુજબ, આવા કિસ્સાઓમાં જો સમયસર સારવાર કરવામાં ન આવે તો, ફંગસ અને મસો આંખ અને મગજને પણ નુકસાન પહોંચાડી શકે છે, જે અત્યંત ગંભીર પરિણામો લાવી શકે છે. ડો. હિમાંશુ ઠક્કરે દર્દીને સમયસર સારવાર આપીને આ સંભવિત વિકટ પરિસ્થિતિને ટાળી દીધી હતી.

બે દાયકાથી પણ વધુ સમયથી રાજકોટ ખાતે ઈએનટી સર્જન તરીકે પ્રેક્ટિસ કરતા અને અનેક જટિલ ઓપરેશનો સફળતાપૂર્વક પાર પાડનાર ડો. હિમાંશુ ઠક્કરે ફરી એકવાર તેમની કુશળતાથી દર્દીનો જીવ બચાવ્યો. આ બદલ દર્દીના પરિવારજનોએ ડો. હિમાંશુ ઠક્કરનો આભાર માન્યો હતો.

ડો. ઠક્કરના જણાવ્યા મુજબ, આવા કિસ્સાઓમાં સમયસૂચકતા ખૂબ જ જરૂરી છે અને સમયસર સારવારથી ભવિષ્યમાં ઉદ્ભવતી વિકટ પરિસ્થિતિઓને અટકાવી શકાય છે.

સરનામું: ડો. ઠક્કર ઈએનટી એન્ડ ડેન્ટલ હોસ્પિટલ, ૨૦૨ લાઈફ લાઈન બિલ્ડિંગ, વિદ્યાનગર રોડ, રાજકોટ. મો: ૯૧૦૬૧૧૯૦૩૮.